



جوستاف روسي انترناشيونال - مصر (EPE) * طلب علاج أول مرة / متردد

إسم المريض ربيعاً : فاتن محمد حسين ادريس
المحافظة : القاهرة
الحى / المدينة : المرج
رقم البطاقة : 26912250101721 رقم التليفون : 01147210638
العنوان : -----
العمر (تاريخ الميلاد) : 25-12-1969 المهنة : ربه منزل
تاريخ تسجيل الإستمارة : 03-10-2026

الإقرار

أقر انا الموقع أدناه انني لا اتمتع باي نظام علاج مثل :- التأمين الصحي-القوات المسلحة-الشرطة-الهيئات-المؤسسات او اي نظام يتعارض مع نظام العلاج علي نفقة الدولة- وسوف اتحمل كافة نفقات العلاج في حالة ثبوت غير ذلك
الإحصائي الاجتماعي
التوقيع: (-----) المقرر بما فيه
التوقيع: (-----)

التشخيص الإكلينيكي : سرطان بالثدي (مبادرة)
نتائج الأبحاث : (مرفق)
التشخيص النهائي : سرطان بالثدي (مبادرة)
خطة العلاج : أبحاث أورام مزيد من الأبحاث و الاشعات [7954] قسم العلاج : الاورام
التعليق على التشخيص : -----

تقرير اللجنة الثلاثية المتخصصة

الاسم: د/محمد كيلاني
الاسم: د/ندى حسن
الاسم: د/نرمين رمضان
الوظيفة: -----
الوظيفة: -----
الوظيفة: -----
التوقيع: -----
التوقيع: -----
التوقيع: -----
أطلعت اللجنة علي لائحة العلاج الخاصة بالمجالس وتلتزم جهة العلاج بلائحة المجالس الطبية. كما تقرر اللجنة بان البيانات المدونة فى هذا النموذج صحيحة.
تعتمد صحة البيانات المرفقة
رئيس اللجنة ومدير المستشفى.
تعهد المستشفى أن لا يتم تنفيذ القرار إلا بعد مراجعة الملف الطبي للمريض وإعادة مناظرة المريض بالمستشفى قبل الصرف.

أعضاء اللجنة

د. / ----- د. / ----- د. / ----- د. / -----

قرار اللجنة

التشخيص النهائي : -----
خطة العلاج : -----
المستشفى : -----
قسم : -----
جهة العلاج : -----
نفقات : -----
ملاحظات : -----

ختم
شعار الجمهورية

مدير عام
مديرية الشؤون الصحية

رئيس
المجلس الطبي المتخصص

--

Name: فائن محمد حسين ادريس National ID: 26912250101721	

---	---

تقرير طبي

السيد
تحية طبية وبعد,,

إيماء للطلب المقدم من	بشأن تقرير طبي للمريض
بقسم:	رقم طبي:

نتشرف بان نوضح فيما يلي تقريرنا عن حالته
--

تاريخ وساعة الدخول : -- --:-- yyyy-mm-dd	تاريخ وساعة الخروج : PM 01:17 05-07-2026
---	---

وبعد الكشف والفحوصات والمتابعة وجد انه
--

المریضة تعاني من ورم غير حميد بالثدى و تحتاج الي Further investigations and imaging

التاريخ : 05-07-2026	الوقت : -- --:--
	الطبيب المعالج : د/شيماء لاشين

جمهورية مصر العربية
بطاقة تحقيق الشخصية

فاتن
محمد حسين الدريس
٢٤ ش. الشيخ عبيد قباء
المرج - القاهرة

١٩٦٩/١٢
٢٦٩ ١٢ ٢٥ ٠١ ٠١٧ ٢١
LB7317202

٢٠٢٥/٠٣ ٢٦٩ ١٢ ٢٥ ٠١ ٠١٧ ٢١

ربة منزل
أنثى مسلمة
المرج

البطاقة سارية حتى ٢٠٢٢/٠٣/٢٢

١



Ministry of Health
Government of Saudi Arabia

Ministry of Health
Government of Saudi Arabia



MDT form

1- Medical number
Female

03158919
012 M12

01106-2024

Patient Age: 15 Y



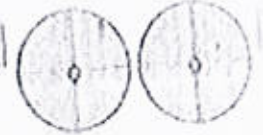

2- Name:
3- Name:
4- Name:

Family history:
Personal history:
Comorbidities:

History: 01143316530
NAX Score:
Menopausal status:

BMI:
GROUP:
Tumor stage:

REASON OF MDT:
DATE OF MDT:

MDT number:
02/12/2024

Clinical data

Diagnosis:
RT Breast cancer (central/axillary/locking mass)
N1 LN (BIRADS)

Mets Workup:
CT CAP RT basal pulmonary nodule 9MM
RT INTERNAL MAMMARY LN 7MM
BONE SCAN FREE

DX IDC	ER 6/8	PR 1/8	Her 2 Neu -VE	SIS1 -VE	K167 11
1		2	3D (INT MAM)	4	0

Sonomammography
RT BREAST OUTER CENTRAL MASS AT 9 OCLOCK 2.3 CM, INDETERMINATE RT AXILLARY LN

PATIENT HISTORY
Bone scan free
started femara 1/5/2024
received 6 months At
RT BCS+SLNB IDC
LN 1/5, RCB III

MDT OUTCOME & PLAN

4 CYCLES TC (docetaxel-cyclophosphamide)
PORT
COMPLETE 5 YEARS OF femara

SIGNATURE

MEDICAL ONCOLOGY

SURGERY

Psychiatric

RADIOLOGY

PATHOLOGY

Nutrition

Patient Name : الأستاذة / فaten محمد حسين الرئيس	Request No. : 13002893
Patient No. : 26912250101721	Request Date : 30/10/2024
Path No. : 4175/24	Verification Date : 13/11/2024
Sex : Female	Financial Category : أورام دار السلام - مبانره
Age : 55 Y	Department : Out Patient
Referring Doc :	Registered by : marwa mohamed youss

Pathology Report

Clinical data: Right breast cancer, post NACT

Nature of specimen: Right BCS & SLNB

Gross examination:

• Procedure: Right BCS

Fibrofatty tissue piece measured 11x9x3 cm with covering skin ellipse measured 7x3cm .

• Tumor extent : A greyish white tumour bed site

• Size: 2.5x1.5x1.5 cm .

• Skin involvement: Unremarkable grossly .

• Distance from margins: 0.2cm away from least margin

• Frozen section: suspicious medial & superior margins , (0/5)

Microscopic examination :

• Histological type: Invasive duct carcinoma (Cellularity 80%)

• Grade (differentiation+ nuclear pleomorphism + mitosis): G II(3+2+1)

• Ductal carcinoma in situ: Focal (1%)

• Skin involvement: Free

• Resection margins: Free margins

• Lymph nodes : SLNB :Positive (1/5)

• Histologic response to therapy: Pathologic partial response

Diagnosis:

Right BCS & SLNB (post NACT) :

Invasive duct carcinoma grade II with focal DCIS

• Free margins

• SLNB:Positive(1/5)

• Pathologic partial response (PPR)

• Stage : ypT2,ypN1

• RCB : 3.542 , RCB class III

Comment : There is disparity between frozen and paraffin results , However the final diagnosis depend on the paraffin results due to error in block quality.

Verified by :

Dr.Heba Hasan

Printing Date : 17/11/2024 09:28:35

Page 1 of 2

Printing By : marwa mohamed youss



غرفة رقم (4) - الدور الأول - مبنى رقم (987) - كورنيش النيل - مصر القديمة - القاهرة - مصر
Room No. (4) - First Floor-Building No. 987- Nile Corniche - Misr El Qadema - Cairo, Egypt

Patient Name	: الأستاذة / فائق محمد حسين الرئيس	Request No.	: 13002893
Patient No.	: 26912250101721	Request Date	: 30/10/2024
Path No.	: 4175/24	Verification Date	: 13/11/2024
Sex	: Female	Financial Category	: مبادره - اورام دار السلام
Age	: 55 Y	Department	: Out Patient
Referreing Doc :		Registered by	: .marwa mohamed youss

Pathology Report

Prof. Dr. Gamal Abdelatty
Dr. Menna Nabil

Verified by :
Dr. Heba Hasan

Printing Date : 17/11/2024 09:28:35

Page 2 of 2

Printing By : .marwa mohamed youss



غرفة رقم (4) - الدور الأول - مبنى رقم (987) - نيل كورنيش النيل - مصر القديمة - القاهرة - مصر
Room No. (4) - First Floor-Building No. 987- Nile Corniche - Misr El Qadema - Cairo, Egypt



Patient Name: Faten Mohamed Hussein Edrees	Date : 23/09/2024
Exam : C.T CHEST WITH CONTRAST	Age : 54 Year(s)
Medical ID: 1104/2024	Pat. ID: 48957

POST-CONTRAST MULTI-SLICE CT SCAN OF THE CHEST & ABDOMEN:

- **Reported case of right breast cancer. Compared to the previous study dated 7-4-2024. Images quality is partially degraded by patient's motion artifacts.**

I Chest:

- Regressive course regarding the size of the previously noted small parenchymal soft tissue lesion seen at its LOQ with currently noted internal small dense focus ? clips , it measures about 1.8 x 1.2 cm as compared to 2 x 2.6 cm in maximum axial diameters.
- Indistinct previously noted prominent right internal mammary lymph node.
- Still noted few small discretely enlarged right axillary level I lymph nodes.
- Stable right lower lung lobe posterior segment diaphragmatic pleural based nodule still measures 9 mm.
- Still noted left lower lobe tiny calcified pulmonary nodule 2-3 mm.
- No CT evidence of pathological mediastinal lymph node enlargement.
- No pleural or pericardial collection, pleural thickening or masses.
- No cardiac gross abnormalities.

II Abdomen:

- The liver is of average size showing homogenous parenchymal attenuation. No definite focal lesions.
- No intra-hepatic or extra-hepatic biliary radicles dilatation.
- Patent portal vein and its branches.
- Normal CT appearance of the spleen, pancreas, kidneys (apart from small left renal stones 3 mm) and suprarenals glands.



Exam Information:

<u>Patient Name:</u> Faten Muhammed	<u>Date of birth:</u> 25/12/1969
<u>Arabic Name:</u> فتن محمد	<u>Patient Gender:</u> F
<u>Patient RIS ID:</u> 354261 <u>Patient HIS ID:</u> 124008318	<u>Exam Date:</u> 11/05/2024
<u>Written by:</u> Dr. Hoda Fathy	<u>Approved by:</u> Dr. Hoda Fathy

^{99m}Tc MDP Bone Scan Report (8/5/2024)

* Whole Body Anterior and Posterior Planar Views Acquired 2Hrs. Post I.V Injection of 20mCi of ^{99m}Tc MDP
Revealed:

- No definite evidence of active osseous deposits could be seen over the surveyed skeleton.
- Degenerative changes are noted over the dorso-lumbar vertebrae.
- Arthritic changes are noted over both shoulder and both knee joints.
- Both kidneys are visualized.

Conclusion:

- No definite evidence of active metastatic osseous deposits could be seen all over the surveyed skeleton.

Much Oblged

Rawan Sherra

Nahla Mamoun, MSc



الأصل

Patient Name :	الأستاذة / فائز محمد حسين ادريس	Request No. :	13006508
Patient No. :	26912250101721	Request Date :	24/03/2024
Path No. :	1142/24	Verification Date :	07/04/2024
Sex :	Female	Financial Category :	أورام دار السلام - عيادة
Age :	55 Y	Department :	Out Patient
Referreing Doc. :		IHC No. :	
		Registered by :	marwa mohamed yousse

IMMUNOHISTOCHEMISTRY REPORT

Clinical Data: Right breast malignant looking mass.

Nature of the specimen: Tru-cut biopsy, collected at 24/3/2024.

Technique:

- Sections were prepared from the paraffin block, processed in Bench Mark ULTRA machine (Ventana) and stained by rabbit monoclonal antibodies using ultra view HRP DAB as chromogen and hematoxylin as counter stain. The sections treated against:
- ER clone (1E2), PR clone (SP1), Her2 clone (4B5), & Ki67 clone (30-9).

Results:

- * IPT (Positive control showed appropriate reactivity):
- ER: Strong nuclear reaction in 90% of tumor cells (score 8 /8).
- PR: Moderate nuclear reaction in 1% of tumor cells (score 3 /8).
- Her2: No membrane reaction in the tumor cells (score 0).
- Ki67: 35% nuclear reaction of tumor cells.

Conclusion:

Right breast mass; Tru cut biopsy:

- Invasive duct carcinoma grade II.
- IPT:
- ER: Positive (score 8 /8).
- PR: Positive (score 3 /8).
- Her2: Negative (score 0).
- Ki67: Positive in 35% of tumor cells.

Dr. Rana Fathy
Dr. Menna Nabil.

Verified by :



Patient Name : الأستاذة / فائق محمد حسين ابريس	Request No. : 13006508
Patient No. : 26912250101721	Request Date : 24/03/2024
Path No. : 1142/24	Verification Date : 31/03/2024
Sex : Female	Financial Category : أورام ذات الصلاحيات - مياومة
Age : 55 Y	Department : Out Patient
Referring Doc :	Registered by : marwa mohamed youss

Pathology Report

Clinical Data: Right breast malignant looking mass.

Nature of the specimen: Tru-cut biopsy, collected at 24/3/2024.

Gross Examination:

Multiple grayish white tissue cores measured up to 2 cm, totally submitted.

Microscopic examination:

- Histological type: Invasive duct carcinoma.
- Grade (differentiation+ nuclear pleomorphism + mitosis): II (3+2+1)
- No associated DCIS.

Diagnosis:

Right breast mass; Tru cut biopsy:

- Invasive duct carcinoma grade II.
- Case is for IPT (ER, PR, Her2, Ki67)

Dr. Rana Fathy
Dr. Walaa Ghonaim

Verified by :

