



جوستاف روسي انترناشيونال - مصر (EPE) * طلب علاج أول مرة / متردد

إسم المريض ربيعاً : مني عبد المنعم محمود قاسم

العنوان : --

المحافظة : القاهرة

رقم البطاقة : 27612252103489 رقم التليفون : 01019367709

العمر (تاريخ الميلاد) : 25-12-1976 المهنة : ربه منزل

الإقرار

أقر أنا الموقع أدناه أنني لا اتمتع بأي نظام علاج مثل :- التأمين الصحي-القوات المسلحة-الشرطة-الهيئات-المؤسسات أو أي نظام يتعارض مع نظام العلاج علي نفقة الدولة- وسوف اتحمل كافة نفقات العلاج في حالة ثبوت غير ذلك

الإحصائي الاجتماعي (.....) التوقيع: (.....)

المقرر بما فيه (.....) التوقيع: (.....)

التشخيص الإكلينيكي : سرطان بالثدي (مبادرة)

نتائج الأبحاث : (مرفق)

التشخيص النهائي : سرطان بالثدي (مبادرة)

خطة العلاج : أبحاث أورام أشعه مقطعيه علي الصدر بالصبغه [10851] قسم العلاج : الاورام

التعليق على التشخيص :

تقرير اللجنة الثلاثية المتخصصة

الاسم : د/محمد كيلاني الوظيفة : التوقيع :
الاسم : د/ندى حسن الوظيفة : التوقيع :
الاسم : د/نرمين رمضان الوظيفة : التوقيع :

أطلعت اللجنة علي لائحة العلاج الخاصة بالمجالس وتلتزم جهة العلاج بلائحة المجالس الطبية. كما تقرر اللجنة بأن البيانات المدونة في هذا النموذج صحيحة.

تعتمد صحة البيانات المرفقة رئيس اللجنة ومدير المستشفى.

تعهد المستشفى أن لا يتم تنفيذ القرار إلا بعد مراجعة الملف الطبي للمريض وإعادة مناظرة المريض بالمستشفى قبل الصرف.

أعضاء اللجنة

..... /د. /..... /د. /..... /د.

قرار اللجنة

التشخيص النهائي :
خطة العلاج :
المستشفى : قسم :
جهة العلاج : نفقات :
ملاحظات :

ختم
شعار الجمهورية

مدير عام
مديرية الشؤون الصحية

رئيس
المجلس الطبي المتخصص

--

Name: منى عبد المنعم محمود قاسم National ID: 27612252103489	

--	---

تقرير طبي

السيد
تحية طبية وبعد,,

إيماء للطلب المقدم من	بشأن تقرير طبي للمريض
بقسم:	رقم طبي:

نتشرف بأن نوضح فيما يلي تقريراً عن حالته
--

تاريخ وساعة الدخول : -- --:-- yyyy-mm-dd	تاريخ وساعة الخروج : PM 01:17 05-07-2026
---	---

وبعد الكشف والفحوصات والمتابعة وجد أنه
--

المریضة تعاني من ورم غير حميد بالثدى و تحتاج الى Contrast-enhanced chest CT

التاريخ : 05-07-2026	الوقت : -- --:--
	الطبيب المعالج : د/شيماء لاشين



جمهورية مصر العربية
 وزارة الداخلية - المديرية العامة للجوازات

مكي
 عبد المنعم محمود قاسم
 ١٦ اسبكيو - القاهره

٢٧٦ ١٢ ٢٥ ٢١ ٠٣٤ ٨٩

KG6201818



٢٠٢٣/١١ ٢٧٦١٢٢٥٢١٠٣٤٨٩
 رية منزل
 ابراهيم عبد المنعم ابراهيم راشد
 المنطقة سارية حتى ٢٠٣٠/١١/٢٠

مذكورة
 مسمية
 ابراهيم عبد المنعم ابراهيم راشد

٢٠٢٣/١١/٢٠




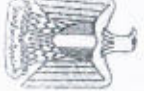

DM
 محمد

Patient Name : الأستاذ / مكي عبدالمعزم محمود قاسم
Patient No. : 27612252103489
Path No. : 710/2023
Sex : Female
Age : 46 Y
Referring Doc :

Request :
Request Date : 06/03/2023
Verification : 19/03/2023
Financial Category : فئة الدولة
Department : Out Patient
Registered by : marwa mohamed youss

Pathology Rep.

CLINICAL DATA:

Left breast cancer, post NACT

NATURE OF SPECIMEN:

Left BCS & SLN specimens

GROSS EXAMINATION:

- 1- Left SLN: A fibro fatty tissue piece measured 4x7x1.5 cm.
 - 2- Left BCS specimen measured 19x10x5 cm , with covering skin
- Tumor extent
 - o Number: A firm greyish white tumor bed site
 - o Size: 5.5x4x3 cm
 - o Skin Involvement: Free grossly
 - Distance from margins: 0.5cm from deep margin (least margin)
 - Frozen section: Free margins , free lymph nodes (0/3)

MICROSCOPIC EXAMINATION:

Left breast; BCS & SLN biopsy:

Pathologic partial response in a lesion diagnosed Invasive duct carcinoma. Cellularity (20%), largest viable invasive tumor is (1cm in diameter)

- Histological grade: grade II
- Ductal carcinoma in situ: No
- Skin Involvement: Free
- Lymph node involvement: Free SLNs (0/3)
- Angio invasion: No
- Perineural invasion: No
- Resection Margins: Free all resected margins

Verified by:

DR. Menna Nabil

Printing Date : 02/03/2023 12:59:13

Page 1 of 2

by: Mrs. A

02/03/2023



غرفة رقم 1 - دور الأول - مبنى رقم 987 - كورنيش النيل - مدينة القاهرة - مصر
Room No. (1) - First Floor - Building No. 987 - Nile Corniche - Maser El Qadima - Cairo, Egypt

Name: مني عبد المنعم محمود قاسم		

MR. : 752		
Detailed Medical Report		
		السيد
تحتية طبية وبعد,,		
	بشأن تقرير طبي للمريض	إيماء للطلب المقدم من
	رقم طبي:	بقسم:
ننشرف بأن نوضح فيما يلي تقريراً عن حالته		
	تاريخ وساعة الخروج :	تاريخ وساعة الدخول :
وبعد الكشف والفحوصات والمتابعة وجد انه		
The patient is a 48-year-old individual, premenopausal, who presented to the emergency department and was assigned a performance status of PR 6/8. Initial staging work-up revealed a clinical T3 tumor with no distant metastases (CT3 N0). Neoadjuvant chemotherapy was administered, followed by left breast-conserving surgery with sentinel lymph node biopsy in March 2023 (LT BCS + SLNB). Pathology showed ypT1 N0. A port was subsequently placed, and an annual evaluation was performed. The patient was then started on adjuvant tamoxifen in April 2023; the hormonal profile was requested to be switched to an aromatase inhibitor (arimidex) with possible addition of zoladex. The patient continued on tamoxifen for three months with supportive care for an additional three months, and a follow-up appointment was scheduled for three months after the completion of this period. The patient remained on tamoxifen for three months with supportive care for three months; at the most recent assessment, the patient reported bilateral breast tenderness and was noted to have hepatomegaly on ultrasound. The next visit is planned for 28 November 2026.		
تحريراً في ,		
	الوقت :	التاريخ : 19-09-2026
	الطبيب المعالج : علياء احمد أبو النصر شهاب الدين	
يعتمد ,		

الأستاذة / ملى عبدالمعتم محمود قاسم

:27612252103489

:710/2023

:Female

:46 Y

ing Doc :

Regu

Reques

Verificatio

Financial C

Department

Registered by

: 19/0

جورى : 19/0

: Out Patient

: marwa mohamed yous

Pathology Report

DIAGNOSIS:

Left breast ; BCS & LT SLN Biopsy :

-Pathologic partial response in a lesion diagnosed Invasive carcinoma grade II

-Free all resected margin

-Free SLNs (0/3)

-Stage : ypT1 , ypN0

-RCB:1.575 , RCB-II

Signature

Prof: Iman Ghaballa

Dr.Hebatalla Mostafa

Verified by :

DR.Menna Nabil

Printing Date : 02/08/2025 12:59:13

Page 2 of 2

By : H



بناور - مبنى رقم (987) - كورنيش النيل - مصر القديمة - القاهرة - مصر
Room No. (4) - First Floor-Building No. 987- Nile Corniche - Misis

مبنى - القاهرة ، مصر
Bena - Cairo, Egv



Patient Name	Mona Abd Al Moneim Mahmoud	Date	14/12/2024
Kasem			
Exam	MAMMOGRA	Y BOTH	Age 48 Year(s)
Med	3072/2		Pat ID: 16578

**Bilateral BREAST MAMMOGRAPHY AND HIGH RESOLUTION
ULTRASOUND**

Indication:

Patient had CBS in left breast

Indication

Bilateral Mammography
Bilateral breast ultrasound

Report:

- The breasts are Scattered fibro glandular density (ACR B)
- No right breast suspicious mass lesions, micro calcifications or architectural distortion detected.
- Left breast UOQ focal parenchymal distortion owing to prior surgical interference with post-operative scar and diffuse edema pattern in the form of irregular subcutaneous skin thickness.
- Complementary ultrasound showed left breast UOQ focal parenchyma distortion, owing to prior surgical interference with clear operative bed with no evidence of recurrent mass lesions.
- No right breast solid or cystic mass lesions, normal skin thickness and nipple-areola complex.
- Nonspecific axillary LN, with preserved fatty hila and uniform cortical thickness.
- No left infraclavicular lymph nodes.

Opinion:

- Left breast focal parenchymal distortion owing to prior surgical interference (CBS) with post-operative sequel, with free operative bed with no evidence of recurrent lesions (SIP).
- Left breast (BIRADS 1)

Yours truly

Signature Dr. Yasmin Nada

14/12/2024 11:17 AM

جمهورية مصر العربية
بطاقة تحقيق الشخصية

منى
عبد المنعم محمود قاسم
٦٦ اسبيكو-التعاونيات
المقطم - القاهرة

١٩٧٦/١٧/٢٥ ٢٧٦ ١٢ ٢٥ ٢١ ٠٣٤ ٨٩
KG6201818

DM
تاموكسيفين
ماموجبرام
سوزاريفين وعوف
له غيم

٢٠٢٣/١١ ٢٧٦١٢٢٥٢١٠٣٤٨٩
ربة منزل

انثى
مسلمة
متزوجة
ابراهيم عبد المنعم ابراهيم راشد
البطاقة سارية حتى ٢٠٣٠/١١/٢٠

٢٠٢٣/١١ ٢٧٦١٢٢٥٢١٠٣٤٨٩