

إِسْمُ الْمَرِيضِ رُبَاعِيًّا : وَرَدَهُ عَوِيْسُ سَيِّدِ إِمَامٍ

المحافظة : الجيزة الحي / المدينة : ابوالنمرس

***_* : العنوان**

تاريخ تسجيل الإستمارة : 03-10-2026

رقم البطاقة : 27801232102343 رقم التلفون : 01065955209

العمر (تاريخ الميلاد) : 23-01-1978 المهنة : ربه منزل

أقر انا الموقع أدناه انني لا اتمتع بأي نظام علاج مثل:- التأمين الصحي-القوات المسلحة-الشرطة-
الهيئات-المؤسسات او أي نظام يتعارض مع نظام العلاج علي نفقة الدولة- وسوف اتحمل كافة
نفقات العلاج في حالة ثبوت غير ذلك

الإخصائي الاجتماعي (-----) التوقيع: (-----)

المقرر بما فيه
التوقيع: (-----)

التشخيص الإكلينيكي : سرطان بالثدي (مبادرة)

نتائج الأبحاث : (مرفق)

التشخيص النهائي : سرطان بالثدي (مبادرة)

خطة العلاج : أبحاث أورام تصوير مقطعي للرقبة والصدر والبطن والحوض بالصيغة [11128]

التعليق على التشخيص : -----

تقرير اللجنة الثلاثية المتخصصة

الاسم: د/محمد کیلانی

الاسم: د/ندی حسن

الاسم: د/نرمين رمضان

الوظيفة: ----- التوقيع:

الوظيفة: ----- التوقيع:

الوظيفة: ----- التوقيع:

تتعمد صحة البيانات المرفقة
رئيس اللجنة و مدير
المستشفى.

أطلعت اللجنة علي لائحة العلاج الخاصة بالمجالس وتلتزم جهة العلاج بلائحة المجالس الطبية. كما تقر اللجنة بأن البيانات المدونة في هذا النموذج

تتعهد المستشفى أن لا يتم تنفيذ القرار إلا بعد مراجعة الملف الطبي للمريض وإعادة مناظرة المريض بالمستشفى قبل الصرف.

أعضاء اللجنة

----- / د ----- / د ----- / د. | ----- / د. |

قرار اللجنة

التشخيص النهائي :

خطّة العلاج :

المستشفى :

جهة العلاج : --

ملاحظات : ---

ختم

شعار الجمهورية

مدير عام

مديرية الشؤون الصحية

رئیس

المجلس الطبي المتخصص

Name: وردة عويس سيد امام
National ID: 27801232102343



تقرير طبي

السيد

تحية طبية وبعد,,

بشأن تقرير طبي للمريض

إيماء للطلب المقدم من

رقم طبي:

بقسم:

نتشرف بأن نوضح فيما يلي تقريراً عن حالته

تاريخ وساعة الخروج :
PM 01:17 05-07-2026

تاريخ وساعة الدخول :
-- --:-- yyyy-mm-dd

وبعد الكشف والفحوصات والمتابعة وجد أنه

المریضة تعاني من ورم غير حميد بالثدي و تحتاج الي Contrast-enhanced CT of neck, chest, abdomen and pelvis.

الوقت :

-- --:--

التاريخ :

05-07-2026

الطبيب المعالج :
د/شيماء لاشين



جمهورية مصر العربية
بطاقة تحقيق الشخصية

وردة

عويس سيد امام

قرية ترسا

مركز ابو النمرس - الجيزة

١٩٧٨/٠١

٢٧٨.٠١٢٣٢١.٢٣٤٣

LB7560262

٠١٠٦٥٩٥٥٢٠٩

٠١١٢١٨٨٥٢٩٥



٢٠٢٥/٠٤

٢٧٨.٠١٢٣٢١.٢٣٤٣

ربة منزل

متزوجة

مسلمة

أنثى

جمال اسماعيل حسن على حنفى

البطاقة سارية حتى ٢٠٣٢/٠٤/٠٦





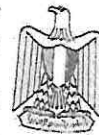

Patient Name	وردة عيسى سبط	Case No.	373417
Sex/Age	Female 48 Y	Patient No.	27802
Registered Date	09/9/2026 09:01:17 AM	Referred By Dr.	Interventional Radiology
Validation Date	27/9/2026 10:32:59 AM	Branch	Gustave Roussy
Reporting Date	03/10/2026 09:09:23 AM	Pathology No.	2893/26

Pathology Report

Clinical Data: Left breast UOQ mass.

Nature of Specimen: Tru-cut biopsy, collected on 9/09/2026, Cold ischemia time is 20 seconds.

Gross Examination:

Three grayish white tissue cores, ranging in size between 0.5 cm & 2.2 cm long, totally submitted.

Technique:

- Sections prepared from paraffin block for immune-staining using Bench Mark ULTRA system for;
- ER clone (1E2), PR clone (SP1), Her2 clone (4B5), & Ki67 clone (30-9).

Microscopic examination:

- Histologic type: Invasive duct carcinoma
- Histologic grade: 3 (differentiation 3, pleomorphism 3, mitosis 2).
- DCIS: Absent
- Microcalcification: Absent
- Angioinvasion: Inconclusive.
- Perineural invasion: Absent
- Tumor infiltrating lymphocytes (TIL.s): Moderate.

Results:

* IPT (All controls showed appropriate reactivity):

- ER: Strong nuclear reaction in 99% of tumor cells (score 8/8).
- PR: Strong nuclear reaction in 99% of tumor cells (score 8/8).
- Her2: Faint incomplete membrane reaction in more than 10% of tumor cells (score 1+).
- Ki67%: 20%.

Conclusion:

Left breast mass, Tru-cut biopsy:

- Invasive duct carcinoma, Grade 3.
- IPT:
- ER: Positive (score 8/8).
- PR: Positive (score 8/8).

Patient Name	ورده عويس سيد	Case No.	373417
Sex/Age	Female 48 Y	Patient No.	27802
Registered Date	09/9/2026 09:01:17 AM	Referred By Dr.	Interventional Radiology
Validation Date	27/9/2026 10:32:59 AM	Branch	Gustave Roussy
Reporting Date	03/10/2026 09:09:23 AM	Pathology No.	2893/26

- Her2: Low (score 1+).
- Ki67%: 20%.

****Scoring system: "ER, PR"**

ASCO-CAP ER/PR Test Guideline Recommendations: proportion of cells staining (0, no staining; 1, >1%; 2, between 1% and 10%; 3, between 11% and 33%; 4, between 34% and 66% and 5, between 67%-100% of the cells staining). Intensity of positive tumor cells (0, none; 1, weak, 2, intermediate; and 3, strong). Total score from 0 to 8.

**** Scoring system: "Her2"**

Reference: ASCO-CAP Her2 Test Guideline Recommendation. IHC 0 (Null): as defined by no staining observed. IHC 0+ (Ultra-low) as defined by membrane staining that is incomplete and is faint/barely perceptible and within < 10% of the invasive tumor cells. IHC 1+: as defined by incomplete membrane staining that is faint/barely perceptible and within > 10% of the invasive tumor cells.

IHC 2+: based on circumferential membrane staining that is incomplete and/or weak/moderate and within > 10% of the invasive tumor cells or complete and circumferential membrane staining that is intense and within < 10% of the invasive tumor cells. IHC 3+: based on circumferential membrane staining that is complete, intense > 10% of tumor cells.

Signature

Dr. Walaa Ibrahim Ghonaim, MD.