



جوستاف روسي انترناشيونال - مصر (EPE) * طلب علاج أول مرة / متكرر

إسم المريض رابعياً : احسان مساك حفظ الله عشم الله

العنوان : =

المحافظة : القاهرة

رقم البطاقة : 25602080101109 رقم التليفون : 01227212789

تاريخ تسجيل الإستمارة : 03-10-2026

العمر (تاريخ الميلاد) : 08-02-1956 المهنة : ربه منزل

الإقرار

أقر أنا الموقع أدناه أنني لا اتمتع بأي نظام علاج مثل :- التأمين الصحي-القوات المسلحة-الشرطة-الهيئات-المؤسسات أو أي نظام يتعارض مع نظام العلاج علي نفقة الدولة- وسوف اتحمل كافة نفقات العلاج في حالة ثبوت غير ذلك

الإخصائي الاجتماعي

التوقيع: (-----)

المقرر بما فيه

التوقيع: (-----)

التشخيص الإكلينيكي : سرطان بالثدي (مبادرة)

نتائج الأبحاث : (مرفق)

التشخيص النهائي : سرطان بالثدي (مبادرة)

خطة العلاج : أبحاث أورام مزيد من الأبحاث و الاشعات [7954] قسم العلاج : الاورام

التعليق على التشخيص : -----

تقرير اللجنة الثلاثية المتخصصة

الاسم: د/محمد كيلاني

الاسم: د/ندى حسن

الاسم: د/نرمين رمضان

الوظيفة: -----

الوظيفة: -----

الوظيفة: -----

التوقيع: -----

التوقيع: -----

التوقيع: -----

أطلعت اللجنة علي لائحة العلاج الخاصة بالمجالس وتلتزم جهة العلاج بلائحة المجالس الطبية. كما تقرر اللجنة بأن البيانات المدونة في هذا النموذج صحيحة.

تعتمد صحة البيانات المرفقة

رئيس اللجنة ومدير

المستشفى.

تعهد المستشفى أن لا يتم تنفيذ القرار إلا بعد مراجعة الملف الطبي للمريض وإعادة مناظرة المريض بالمستشفى قبل الصرف.

أعضاء اللجنة

د. / ----- د. / ----- د. / ----- د. / -----

قرار اللجنة

التشخيص النهائي : -----

خطة العلاج : -----

المستشفى : -----

قسم : -----

جهة العلاج : -----

نفقات : -----

ملاحظات : -----

ختم
شعار الجمهورية

مدير عام
مديرية الشؤون الصحية

رئيس
المجلس الطبي المتخصص

Name: احسان مساك حفظ الله عشم الله
National ID: 25602080101109



تقرير طبي

السيد

تحية طيبة وبعد,,

بشأن تقرير طبي للمريض

إيماء للطلب المقدم من

رقم طبي:

بقسم:

نتشرف بأن نوضح فيما يلي تقريراً عن حالته

تاريخ وساعة الخروج :
PM 01:17 05-07-2026

تاريخ وساعة الدخول :
-- --:-- yyyy-mm-dd

وبعد الكشف والفحوصات والمتابعة وجد انه

المریضة تعاني من ورم غير حميد بالثدي و تحتاج الي Further investigations and imaging

الوقت :

-- --:--

التاريخ :

05-07-2026

الطبيب المعالج :
د/شيماء لاشين



٢٠٢٥/١١ ٢٠٢٥.٢٠٨.١٠.١١.٠٩

رؤية منزل

أرملة

مسيحية

النش

المنطقة: سارية حتى ٢٠٢١/١١/١٢



احسان
مساك حفظ الله عظم الله
عش معمولي عظيم عزيمة معروف عمن شمس ع
الطورية - القاهرة



٢٠٢٥.٢٠٨.١٠.١١.٠٩

KV9326487

١٠٢٨٩٥١٥٤٥٠

رئيس
رئيس
رئيس

الكرنك للأشعة والتحاليل Karnak Scan & Lab



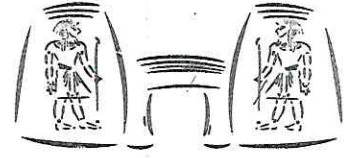

Patient Name: Mrs. Ehsan Mesak Hefz-Allah
Date: 01/08/2026
Ref. By: Prof.Dr.

NECK ULTRASOUND EXAMINATION REVEALED: -

- Both thyroid lobes are seen within average size and smooth surface contour and displaying homogenous stromal pattern.
- The right lobe measured 18 X 16 X 42 mm & left lobe 20 X 17 X 30 mm.
- The left lobe showed few small nodules;
 1. The 1st one is well demarcated very hypoechoic with marginal calcifications (TR5) measured 6.7 X 5.2 mm, for follow up regarding its size.
 2. The other nodules are isoechoic well demarcated with coarse & punctate calcifications (TR4), measured 12 X 8 mm & 8.9 X 7.3 mm.
- No evidence of retrosternal extension of the thyroid gland.
- Normal appearance of both parotid and submandibular glands.
- No evidence of superficial or deep lymphadenopathy.

Opinion:

Left small thyroid nodule; of TIRADS risk category is: (TR4 & TR5).

ACR TIRADS RECOMMENDATION is:

TR4 moderately suspicious; FNA if ≥ 1.5 cm, follow up ≥ 1 cm at 1,3,5 years.

TR5 highly suspicious; FNA if ≥ 1 cm, follow up ≥ 0.5 cm annually until 5 years.

Best Regards,

Dr. ALY AZMEY

Consultant of Doppler & Ultrasound

