

إسم المريض رابعياً : شيماء حسن ابو على اسماعيل

العنوان : کرداسه

تاريخ تسجيل الإستمارة : 03-10-2026

العمر(تاريخ الميلاد) : 29-11-1985 المهنة : ربه منزل

أقر انا الموقع أدناه انني لا اتمتع باي نظام علاج مثل:- التأمين الصحي-القوات المسلحة-الشرطة-
الهيئات-المؤسسات او اي نظام يتعارض مع نظام العلاج علي نفقة الدولة- وسوف اتحمل كافة
نفقات العلاج في حالة ثبوت غير ذلك
الإخصائي الاجتماعي
التوقيع: (-----) المقر بما فيه
التوقيع: (-----)

التشخيص الإكلينيكي : سرطان بالثدي (مبادرة)

نتائج الأبحاث : (مرفق)

التشخيص النهائي : سرطان بالثدي (مبادرة)

خطة العلاج : أبحاث أورام ماموجرام وسونار علي الثديين [10888] قسم العلاج : الاورام

----- التعليق على التشخيص :

GRI-E

جورستان افغانستان

روستا پيلاډني

لدى حساب

موسى رمضان

صحة الحسابات المرفعة

للجنة و مدير

الاسم: د/محمد کیلانی

الاسم: د/ندی حسن

الاسم: د/نرمين رمضان

الوظيفة: ----- التوقيع:

الوظيفة: ----- التوقيع:

الوظيفة: ----- التوقيع:

أطلعت اللجنة علي لائحة العلاج الخاصة بالمجالس

وتلتزم جهة العلاج بلائحة المجالس الطبية.

كما تقرر اللجنة بأن البيانات المدونة في هذا النموذج صحيحة.

تتعهد المستشفى أن لا يتم تنفيذ القرار إلا بعد مراجعة الملف الطبي للمريض وإعادة مناظرة المريض بالمستشفى قبل الصرف.

----- / د ----- / د ----- / د.ا ----- / د.ا

قرار اللجنة

التشخيص النهائي :

خطة العلاج :

المستشفى :

جهة العلاج : --

ملاحظات : ---

قسم :

نَفَقَات :

ختم

شعار الجمهورية

مدير عام

مديرية الشؤون الصحية

رئیس

المجلس الطبي المتخصص

--

Name: شيماء حسن ابو علي اسماعيل National ID: 28511290103428	

--	---

تقرير طبي

السيد
تحية طبية وبعد,,

إيماء للطلب المقدم من	بشأن تقرير طبي للمريض
بقسم:	رقم طبي:

نتشرف بان نوضح فيما يلي تقريرنا عن حالته
--

تاريخ وساعة الدخول : -- --:-- yyyy-mm-dd	تاريخ وساعة الخروج : PM 01:17 05-07-2026
---	---

وبعد الكشف والفحوصات والمتابعة وجد انه
--

المریضة تعاني من ورم غير حميد بالثدي و تحتاج الي Bilateral mammogram and breast ultrasound
--

التاريخ : 05-07-2026	الوقت : -- --:--
	الطبيب المعالج : د/شيماء لاشين

بمطابقة تحقيق الشخصية

شيماء

حسن أبو علي اسماعيل

١٠ اش مصطفى صالح - المعتمدية

مركز كرداسة - الجيزة

٢٨٥١١٢٩.١.٣٤٢٨

٩٧٨٥/١١

LH7099904

٢٠٢٥/٠٨ ٢٨٥١١٢٩.١.٣٤٢٨

حاصله على معقول الادارة و اسكوتتوية

انثى

مستلمة

مباركة

حسين سالم محمد سالم

البطاقة مارية حتى ٢٠٣٢/٠٨/١٢



Presidential Program for Women's Health
Ministry of Health and Population

البرنامج الرئاسي لصحة المرأة
وزارة الصحة والسكان



A-Patient ID:

1- Name : شيماء حسن ابو علي اسماعيل

Sex:

MDT form

3- Medical number:
Female

83169739

Old Med :

Old Med :

4040-2023

2-ID number: 28511290103428

Patient Age : 38 Y

MDT



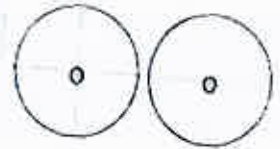

Family history

Family History

Phone

Phone

01158328080

BMI

BMI

marital status

Marital Status
(Married)

NRS Score

NRS Score

GROUP

GROUP

Co morbidity

Co Morbidity
FREEMenopausal
status

Menopausal Status

Initial STAGE

Initial STAGE

REASON OF MDT

REASON OF MDT
POST OPERATIVE

Date of MDT

Date of MDT

06/07/2024

Breast Imaging :

Clinical data

Mets Workup :

BX

IDC

BX COMMENT

ER

7/8

ER COMMENT

PR

8/8

PR COMMENT

Her 2 Neu

3

Her 2 Neu COMMENT

SISH

SISH COMMENT

Ki67

T

1

N

1

M

3

Sonomammography

rt breast LIQ single pathologically enhancing mass lesion with associated small area of faint non mass enhancement BIRADS 6

PATIENT HISTORY

clip insertion done.

pt received NACT TCHP x 18 wks +7 phesgo last 27/4/2024

rt wle+slnb:no viable remnant

free margin , skin

LN 0/5

MDT OUTCOME & PLAN

adj phesgo x 17

PORT

adj tam x 5 years

MDT OUTCOME & PLAN

MEDICAL ONCOLOGY

MEDICAL ONCOLOGY

SIGNATURE

RADIOLOGY

RADIOLOGY

SURGERY

SURGERY

PATHOLOGY

PATHOLOGY

Psychiatric

Psychiatric

Nutrition

Nutrition

Patient Name : الأستاذة / شيماء حسن ابو على اسماعيل	Request No. : 13008645
Patient No. : 28511290103428	Request Date : 28/10/2023
Path No. : SR-1306/23	Verification Date : 11/11/2023
Sex : Female	Financial Category : اورام دار السلام - نفقة الدولة
Age : 37 Y	Department : Out Patient
Referring Doc :	Registered by : marwa mohamed youss

Pathology Report

Clinical Data: Right breast cancer.
Nature of Specimen: Slide Revision

Gross Examination:

- One paraffin block labeled by (7514/23) and three immuno-stained slides were received.

Microscopic Examination:

- * Histological type: Invasive duct carcinoma
- * Grade (differentiation+ nuclear pleomorphism+ mitosis): Grade III (3+3+2)
- * DCIS: No
- * AngiolInvasion: No
- * Perineural invasion: Positive.
- * IPT:
- ER: Moderate nuclear reaction in 70% of tumor cells (Allred score 7/8).
- PR: Strong nuclear reaction in 60% of tumor cells (Allred score 7/8).
- Her2: Strong complete membrane reaction in >10% of tumor cells (score 3+).

Diagnosis:

Right breast mass, Slide revision:
Invasive duct carcinoma, Grade III.

IPT:

- ER: Positive (score 7/8).
- PR: Positive (score 7/8).
- Her2: Positive (score 3+).

Signature
Dr. Rana Fathy

Verified by :
Dr.Marwa mahmoud

Printing Date : 10/11/2024 12:59:33

Page 1 of 2

Printing By : marwa mohamed youss



غرفة رقم (4) - الدور الأول - مبنى رقم (987) - كورنيش النيل - مصر القديمة - القاهرة - مصر
Room No. (4) - First Floor-Building No. 987- Nile Coraiche - Misr El Qadema - Cairo, Egypt



Patient Name : الأستاذة / شيماء حسن ابو على اسماعيل
Patient No. : 28511290103428
Path No. : SR-1306/23
Sex : Female
Age : 37 Y
Referring Doc :

Request No. : 13008645
Request Date : 28/10/2023
Verification Date : 11/11/2023
Financial Category : ارقام دار السلام - نفقة الدولة
Department : Out Patient
Registered by : marwa mohamed youss

Pathology Report

Dr. Menan Hossam

Verified by :
Dr.Marwa mahmoud

Printing Date : 10/11/2024 12:59:33

Page 2 of 2

Printing By : marwa mohamed youss



غرفة رقم (4) - الدور الأول - مبنى رقم (987) - كورنيش النيل - مصر القديمة - القاهرة - مصر
Room No. (4) - First Floor-Building No. 987- Nile Corniche - Misr El Qadema - Cairo, Egypt