



جوستاف روسي انترناشيونال - مصر (EPE) * طلب علاج أول مرة / متردد

إسم المريض رابعياً : تحية محمد حماد بكري

العنوان : -----

المحافظة : سوهاج

الحي / المدينة : طما

تاريخ تسجيل الإستمارة : 03-10-2026

رقم البطاقة : 25712202600144 رقم التليفون : 01141745858

العمر (تاريخ الميلاد) : 20-12-1957 المهنة : ربه منزل

الإقرار

أقر أنا الموقع أدناه أنني لا اتمتع بأي نظام علاج مثل:- التأمين الصحي-القوات المسلحة-الشرطة-الهيئات-المؤسسات أو أي نظام يتعارض مع نظام العلاج علي نفقة الدولة- وسوف اتحمل كافة نفقات العلاج في حالة ثبوت غير ذلك

الإخصائي الاجتماعي

التوقيع: (-----)

المقرر بما فيه

التوقيع: (-----)

التشخيص الإكلينيكي : سرطان بالثدي (مبادرة)

نتائج الأبحاث : (مرفق)

التشخيص النهائي : سرطان بالثدي (مبادرة)

خطة العلاج : أبحاث أورام مزيد من الأبحاث و الاشعات [7954] قسم العلاج : الاورام

التعليق على التشخيص : -----

تقرير اللجنة الثلاثية المتخصصة

الاسم: د/محمد كيلاني

الاسم: د/ندى حسن

الاسم: د/نرمين رمضان

الوظيفة: -----

الوظيفة: -----

الوظيفة: -----

التوقيع: -----

التوقيع: -----

التوقيع: -----

أطلعت اللجنة علي لائحة العلاج الخاصة بالمجالس وتلتزم جهة العلاج بلائحة المجالس الطبية. كما تقرر اللجنة بأن البيانات المدونة في هذا النموذج صحيحة.

تعتمد صحة البيانات المرفقة

رئيس اللجنة ومدير

المستشفى.

تعهد المستشفى أن لا يتم تنفيذ القرار إلا بعد مراجعة الملف الطبي للمريض وإعادة مناظرة المريض بالمستشفى قبل الصرف.

أعضاء اللجنة

د. / ----- د. / ----- د. / -----

قرار اللجنة

التشخيص النهائي : -----

خطة العلاج : -----

المستشفى : -----

قسم : -----

جهة العلاج : -----

نفقات : -----

ملاحظات : -----

ختم
شعار الجمهورية

مدير عام
مديرية الشؤون الصحية

رئيس
المجلس الطبي المتخصص

--

Name: تحية محمد حماد بكري National ID: 25712202600144	

--	---

تقرير طبي

السيد
تحية طبية وبعد,,

إيماء للطلب المقدم من	بشأن تقرير طبي للمريض
بقسم:	رقم طبي:

نتشرف بان نوضح فيما يلي تقريرنا عن حالته
--

تاريخ وساعة الدخول : -- --:-- yyyy-mm-dd	تاريخ وساعة الخروج : PM 01:17 05-07-2026
---	---

وبعد الكشف والفحوصات والمتابعة وجد انه
--

المريضة تعاني من ورم غير حميد بالثدى و تحتاج الي Further investigations and imaging

التاريخ : 05-07-2026	الوقت : -- --:--
	الطبيب المعالج : د/شيماء لاشين

X 9.2.11

11.01.11

212

Handwritten signature and date: 11/01/11

Handwritten text: 11/01/11

IR6485204

٢٥٧ ١٢ ٢٠ ٢٦ ٠٠ ١ ٤٤



الجمهورية العربية السورية
مجلس الوزراء
مركز طما - سوهاج

مجلس الوزراء

مجلس الوزراء

Handwritten: ٢٥٧

Handwritten: ١٢ ٢٠

Handwritten: ٢٥٧ ١٢ ٢٠ ٢٦ ٠٠ ١ ٤٤



٢٠٢٠/١٢ ٢٥٧١٢٢٠٢٦٠٠١٤٤

٢٠٢٧/١٢/٢٥

الهيئة السورية لحقوق الإنسان



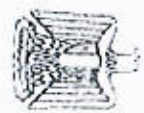

Patient Name : الأستاذة / نجيبة محمد حماد
Patient No. : 25712202600144
Path No. : 3374/23
Sex : Female
Age : 65 Y
Referring Doc :

Request No. : 13001884
Request Date : 03/10/2023
Verification Date : 23/10/2023
Financial Category : مبادرات - مبادرات
Department : Out Patient
Registered by : marwa mohamed youss

Pathology Report

Clinical Data :

Right breast cancer post NACT .

Nature of the specimen :

Right wide local excision and sentinel lymph node biopsy specimens collected at 3/10/23.
Gross Examination:
-Right wide local excision specimen measured 8x8x2.5 cm , with covering skin ellipse
measured 6x1.5 cm.

• Tumor extent : An ill defined rubbery greyish white tumor bed site (wired).

• Size: 1x1 cm .

• Distance from margins: 0.5 cm away from superior margin (least margin).

• Extra superior-deep margin: fibrofatty tissue piece measured 3x5x2 cm , free of gross
infiltrations.

• Sentinel lymph node biopsy specimen: Fibrofatty tissue piece measured 5x3 cm entangling
4 LNs up to 2x1.5 cm .

• Frozen section:

• Free margins

• Free SLNs(0/4)

Microscopic examination:

Total tumor regression in a previously diagnosed carcinoma , no remnants of tumor .

Microcalcifications were detected .

Lymph node involvement: Free (0/4) .

Resection Margins: Free resected margins .

Histologic response to therapy: Pathologic complete response

Diagnosis:
Right Breast cancer post NACT , wide local excision and sentinel lymph node biopsy
specimens :

Verified by :
Rana fathy

Printing Date : 23/10/2023 11:19:34

Page 1 of 2

Printing By : marwa mohamed youss

Patient Name : الأستاذة / تحية محمد حماد
Patient No. : 25712202600144
Path No. : 3374/23
Sex : Female
Age : 65 Y
Referring Doc :

Request No. : 13001884
Request Date : 03/10/2023
Verification Date : 23/10/2023
Financial Category : مريض - مريض
Department : Out Patient
Registered by : marwa mohamed youss

Pathology Report

- Total tumor regression in a previously diagnosed invasive carcinoma, no remnants of tumor.
- Free resected margins.
- Free lymph nodes: (0/4).
- Pathologic complete response.
- Stage : ypT0 , ypN0 .

Prof. Gamal Abdelatty
Dr. Menna Nabil

Verified by :
Rana fathy

Printing Date : 23/10/2023 11:19:34

Page 2 of 2

Printing By : marwa mohamed youss

شرفة رقم (4) - الدور الأول - مبنى رقم (987) - كورنيش النيل - مصر القديمة - القاهرة - مصر
Room No. (4) - First Floor - Building No. 987 - Nile Corniche - Mistr El Qadema - Cairo, Egypt

Pathology Report

[[DOCTYPE:PATHOLOGY_REPORT]]



Exam Information:

<u>Patient Name:</u> T Muhammed	<u>Date of birth:</u> 02/12/1957
<u>Arabic Name:</u> محمد محمد	<u>Patient Gender:</u> F
<u>Patient RIS ID:</u> 333919	<u>Exam Date:</u> 09/08/2023
<u>Patient HIS ID:</u> 123016179	<u>Approved by:</u>
<u>Written by:</u>	Dr. Hoda Fathy
Dr. Hoda Fathy	

^{99m}Tc MDP Bone Scan Report (8-8-2023)

* Whole Body Anterior and Posterior Planar Views Acquired 2Hrs. Post I.V Injection of 20mCi of ^{99m}Tc MDP
Revealed:

- Unacetrain focal racer uptake is noted at skull bone for follow up
- No definite evidence of active osseous deposits could be seen over the surveyed skeleton.
- Degenerative changes are noted over the dorso-lumbar vertebrae.
- Arthritic changes are noted over both shoulder and both knee joints.
- Both kidneys are visualized.

Conclusion:

- No definite evidence of active metastatic osseous deposits could be seen all over the surveyed skeleton, however follow up is recommended .

Much Obligated

Dina Thabet

Dr/Hoda Fathy



Presidential Program for Women's Health
Ministry of Health and Population

البرنامج الرئاسي لصحة المرأة
وزارة الصحة والسكان



MDT form

A-Patient ID:

1- Name : نعيمة محمد جبار بكرى

Sex:

3- Medical number:

Female

83140338

Old Med:

Old Med:

1627-2023

2-ID number: 25712202600144

Patient Age: 66 Y



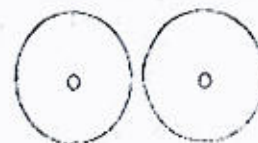

Family history

Family history

Phone

Phone

01141745858

01143634680

BMI

24

Sm

REASON OF MDT

REASON OF MDT
MOST OUPABLE

marital status

Marital Status

NRS Score

NRS Score

GROUP

GROUP

Date of MDT

Date of MDT
2023-10-29

Co morbidity

Co morbidity
htn

Menopausal
status

Menopausal Status
POSTMENOPAUSAL

Clinical data

Breast Imaging :

Mets Workup :

BX:

IDC

EX COMMENT

ER:

4/8

EX COMMENT

PR:

5/8

EX COMMENT

Her 2 Neu :

3

EX COMMENT

SISH :

EX COMMENT

Ki67 :

20

T
2

N
0

M
0

Sonomammography

RT UOQ MASS 1.5X3CM, SINGLE INDETERMINATE AXILLARY LN

PATIENT HISTORY

pt received 15 wks taxol / carbo + 2 cycles phesgo last on 20/9/2023

new sm partial response

BCS+SLNB:

free margins

LN 0/4

MDT OUTCOME & PLAN

MDT OUTCOME & PLAN

For :

- Continue adjuvant Herceptin only for a total of 17 cycles.
- PORT.
- Adjuvant AI for 5 years + prophylactic zometa / 6 m.

SIGNATURE

MEDICAL ONCOLOGY	MEDICAL ONCOLOGY د. نادية إبراهيم / د. هادي عبد الله / د. هادي عبد الله / د. هادي عبد الله	RADIOLOGY	RADIOLOGY د. هادي عبد الله / د. هادي عبد الله / د. هادي عبد الله / د. هادي عبد الله
SURGERY	SURGERY د. هادي عبد الله / د. هادي عبد الله / د. هادي عبد الله / د. هادي عبد الله	PATHOLOGY	PATHOLOGY د. هادي عبد الله / د. هادي عبد الله / د. هادي عبد الله / د. هادي عبد الله
Psychiatric	Psychiatric د. هادي عبد الله / د. هادي عبد الله / د. هادي عبد الله / د. هادي عبد الله	Nutrition	Nutrition د. هادي عبد الله / د. هادي عبد الله / د. هادي عبد الله / د. هادي عبد الله