



جوستاف روسي انترناشيونال - مصر (EPE) * طلب علاج أول مرة / متردد

إسم المريض ربيعاً : امال شوقي عثمان محمد
المحافظة : القاهرة
الحى / المدينة : عين شمس
رقم البطاقة : 27411250102781 رقم التليفون : 01127655508
العنوان : //
العمر (تاريخ الميلاد) : 25-11-1974 المهنة : ربه منزل
تاريخ تسجيل الإستمارة : 03-10-2026

الإقرار

أقر انا الموقع أدناه انني لا اتمتع باي نظام علاج مثل :- التأمين الصحي-القوات المسلحة-الشرطة-الهيئات-المؤسسات او اي نظام يتعارض مع نظام العلاج علي نفقة الدولة- وسوف اتحمل كافة نفقات العلاج في حالة ثبوت غير ذلك
الإحصائي الاجتماعي
التوقيع: (-----)
المقرر بما فيه
التوقيع: (-----)

التشخيص الإكلينيكي : سرطان بالثدي (مبادرة)

نتائج الأبحاث : (مرفق)

التشخيص النهائي : سرطان بالثدي (مبادرة)

خطة العلاج : أبحاث أورام مزيد من الابحاث و الاشعات [7954] قسم العلاج : الاورام

التعليق على التشخيص : -----

تقرير اللجنة الثلاثية المتخصصة

الاسم: د/محمد كيلاني
الاسم: د/ندى حسن
الاسم: د/نرمين رمضان
الوظيفة: -----
الوظيفة: -----
الوظيفة: -----
التوقيع: -----
التوقيع: -----
التوقيع: -----
أطلعت اللجنة علي لائحة العلاج الخاصة بالمجالس وتلتزم جهة العلاج بلائحة المجالس الطبية. كما تقرر اللجنة بان البيانات المدونة فى هذا النموذج صحيحة.
تعتمد صحة البيانات المرفقة
رئيس اللجنة ومدير
المستشفى.

تتعهد المستشفى أن لا يتم تنفيذ القرار إلا بعد مراجعة الملف الطبي للمريض وإعادة مناظرة المريض بالمستشفى قبل الصرف.

أعضاء اللجنة

د. / ----- د. / ----- د. / -----

قرار اللجنة

التشخيص النهائي : -----
خطة العلاج : -----
المستشفى : -----
قسم : -----
جهة العلاج : -----
نفقات : -----
ملاحظات : -----

ختم
شعار الجمهورية

مدير عام
مديرية الشؤون الصحية

رئيس
المجلس الطبي المتخصص

--

Name: امال شوقي عثمان محمد National ID: 27411250102781	

---	---

تقرير طبي

السيد
تحية طبية وبعد,,

إيماء للطلب المقدم من	بشأن تقرير طبي للمريض
بقسم:	رقم طبي:

نتشرف بان نوضح فيما يلي تقريرنا عن حالته
--

تاريخ وساعة الدخول : -- --:-- yyyy-mm-dd	تاريخ وساعة الخروج : PM 01:17 05-07-2026
---	---

وبعد الكشف والفحوصات والمتابعة وجد انه
--

المریضة تعاني من ورم غير حميد بالثدى و تحتاج الي Further investigations and imaging

التاريخ : 05-07-2026	الوقت : -- --:--
	الطبيب المعالج : د/شيماء لاشين



(NEMROCK)

السيد الاستاذ الدكتور / مدير عام المجالس الطبية المتخصصة

تحية طيبة وبعد...

نتشرف بأن نحيط علم سيادتكم بأن القرار رقم ٣٨٦٨٦١٦٨ لسنة ٢٠٢٦
بأسم / امال شوقي عثمان محمد رقم قومي : ٢٧٤١١٢٥٠١٠٢٧٨١
الصادر على مستشفى القصر العيني لعلاج الاورام و الطب النووي كود (١٠٥٨٧)
لم يتم استخدامه ولم يتم انشاء اى فاتورة الكترونية للقرار المطلوب
ولسيادتكم جزيل الشكر...




    جمهورية الكويت
 بطاقة تحقيق الشخصية
 امل
 شوقي عثمان محمد
 ١٧ عبدالعبيد عثمان - منشية التحرير
 عين شمس - القاهرة
 ٢٧٤ ١١ ٢٥٠ ١٠ ٢٧ ٨١
 KC2586757


  ٢٠٢٣/٠٨ ٢٧٤١١٢٥٠١٠٢٧٨١
 حاصلة على بكالوريوس علوم
 انثى مسلمة متزوجة
 عداد عبدالستار عبدالحميد متاهير
 البطاقة سارية حتى ٢٠٢٣/٠٨/٠٢




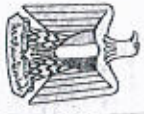

Patient Name : الأستاذة / أمال شوقي عثمان	Request No. : 13002310
Patient No. : 27411250102781	Request Date : 07/05/2023
Path No. :	Verification Date : 16/05/2023
Sex : Female	Financial Category : أورام دار السلام - فئة الدولة
Age : 48 Y	Department : Out Patient
Referreing Doc :	Registered by : .marwa mohamed youss

Pathology Report

Clinical Data: Right breast cancer, post NACT.
Nature Specimen: Right simple mastectomy and SLNs.

Gross Examination:

- * Procedure: Right simple mastectomy specimen measured 19x13 cm with covering skin ellipse measured 10x7cm.
- * Tumor extent: A greyish white tumor bed site.
- * Size: 6x5x2cm
- * Skin involvement: Grossly unremarkable nipple and areola.
- * Distance from margins: 2.5 cm away from deep margin and 1cm away from the superior margin (least margin)
- * SLN : Fibrofatty tissue measuring 5x5 cm entangling 5 LNs up to 2x1 cm .

Microscopic Examination:

- * Histological type: Invasive duct carcinoma Grade II .
- (actual tumor size 1.5x1.5 cm) , (cellularity 10%).
- * Grade (differentiation+ nuclear pleomorphism+ mitosis):
Grade (3+2+1) GII
- * Angioinvasion: No .
- * Ductal carcinoma in situ: No .
- * Skin involvement: Free .
- * Lymph node involvement: Negative SLN (0/5)
- * Resection Margins: Free .
- * Histologic response to therapy: Partial pathological response .

Diagnosis:

Right breast, simple mastectomy and SLNs Biopsy:
Invasive duct carcinoma GII

Verified by :
Rana fathy

Printing Date : 24/05/2023 12:07:45

Page 1 of 2

Printing By : .marwa mohamed youss



Patient Name : الأستاذة / أمل شوقي عثمان	Request No. : 13002310
Patient No. : 27411250102781	Request Date : 07/05/2023
Path No. :	Verification Date : 16/05/2023
Sex : Female	Financial Category : نفقة الدولة - اورام دار السلام
Age : 48 Y	Department : Out Patient
Referreing Doc :	Registered by : .marwa mohamed youss

Pathology Report

- Partial pathological response .
- Free margins
- SLN 0/5
- Stage: ypT1 , ypN0
- RCB: 1.5, RCB class II .

Signature
Prof. Dr. Rana Fathy
Dr. Menan Hossm

Verified by :
Rana fathy

Printing Date : 24/05/2023 12:07:45

Page 2 of 2

Printing By : .marwa mohamed youss

Ain Shams University Hospitals
Radiology department



مستشفيات جامعة عين شمس
قسم الأشعة التشخيصية

Patient Name: Amal Shawki Othman Mohammad

Patient ID: 10211122169420

D/T: 11/25/2022 12:12:34 PM

MRI of Both BREASTS:

The study was performed on a 1.5 Tesla high field machine

Technique Ax & Sag DWI, T2, STIT, 3D GRE, T1WI Pre & post IV Gad & post processing subtraction, MIP & time intensity curves were generated & revealed

CLINICAL DATA: 48 years old lady with known right breast IDC by histopathology for MRI assessment.

Findings:

- Both breasts parenchyma, display heterogenous fibroglandular tissue with moderate background parenchymal enhancement with scattered enhancing foci in the left breast.
- Both breasts show scattered small cysts more prominent at LOQ of the left breast.
- Left breast shows no suspicious enhancing solid masses.
- Left breast shows retroareolar duct ectasia measuring 6mm.
- Right breast shows multiple suspicious enhancing lesions with irregular speculated margins, largest is measuring 2.5x2.1 cm noted at central region at 12 o'clock position, 2 cm from the nipple, another smaller lesion measuring 1.1x0.7 cm is noted anteriorly reaching the nipple, two smaller nodules are noted posterior, laterally & inferiorly to the large mass, one is adjacent to it at 1 o'clock position, measuring 0.9 cm and the other one is noted at 8 o'clock position, 2.7 cm from the large mass, 6 cm from the nipple, measuring 0.5 cm.
- The right breast shows also two adjacent areas of clumped NMLE noted at 4 o'clock position, 1.4 cm from the nipple measuring about 2x0.5 cm. they are noted about 3 cm infero-medial to the large mass.
- All right breast masses show early enhancement with gradual filling in with plateau curve type 2.
- No pathologically enlarged LNs.
- Normal MRI of skin & subcutaneous tissue.

Conclusion:-

- Right breast multicentric suspicious enhancing mass lesions as described reaching the nipple (BIRADS 6).
- Left breast fibrocystic disease & duct ectasia (BIRADS 2).

Much Obligated,
Asmaa Magdy, MD



Patient Name: Amaal Shawky Othman Mohamed	Date : 08/03/2025
Exam : MAMMOGRAPHY BOTH	Age : 50 Year(s)
Medical ID: 4733/2022	Pat. ID: 24475

Left BREAST MAMMOGRAPHY WITH BILATERAL US

Indication:

Patient had right MRM with implant reconstruction

Technique

- Left breast MLO and CC views
- Bilateral ultrasound

Report:

- scattered fibroglandular densities of the left breast (ACR B)
- No spiculated masses or grouped microcalcifications.
- Complementary ultrasound also showed no left breast solid or cystic masses
- Normal skin thickness and nipple-areola complex, with average caliber of the retro-areolar ducts
- Nonspecific left axillary LN, with preserved fatty hila and uniform cortical thickness.
- Free right operative bed with no evidence of recurrent mass lesions, with intact implant with no signs of collection seen
- Free right infra and supra clavicular regions.

Opinion:

- Right MRM with free operative bed with no evidence of recurrent mass lesions
- Still mammography is recommended, to better assess the operative bed
- No left breast suspicious findings (BIRADS 2)

Yours truly

Signature Dr. Yasmin Nada

08/03/2025 11:22 AM



Patient Name	Amal Shawki Othman Mohammad	PID	1021112216 9420	D/T	12-09-2026
--------------	--------------------------------	-----	--------------------	-----	------------

MRI of Both BREASTS:

The study was performed on a 1.5 Tesla high field machine

Technique Ax & Sag DWI, T2, STIT, 3D GRE, T1WI Pre & post IV Gad & post processing subtraction, MIP & time intensity curves were generated & revealed

CLINICAL DATA: Right breast cancer , underwent mastectomy and silicone implant

COMPARISON : none

Findings:

- Status post right mastectomy with silicone implant seen in place , no evidence of intracapsular or extracapsular rupture by MRI criteria
- No masses or localized collections detected
- The left breast scattered variable sized simple non complicated cysts of average size measuring 5-8 mm.
- Left breast small solid lesion with well defined borders , measuring 9 x 6 mm, seen at 12 o'clock , 17 mm from nipple.
- Left axillary reactionary looking lymph nodes is noted.
- Otherwise, Normal MRI of Left breast parenchyma, they display mix of fibroglandular tissue, fatty component
- No duct ectasia
- No pathologically enlarged LNs.
- Normal MRI of skin & subcutaneous tissue & nipple.

Conclusion:-

- Status post right mastectomy with silicon implant in place , no evidence of intracapsular or extracapsular rupture by MRI criteria
- Scattered simple non complicated cysts noted at the left breast parenchyma likely FCC with small fibroadenoma as described (BIR-ADs 3)

Much obliged

Sarah Raafat,MSc

Dr.Nehal Fouda,MD

Email : feedbackradiology@gmail.com

- رصيب شارب - شمس عين جامعة مستشفيات
القاهرة العباسية