



جوستاف روسي انترناشيونال - مصر (EPE) * طلب علاج أول مرة / متردد

إسم المريض ربيعاً : احلام حنفي سالم --
 المحافظة : القليوبية
 الحي / المدينة : كفر شكر
 رقم البطاقة : 28301011434946 رقم التليفون : 01222516643
 العمر (تاريخ الميلاد) : 01-01-1983 المهنة : حاصل علي دبلوم
 العنوان : المنشاه الكبرى
 تاريخ تسجيل الإستمارة : 03-10-2026

الإقرار

أقر انا الموقع أدناه انني لا اتمتع باي نظام علاج مثل :- التأمين الصحي-القوات المسلحة-الشرطة-
 الهيئات-المؤسسات او اي نظام يتعارض مع نظام العلاج علي نفقة الدولة- وسوف اتحمل كافة
 نفقات العلاج في حالة ثبوت غير ذلك
 الإخصائي الاجتماعي
 التوقيع: (-----) المقرر بما فيه
 التوقيع: (-----)

التشخيص الإكلينيكي : سرطان بالثدي (مبادرة)

نتائج الأبحاث : (مرفق)

التشخيص النهائي : سرطان بالثدي (مبادرة)

خطة العلاج : أبحاث أورام مزيد من الابحاث و الاشعات [7954] قسم العلاج : الاورام

التعليق على التشخيص : -----

تقرير اللجنة الثلاثية المتخصصة

الاسم : د/محمد كيلاني
 الاسم : د/ندى حسن
 الاسم : د/نرمين رمضان
 الوظيفة :
 الوظيفة :
 الوظيفة :
 التوقيع :
 التوقيع :
 التوقيع :
 تعتمد صحة البيانات المرفقة
 رئيس اللجنة ومدير
 المستشفى.

أطلعت اللجنة علي لائحة العلاج الخاصة بالمجالس
 وتلتزم جهة العلاج بلائحة المجالس الطبية.
 كما تقرر اللجنة بان البيانات المدونة في هذا النموذج صحيحة.

تعهد المستشفى أن لا يتم تنفيذ القرار إلا بعد مراجعة الملف الطبي للمريض وإعادة مناظرة المريض
 بالمستشفى قبل الصرف.

أعضاء اللجنة

د. / د. / د. / د. / د. / د. / د. / د. / د. / د.

قرار اللجنة

التشخيص النهائي :
 خطة العلاج :
 المستشفى :
 قسم :
 نفقات :
 جهة العلاج :
 ملاحظات :

ختم
 شعار الجمهورية

مدير عام
 مديرية الشؤون الصحية

رئيس
 المجلس الطبي المتخصص

--

Name: -- احلام حنفي سالم National ID: 28301011434946	

---	---

تقرير طبي

السيد
تحية طبية وبعد,,

إيماء للطلب المقدم من	بشأن تقرير طبي للمريض
بقسم:	رقم طبي:

نتشرف بان نوضح فيما يلي تقريرنا عن حالته
--

تاريخ وساعة الدخول : -- :-- yyyy-mm-dd	تاريخ وساعة الخروج : PM 01:17 05-07-2026
---	---

وبعد الكشف والفحوصات والمتابعة وجد انه
--

المریضة تعاني من ورم غير حميد بالثدى و تحتاج الي Further investigations and imaging

التاريخ : 05-07-2026	الوقت : -- :--
	الطبيب المعالج : د/شيماء لاشين



٢٠٢٢/٠٢

٢٨٣٠١٠١٤٣٤٩٤٦

حاصله على بطاقتها

متزوجة

مسجلة

التي

تزوج على احمد ابو القحط

البطاقة سارية حتى ٢٠٢٩/٠٢/٢٥

١١



JH5091395

٢٨٣٠١٠١٤٣٤٩٤٦

جمهورية دولة فلسطين
بطاقتها الشخصية

احلام

حنفي سالم احمد قنفه

المنشاه الكبرى

مركز كفر شكر - القنوية



Presidential Program for Women's Health
Ministry of Health and Population

البرنامج الرئاسي لصحة المرأة
وزارة الصحة والسكان



A-Patient ID:

1- Name: **املا م جنى سالم احمد**

Sex:

MDT form

3- Medical number:

83206718

Patient Age: 41 Y

Old Med:

1502-2023

2-ID number: 28301031434946



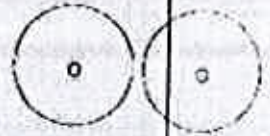

Family history

Family history
-ve

Phone

Phone

01556031648

BMI

BMI

REASON OF MDT

Marital status

Marital status
Married

NRS Score

NRS Score

GROUP

GROUP

Date of MDT

Co morbidity

Co morbidity
-ve

Menopausal status

Menopausal status
Menopausal

Initial STAGE

Initial STAGE

27/07/2024

Breast Imaging:

Clinical data

Mets Workup:
CT CAP: FREE

BX

ER

PR

Her 2 Neu

SISH

Ki67

IDC

3/5

5/8

0

5

BR COMMENT

BR COMMENT

BR COMMENT

BR COMMENT

BR COMMENT

T

N

M

2

1

0

Sonomammography

PATIENT HISTORY

LT BCS+ALND: IDC GII with minimal DCIS

free skin

+ve LN 3/15

FOR BIL BREAST US / BONE SCAN / ECHO / LAB

MDT OUTCOME & PLAN

TO START ADJUVANT CT (TXT X 4 THEN AC X 4 C)

FOLLOWED BY ADJUVANT HT (AI+ZOLADEX)

PORT

MEDICAL ONCOLOGY

MEDICAL ONCOLOGY

SIGNATURE

RADIOLOGY

RADIOLOGY

SURGERY

SURGERY

PATHOLOGY

PATHOLOGY

Psychiatric

Psychiatric

Nutrition

Nutrition

about blank

Name: احلام حنفي سالم احمد		

MR. : 7345		
Detailed Medical Report		
		السيد
تحية طيبة وبعد,,		
	بشأن تقرير طبي للمريض	إيماء للطلب المقدم من
	رقم طبي:	بقسم:
ننشرف بأن نوضح فيما يلي تقريراً عن حالته		
	تاريخ وساعة الخروج :	تاريخ وساعة الدخول :
وبعد الكشف والفحوصات والمتابعة وجد انه		
The patient was administered Zoladex today and Aramidex with supplemental therapy, with a plan for the next follow-up visit in three months.		
تحريرا في ,		
	التاريخ :	19-09-2026
	الوقت :	
	اسماء محمد مصطفى نصر	الطبيب المعالج :
يعتمد ,		

Patient Name	: الأستاذة / احلام حنفي سالم احمد	Request No.	: 13006000
Patient No.	: 28301011434946	Request Date	: 13/06/2024
Path No.	: SR-814/24	Verification Date	: 04/07/2024
Sex	: Female	Financial Category	: اورام دار السلام - مبادره
Age	: 41 Y	Department	: Out Patient
Referring Doc. :		IHC No.	:
		Registered by	: marwa mohamed vous

IMMUNOHISTOCHEMISTRY REPORT

Clinical Data: 2 left breast masses.

Nature of Specimen: Block & slide revision.

Technique:

Sections were prepared from the paraffin block, processed in Bench Mark ULTRA machine (Ventana) and stained by rabbit monoclonal antibodies using ultra view HRP DAB as chromogen and hematoxylin as counter stain. The sections treated against:

- ER clone (1E2), PR clone (SP1), Her2 clone (4B5), & Ki67 clone (30-9).

Results:

- * IPT (Positive control showed appropriate reactivity):
- ER: Weak nuclear reaction in 5% of tumor cells (score 3/8).
- PR: Moderate nuclear reaction in 20% of tumor cells (score 5/8).
- Her2: No membrane reaction in the tumor cells (score 0).
- Ki67: 5% nuclear reaction of tumor cells.

Conclusion:

2 Left breast masses, Slide & block revision:
Invasive duct carcinoma, Grade II with minimal DCIS.
Free skin.

Positive lymph nodes (3/15).

IPT:

- ER: Positive (score 3/8).
- PR: Positive (score 5/8).
- Her2: Negative (score 0).
- Ki67: Positive in 5% of tumor cells.

Verified by :

Printing Date : 08/07/2024 08:12:18

Page 1 of 2

Printed By : Mrs. Mayada Hegazy

CAP

مرحلة رقم (4) - الدور الأول - مبنى رقم (987) - كورنيش النيل - مصر القديمة - القاهرة - مصر
Room No. (4) - First Floor-Building No. 987- Nile Corniche - Misr El Qadema - Cairo, Egypt

Patient Name الأستاذة / اجلام حنفي سالم احمد
Patient No. 28301011434946
Path No. SR-814/24
Sex Female
Age 41 Y
Referring Doc.

Request No. 13006000
Request Date 13/06/2024
Verification Date 04/07/2024
Financial Category اورام دار السلام - مياثره
Department Out Patient

Registered by marwa mohamed vous

IMMUNOHISTOCHEMISTRY REPORT

* Scoring system: "ER, PR"

ASCO-CAP ER/PR Test Guideline Recommendations: proportion of cells staining (0, no staining; 1, >1%; 2, between 1% and 10%; 3, between 11% and 33%; 4, between 34% and 66% and 5, between 67%-100% of the cells staining). Intensity of positive tumor cells (0, none; 1, weak; 2, intermediate; and 3, strong). Total score from 0 to 8.

* Scoring system: "Her2"

Reference: ASCO-CAP Her2 Test Guideline Recommendations, 2013. IHC 0: as defined by no staining observed or membrane staining that is incomplete and is faint/barely perceptible and within < 10% of the invasive tumor cells. IHC 1+: as defined by incomplete membrane staining that is faint/barely perceptible and within < 10% of the invasive tumor cells. IHC 2+: based on circumferential membrane staining that is incomplete and/or weak/moderate and within < 10% of the invasive tumor cells or complete and circumferential membrane staining that is intense and within < 10% of the invasive tumor cells. IHC 3+: based on circumferential membrane staining that is incomplete, intense < 10% of tumor cells.

Signature
Dr. Rana Fathy.
Dr. Sagda Elkady.

Verified by :

Printing Date : 08/07/2024 08:12:18

Page 2 of 2

Printed By : Mrs. Mayada Hegazy



غرفة رقم (4) - الدور الأول - مبنى رقم (987) - كورنيش النيل - مصر القديمة - القاهرة - مصر
Room No. (4) - First Floor-Building No. 987- Nile Corniche - Mizr El Qadima - Cairo, Egypt



Pat. Name: احلام حلقى سالم احمد	ID: 1383726
Date: 24/04/2024	Ref. Doctor: Afal Abdel Ra'ouf Hegazy

RIGHT X-RAY MAMMOGRAPHY EXAMINATION REVEALED:

- No detected mass lesions.
- Preserved architecture of the breast parenchyma (ACR b).
- No suspicious calcifications.
- Normal nipple and subcutaneous tissue thickness.

HIGH RESOLUTION OF RIGHT BREAST SONOGRAPHY USING 12MHz LINEAR PROBE WITH COLOR DUPLEX SCANNING REVEALED:

- Normal appearance of the glandular portions, subcutaneous fat, nipple of right breast with preserved homogeneity and no detected mass or cyst.
- No detected axillary lymphadenopathy.

CONCLUSION:

- Normal right breast (BI-RADS I).

LEFT X-RAY MAMMOGRAPHY EXAMINATION REVEALED:

- High density of the breast parenchyma (ACR c).
- No suspicious calcifications.
- Normal nipple and subcutaneous tissue thickness.
- Few small axillary opacity are seen.

HIGH RESOLUTION OF LEFT BREAST SONOGRAPHY USING 12MHz LINEAR PROBE WITH COLOR DUPLEX SCANNING REVEALED:

- An irregular speculated ill defined mass lesion is seen in the upper lateral of left breast retro-areolar area between 12 - 3 O'clock locations with the following criteria:
 - Measures (31.9X25.9mm) in its widest dimensions.
 - Oblique orientation.
 - Marginal artery with high resistive index of the arterial flow (0.72).
 - Heterogenous acoustic shadow.
 - No ductectasia.
 - Adjacent small satellite lesion is seen in its lateral aspect at 3 O'clock location measuring (15.6X13.8mm).
 - Adjacent cloudy disordered breast parenchyma.
 - Normal subcutaneous tissue and nipple-areola complex.
 - Multiple left axillary lymphadenopathy, one of them with cortical thickening and diminished fatty hilum (17.9mm & cortical thickening 8mm).

CONCLUSION:

- Left breast malignant mass (?Ductal carcinoma) with axillary lymphadenopathy (BIRADS 4C)

RECOMMENDATION:

- CORE BIOPSY.
- CT CHEST & ABDOMEN.

Prof. Dr/ AHMED FARID
Dr/ ENAS AL-KHARBOTLY (M.D)

01064035999

د. قليب
لأشعة العظام

د. شيبين القناطر
بجوار السجل المدني

د. بلهنا
ميدان سعد زغلول