

إسم المريض رابعياً : زينب الشيمي حسن عبدالكريم

العنوان : ناهيا

رقم التليفون : 01146193011

العمر(تاريخ الميلاد) : 02-05-1963 المهنة : ربه منزل

أقر انا الموقع أدناه انني لا اتمتع بأي نظام علاج مثل:- التأمين الصحي-القوات المسلحة-الشرطة-
الهيئات-المؤسسات او اي نظام يتعارض مع نظام العلاج علي نفقة الدولة- وسوف اتحمل كافة
نفقات العلاج في حالة ثبوت غير ذلك

الإخصائي الاجتماعي (-----) التوقيع: (-----)

المقرر بما فيه
التوقيع: (-----)

التشخيص الإكلينيكي : سرطان بالثدي (مبادرة)

نتائج الأبحاث : (مرفق)

التشخيص النهائي : سرطان بالثدي (مبادرة)

خطة العلاج : أبحاث أورام تصوير مقطعي للصدر والبطن والحوض بالصبغة
[11129]

التعليق على التشخيص : -----

الاسم: د/محمد كيلاني
 الاسم: د/ندى حسن
 الاسم: د/نرمين رمضان
 الوظيفة: _____
 الوظيفة: _____
 الوظيفة: _____
 أطلعت اللجنة علي لائحة العلاج الخاصة بالمجالس
 وتلتزم جهة العلاج بلائحة المجالس الطبية.
 كما تقر اللجنة بأن البيانات المدونة في هذا النموذج صحيحة.

تتعهد المستشفى أن لا يتم تنفيذ القرار إلا بعد مراجعة الملف الطبي للمريض وإعادة مناظرة المريض بالمستشفى قبل الصرف.

----- / د ----- / د ----- / د. | ----- / د. |

قرار اللجنة

التشخيص النهائي :

خطة العلاج :

المستشفى :

جهة العلاج :-

ملاحظات : ---

رئیس

المجلس الطبي المتخصص

مدير عام

مديرية الشؤون الصحية

ختم

شعار الجمهورية

Name: زنب الشيمي حسن عبدالكريم
National ID: 26305022101262



تقرير طبي

السيد

تحية طبية وبعد,,

بشأن تقرير طبي للمريض

إيماء للطلب المقدم من

رقم طبي:

بقسم:

نتشرف بأن نوضح فيما يلي تقريراً عن حالته

تاريخ وساعة الخروج :
PM 01:17 05-07-2026

تاريخ وساعة الدخول :
-- --:-- yyyy-mm-dd

وبعد الكشف والفحوصات والمتابعة وجد أنه

المریضة تعاني من ورم غير حميد بالثدي و تحتاج الي Contrast-enhanced CT of chest, abdomen and pelvis.

الوقت :

-- --:--

التاريخ :

05-07-2026

الطبيب المعالج :
د/شيماء لاشين



جمهورية مصر العربية
بطاقة تحقيق الشخصية

زينب
الشيمى حسن عبدالكريم
قرية ناهيا
مركز كرداسة - الجيزة

١٩٩٧/٠٥

٢٦٣.٥.٢٢١.١٢٦٢

LX8120308



٢٠٢٦/٠٨ ٢٦٣.٥.٢٢١.١٢٦٢
ربة منزل

انثى
مسلمة
ارملة

البطاقة سارية حتى ٢٠٢٣/٠٨/٢٩





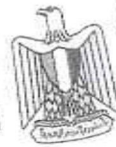

Presidential Program for Women's Health
Ministry of Health and Population

البرنامج الرئاسي لصحة المرأة
وزارة الصحة والسكان



MDT form

A-Patient ID:

1- Name : زينب الشبيبي حسن عبد الكريم

Sex:

3- Medical number:

Female

83164594

O/S Med 1

O/S Med 2

3606-2023

2-ID number: 26305022101262

Patient Age : 61 Y



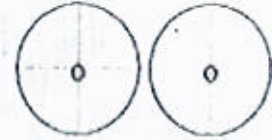

Family history	Family history -ve	Phone	Phone 0117257020	BMI	BMI	REASON OF MDT	REASON OF MDT POST OPERATIVE
marital status	Marital status	NRS Score	NRS Score	GROUP	GROUP	Date of MDT	Date of MDT
Co morbidity	Co morbidity re	Menopausal status	Menopausal status POSTMENOPAUSAL	Initial STAGE	Initial STAGE	10/12/2023	10/12/2023

Clinical data

Breast Imaging :

RT UOQ mass 28*17mm overlies retraction enlarged non specific ALNS

Mets Workup :

CT CAP : small lung nodule 3mm for follow up

BX IDC	ER 8/8	PR 4/8	Her 2 Neu	SISH	Ki67
ER COMMENT: B0	PR COMMENT: 10	Her 2 Neu COMMENT: -ve	SISH COMMENT:		

T P2	N 0	M 0
---------	--------	--------

Sonomammography

PATIENT HISTORY

New Mammo :RT UOQ mass 100 O clock with another 2 small adjacent lesions
RT WLE+SLNB: free margins LN 0/4

MDT OUTCOME & PLAN

FOR 4 TAXOTER/ENDOXYAN , PORT, AI FOR 5 YEARS
Ki67 TO BE REQUESTED

SIGNATURE

MEDICAL ONCOLOGY	MEDICAL ONCOLOGY د. هادي الشبيبي	RADIOLOGY	RADIOLOGY د. هادي الشبيبي
SURGERY	SURGERY	PATHOLOGY	PATHOLOGY
Psychiatric	Psychiatric	Nutrition	Nutrition

Name: زينب الشيمي حسن			

MR. : 8064			
Detailed Medical Report			
		السيد	
تجبة طبية وبعد,,			
		إيماء للطلب المقدم من	
بشأن تقرير طبي للمريض			
رقم طبي:		بقسم:	
نتشرف بأن نوضح فيما يلي تقريراً عن حالته			
تاريخ وساعة الخروج :		تاريخ وساعة الدخول :	
وبعد الكشف والفحوصات والمتابعة وجد انه			
The patient is a 62-year-old with invasive ductal carcinoma, grade II, ER 8/8, PR 4/8, HER2-negative. She underwent a wide local excision with sentinel lymph node biopsy in November 2023, with pathology pT2N0. Post-operative treatment included adjuvant chemotherapy with AC (doxorubicin and cyclophosphamide) for four cycles and subsequent hormonal therapy initiated in March 2024. The patient missed her follow-up appointments and discontinued hormonal therapy in February 2026. A decision to discontinue hormonal therapy was issued, and the medication was withdrawn from the pharmacy without the need for a visit to the internal medicine clinic for two months.			
تحريرا في ,			
التاريخ :		20-09-2026	
الوقت :		يمنى امجد خالد	
الطبيب المعالج :		يعتمد ,	

Patient Name	: الأستلاء / زينب الشيمي حسن عبد الكريم	Request No.	: 13004598
Patient No.	: 26305022101262	Request Date	: 06/09/2023
Path No.	: 3014/23	Verification Date	: 20/09/2023
Sex	: Female	Financial Category	: اورام دار السلام - نفقة الدولة
Age	: 60 Y	Department	: Out Patient
Referring Doc. :		IHC No.	:
		Registered by	: Ali mostafa

IMMUNOHISTOCHEMISTRY REPORT

Clinical Data: Right axillary mass.

Nature of Specimen: Tru-cut biopsy, collected at 6/9/2023, 12:10 pm.

Technique:

- Sections were prepared from the paraffin block, processed in Bench Mark ULTRA machine (Ventana) and stained by rabbit monoclonal antibodies using ultra view HRP DAB as chromogen and hematoxylin as counter stain. The sections treated against:
ER, PR, Her2, ER clone (1E2), PR clone (SP1), Her2 clone (4B5).

Results:

- * IPT (Positive control showed appropriate reactivity):
- ER: Strong nuclear reaction in 80% of tumor cells (Allred score 8/8).
- PR: Moderate nuclear reaction in 10% of tumor cells (Allred score 4/8).
- Her2: No membrane reaction in the tumor cells (score 0).

Conclusion:

Right axillary mass, Tru-cut biopsy:

Invasive duct carcinoma, GII.

PT:

- ER: Positive (score 8/8).
- PR: Positive (score 4/8).
- Her2: Negative (score 0).

Signature
Prof. Dr. Lobna Omar.
Dr. Menna Nabil.

Verified by :
Dr. Heba Hasan

atient Name : الأستاذة / زينب الشيمى حسن عبد الكريم :	Request No. : 13004598
atient No. : 26305022101262	Request Date : 06/09/2023
ath No. : 3014/23	Verification Date : 13/09/2023
ex : Female	Financial Category : أورام نادر المسام - نفقة الدولة
ge : 60 Y	Department : Out Patient
effering Doc :	Registered by : Ali mostafa

Pathology Report

Clinical Data: Right axillary mass.
Nature of Specimen: Tru-cut biopsy, collected at 6/9/2023, 12:10 pm.

Gross Examination:
• 3 grayish white tissue cores up to 1 cm, totally submitted.

Microscopic Examination:
* Histological type: cores of tumour tissue (Invasive duct cacinoma).
* Grade (differentiation+ nuclear pleomorphism+ mitosis): (3+2+1) Grade II.
* Ductal carcinoma in situ: No.
* Perineural invasion: No.
* Angiolinvasion: No.
* No nodal tissue detected.

Diagnosis:
Right axillary mass, Tru-cut biopsy:
Invasive duct carcinoma, Grade II.
For further IHC (ER, PR, Her2, Ki67).

Signature
Prof. Dr. Lubna Omar,
Dr. Menna Nabil.

Verified by :
DR.Menna Nabil



Patient Name	: الأستاذة / زينب الشيمى حسن عبد الكريم	Request No.	: 13002581
Patient No.	: 26305022101262	Request Date	: 12/11/2023
Path No.	: 3987/23	Verification Date	: 30/11/2023
Sex	: Female	Financial Category	: أورام نازي السلام - نفقة الدولة
Age	: 60 Y	Department	: Out Patient
Referring Doc :		Registered by	: marwa mohamed youss

Pathology Report

Clinical Data : Right breast cancer

Nature of the specimen : Right WLE & Right SLN biopsy

Gross Examination:

- Procedure: Right WLE specimen measured 14x8x2 cm , covering skin ellipse measured 8 x 1.5 cm .
- Tumor extent : A well defined greyish white firm mass measured 4x2x1.5 cm .
- Distance from margins: 0.4 cm away from deep margin
- Lymph nodes number and size: A fibrofatty tissue piece measured 6x6x1 cm enclosing 4 SLNs up to 1x1 cm .
- Frozen section: Free margins & Free SLNs (0/4)

Microscopic examination:

- Histological type: Invasive duct carcinoma
- Grade (differentiation+ nuclear pleomorphism + mitosis): G II(3+2+1)
- Angiolysis: No
- Ductal carcinoma in situ: No
- Lymph node involvement: Free SLNs (0/4)
- Resection Margins: Free margins
- Additional pathologic findings: Moderate desmoplasia

Diagnosis:

Right WLE & Right SLN biopsy:

Invasive duct carcinoma Grade II

- Free LNs (0/4)
- Free margins
- Stage : pT2 , pN0

Verified by :

Dr. Heba Hasan



Patient Name	: الأستاذ / زينب الشيمى حسن عبد الكريم	Request No.	: 13004598
Patient No.	: 26305022101262	Request Date	: 06/09/2023
Path No.	: 3014/23	Verification Date	: 13/09/2023
Sex	: Female	Financial Category	: اورام دار السلام - نفقة الدولة
Age	: 60 Y	Department	: Out Patient
Referreing Doc :		Registered by	: Ali mostafa

Pathology Report

Clinical Data: Right axillary mass.

Nature of Specimen: Tru-cut biopsy, collected at 6/9/2023, 12:10 pm.

Gross Examination:

- 3 grayish white tissue cores up to 1 cm, totally submitted.

Microscopic Examination:

- * Histological type: cores of tumour tissue (Invasive duct cacinoma).
- * Grade (differentiation+ nuclear pleomorphism+ mitosis): (3+2+1) Grade II.
- * Ductal carcinoma in situ: No.
- * Perineural invasion: No.
- * Angioinvasion: No.
- * No nodal tissue detected.

Diagnosis:

Right axillary mass, Tru-cut biopsy:

Invasive duct carcinoma, Grade II.

For further IHC (ER, PR, Her2, Ki67).

Signature

Prof. Dr. Lubna Omar.

Dr. Menna Nabil.

Verified by :

DR.Menna Nabil



Patient Name: Zainab Al Sheemy Hassan Abdel Kareem	Date : 21/09/2023
Exam : C.T CHEST WITH CONTRAST	Age : 60 Year(s)
Medical ID: 3606/2023	Pat. ID: 42156

POST CONTRAST MULTI-SLICE CT SCAN OF THE CHEST, ABDOMEN & PELVIS REVEALED: -

1. Chest:

- Right breast UOQ irregular speculated mass lesion measuring 2 X 1.5 cm.
- small middle lung lobe medial segment nodule seen measuring 3 mm.
- No pathological hilar or mediastinal lymph nodes.
- No evidence of pleural effusion, pleural thickening or masses seen.
- Average cardiac size. No pericardial effusion detected.
- Normal CT appearance of the thoracic aorta and the great vessels.

2. Abdomen and pelvis:

- The liver is average in size with homogenous CT texture. No definite focal lesions or contour irregularities.
- Patent homogeneously enhancing portal vein and its main branches as well as its main tributaries.
- No intra-hepatic or extra-hepatic biliary radicles dilatation.
- Normal size & parenchymal texture of the spleen with no focal lesions seen.
- No pathological abdominal or pelvic lymph nodes.
- Normal size, parenchymal thickness & density of both kidneys with no stones or back-pressure changes.
- Normal appearance of the pancreas, aorta, I.V.C and both supra-renals.
- Smooth filling of the urinary bladder with no filling defects or diverticular outpouching.
- Normal appearance of the other pelvic organs.
- No abdominal or pelvic masses or collections.

3. The scanned skeleton:

- The scanned skeleton shows no definite worrisome lytic or sclerotic lesions.

Patient Name: Zainab Al Sheemy Hassan Abdel Kareem	Date : 21/09/2023
Exam : C.T CHEST WITH CONTRAST	Age : 60 Year(s)
Medical ID: 3606/2023	Pat. ID: 42156

- No vertebral structural collapse or extra-osseous soft tissue component.

OPINION:

- *Right breast malignant looking mass lesion*
- *Right pulmonary nodule for follow up.*
- *No definite hepatic or osseous metastatic deposits.*

Dr.Mohammed Mohsen, MSc.

Signature Prof. Menna Tallah Hanafy
25/09/2023 02:11 م



جمهورية مصر العربية
بطاقة تحقيق الشخصية

زينب
الشيمى حسن عبدالكريم
قرية ناهيا
مركز كرداسة - الجيزة

١٩٩٧/٠٨

٢٦٣.٥.٢٢١.١٢٦٢

LX8120308



٢٠٢٦/٠٨ ٢٦٣.٥.٢٢١.١٢٦٢
ربة منزل

انثى مسلمة
ارملة

البطاقة سارية حتى ٢٠٢٣/٠٨/٢٩

