



جوستاف روسي انترناشيونال - مصر (EPE) * طلب علاج أول مرة / متردد

إسم المريض ربيعاً : سحر احمد عبدالعزيز محمد

العنوان : //

الحي / المدينة : عين شمس

المحافظة : القاهرة

تاريخ تسجيل الإستمارة : 04-10-2026

رقم البطاقة : 27601161402724 رقم التليفون : 01010573190

العمر (تاريخ الميلاد) : 16-01-1976 المهنة : ربه منزل

الإقرار

أقر انا الموقع أدناه انني لا اتمتع باي نظام علاج مثل :- التأمين الصحي-القوات المسلحة-الشرطة-الهيئات-المؤسسات او اي نظام يتعارض مع نظام العلاج علي نفقة الدولة- وسوف اتحمل كافة نفقات العلاج في حالة ثبوت غير ذلك

الإحصائي الاجتماعي (.....) التوقيع: (.....)

المقرر بما فيه (.....) التوقيع: (.....)

التشخيص الإكلينيكي : سرطان بالثدي (مبادرة)

نتائج الأبحاث : (مرفق)

التشخيص النهائي : سرطان بالثدي (مبادرة)

خطة العلاج : أبحاث أورام مسح ذري علي العظام [12966] قسم العلاج : الاورام

التعليق على التشخيص :

تقرير اللجنة الثلاثية المتخصصة

الاسم : د/محمد كيلاني الوظيفة : التوقيع :
الاسم : د/ندى حسن الوظيفة : التوقيع :
الاسم : د/نرمين رمضان الوظيفة : التوقيع :

أطلعت اللجنة علي لائحة العلاج الخاصة بالمجالس وتلتزم جهة العلاج بلائحة المجالس الطبية. كما تقرر اللجنة بان البيانات المدونة فى هذا النموذج صحيحة.

تعتمد صحة البيانات المرفقة رئيس اللجنة ومدير المستشفى.

تعهد المستشفى أن لا يتم تنفيذ القرار إلا بعد مراجعة الملف الطبي للمريض وإعادة مناظرة المريض بالمستشفى قبل الصرف.

أعضاء اللجنة

د. / د. / د. / د. /

قرار اللجنة

التشخيص النهائي :
خطة العلاج :
المستشفى : قسم :
جهة العلاج : نفقات :
ملاحظات :

ختم
شعار الجمهورية

مدير عام
مديرية الشؤون الصحية

رئيس
المجلس الطبي المتخصص

--

Name: سحر احمد عبدالعزيز محمد National ID: 27601161402724	

--	---

تقرير طبي

السيد
تحية طبية وبعد,,

إيماء للطلب المقدم من	بشأن تقرير طبي للمريض
بقسم:	رقم طبي:

نتشرف بان نوضح فيما يلي تقريرنا عن حالته
--

تاريخ وساعة الدخول : -- --:-- yyyy-mm-dd	تاريخ وساعة الخروج : PM 01:17 05-07-2026
---	---

وبعد الكشف والفحوصات والمتابعة وجد انه
--

المریضة تعاني من ورم غير حميد بالثدى و تحتاج الي Bone scintigraphy
--

التاريخ : 05-07-2026	الوقت : -- --:--
	الطبيب المعالج : د/شيماء لاشين

جمهورية مصر العربية
بطاقة تحقيق الشخصية



سحر

احمد عبدالعزيز محمد عوض

هـ ش عبد المنعم مصطفى - عين شمس ش

عين شمس - القاهرة

١٩٧٦/٠١/١٦

٢٧٦٠١١٦١٤٠٢٧٢٤

IV7817277



٢٠٢١/٠٤

٢٧٦٠١١٦١٤٠٢٧٢٤

بدون عمل



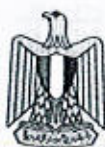

متزوجة

مستلمة

أنثى

عصام على حمدين واكد

البطاقة سارية حتى ٢٠٢٨/٠٤/٠٦

١





Name: سمير احمد عبد العزيز
Date: 14/05/2023

**MULTI-SLICE CT SCAN OF THE CHEST, ABDOMEN AND PELVIS AFTER
BOTH ORAL & I.V. CONTRAST ADMINISTRATION: -**

Findings:

- Axillary LN the largest +/- 20mm on the left.
- Clear both lung fields. No sizable pulmonary nodules, masses, areas of consolidation or cavitary lesions.
- No hilar or mediastinal lymph nodes.
- No evidence of pleural effusion, pleural thickening or masses seen.
- Normal cardiac size and shape with no gross abnormality of the cardiac chambers. No pericardial effusion detected.
- Normal CT appearance of the thoracic aorta and the great vessels.
- Normal appearance of the chest wall.
- Normal appearance of the dorsal vertebrae.
- The liver is of average size with homogenous CT texture. No focal lesions or contour irregularities.
- Patent homogeneously enhancing portal vein and its main branches as well as its main tributaries.
- No intra-hepatic or extra-hepatic biliary radicles dilatation.
- Normal size & parenchymal texture of the spleen with no focal lesions seen.
- Normal size, parenchymal thickness & density of both kidneys with no stones or back-pressure changes.
- Normal appearance of the pancreas, aorta, I.V.C and both suprarenals.
- Smooth filling of the urinary bladder with no filling defects or diverticular outpouching.

Prof. Dr. Alaa Abdelhamid, MD

Name: سحر احمد عبد العزيز		

MR. : 3708		
Detailed Medical Report		
		السيد
تحتية طبية وبعد,,		
	بشأن تقرير طبي للمريض	إيماء للطلب المقدم من
	رقم طبي:	بقسم:
ننشرف بأن نوضح فيما يلي تقريراً عن حالته		
	تاريخ وساعة الخروج :	تاريخ وساعة الدخول :
وبعد الكشف والفحوصات والمتابعة وجد انه The patient is a 50-year-old individual with triple-positive breast cancer, staged T2 N1 M0, who received neoadjuvant chemotherapy with TCHP and underwent a breast conservation surgery (CBS). Pathology revealed ypT1 N0 disease. The patient subsequently received TDM1, a port was placed, and aromatase inhibitor therapy with Femara was initiated today for a 3-month course (pharmacy). Zoladex was discontinued, and a hormonal profile is planned after 6 months. Hormonal profile is scheduled for next month, along with a CT chest-abdomen-pelvis (CT CAP), breast ultrasound, and labs today for Femara. Supportive care is planned for the next two visits at the pharmacy on 5/7 and 2/8, with a clinic appointment on 30/8. CT CAP performed on 27-8-2026 showed no evidence of disease except a left iliac bone lesion on BSM; a free bone scan was obtained. Endocrine evaluation revealed R E2 < 10, indicating no need for Zoladex with Femara. Supportive therapy will continue for 3 months.		
تحريراً في ,		
	الوقت :	التاريخ : 20-09-2026
	الطبيب المعالج : علياء احمد أبو النصر شهاب الدين	
يعتمد ,		



Patient Name: Sahar Ahmed Abd Al Aziz Mohamed Awad	Date : 14/02/2024
Exam : MAMMOGRAPHY BOTH	Age : 48 Year(s)
Medical ID: 2789/2023	Pat. ID: 46901

**BILATERAL BREAST MAMMOGRAPHY AND HIGH RESOLUTION
ULTRASOUND**

Indication:

Patient had left CBS 1 month ago

Technique

- Bilateral MLO and CC views
- Bilateral breast ultrasound

Report:

- The breasts are heterogeneously dense which may obscure small lesions (ACR C)
- No right breast suspicious mass lesions, micro calcifications or architectural distortion detected.
- Left breast UOQ focal area of parenchymal distortion owing to prior surgical interference, with post-operative scarring and diffuse edema pattern in the form of increased trabeculations and skin thickness.
- Complementary ultrasound showed left breast UOQ focal parenchyma distortion, owing to prior surgical interference with clear operative bed with no evidence of recurrent mass lesions.
- no right breast solid or cystic mass lesions, normal skin thickness and nipple-areola complex.
- Nonspecific right axillary LN, with preserved fatty hila and uniform cortical thickness.
- Free left infra and supra clavicular regions.

Opinion:

- Left breast focal parenchymal distortion owing to prior surgical interference (CBS) with post-operative sequel, with free operative bed with no evidence of recurrent mass lesions (BIRADS 2)
- Normal study of the right breast (BIRADS 1)
- Breast MRI is the study of choice to assess the operative bed for residual

Yours truly

Signature Dr. Yasmin Nada

14/02/2024 12:41 PM

Patient Name	: الأسماء / سحر احمد عبد المجاز محمد عوض	Request No.	: 13006239
Patient No.	: 27601161402724	Request Date	: 02/01/2024
Path No.	: 21/24	Verification Date	: 17/01/2024
Sex	: Female	Financial Category	: اورام دار السلام - نفقة الدولة
Age	: 47 Y	Department	: Out Patient
Referring Doc :		Registered by	: marwa mohamed youss

Pathology Report

Clinical Data: Left breast cancer, post NACT.
Nature Specimen: Left breast conservative surgery.

Gross Examination:

- * Procedure: Left BOS
- * Fibrofatty tissue piece measured 7x4x2 cm
- * Tumor extent: A greyish white tumor bed site
- * Size: 2.5x2.1x1.2 cm.
- * Extra superficial margin : Fibrofatty tissue piece measured 3x3x2 cm with rubbery grayish white area measured 3x2x1 cm.
- * SLN: Fibrofatty tissue piece measured 2x2x2 cm entangling 5 LNs up to 2x1x0.5 cm.

Microscopic Examination:

- * Histological type: Invasive duct carcinoma. (Cellularity 10%)
- * Grade (differentiation+ nuclear pleomorphism+ mitosis): Grade II (3+2+1)
- * Ductal carcinoma in situ: No.
- * Resection margins: Free.
- * Histologic response to therapy: Partial pathological response.
- * Additional pathologic findings: Extensive fibrosis, hyalinosis, histocytic reaction.
- * Free lymph nodes (0/5).

Diagnosis:

Left BCS and SLN post NACT:
Invasive duct carcinoma Grade II.
Free margins.
Partial pathological response.
- Stage: ypT1a, ypN0
- RCB: 1.24%, RCB class I.

Verified by :
DR.Menna Nabil

Printing Date : 22/01/2024 11:10:58

Page 1 of 2

Printing By : marwa mohamed youss

Patient Name	: الأستاذة / سحر احمد عبد العزيز محمد عوض	Request No.	: 13006239
Patient No.	: 27601161402724	Request Date	: 02/01/2024
Path No.	: 21/24	Verification Date	: 17/01/2024
Sex	: Female	Financial Category	: أورام دار السلام - نفقة الدولة
Age	: 47 Y	Department	: Out Patient
Referring Doc :		Registered by	: marwa mohamed youss

Pathology Report

Signature
Dr. Marwa Mahmoud.
Dr. Sagda Elkady.

Verified by :
DR. Menna Nabil

Printing Date : 22/01/2024 11:10:58

Page 2 of 2

Printing By : marwa mohamed youss



غرفة رقم (4) - الدور الأول - مبنى رقم (987) - كورنيش النيل - مصر القديمة - القاهرة - مصر
Room No. (4) - First Floor-Building No. 987- Nile Corniche - Misr El Qadema - Cairo, Egypt

Presidential Program for Women's Health
Ministry of Health and Populationالبرنامج الرئاسي لصحة المرأة
وزارة الصحة والسكان

MDT form

A-Patient ID:

1- Name : سحر احمد عبدالعزيز محمد

Sex:

3- Medical number:

Female

83154291

Old Med :

Did Med :

1789-2023

2-IO number: 27601161402724

Patient Age : 48 Y



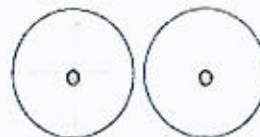

Family history

Family History
+ve

Phone

Phone

01069345982

BMI

BMI

REASON OF MDT

REASON OF MDT
POST OPERATIVE

marital status

Marital Status
MARRIED

NRS Score

NRS Score

GROUP

GROUP
C

Date of MDT

Date of MDT

03/02/2024 ☐

Co morbidity

Co Morbidity
vitilgoMenopausal
statusMenopausal Status
POSTMENOPAUSAL

Initial STAGE

Initial STAGE

Clinical data

Breast Imaging :

Mets Workup :

CTCAP FREE

BX IDC	ER 7/8	PR 6/8	Her 2 Neu 3	SISH	Ki67 20
BX COMMENT:	ER COMMENT:	PR COMMENT:	Her 2 Neu COMMENT:	SISH COMMENT:	

T YP 1	N YP0	M 0
-----------	----------	--------

Sonomammography

LT BREAST SPECULATED LESION AT 2 O'CLOCK(2.2X3.7 CM)

LT SUPRACLAV

PATIENT HISTORY

POST NACT

Lt breast conservative + SLNB:IDC

free margins

partial pathological response

MDT OUTCOME & PLAN

MDT OUTCOME & PLAN

FOR T1 M1 FOR 1 YEAR, PORT, ZOLADEX/AI FOR 5 YEARS

SIGNATURE

MEDICAL ONCOLOGY	MEDICAL ONCOLOGY د. محمد العزوي	RADIOLOGY	RADIOLOGY د. محمد العزوي
SURGERY	SURGERY	PATHOLOGY	PATHOLOGY
Psychiatric	Psychiatric	Nutrition	Nutrition

جمهورية مصر العربية
بطاقة تحقيق الشخصية

سمر
احمد عبدالعزيز محمد عوض
ه ش عبدالمنعم مصطفى - عين شمس ش
عين شمس - القاهرة

٢٧٦٠١١٦١٤٠٢٧٢٤
١٩٧٦/٠٧/١١
IV7817277

٢٧٦٠١١٦١٤٠٢٧٢٤
٢٠٢١/٠٤
ثون عمل

انثى
مطلقة
عصام على حسين واكد
البطاقة سارية حتى ٢٠٢٨/٠٤/٠٦

١

متروجة