



جوستاف روسي انترناشيونال - مصر (EPE) * طلب علاج أول مرة / متكرر

إسم المريض ربيعاً : ناهد فتحى سيد اللبان
المحافظة : القاهرة
الحى / المدينة : شبرا
العنوان : --
رقم البطاقة : 26704240101888 رقم التليفون : 01004541138
العمر (تاريخ الميلاد) : 24-04-1967 المهنة : ربه منزل
تاريخ تسجيل الإستمارة : 04-10-2026

الإقرار

أقر انا الموقع أدناه انني لا اتمتع باي نظام علاج مثل :- التأمين الصحي-القوات المسلحة-الشرطة-الهيئات-المؤسسات او اي نظام يتعارض مع نظام العلاج علي نفقة الدولة- وسوف اتحمل كافة نفقات العلاج في حالة ثبوت غير ذلك
الإحصائي الاجتماعي
التوقيع: (-----)
المقرر بما فيه
التوقيع: (-----)

التشخيص الإكلينيكي : سرطان بالخلايا البلازميه
نتائج الأبحاث : (مرفق)
التشخيص النهائي : سرطان بالخلايا البلازميه
خطة العلاج : أبحاث أورام مسح ذري علي الجسم [8530] قسم العلاج : الاورام
التعليق على التشخيص : -----

تقرير اللجنة الثلاثية المتخصصة

الاسم: د/محمد كيلاني
الاسم: د/ندى حسن
الاسم: د/نرمين رمضان
الوظيفة: -----
الوظيفة: -----
الوظيفة: -----
التوقيع: -----
التوقيع: -----
التوقيع: -----
أطلعت اللجنة علي لائحة العلاج الخاصة بالمجالس وتلتزم جهة العلاج بلائحة المجالس الطبية. كما تقرر اللجنة بان البيانات المدونة فى هذا النموذج صحيحة.
تعتمد صحة البيانات المرفقة
رئيس اللجنة ومدير
المستشفى.

تتعهد المستشفى أن لا يتم تنفيذ القرار إلا بعد مراجعة الملف الطبي للمريض وإعادة مناظرة المريض بالمستشفى قبل الصرف.

أعضاء اللجنة

د. / ----- د. / ----- د. / ----- د. / -----

قرار اللجنة

التشخيص النهائي : -----
خطة العلاج : -----
المستشفى : -----
قسم : -----
جهة العلاج : -----
نفقات : -----
ملاحظات : -----

ختم
شعار الجمهورية

مدير عام
مديرية الشؤون الصحية

رئيس
المجلس الطبي المتخصص

--

Name: ناهد فتحي سيد اللبان National ID: 26704240101888	

---	---

تقرير طبي

السيد
تحية طبية وبعد,,

إيماء للطلب المقدم من	بشأن تقرير طبي للمريض
بقسم:	رقم طبي:

نتشرف بأن نوضح فيما يلي تقريراً عن حالته
--

تاريخ وساعة الدخول : -- --:-- yyyy-mm-dd	تاريخ وساعة الخروج : PM 01:17 05-07-2026
---	---

وبعد الكشف والفحوصات والمتابعة وجد أنه
--

A patient of plasma cell cancer for Whole-body PET/CT scan
--

التاريخ : 05-07-2026	الوقت : -- --:--
	الطبيب المعالج : د/شيماء لاشين



فتحي سيد اللبان

٧ش ٦ اكتوبر - ميدان الشيخه ستيا

المعادي - القاهرة



KF8481035



٢٠٢٣/١٠ ٢٦٧٠٤٢٤٠١٠١٨٨٨

ربة منزل

أنثى مسجلة متزوجة

سعيد عيد محمد احمد الجزاوي

البطاقة سارية حتى ٢٠٣٠/١٠/٢٥

١



National ID
[[DOCT PE

International Radiology

Center (IRC)



المركز الدولي للأشعة

والرينين المغناطيسي

Pat. Name	ناهد قحى سيد	Study Date	03/06/2026
Pat. ID	77023	Ref. Phy.	مصطفى كرم

M.R.I. OF THE RIGHT SHOULDER JOINT

Technique:

- Coronal T1, T2, STIR WIS
- Axial T2 GRE, STIR WIS
- Sagittal T2 WIS

Findings:

- * Marrow signal alteration of the humeral head and proximal shaft, appearing of low signal on T1 and high signal on T2 and STIR weighted images, associated with cortical thinning and early erosions with peri-osseous small soft tissue shadow posteriorly.
- * Small localized synovial fluid collection is seen in sub-coracoid bursa.
- * No sizable shoulder joint effusion.
- * The supra-spinatus tendons and all other constituents of the rotator cuff appear normal, with no partial or complete tears.
- * Normal scapular glenoid fossa, with preserved edges of labrum glenoidale.
- * Normal acromio-clavicular joint.
- * No signs of shoulder joint impingement.

CONCLUSION:

- ≈ Marrow signal alteration of the humeral head and proximal shaft ? neoplastic, for isotopic bone scan.
- ≈ Mild subcoracoid bursitis.

Consultant Radiologist,,

DR. MOHAMED FAROUK

DR. HESHAM M. A.EL-TAWWAB

DR. A.EL-HAMEED MOHAMED

٤٤ تقاطع شارع منصور مع المراكبي بجوار محطة مترو - حلوان - القاهرة

٠١٠١٧٦٣١٦٥٧ - ٠١١٢١١٨٦١٢٤ - ٠٢٢٨١٨٠١٤٥ - ٠٢٢٨١٨٠١٤٤

المركز الدولي للأشعة والرينين المغناطيسي



٠١٠١٧٦٣١٦٥٧



Fath Islamic Center

C.T. - M.R.I

U.S. - Duppler - E.C.G. Stress

E.E.G - E.M.G - Mamm - Eye Unit



الجمعية الشرعية

مركز الفتح الإسلامي

أنشطة مقطعية بالكمبيوتر - الرنين المغناطيسي
موجات صوتية - دوبر ملون - رسم قلب بالجهود
رسم مخ - رسم عضلات - فحص ثدي - وحدة عيون

التاريخ : ٢٠٢٦/٧/١٢

اسم المريض : ناهد فتحي السيد

C.T. R E P O R T

Multislice CT scan examination was done for the Right Shoulder Joint

Multiplanner reconstruction images were obtained without I.V. contrast enhancement

- Right humerus upper segment fracture has been shown involving head and neck with osteophytic bone reaction and bone fragments, however, the gleno humeral alignment is preserved.
- Para osseous and para articular soft tissue thickening is also noted.
- Osteopenia of the examined bones are also seen.
- Otherwise, no other bony abnormality could be detected with preserved muscular structures and neuro-vascular bundles.
- MRI is still recommended if pathological fracture tendon or labrum injury has to be evaluated.

YOURS SINCERELY,
Prof. Dr. Mohammed Fouad,
PROF. OF RADIO-DIAGNOSIS
EL-AZHAR UNIVERSITY

CAIRO UNIVERSITY
FACULTY OF MEDICINE
PATHOLOGY DEPARTMENT

Pathology No: 2361a	Age: 58	Sex: female
Name: نام فتى السيد	Right humeral lesion	Hospital_no:
Clinical diagnosis:		
Nature of specimen	Core biopsy	
Department:	Date: 09/08/2026	

PATHOLOGY REPORT

GROSS:
Multiple brownish tissue cores, the largest, 0.8cm long, totally submitted.

MICROSCOPIC:
Examination of the specimen received revealed cores of tumor tissue formed of round cells with large nuclei, with focal irregular contour and little eosinophilic cytoplasm; showing many mitoses, arranged in solid pattern.

DIAGNOSIS:
Right proximal humeral intra-osseous soft tissue lesion, core biopsy:
Malignant round cell neoplasm, for immunophenotyping (LCA , CK, etc....).

PROF. DR. SHADY ELIA

Grossed by: aya n
Checked by: mayada
Revised by:

Udd/GSL, A
2



Clinical Laboratory

للتحاليل الطبية

El Mahatta Lab

الحياة

مخبر

الاسم : السيدة /ناهة فathy سيد
ا.د :

ID = NAHED FATHY 58 FEMALE OT
ID2 = 6833
SRQ = 03/08/2026
DATE= 19:38:32
TIME= Normal ranges

RBC =	4.96	$10^{12}/l$	3.80 :	5.70
HGB =	12.1	g/dl	12.0 :	16.0
HCT =	38.1	%	36.0 :	45.0
MCV = L	76.8	fL	81.0 :	101.0
MCH = L	24.5	pg	27.0 :	32.0
MCHC=	31.9	g/dl	31.5 :	34.5
RDW _a =	61.2	fL	30.0 :	150.0
RDW%=	12.6	%	11.0 :	16.0
PLT = L	149	$10^9/l$	150 :	450
MPV =	9.0	fL	8.0 :	11.0
PDW =	11.6	fL	0.1 :	99.9
PCT =	0.13	%	0.01 :	9.99
LPCR=	20.9	%	0.1 :	99.9
WBC =	6.4	$10^9/l$	4.0 :	11.0
LYM%=	38.8	%	20.0 :	45.0
MID%=	7.3	%	2.0 :	18.0
GRA%=	53.9	%	40.0 :	86.0
LYM =	2.5	$10^9/l$	1.0 :	4.0
MID =	0.5	$10^9/l$	0.2 :	1.6
GRAN=	3.4	$10^9/l$	2.0 :	7.0



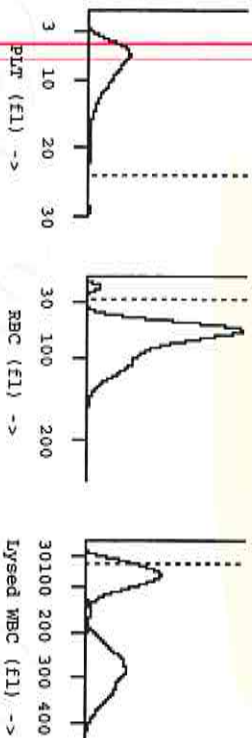

Doctor's signature
Amir Sedki
Thanks

د/ امير صدقي

أخصائي تحاليل طبية

ترخيص رقم: ١٨٥١٦

٣ شارع المحطة - برج أبو القاسم - أمام محطة مترو كوتسكا شرق - الدور الأول

صحتك أمانة نضمنها

01144186223
01000663480



3 El-Mahatta St, Abu El-Kasem Tower, Front Kotseka
Metro Station, First Floor



El Hayah Lab

Clinical Laboratory

للتحاليل الطبية



الحياة

Patient Name	السيدة / ناهد فتحى سيد	Patient ID.	  1 026080 210183
Age / Sex	58 Years / Female	Request Date	02-Aug-2026
Referred By		Printed In	03-Aug-2026

HEMATOLOGY REPORT

Coagulation Profile:

Reference Range :

📌 PT (Prothrombin Time)		
▪ Patient's time	: 12.99 Sec	12.7 - 14.38 sec
▪ Control's time	: 12.7 sec	
▪ Concentration	: 94.35 %	70 - 100 %
▪ I.N.R.	: 1.03	1.0 - 1.2
▪ Ratio	: 1.02	
📌 APTT (Partial Thromboplastin Time)		
▪ Patient's time	: 30 Sec	25 - 42 sec

Doctor's signature:

Amir Sedki

Thanks

د/ امير صدقي

أخصائي تحاليل طبية

ترخيص رقم: ١٨٥١٦

٣ شارع المحطة - برج أبو القاسم - أمام محطة مترو كوتسكا شرق - الدور الأول

صحتك أمانة نعمنا



01144186223
01000663480

3 El-Mahatta St, Abu El-Kasem Tower, Front Kotseka
Metro Station, First Floor

AL SALAM LAB

FOR MEDICAL ANALYSIS



معمل
السلام
للتحاليل الطبية

Patient ID :	99260928001	Patient Name :	حسام / ناهد فتي سيد
Patient Age :	56 Y	Referred By Prof. Dr. :	Herself
Patient Gender :	Female	Testing Date :	28/09/2026 09:46:00PM

COMPLETE BLOOD PICTURE

(Operated by fully automatic "Boule Medonic M32M" hematology analyzer, Sweden)

Hemoglobin	12.5	g/dl	(11.7 - 16.0)
Hematocrit	37.4	%	(35.0 - 47.0)
RBCs Count	4.5	$\times 10^6 / \mu l$	(3.80 - 5.20)
RBCs Indices			
MCV	83.1	fL	(79.0 - 98.0)
MCH	27.8	pg	(26.0 - 34.0)
MCHC	33.4	g/dl	(32.0 - 36.0)
RDW-SD	53.1	fL	(40.0 - 55.0)
RDW-CV	13.6	%	(11.6 - 14.6)
Platelet Count	255	$\times 10^3 / \mu l$	(150 - 450)
PCT	0.255	%	(0.220 - 0.400)
MPV	10.0	fL	(7.4 - 10.4)
PDW	11.0	%	(9.8 - 16.0)
P-LCC	65	$\times 10^3 / \mu l$	(18 - 65)
P-LCR	25.5	%	(13.0 - 43.0)
WBCs - Total	5.9	$\times 10^3 / \mu l$	(4.00 - 11.00)
WBCs - Differential			
Neutrophils			
Band	2.0	(1.0 - 3.0)	0.118 (0.000 - 0.700)
Segmented	51.5	(40.0 - 75.0)	3.038 (1.800 - 7.000)
Lymphocytes	39.0	(20.0 - 45.0)	2.301 (1.000 - 4.300)
Monocytes	4.5	(2.0 - 8.0)	0.266 (0.000 - 0.800)
Eosinophils	3.0	(2.0 - 6.0)	0.177 (0.000 - 0.500)
Basophils	0.0	(0.0 - 1.0)	0.000 (0.000 - 0.200)
Immature Cells	0.0		0.000
Comment	Normal Blood Picture		



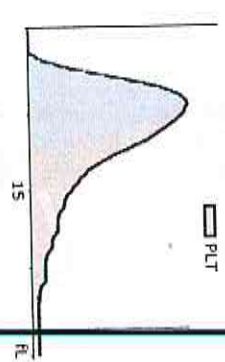

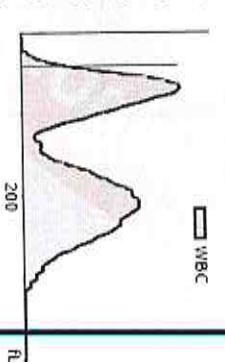

Signature

[Handwritten Signature]



وحدة علامات الأورام
قسم الباثولوجيا - قصر العيني
ت : ٠١٠٦٨٥٢٩٦٨٤

IMMUNOHISTOPATHOLOGY

Patient Name:

ناهد فتحي السيد

Path No:2361a

lab.No: 2026-1340

Date: 6/9 /2026

Age: 58 Y

Sex: F

Markers: CD20,CD138, LCA and CK

Procedure:

Sections were prepared from paraffin blocks treated for CD20,CD138, LCA and CK automatically stained in Bench mark ULTRA (VENTANA) using VIEW DAB Detection Kit, Hematoxylin as counter stain

Results:

Examination of sections treated for LCA revealed positive staining in tumor cells by chromogen .
Examination of sections treated for CD138 revealed positive staining in large tumor cells by chromogen .
Examination of sections treated for CD20 revealed positive staining in few cells by chromogen .
Examination of sections treated for CK revealed no staining of tumor cells by chromogen

DIAGNOSIS:

Right proximal humeral intra-osseous soft tissue lesion, core biopsy;
Immunophenotyping:

PLASMACYTOMA

PROF.DR. SAMIA GABAL
PROF.DR. MONA SALAH

Dr. Samia Gabal
2026/9/9

Dr. Mona Salah