



جوستاف روسي انترناشيونال - مصر (EPE) * طلب علاج أول مرة / متكرر

إسم المريض رباعياً : محمد جمال محمد كامل

العنوان : 34 ش الجباسه - العزبه
القبليه - حلوان

المحافظة : القاهرة الحي / المدينة : حلوان

تاريخ تسجيل الإستمارة : 04-10-2026

رقم البطاقة : 29510070101391 رقم التليفون : 01140722486

العمر(تاريخ الميلاد) : 07-10-1995 المهنة : طالب

الإقرار

أقر انا الموقع أدناه انني لا اتمتع باي نظام علاج مثل:-التأمين الصحي-القوات المسلحة-الشرطة-الهيئات-المؤسسات او اي نظام يتعارض مع نظام العلاج علي نفقة الدولة- وسوف اتحمل كافة نفقات العلاج في حالة ثبوت غير ذلك

المقر بما فيه
التوقيع: (-----)

الإحصائي الاجتماعي
التوقيع: (-----)

التشخيص الإكلينيكي : اورام ليفماويه

نتائج الأبحاث : (مرفق)

التشخيص النهائي : اورام ليفماويه

خطة العلاج : أبحاث أورام مسح PET/CT للجسم [8530] قسم العلاج : الاورام

التعليق على التشخيص : -----

تقرير اللجنة الثلاثية المتخصصة

الاسم: د/محمد كيلاني	الوظيفة: -----	التوقيع: -----
الاسم: د/ندى حسن	الوظيفة: -----	التوقيع: -----
الاسم: د/نرمين رمضان	الوظيفة: -----	التوقيع: -----

أطلعت اللجنة علي لائحة العلاج الخاصة بالمجالس وتلتزم جهة العلاج بلائحة المجالس الطبية. كما تقرر اللجنة بأن البيانات المدونة في هذا النموذج صحيحة.

تتعهد المستشفى أن لا يتم تنفيذ القرار إلا بعد مراجعة الملف الطبي للمريض وإعادة مناظرة المريض بالمستشفى قبل الصرف.

أعضاء اللجنة

أ.د. ----- /د. ----- /د. ----- /د. -----

قرار اللجنة

التشخيص النهائي : -----
خطة العلاج : -----
المستشفى : -----
جهة العلاج : -----
ملاحظات : -----

ختم
شعار الجمهورية

مدير عام
مديرية الشؤون الصحية

رئيس
المجلس الطبي المتخصص

--

Name: محمد جمال محمد كاما National ID: 29510070101391	

--	---

تقرير طبي

السيد
تحية طبية وبعد,,

إيماء للطلب المقدم من	بشأن تقرير طبي للمريض
بقسم:	رقم طبي:

نتشرف بأن نوضح فيما يلي تقريراً عن حالته
--

تاريخ وساعة الدخول : -- --:-- yyyy-mm-dd	تاريخ وساعة الخروج : PM 01:17 05-07-2026
---	---

وبعد الكشف والفحوصات والمتابعة وجد أنه
--

A patient of lymphoma for Whole-body PET/CT scan.

التاريخ : 05-07-2026	الوقت : -- --:--
	الطبيب المعالج : د/شيماء لاشين

جمهورية مصر العربية
بطاقة تعريف شخصية



محمد

جمال محمد كامل

٣٤ ش الجباسة-العزبة القبلية
حلوان - القاهرة



٢٩٥ ١٠٠٧٠١٠١٣٩١

LR8036030



٢٠٢٦/٠٤ ٢٩٥١٠٠٧٠١٠١٣٩١

حاصل على الثانوية العامة الازهرية

أعزب

مسلم

ذكر



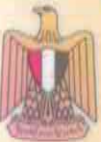

البطاقة سارية حتى ٢٠٣٣/٠٤/٠٤

١



National ID - Back
[[DOCTYPE:ID_CARD]]



معامل الخلية لتحليل الأنسجة والأورام

Patient Name	محمد جمال محمد كامل	Code Number	YK 26027287
Sex/Age	Male 30 Y 9 M 29 D	Patient ID	103685
Registered Date	25/8/2026 04:43:43 PM	Referred By Dr.	اسلام حسين
Validation Date	31/8/2026 06:16:17 PM	Examination	حلقان
Reporting Date	31/8/2026 09:18:17 PM		

Clinical Diagnosis: Right inguinal Lymph Nodes
Nature of the specimen: Excisional Biopsy

Pathology Report

Gross Picture

Multiple irregular fibrofatty tissue pieces measured 3x5 cm, entangling multiple nodule ?? measured up to 2 3x2.5 cm, with soft grey tan cut section.

I Microscopic Picture

Sections examined revealed nodal tissue with focal necrosis, showing near totally effaced architecture by monomorphic small atypical lymphocytic infiltrates. The lymphocytes showed increased nuclear cytoplasmic ratio with irregular nuclei and frequent mitotic figures.

Diagnosis

Right Inguinal Lymph Nodes, Excisional Biopsy:

Focally Necrotized Atypical Small Lymphoid Cell Proliferation For Immunophenotyping.

P.O

Number of slides enclosed: 2

Diagnosed by

Consultant Pathologist

Prof. Dr. Dalia Abouelfadl, MD



Scan Me



الفرع الرئيسي الدقي : ٢٠ شارع التحرير أمام مترو البحوث - الدقي - الدور الأول
م: ٢٣٣٣٥٣٠٧٣ - ت: ٠١١١١٥٥٧٧٧٧ - ٠١١١١٢٤٤٣٣٣

Dr.

Elia Anis Ishak

M. Sc. Ph. D. Pathology - Prof. of Pathology , Cairo University
Fellow, Armed Forces Institute of Pathology , USA
Member, United States Canadian Academy of Pathology

Dr.

Shady Elia Anis

M. Sc. MD Pathology , Ass. Prof. of Pathology , Cairo University
Fellow , Mass General Hospital , Harvard , USA
Member , United States Canadian Academy of Pathology

Patient Name : محمد جمال محمد كامل

Analysis ID : 1097430

Age : 30 Y : 1 M : 1 D

Gender : Male

Conf. Code : 4109

Referred By Prof. Dr. : اسلام حسين

Clinical Diagnosis : Right inguinal lymph nodes

Nature of Specimen : Referred blocks of excisional biopsy (labeled as 26027287 (1+2 Done)).

Receiving Date : 2026-09-21

Patient ID : 799738

IMMUNOHISTOCHEMISTRY REPORT

Technique :

Sections were prepared from the paraffin block, processed in Benchmark Ultra machine (Ventana) and stained by rabbit monoclonal antibodies using Ultra view HRP DAB as chromogen and hematoxylin as counter-stain.

The sections were treated against:

CD 20 \ CD 3 \ Ki67 \ Bcl 2 \ CD 5 \ CD 10.

Results :

The neoplastic lymphoid cells are POSITIVE for CD 20.

CD 3 showed FEW POSITIVE cells.

50 % of the neoplastic lymphoid cells are POSITIVE for Ki67.

The neoplastic lymphoid cells are FOCALLY POSITIVE for Bcl 2.

The neoplastic lymphoid cells are NEGATIVE for CD 5.

The neoplastic lymphoid cells are POSITIVE for CD 10.

Conclusion :

Referred block, FINDINGS ARE COMPATIBLE WITH LARGE B CELL LYMPHOMA OF GERMINAL CENTER ORIGIN.

Prof. Dr. Shady Elia Anis

Prof. Dr. Elia Anis Ishak

Shady Elia

Elia Anis

This report is electronically signed , any abrasion or modification would render it void .



مركز الدكتور أحمد أسلم عبد الله أحمد اسلم عبد الله

Name: MOHAMMED GAMAL.

Prof. Dr. ESLAM HUSSEIN.

Date: October 1, 2026

Ahmed
(small)

INGUINOSCROTAL DUPLEX ULTRASONOGARAPHY:

Postoperative changes related to excision of right inguinal mass/lymph node, with no operative bed masses.

LEFT SIDE:

- ◆ The Lt. testicle shows normal position, normal size, with normal echopattern. No focal lesions. It exhibits normal homogeneous vascularity on color Doppler.
- ◆ Left epididymis shows normal size with normal echopattern with no focal lesions.
- ◆ No hydrocele.

RIGHT SIDE:

- ◆ The Rt. testicle shows normal position, normal size, with normal echopattern. No focal lesions. It exhibits normal homogeneous vascularity on color Doppler.
- ◆ Right epididymis shows normal size with normal echopattern with no focal lesions.
- ◆ No hydrocele.

PAMPINIFORM PLEXUS:

- ◆ The pampiniform plexus of the left side is seen dilated on supine and standing positions at the upper pole of the left testis. Dominant vein measures about 3.2 mm on upright position. Venous reflux is seen on Valsalva.
- ◆ The pampiniform plexus of the right side is seen not dilated, with reflux on straining in the inguinal canal.

CONCLUSION:

- Postoperative changes related to excision of right inguinal mass , with no operative bed masses.
- Left sided 2nd degree and right sided 1st degree varicocele, according to Sarteschi's classification.

Dr. HUSSEIN MOHAMMED, MD.