



جوستاف روسي انترناشيونال - مصر (EPE) * طلب علاج أول مرة / متردد

إسم المريض ربيعاً : هدى عبدالرحمن على محمد

المحافظة : القاهرة الحي / المدينة : حلوان

العنوان : 8 ش عبدالعزيز الحكيم- المعصورة - حلوان- القاهرة

تاريخ تسجيل الإستمارة : 04-10-2026

رقم البطاقة : 27810120104121 رقم التليفون : 01032820259

العمر(تاريخ الميلاد) : 12-10-1978 المهنة : ربه منزل

الإقرار

أقر أنا الموقع أدناه أنني لا اتمتع بأي نظام علاج مثل:-التأمين الصحي-القوات المسلحة-الشرطة-الهيئات-المؤسسات او أي نظام يتعارض مع نظام العلاج علي نفقة الدولة- وسوف اتحمل كافة نفقات العلاج في حالة ثبوت غير ذلك

المقر بما فيه التوقيع: (-----)

الإحصائي الاجتماعي التوقيع: (-----)

التشخيص الإكلينيكي : ورم خبيث بالمستقيم

نتائج الأبحاث : (مرفق)

التشخيص النهائي : ورم خبيث بالمستقيم

خطة العلاج : أورام كيماوي علاج تدعيمي وتلطيفي [6184] قسم العلاج : الاورام

التعليق على التشخيص : -----

تقرير اللجنة الثلاثية المتخصصة

الاسم: د/محمد كيلاني الوظيفة: التوقيع: (-----)
الاسم: د/ندى حسن الوظيفة: التوقيع: (-----)
الاسم: د/نرمين رمضان الوظيفة: التوقيع: (-----)

أطلعت اللجنة علي لائحة العلاج الخاصة بالمجالس وتلتزم جهة العلاج بلائحة المجالس الطبية. كما تقرر اللجنة بأن البيانات المدونة في هذا النموذج صحيحة.

تتعهد المستشفى أن لا يتم تنفيذ القرار إلا بعد مراجعة الملف الطبي للمريض وإعادة مناظرة المريض بالمستشفى قبل الصرف.

أعضاء اللجنة

أ.د. / د. / د. / د. / د. / د. / د. / د. / د. / د.

قرار اللجنة

التشخيص النهائي :
خطة العلاج :
المستشفى :
جهة العلاج :
ملاحظات :
قسم :
نفقات :

ختم
شعار الجمهورية

مدير عام
مديرية الشؤون الصحية

رئيس
المجلس الطبي المتخصص

--

Name: هدى عبدالرحمن على محمد National ID: 27810120104121	

---	---

تقرير طبي

السيد
تحية طبية وبعد,,

إيماء للطلب المقدم من	بشأن تقرير طبي للمريض
بقسم:	رقم طبي:

نتشرف بأن نوضح فيما يلي تقريراً عن حالته
--

تاريخ وساعة الدخول : -- --:-- yyyy-mm-dd	تاريخ وساعة الخروج : PM 01:17 05-07-2026
---	---

وبعد الكشف والفحوصات والمتابعة وجد أنه
--

A patient of colorectal cancer for Supportive and palliative Treatment
--

التاريخ : 05-07-2026	الوقت : -- --:--
	الطبيب المعالج : د/شيماء لاشين

جمهورية مصر العربية
بطاقة تحقيق الشخصية

شذى
عبد الرحمن على محمد
اش عبد العزيز الحكيم - المعصرة
طوان - القاهرة

٢٧٨١٠١٢٠١٠٤١٢١

IQ7906314



٦



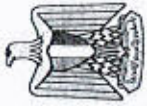

٢٠٢٠/١١ ٢٧٨١٠١٢٠١٠٤٦٦١
ريّة منزل

متزوجة
اشرف كمال عبدالخالق رفاعي
البطاقة سارية حتى ٢٠٢٧/١١/٢١





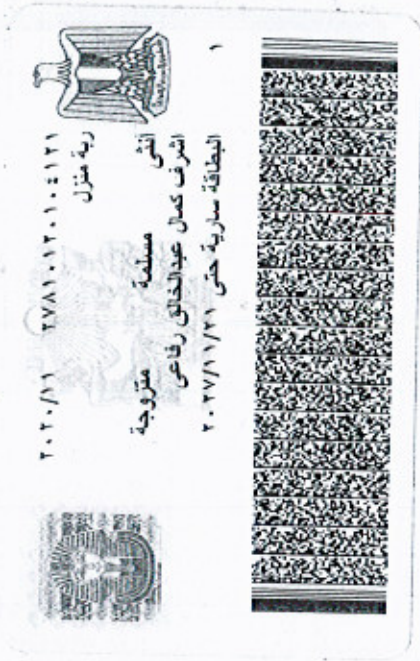

Prof. Dr. Ehab Refaat

أ.د. إيهاب رفعت

Consultant Pathologist - Korr Al-Almy Hospital
استشاري الباثولوجي - كلية الطب القصر العيني



El-Maama
المعمل للتحليل الباثولوجية

Prof. Dr. Mostafa Salem

أ.د. مصطفى سالم

Professor of Pathology
Korr Al-Almy Hospital
أستاذ الباثولوجي - كلية الطب القصر العيني

Name : هادي عبدالرحمن علي

Age: 40 y

Sex: Female

Referred by Prof. Dr. : MOHAMED BELAL

Code: 1349 G /19

Received : 25-07-2019

Clinical diagnosis: Sigmoid colon mass.

Specimen : Colonoscopic biopsy.

PATHOLOGY REPORT

GROSS

Multiple tiny pieces, totally submitted

MICROSCOPY:

The examined serial sections revealed partially ulcerated colonic surface mucosal portions as well as portions of a growth composed of irregular glandular structures lined by moderately pleomorphic columnar cells with dark nuclei showing high N/C ratio. The background showed desmoplastic stroma with dense neutrophilic infiltration

CONCLUSION: Colonoscopic biopsy, compatible with :
ADENOCARCINOMA , GRADE II, with surface erosions .

Sincerely

Dr. Ehab Refaat MD

Dr. Mostafa Salem MD

Patient Name: Hoda Abd El Rahman Ali Mohamed	Date : 01/02/2023
Exam : C.T. ABDOMEN & PELVIS WITH CONTRAST	Age : 44 Year(s)
Medical ID:	Pat. ID: 23532

POST CONTRAST MULTI-SLICE CT SCAN OF THE CHEST, ABDOMEN, AND PELVIS: -

Findings:

I Chest:-

- Clear both lung fields. No sizable pulmonary nodules, masses, areas of consolidation or cavitary lesions.
- No hilar or mediastinal lymph nodes.
- No evidence of pleural effusion, pleural thickening or masses seen.
- Normal cardiac size and shape with no gross abnormality of the cardiac chambers. No pericardial effusion detected.
- Normal CT appearance of the thoracic aorta and the great vessels.
- Small sliding hiatus hernia.

II Abdomen & pelvis:

Compared to the previous study report dated 07/05/2022.

- Status post colectomy with left colcostomy still showing peristomal hernial defect measuring about 3.8 cm in TS dimension and containing fat, small and large bowel loops.
- Status post TAH-BSO showing no operative bed masses or collection.
- The liver is of average size with homogenous CT texture. No focal lesions or contour irregularities.
- Patent homogeneously enhancing portal vein and its main branches as well as its main tributaries.
- No intra-hepatic or extra-hepatic biliary radicles dilatation.
- Normal size & parenchymal texture of the spleen with no focal lesions seen.
- Normal size, parenchymal thickness & density of both kidneys with no stones or back-pressure changes.



Patient Name: Hoda Abd El Rahman Ali Mohamed	Date : 01/02/2023
Exam : C.T. ABDOMEN & PELVIS WITH CONTRAST	Age : 44 Year(s)
Medical ID:	Pat. ID: 23532

- Normal appearance of the pancreas, aorta, I.V.C and both suprarenals.
- Smooth filling of the urinary bladder with no filling defects or diverticular outpouching.
- Normal appearance of the other pelvic organs.
- No abdominal or pelvic masses or collections.
- The scanned skeleton shows no worrisome lytic or sclerotic lesions.

Opinion:

- Status post colectomy with left colostomy still showing peristomal hernia containing fat, small and large bowel loops.
- Status post TAH-BSO showing no operative bed masses or collection.

Dr. Fifi Samy Mahmoud, MSc

Signature Prof. Menna Talla Hanafy
02/02/2023 01:37

جمهورية مصر العربية
بطاقة تحقيق الشخصية



هـدى
عبدالرحمن على محمد
أش عبدالعزيز الحكيم-المعصرة
حلوان - القاهرة



٢٧٨١٠١٢٠١٠٤١٢١

IQ7906314

National ID - Egypt
[ID00718530]



٢٠٢٠/١١ ٢٧٨١٠١٢٠١٠٤١٢١

ربة منزل

انثى مسلمة متزوجة

اشرف كمال عبدالخالق رفاعي

البطاقة سارية حتى ٢٠٢٧/١١/٢١



National ID
[DOCTYPE]

Prof. Dr. Ehab Refaat

أ.د. إيهاب رفعت

Consultant Pathologist - Kasr Al-Ainy Hospital

أستشاري الباثولوجي - كلية الطب القصر العيني



El-Maama
المعمل للتحليل الباثولوجية

Prof. Dr. Mostafa Salem

أ.د. مصطفى سالم

Professor of Pathology
Kasr Al-Ainy Hospital

أستاذ الباثولوجي - كلية الطب القصر العيني

Name : هدي عبدالرحمن علي

Age: 40 y.

Sex: Female

Referred by Prof. Dr. : MOHAMED BELAL .

Code: 1349 G /19

Received : 25-07-2019

Clinical diagnosis: Sigmoid colon mass.

Specimen : Colonoscopic biopsy.

PATHOLOGY REPORT

GROSS:

Multiple tiny pieces, totally submitted .

MICROSCOPY:

The examined serial sections revealed partially ulcerated colonic surface mucosal portions as well as portions of a growth composed of irregular glandular structures lined by moderately pleomorphic columnar cells with dark nuclei showing high N/C ratio. The background showed desmoplastic stroma with dense neutrophilic infiltration.

CONCLUSION: Colonoscopic biopsy, compatible with :

ADENOCARCINOMA , GRADE II, with surface erosions .

Sincerely

Dr. Ehab Refaat MD

Dr. Mostafa Salem MD



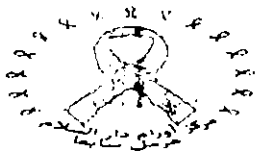

Echo report

Name: لدى عبد الرحمن
Date: 31/1/2024

MR: 3113
19

EF	<u>64%</u>	55-75%	PWT	<u>0.62</u>	
LVEDD	<u>6.40</u>	3.5-5.8cm	AO R	<u>2.40</u>	2-3.7cm
LVESD	<u>4.28</u>	2-4cm	LA	<u>3.63</u>	2-4cm
FS	<u>36%</u>	25-45%	RV	<u>1</u>	0.7-2.3cm(supine)
SWT	<u>1.08</u>	0.6-1.1cm	AO.CUSP	<u>1</u>	1.5-2.6cm

LV dimensions not [2 3]

LV wall thickness no

LV diastolic function 0.10 grade I

SWMA no SWMA

LA and Aortic root dimensions not

Mitral Valve no no P6

Aortic valve not no P6

Tricuspid valve no no P6

Pulmonary valve TRICUSPID P12

Right side and systolic function not Dilated, TAPSE 28mm

Intracardiac masses and effusion no effusion, no masses

D/ Msc cardiology

دكتور محمد



NAME: هدى عبدالرحمن

DATE: 4/8/2019

ID: _____

CT chest, abdomen & pelvis with contrast:-

Chest:

- Clear both lungs with no definite focal lesions, infiltrations or bronchiectatic changes.
- Clear both costophrenic recesses.
- Normal cardiac size with no pericardial effusion.
- No mediastinal masses or lymphadenopathy are detected.

Abdomen & pelvis:

- Mild hepatomegaly with no focal lesion, no dilation of IHBR.
- Right extra renal pelvis.
- Few subcentimetric internal iliac & inguinal L.N.s.
- Circumferential mural thickening of the rectum.
- IUCD seen insitu.
- Left simple adnexal cyst measuring 3cm.

Typed By: M. GHAREEB
Rev. by

PROF. DR. SHERIF ABDEL FATTAH