

**إسم المريض رابعياً : حليمه عبدالسلام محمود على**

**المحافظة : الجيزة**      **الحي / المدينة : الجيزة**

**العنوان : رضوان**

**تاريخ تسجيل الإستمارة : 04-10-2026**

رقم البطاقة : 26307082101183      رقم التلفون : 01016663124

**العمر(تاريخ الميلاد) : 08-07-1963 المهنة : ربه منزل**

أقر انا الموقع أدناه انني لا اتمتع باي نظام علاج مثل:- التأمين الصحي-القوات المسلحة-الشرطة-  
الهيئات-المؤسسات او اي نظام يتعارض مع نظام العلاج علي نفقة الدولة- وسوف اتحمل كافة  
نفقات العلاج في حالة ثبوت غير ذلك

الإخصائي الاجتماعي (-----) التوقيع: (-----)

المقرر بما فيه التوقيع: (-----)

## التشخيص الإكلينيكي : سرطان بالثدي (مبادرة)

## نتائج الأبحاث : (مرفق)

### التشخيص النهائي : سرطان بالثدي (مبادرة)

**خطة العلاج : أبحاث أورام مزيد من الأبحاث و الاشعات [7954] قسم العلاج : الاورام**

التعليق على التشخيص : -----

GR1-E  
جورستان  
روستای پلانی  
لندی حسن  
موسین رمضان  
صحة البیابان المرفقة  
للجنة و مدین

الاسم: د/محمد کیلانی

**الاسم: د/ندی حسن**

**الاسم:** د/نرمين رمضان

**الوظيفة: ----- التوقيع:**

**الوظيفة: ----- التوقيع:**

**الوظيفة: ----- التوقيع:**

تعتمد صحة البيانات المرفقة  
رئيس اللجنة ومدير  
المستشفى.

**أطلعت اللجنة علي لائحة العلاج الخاصة بالمجالس**

**وتلتزم جهة العلاج بلائحة المجالس الطبية.**

**كما تقرر اللجنة بأن البيانات المدونة في هذا النموذج صحيحة.**

**تتعهد المستشفى أن لا يتم تنفيذ القرار إلا بعد مراجعة الملف الطبي للمريض وإعادة مناظرة المريض بالمستشفى قبل الصرف.**

----- / 2 ----- / 2 ----- / 2.1 ----- / 2.1

## قرار اللجنة

### التشخيص النهائي :

### خطة العلاج :

### المستشفى :

### جهة العلاج : --

**ملاحظات : ---**

**قسم :**

## نَفَقَات :

## ختم

## شعار الجمهورية

## مدير عام

## مديرية الشؤون الصحية

## رئیس

## المجلس الطبي المتخصص

|  |
|--|
|  |
|--|

|                                                                                           |                                                                                     |
|-------------------------------------------------------------------------------------------|-------------------------------------------------------------------------------------|
| <b>Name:</b> <span>حليمه عبدالسلام محمود علي</span><br><b>National ID:</b> 26307082101183 |   |
|-------------------------------------------------------------------------------------------|-------------------------------------------------------------------------------------|

|           |
|-----------|
| تقرير طبي |
|-----------|

|                  |
|------------------|
| السيد            |
| تحية طبية وبعد,, |

|                       |                       |
|-----------------------|-----------------------|
| إيماء للطلب المقدم من | بشأن تقرير طبي للمريض |
| بقسم:                 | رقم طبي:              |

|                                          |
|------------------------------------------|
| نتشرف بان نوضح فيما يلي تقريرنا عن حالته |
|------------------------------------------|

|                                             |                                             |
|---------------------------------------------|---------------------------------------------|
| تاريخ وساعة الدخول :<br>-- --:-- yyyy-mm-dd | تاريخ وساعة الخروج :<br>PM 01:17 05-07-2026 |
|---------------------------------------------|---------------------------------------------|

|                                        |
|----------------------------------------|
| وبعد الكشف والفحوصات والمتابعة وجد انه |
|----------------------------------------|

|                                                                                     |
|-------------------------------------------------------------------------------------|
| المریضة تعاني من ورم غير حميد بالثدي و تحتاج الي Further investigations and imaging |
|-------------------------------------------------------------------------------------|

|                         |                                   |
|-------------------------|-----------------------------------|
| التاريخ :<br>05-07-2026 | الوقت :<br>-- --:--               |
|                         | الطبيب المعالج :<br>د/شيماء لاشين |

جمهورية مصر العربية  
بطاقة تحقيق الشخصية



حليمة  
عبد السلام محمود علي  
قرية منشأة رضوان  
منشأة القناطر - الجيزة

٢٠٢٢/٠٧/٠٨ ٢٦٣.٧.٠٨ ٢١.٠١١ ٨٣

JV1560822

٢٠٢٢/١٢ ٢٦٣.٧.٠٨ ٢١.٠١١ ٨٣

ربة منزل  
أنثى

البطاقة سارية حتى ٢٠٢٩/١٢/٢١





Presidential Program for Women's Health  
Ministry of Health and Population

البرنامج الرئاسي لصحة المرأة  
وزارة الصحة والسكان



## MDT form

A-Patient ID:

1- Name: حبيبة عبدالسلام محمود علي

Sex:

3- Medical number:  
Female83241552  
Old Med:N/A  
3858-2024

2- IO number:

Patient Age: 61 Y



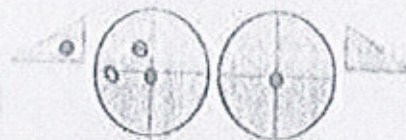

Family history

Family history  
+ve

Phone

Phone

01018663124

BMI

BMI

REASON OF MDT

REASON OF MDT  
NEW

marital status

MARITAL STATUS  
MARRIED

NRS Score

NRS Score

GROUP

GROUP

Date of MDT

Date of MDT

Co-morbidity

Co-Morbidity  
htn, dmMenopausal  
statusMenopausal Status  
Postmenopausal, 5y

Initial STAGE

Initial STAGE

09/12/2024

## Clinical data

Breast Imaging:

rt breast UOQ 2x2 cm at 10 o'clock, another smaller lesion 0.5x0.3  
UIQ multiple enlarged axillary LN

Mets Workup:

L2 vertebral body lytic lesion

|             |             |             |                           |               |            |
|-------------|-------------|-------------|---------------------------|---------------|------------|
| BX<br>IDC   | ER<br>8/8   | PR<br>8/8   | Her 2 Neu                 | SISH          | KI67<br>15 |
| ER COMMENT: | ER COMMENT: | PR COMMENT: | HER 2 Neu COMMENT:<br>+ve | SISH COMMENT: |            |

|                           |        |        |
|---------------------------|--------|--------|
| T<br>CT MULTI<br>CENTERIC | N<br>2 | M<br>? |
|---------------------------|--------|--------|

Sonomammography

PATIENT HISTORY

BONE SCAN EQUIVOCAL FOR CORRELATION WITH CT  
(SEEMS METASTATIC ON REVIEWING CT IMAGES)

## MDT OUTCOME &amp; PLAN

MDT OUTCOME &amp; PLAN

FOR AROMATASE INHIBITOR  
ZOMETA/3MONTHS

## SIGNATURE

|                  |                              |           |                       |
|------------------|------------------------------|-----------|-----------------------|
| MEDICAL ONCOLOGY | MEDICAL ONCOLOGY<br>30/12/24 | RADIOLOGY | RADIOLOGY<br>30/12/24 |
| SURGERY          | SURGERY<br>30/12/24          | PATHOLOGY | PATHOLOGY<br>30/12/24 |
| Psychiatric      | Psychiatric                  | Nutrition | Nutrition             |

Patient Name : الأستاذة / حليمه عبد السلام محمود

Patient No. : 26307082101183

Path No. : SR-1657/24

Sex : Female

Age : 61 Y

Referring Doc :

Request No. : 13004174

Request Date : 04/11/2024

Verification Date : 17/11/2024

Financial Category : أورام دار السلام - نفقة الدولة

Department : Out Patient

Registered by : marwa mohamed youss

## Pathology Report

### Clinical Data

Right breast mass & suspicious lymph node.

### Nature of specimen

Revision of tru cut biopsy.

### Gross examination

2 blocks (24/29888)+ 2 slides were received.

### Microscopic examination

#### 1) Right breast mass:

\* Histological type: Invasive duct carcinoma .

\* Grade ( differentiation +nuclear pleomorphism+mitosis ): (3+2+2) Grade II

\* DCIS: No .

\* Angiolinvasion: Could not be detected within the limits of biopsy received.

#### 2) Suspicious lymph node:

-Metastatic Invasive duct carcinoma grade II.

### Diagnosis

Right breast mass & lymph node; slide revision of tru cut biopsy

#### 1) Right breast mass:

Invasive duct carcinoma, Grade II.

For further IHC (ER, PR, HER2, Ki67).

#### 2) Suspicious lymph node:

Metastatic Invasive duct carcinoma grade II

For further IHC (ER, PR, HER2, Ki67).

Signature

Verified by :

Printing Date : 18/11/2024 13:13:51

Page 1 of 2

Printing By : marwa mohamed youss

غرفة رقم (4) - الدور الأول - مبنى رقم (987) - كورنيش النيل - مصر القديمة - القاهرة - مصر  
Room No. (4) - First Floor-Building No. 987- Nile Corniche - Mizr El Qadema - Cairo, Egypt

|                                                  |                                                     |
|--------------------------------------------------|-----------------------------------------------------|
| Patient Name : الأستلاء / خليفة عبد السلام محمود | Request No. : 13004174                              |
| Patient No. : 26307082101183                     | Request Date : 04/11/2024                           |
| Path No. : SR-1657/24                            | Verification Date : 18/11/2024                      |
| Sex : Female                                     | Financial Category : أورام دار السلام - نفقة الدولة |
| Age : 61 Y                                       | Department : Out Patient                            |
| Referring Doc. :                                 | IHC No. :                                           |
|                                                  | Registered by : marwa mohamed yousse                |

## IMMUNOHISTOCHEMISTRY REPORT

Clinical Data: Right breast mass & suspicious lymph node  
 Nature of Specimen: Slide revision and IHC  
 Technique:

Sections were prepared from the paraffin block, processed in Bench Mark ULTRA machine (Ventana) and stained by rabbit monoclonal antibodies using ultra view HRP DAB as chromogen and hematoxylin as counter stain. The sections treated against:  
 ER clone (1E2), PR clone (SP1), Her2 clone (4B5), & Ki67 clone (30-9).

### Results:

IPT done on both cores (Positive control showed appropriate reactivity):  
 ER: Strong nuclear reaction in 90% of tumor cells (score 8/8).  
 PR: Strong nuclear reaction in 90% of tumor cells (score 8/8).  
 Her2: No membrane reaction in tumor cells (score 0).  
 Ki67: 15% nuclear reaction of tumor cells.

### Conclusion:

Right breast mass and suspicious lymph node, Slide revision and IHC:  
 Invasive duct carcinoma, Grade II.  
 T:  
 ER: Positive (score 8/8).  
 PR: Positive (score 8/8).  
 Her2: Negative (score 0).  
 Ki67: Positive in 15% of tumor cells.

Scoring system: "ER, PR"

SCO-CAP ER/PR Test Guideline Recommendations: proportion of cells staining (0, no staining; 1,

Verified by :

Patient Name الأستاذة / حليمة عبد السلام محمودة  
Patient No. 26307082101183  
Path No. SR-1657/24  
Sex Female  
Age 61 Y  
Referring Doc.

Request No. 13004174  
Request Date 04/11/2024  
Verification Date 18/11/2024  
Financial Category اورام دار السلام - نفقة الدولة  
Department Out Patient

Registered by .marwa mohamed yousse

## IMMUNOHISTOCHEMISTRY REPORT

>1%; 2, between 1% and 10%; 3, between 11% and 33%; 4, between 34% and 66% and 5, between 67%-100% of the cells staining). Intensity of positive tumor cells (0, none; 1, weak; 2, intermediate; and 3, strong). Total score from 0 to 8.

Scoring system: "Her2"

Reference: ASCO-CAP Her2 Test Guideline Recommendations, 2013. IHC 0: as defined by no staining observed or membrane staining that is incomplete and is faint/barely perceptible and within < 10% of the invasive tumor cells. IHC 1+: as defined by incomplete membrane staining that is faint/barely perceptible and within < 10% of the invasive tumor cells. IHC 2+: based on circumferential membrane staining that is incomplete and/or weak/moderate and within < 10% of the invasive tumor cells or complete and circumferential membrane staining that is intense and within < 10% of the invasive tumor cells. IHC 3+: based on circumferential membrane staining that is incomplete, intense < 10% of tumor cells.

Signature

Dr. Marwa Mahmoud

Dr. Nermin Mohamed

Verified by :

Printing Date : 18/11/2024 13:13:50

Page 2 of 2

Printed By : .marwa mohamed yousse

غرفة رقم (4) - الدور الأول - مبنى رقم (757) - قورنيش النيل - مصر الجديدة - القاهرة - مصر  
Room No. (4) - First Floor - Building No. 957 - Nile Corniche - Mor. El Qadima - Cairo, Egypt