



جوستاف روسي انترناشيونال - مصر (EPE) * طلب علاج أول مرة / متردد

إسم المريض ربيعاً : فاطمه محمد احمد عبد الرحيم

العنوان : مساكن الدلتا

الحى / المدينة : المقطم

المحافظة : القاهرة

تاريخ تسجيل الإستمارة : 05-10-2026

رقم البطاقة : 28201062300389 رقم التليفون : 01155098223

العمر (تاريخ الميلاد) : 06-01-1982 المهنة : ربه منزل

الإقرار

أقر انا الموقع أدناه انني لا اتمتع باي نظام علاج مثل:- التأمين الصحي-القوات المسلحة-الشرطة-الهيئات-المؤسسات او اي نظام يتعارض مع نظام العلاج علي نفقة الدولة- وسوف اتحمل كافة نفقات العلاج في حالة ثبوت غير ذلك

الإخصائي الاجتماعي
التوقيع: (-----)

المقرر بما فيه
التوقيع: (-----)

التشخيص الإكلينيكي : اورام بالصدر

نتائج الأبحاث : (مرفق)

التشخيص النهائي : اورام بالصدر

خطة العلاج : أبحاث أورام اشعه مقطعيه علي الصدر والبطن [10880] قسم العلاج : الاورام

التعليق على التشخيص : -----

تقرير اللجنة الثلاثية المتخصصة

الاسم: د/محمد كيلاني
الاسم: د/ندى حسن
الاسم: د/نرمين رمضان

الوظيفة: -----
الوظيفة: -----
الوظيفة: -----

التوقيع: -----
التوقيع: -----
التوقيع: -----

أطلعت اللجنة علي لائحة العلاج الخاصة بالمجالس وتلتزم جهة العلاج بلائحة المجالس الطبية. كما تقرر اللجنة بان البيانات المدونة فى هذا النموذج صحيحة.

تعتمد صحة البيانات المرفقة
رئيس اللجنة ومدير
المستشفى.

تعهد المستشفى أن لا يتم تنفيذ القرار إلا بعد مراجعة الملف الطبي للمريض وإعادة مناظرة المريض بالمستشفى قبل الصرف.

أعضاء اللجنة

د. / ----- د. / ----- د. / -----

قرار اللجنة

التشخيص النهائي : -----
خطة العلاج : -----
المستشفى : -----
قسم : -----
جهة العلاج : -----
نفقات : -----
ملاحظات : -----

ختم
شعار الجمهورية

مدير عام
مديرية الشؤون الصحية

رئيس
المجلس الطبي المتخصص

--

Name: فاطمه محمد احمد عبد الرحيم National ID: 28201062300389	

---	---

تقرير طبي

السيد
تحية طبية وبعد,,

إيماء للطلب المقدم من	بشأن تقرير طبي للمريض
بقسم:	رقم طبي:

نتشرف بأن نوضح فيما يلي تقريراً عن حالته
--

تاريخ وساعة الدخول : -- --:-- yyyy-mm-dd	تاريخ وساعة الخروج : PM 01:17 05-07-2026
---	---

وبعد الكشف والفحوصات والمتابعة وجد أنه
--

A patient of chest tumor for CT of the chest and abdomen
--

التاريخ : 05-07-2026	الوقت : -- --:--
	الطبيب المعالج : د/شيماء لاشين



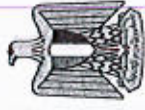

٢٠٢٥/١١ ٢٨٢٠١٠٦٢٣٠٠٣٨٩
حاصله على بطون تجرد

متروية
مستلمة
أنتى
سيد شيل حننى احمد
البطاقة سارية حتى ٢٠٣٣/١١/٠٣



Name: فاطمه محمد احمد عبدالرحيم		

MR. : 6891		
Detailed Medical Report		
		السيد
تحتية طبية وبعد,,		
	بشأن تقرير طبي للمريض	إيماء للطلب المقدم من
	رقم طبي:	بقسم:
ننشرف بأن نوضح فيما يلي تقريراً عن حالته		
	تاريخ وساعة الخروج :	تاريخ وساعة الدخول :
وبعد الكشف والفحوصات والمتابعة وجد انه The patient was prescribed FEMARA 1 mg daily, Calcium 1 tablet daily, ONE ALPHA, and ZOLADEX 10.8 SC, with a planned administration on 11/4/2026, and a dental assessment was ordered in preparation for ZOMETA therapy. The patient was identified as having breast cancer and was noted to be receiving an aromatase inhibitor (AI) with ZOLADEX administered on the day of the visit. The patient continued management of breast cancer with FEMARA and ZOLADEX, with both agents administered on the day of the visit, and was advised to continue FEMARA for a total duration of three months.		
تحريراً في ,		
	التاريخ :	20-09-2026
	الوقت :	
	nada mohamed elsayed	الطبيب المعالج :
يعتمد ,		

Name : Fatma Mohammed Date : 09-04-2022

**POST CONTRAST MULTI-SLICE CT SCAN OF THE CHEST,
ABDOMEN & PELVIS REVEALED: -**

1. Chest:

- Reported case of breast carcinoma.
- Few bilateral pulmonary nodules ranging from 2-3 mm.
- No pathological hilar or mediastinal lymph nodes.
- No evidence of pleural effusion, pleural thickening or masses seen.
- Average cardiac size. No pericardial effusion detected.
- Normal CT appearance of the thoracic aorta and the great vessels.

2. Abdomen and pelvis:

- The liver is average in size with homogenous CT texture. No definite focal lesions or contour irregularities.
- Patent homogeneously enhancing portal vein and its main branches as well as its main tributaries.
- No intra-hepatic or extra-hepatic biliary radicles dilatation.
- Normal size & parenchymal texture of the spleen with no focal lesions seen.
- No pathological abdominal or pelvic lymph nodes.
- Normal size, parenchymal thickness & density of both kidneys with no stones or back-pressure changes.
- Normal appearance of the pancreas, aorta, I.V.C and both supra-renals.
- Smooth filling of the urinary bladder with no filling defects or diverticular outpouching.
- IUD seen in place.
- Normal appearance of the other pelvic organs.
- No abdominal or pelvic masses or collections.

3. The scanned skeleton:

- The scanned skeleton shows no definite worrisome lytic or sclerotic lesions.



إدارة رئيس الجمهورية
لصحة المرأة المصرية



Post op

MDT FORM

19/6/2022

Name	شيمس	MRN	1590
Age	48	ID	0115509822
Menopausal status	men	Phone	
OCP		marital status	
Co morbidity	NAD	Family history	-ve

Clinical Data			
Bx:	Mixed Ductal Lobular Carcinoma		
ER:	PR:	HER 2:	Ki67:
8/8	4/8	-ve	High
Sonomammography:			
init T2N1 (Bifocal)			
Mets Workup:			
CAPCT 4/2022 Free from mets			
Recommendations:			
1st MRM was done 2/6/2022 T1D, GY, <5% - T2N3 - free surgical margins			

MDT OUTCOME & PLAN

Recd. 4 Neobias
for Adj ECX4 → docetaxel X4 → Adj RT
+ Httt

MEDICAL ONCOLOGY

SURGERY

SIGNATURE

RADIOLOGY

PATHOLOGY

C. K. 17/19

15/06/2022

Patient Name : الأستاذة / فاطمة محمد أحمد عبد الوهاب
 Patient No : 28201062300389
 Path No : 1254/2022
 Sex : Female
 Age : 40 Y
 Referring Doctor :

Request No. : 13003425
 Request Date : 15/05/2022
 Verification Date : 02/06/2022
 Financial Category : أورام دار السلام - نفقة الدولة
 Department : Out Patient
 Registered by : marwa mohamed youss

Pathology Report

Clinical Data: LI multicentric breast cancer.
 Nature of the specimen: LI MRM.

Gross Examination

- Specimen: MRM measured 30x28x8cm, skin ellipse measured 25x17cm.
- Localization: UOQ and UIQ
- Tumor extent:
- o Number: Two ill-defined greyish white rubbery to firm masses.
- o Size: 6x5x2.5cm and 2.7x2x2cm, with 10 cm in between.
- o Skin involvement: Grossly unremarkable.
- Distance from margins: UOQ mass away 0.8cm from deep margin, UIQ mass away 1cm from deep margin.
- Lymph nodes number and size: 29 nodules, up to 2cm, with 3 of them were included in a separate container.
- Additional pathologic findings: Rest of breast tissue showed greyish white thickened tissue.

Microscopic examination

- Histologic subtype: Bifocal Mixed Invasive Ductal Carcinoma and Invasive Lobular Carcinoma.
- Grade: G3.
- LVI: Absent.
- DCIS: Minimal < 5%.
- LVI: Absent.
- o Skin involvement: Free Nipple and areola.
- Lymph node involvement: Positive (17/29) LNs, with capsular infiltration, and focal extranodal extension.
- Margins: Free deep margin.

Verified by:
 Dr. Menna Mabji


Printing Date: 2022/06/02 19:49:44

Page 1 of 2

Printing By : marwa mohamed youss

Report generated by Pathology Lab - Preindustrial initiative for Women's Health

Pathology No. : 13003425 / الأستود / رقم الملف

Patient No. : 28201062300389

Reg. No. : 15/05/2022

Sex : Female

Age : 40 Y

Ref. from Dept. :

Request No. : 13003425

Request Date : 15/05/2022

Verification Date : 02/06/2022

Financial Category : فئة الدولة - اورام دار السلام

Department : Out Patient

Registered by : marwa mohamed youss

Pathology Report

• Descriptive histologic findings: Calcifications

Diagnosis:

Invasive ductal breast cancer, L1 MRM.

• Histological findings: Invasive Ductal Carcinoma and invasive Lobular Carcinoma, GII, with minimal

Ductal carcinoma in situ < 5%.

• Extensive Angiolymphatic.

• Extensive Necrosis and stroma.

• Extensive (T4a) T4a with capsular infiltration, and focal extracapsular extension.

• Extensive (T4b) T4b.

• Extensive (T4c) T4c.

Prof. Lubna Omar

Dr. Menna Atef

Verified by:

Dr. Menna Atef

Page 2 of 2

Page 2 of 2

Printing By : marwa mohamed youss

Patient Name :	الإستاذة / فاطمة محمد أحمد عبد الرحيم	Request No. :	13009370
Patient No. :	28201062300389	Request Date :	08/03/2022
Path No. :	641/2022	Verification Date :	06/04/2022
Sex :	Female	Financial Category :	روام دار السلام - نفقة الدولة
Age :	40 Y	Department :	Out Patient
Referring Doc. :		IHC No. :	
		Registered by :	marwa mohamed yous

IMMUNOHISTOCHEMISTRY REPORT

Clinical Data:

Lt breast mass lesion.

Nature of the specimen:

Tru-cut biopsy.

Gross Examination

• Procedure: Tru-cut biopsy.

Two containers were received:

1-Axillary lymph node: Multiple grayish white tissue core biopsy measured collectively 1.5 cm , totally submitted.

2-Lt breast mass. Multiple grayish white fibrofatty tissue piece measured collectively 1.5 cm, totally submitted.

Sections prepared from paraffin block for immune- staining using Bench Mark ULTRA system for ER, PR, HER2, ER clone (1E2), PR clone (SP1), HER-2 clone (4B5), & Ki67 clone (30-9)

Microscopic examination:

1-Axillary lymph node:

• Histological type: Metastatic carcinoma compatible with mammary origin.

2-Lt breast mass:

• Histological type: Invasive duct carcinoma.

• Grade (differentiation+ nuclear pleomorphism + mitosis): GII (3+2+1)

• IPT:

ER: Strong nuclear reaction in 80% of tumor cells (Allred score 8/8)

PR: Moderate nuclear reaction in 10% of tumor cells (Allred score 4/8)

Verified by :

Dr. Marwa mahmoud

Printing Date : 09/04/2022 10:09:33

Page 1 of 2

Printed By : marwa mohamed yous

Patient Name: الأستاذة / فاطمة محمد أحمد عبدالرحيم
Patient No.: 28201062300389
Path No.: 641/2022
Sex: Female
Age: 40 Y
Referring Doc:

Request No.: 13009370
Request Date: 08/03/2022
Verification Date: 06/04/2022
Financial Category: برنامج نازي السلام - نفقة الدولة
Department: Out Patient

Registered by: .marwa mohamed youss

IMMUNOHISTOCHEMISTRY REPORT

Her-2: No membrane reaction in tumor cells (score 0)
Ki 67: 50 % nuclear reaction

Diagnosis:

1-Axillary lymph node, Tru-cut biopsy:
- Metastatic Carcinoma compatible with mammary origin.

2-Lt breast mass, Tru-cut biopsy:
- Invasive duct carcinoma Grade II.
-ER: Positive(8/8)
-PR: Positive(4/8)
-HER2:Negative (score 0)
-Ki 67: 50 % nuclear reaction

Dr. Menna Atef
Dr. Menna Nabil

Prof.Dr.Gamal Abdelatty

Verified by :
Dr.Marwa mahmoud

Printing Date : 09/04/2022 10:09:33

Page 2 of 2

Printed By : .marwa mohamed youss

PATIENT NAME: FATMA MOHAMMED Ahmed
ABD EL RAHIM
GENDER: Female
AGE: 40 y

PATIENT ID #: 2022201744

ORDER #: 1831621

DATE OF SERVICE: 05-Sep-2022 11:21 AM

Report:

99mTc-MDP BONE SCAN

Desired Information :- skeletal survey.

Technique:

Delayed Whole body imaging in anterior and posterior projection performed 2 minutes & 2 hours after I.V administration of 20 mCi 99mTc-MDP:

FINDINGS:-

Degenerative changes at dorso- lumbar vertebrae.

Arthritic changes at knees and sterno-clavicular joints, more at left sterno-clavicular joint for follow up.

Both kidneys are seen.

Conclusion: -

No definite evidence of metastatic osseous deposits.

Recommendation

Follow up bone scan is advised.

Reported By,

Ass. Prof. Huda Fathy Elsayed

05-Sep-2022 01:40 PM

- No vertebral structural collapse or extra-osseous soft tissue component.

OPINION:

- *Reported case of breast carcinoma.*
- *Bilateral pulmonary benign tiny nodules.*
- *No definite hepatic or osseous metastatic deposits.*

Dr. Mohammed Mohsen, MSc.

Dr. M. Gomaa, M.D.