



جوستاف روسي انترناشيونال - مصر (EPE) * طلب علاج أول مرة / متردد

إسم المريض ربيعاً : امل موسي ابراهيم محمد
المحافظة : القليوبية الحي / المدينة : شبرا الخيمة ثان العنوان : 15 مايو
رقم البطاقة : 26807031400669 رقم التليفون : 01145906010 تاريخ تسجيل الإستمارة : 05-10-2026
العمر (تاريخ الميلاد) : 03-07-1968 المهنة : ربه منزل

الإقرار

أقر انا الموقع أدناه انني لا اتمتع باي نظام علاج مثل :- التأمين الصحي-القوات المسلحة-الشرطة-
الهيئات-المؤسسات او اي نظام يتعارض مع نظام العلاج علي نفقة الدولة- وسوف اتحمل كافة
نفقات العلاج في حالة ثبوت غير ذلك
الإحصائي الاجتماعي
التوقيع: (-----) المقرر بما فيه
التوقيع: (-----)

التشخيص الإكلينيكي : سرطان بالثدي (مبادرة)
نتائج الأبحاث : (مرفق)
التشخيص النهائي : سرطان بالثدي (مبادرة)
خطة العلاج : علاج مبادرة سرطان الثدي علاج تدعيمي وتلطيفي [6579] قسم العلاج : الاورام
التعليق على التشخيص : -----

تقرير اللجنة الثلاثية المتخصصة

الاسم: د/محمد كيلاني الوظيفة: ----- التوقيع: -----
الاسم: د/ندى حسن الوظيفة: ----- التوقيع: -----
الاسم: د/نرمين رمضان الوظيفة: ----- التوقيع: -----
أطلعت اللجنة علي لائحة العلاج الخاصة بالمجالس
وتلتزم جهة العلاج بلائحة المجالس الطبية.
كما تقرر اللجنة بان البيانات المدونة في هذا النموذج صحيحة.
تعهد المستشفى أن لا يتم تنفيذ القرار إلا بعد مراجعة الملف الطبي للمريض وإعادة مناظرة المريض
بالمستشفى قبل الصرف.

أعضاء اللجنة

د. / ----- د. / ----- د. / ----- د. / -----

قرار اللجنة

التشخيص النهائي : -----
خطة العلاج : -----
المستشفى : ----- قسم : -----
جهة العلاج : ----- نفقات : -----
ملاحظات : -----

ختم
شعار الجمهورية

مدير عام
مديرية الشؤون الصحية

رئيس
المجلس الطبي المتخصص

--

Name: امل موسى ابراهيم محمد National ID: 26807031400669	

--	---

تقرير طبي

السيد
تحية طبية وبعد,,

إيماء للطلب المقدم من	بشأن تقرير طبي للمريض
بقسم:	رقم طبي:

نتشرف بان نوضح فيما يلي تقريرنا عن حالته
--

تاريخ وساعة الدخول : -- --:-- yyyy-mm-dd	تاريخ وساعة الخروج : PM 01:17 05-07-2026
---	---

وبعد الكشف والفحوصات والمتابعة وجد انه
--

المریضة تعاني من ورم غير حميد بالثدي و تحتاج الي Supportive and palliative Treatment
--

التاريخ : 05-07-2026	الوقت : -- --:--
	الطبيب المعالج : د/شيماء لاشين

جمهورية مصر العربية
بطاقة تعريف الشخصية

أهل
موسى إبراهيم محمد
أش حسين يوسف - ١٥ مايو
شبرا الخيمة ثمن - القنوبية

٢٦٨٠٧٠٣١٤٠٠٢٦٩

J03302836



٢٠٢٢/٠٩
٢٠٨٠٧٠٣١٤٠٠٢٦٩
حاصله على تعليم تجاري

أهلى
البطاقة سارية حتى ٢٠٢٩/٠٩/١١




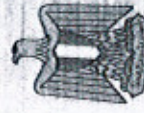

٢٠٢٢/٠٩ - ٢٠٢٢/٠٩
 حاصلة على بطاقتها
 البطاقة مصرية على
 ١١





٢٠٢٢/٠٩ - ٢٠٢٢/٠٩
 حاصلة على بطاقتها
 البطاقة مصرية على
 ١١






Name: امل موسي ابراهيم محمد		

MR. : 2086		
Detailed Medical Report		
		السيد
تجبة طيبة وبعد,,		
	بشأن تقرير طبي للمريض	إيماء للطلب المقدم من
	رقم طبي:	بقسم:
ننشرف بأن نوضح فيما يلي تقريراً عن حالته		
	تاريخ وساعة الخروج :	تاريخ وساعة الدخول :
وبعد الكشف والفحوصات والمتابعة وجد انه The patient presented for routine follow-up and initiation of adjuvant endocrine therapy with femara, with a plan for supportive treatment over the next three months and annual investigations including free chest X-ray, free B-scan, and free PAUS. The patient again attended for femara initiation, with a note that annual investigations were to be performed free of charge. The patient was noted to have a history of left breast cancer treated with left BCS in January 2024, T1N0, ER 8/8, PR 8/8, HER2-negative, Ki-67 10%. The plan was to commence femara for Zometa and femara for PAUS, with liver support.		
تحريرا في ,		
	الوقت :	التاريخ : 20-09-2026
	Reham Ahmed Fathy Ibrahim	
الطبيب المعالج :		
يعتمد ,		



Patient Name	: الأستاذة / أمل موسى إبراهيم محمد	Request No.	: 13006695
Patient No.	: 26807031400669	Request Date	: 04/01/2024
Path No.	: 46/24	Verification Date	: 17/01/2024
Sex	: Female	Financial Category	: اورام دار السلام - مبادره
Age	: 55 Y	Department	: Out Patient
Referreing Doc :		Registered by	: marwa mohamed youss

Pathology Report

Clinical data:

A known case of breast cancer, Up front.

Nature of specimen:

SLN biopsy.

Gross examination

A fibrofatty tissue peice measured 11x10cm entangling 9 lymph nodes up to 1cm

Microscopic examination:

Examined slides showed perserved nodal archeticure .Lymph nodes are reactive , free of malignant deposits.

Diagnosis:

A known case of breast cancer,Up front SLN biopsy:

-Reactive free lymph nodes (0/9), No malignancy.

-Stage : PN0.

Prof.Amal Hareedy.

Dr.Heba Hassan

Verified by :

Printing Date : 05/09/2024 11:29:31

Page 1 of 1

Printing By : Mrs.Mayada Hegazy



غرفة رقم (4) - الدور الأول - مبنى رقم (987) - كورنيش النيل - مصر القديمة - القاهرة - مصر
Room No. (4) - First Floor-Building No. 987- Nile Corniche - Misr El Qadema - Cairo, Egypt

Patient Name : الأستاذ / أمل موسى إبراهيم محمد
Patient No. : 26807031400669
Path No. : 3805/23
Sex : Female
Age : 55 Y
Referring Doc :

Request No. : 13000033
Request Date : 02/11/2023
Verification Date : 19/03/2024
Financial Category : أورام دار السلام - مبادره
Department : Out Patient
Registered by : .marwa mohamed youss

Pathology Report

Clinical Data: Left breast cancer (upFront)

Nature of Specimen: Left WLE specimen

Technique:

- Sections were prepared from the paraffin block, processed in Bench Mark ULTRA machine (Ventana) stained by rabbit monoclonal antibodies using Ultraview HRP DAB as chromogen and hematoxylin as counter-stain. The sections were treated against: ER clone (1E2), PR clone (SP1), Her2 clone (4B5) and Ki67 clone (30-9).

Results:

- * IPT (Positive control showed appropriate reactivity):
- ER: Strong nuclear reaction in 90% of tumor cells (Allred score 8/8).
- PR: Moderate nuclear reaction in 80% tumor cells (Allred score 7/8).
- Her2: Faint incomplete membranous reaction in >10% of tumour cells.
- Ki67: 10%.

Conclusion:

Left breast cancer, WLE:
Invasive duct carcinoma, Grade II
Free margins
Stage :pT1
IPT:
- ER: Positive (score 8/8).
- PR: Positive (score 7/8).
- Her2: Negative (Score 1+).
- Ki67: 10%.

Verified by :

DR.Menna Nabil

Printing Date : 19/03/2024 10:29:36

Page 1 of 2

Printing By : .marwa mohamed youss



غرفة رقم (4) - الدور الأول - مبنى رقم (987) - كورنيش النيل - مصر القديمة - القاهرة - مصر
Room No. (4) - First Floor-Building No. 987- Nile Corniche - Misr El Qadema - Cairo, Egypt