



جوستاف روسي انترناشيونال - مصر (EPE) * طلب علاج أول مرة / متردد

إسم المريض ربيعاً : شيماء مسعد محمد سلطان

العنوان : الجيزة

الحي / المدينة : البدرشين

المحافظة : الجيزة

تاريخ تسجيل الإستمارة : 05-10-2026

رقم البطاقة : 28809022100989 رقم التليفون : 01283587551

العمر (تاريخ الميلاد) : 02-09-1988 المهنة : ربه منزل

الإقرار

أقر أنا الموقع أدناه أنني لا اتمتع بأي نظام علاج مثل:- التأمين الصحي-القوات المسلحة-الشرطة-الهيئات-المؤسسات أو أي نظام يتعارض مع نظام العلاج علي نفقة الدولة- وسوف اتحمل كافة نفقات العلاج في حالة ثبوت غير ذلك

الإخصائي الاجتماعي (.....) التوقيع: (.....)

المقرر بما فيه (.....) التوقيع: (.....)

التشخيص الإكلينيكي : سرطان بالثدي (مبادرة)

نتائج الأبحاث : (مرفق)

التشخيص النهائي : سرطان بالثدي (مبادرة)

خطة العلاج : علاج مبادرة سرطان الثدي علاج تدعيمي وتلطيفي [6579] قسم العلاج : الاورام

التعليق على التشخيص :

تقرير اللجنة الثلاثية المتخصصة

الاسم : د/محمد كيلاني الوظيفة : التوقيع :
الاسم : د/ندى حسن الوظيفة : التوقيع :
الاسم : د/نرمين رمضان الوظيفة : التوقيع :
أطلعت اللجنة علي لائحة العلاج الخاصة بالمجالس وتلتزم جهة العلاج بلائحة المجالس الطبية. كما تقرر اللجنة بأن البيانات المدونة في هذا النموذج صحيحة.

تعهد المستشفى أن لا يتم تنفيذ القرار إلا بعد مراجعة الملف الطبي للمريض وإعادة مناظرة المريض بالمستشفى قبل الصرف.

أعضاء اللجنة

..... د. / د. / د. / د.

قرار اللجنة

التشخيص النهائي :
خطة العلاج :
المستشفى : قسم :
جهة العلاج : نفقات :
ملاحظات :

ختم
شعار الجمهورية

مدير عام
مديرية الشؤون الصحية

رئيس
المجلس الطبي المتخصص

--

Name: شيماء مسعد محمد سلطان National ID: 28809022100989	

--	---

تقرير طبي

السيد
تحية طبية وبعد,,

إيماء للطلب المقدم من	بشأن تقرير طبي للمريض
بقسم:	رقم طبي:

نتشرف بان نوضح فيما يلي تقريراً عن حالته
--

تاريخ وساعة الدخول : -- --:-- yyyy-mm-dd	تاريخ وساعة الخروج : PM 01:17 05-07-2026
---	---

وبعد الكشف والفحوصات والمتابعة وجد انه
--

المریضة تعاني من ورم غير حميد بالثدي و تحتاج الي Supportive and palliative Treatment
--

التاريخ : 05-07-2026	الوقت : -- --:--
	الطبيب المعالج : د/شيماء لاشين



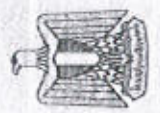

٢٠٢١/٥ ٢٨٨.٩.٢١١.٠٠٩٨٩
بنون عمل

متزوجة
أحمد سعد عبدالله محمد حسين
البطاقة سارية حتى ٢٠٢٨/٥/١٦



مملكة البحرين
السلطنة
بطاقة حقوق الضمان



شيماء
مسعد محمد سلطان
قرية ميت رهينة
مركز الدرسين - الجيزة

٢٨٨.٩.٢١١.٠٠٩٨٩
IW9371732



Presidential Program for Women's Health
Ministry of Health and Population

البرنامج الرئاسي لصحة المرأة
وزارة الصحة والسكان



MDT form

A-Patient ID:

1- Name: أسماء محمد سلطان

Sex:

3- Medical number:

Female

83176445

Old Med:

Date:

4611-2023

2-10 number: 28609022100909

Patient Age: 35 Y



Family history

Family status

Phone

Phone

01283587551

BMI

3

32

Reason of MDY

marital status

Marital status

NRS Score

NRS Score

1

GROUP

GROUP

C

Date of MDT

17/02/2024

Co morbidity

No previous

Irrelevant

Menopausal status

No previous

Irrelevant

Initial stage

Initial stage

Advanced

Clinical data

Breast Imaging:

Mets Workup:

ct non contrast: D1 vertebral body osseous lesion

BONE SCAN FREE

BX

IDC

EX COMMENTS

CII

CR

8/8

EX COMMENTS

PR

8/8

EX COMMENTS

CII

Met 2 Met

0

Met 2 Met COMMENTS

SISH

EX COMMENTS

K167

30

T

CT2

N

1

NOT FELT

M

0

Sonomammography

It LIQ mass at 9 o'clock 18 x30 mm BIRADS IVc

It axillary LN Increased cortical thickness 16 mm

PATIENT HISTORY

CESM,MRI BREAST MULTIFOCAL

MDT OUTCOME & PLAN

MDT OUTCOME & PLAN

1- ADJUVANT ACX4 TAXOTEREX4

2- ZOLADEX FOR OVARIAN FUNCTION

3-PORT

4-ADJUVANT ZOLADEX AI

SIGNATURE

MEDICAL ONCOLOGY	Medical Oncology Signature	RADIOLOGY	Radiology Signature
SURGERY	Surgery Signature	PATHOLOGY	Pathology Signature
Psychiatric	Psychiatry Signature	Nutrition	Nutrition Signature

Name: شيماء مسعد محمد		

MR. : 4906		
Detailed Medical Report		
		السيد
تحتية طبية وبعد,,		
	بشأن تقرير طبي للمريض	إيماء للطلب المقدم من
	رقم طبي:	بقسم:
ننشر بأن نوضح فيما يلي تقريراً عن حالتها		
	تاريخ وساعة الخروج :	تاريخ وساعة الدخول :
وبعد الكشف والفحوصات والمتابعة وجد انها		
The patient underwent left breast conserving surgery (BCS) in December 2023 with a pathological stage of pT2 N1/4 M0. Adjuvant therapy was initiated with Zoladex and Femara, which were continued through January 2024. In May 2026, the patient's medical oncology note documented a recurrence of left breast cancer, now staged as T2 N1, with HER2-negative status. The patient was started on a regimen of 4 cycles of AC (doxorubicin and cyclophosphamide) followed by 4 cycles of docetaxel (TXT). Zoladex and Femara were continued from August 2024, and Zometa was added for bone metastasis management. In July 2026, the internal medicine note indicated that the patient was receiving Femara with supportive therapy for an additional three months, with Zoladex scheduled for October 2026. The next scheduled visit was set for 23 September 2026. In September 2026, the oncology note confirmed that the patient was free of disease as of July 2026 and was continuing Femara with supportive treatment for three more months. Zoladex was planned for October 2026, and Zometa was scheduled for November 2026.		
تحريرا في ,		
	الوقت :	التاريخ : 21-09-2026
	نهي سعيد علي محمد	
الطبيب المعالج :		
يعتمد ,		

Patient Name :	الاسم : / شيماء محمد مصطفى	Request No. :	13004101
Patient No. :	28809022100989	Request Date :	18/11/2023
Path No. :	4077/23	Verification Date :	07/12/2023
Sex :	Female	Financial Category :	التأمين : /
Age :	35 Y	Department :	Out Patient
Referring Doc. :		IHC No. :	
		Registered by :	Amrwa mohamed

IMMUNOHISTOCHEMISTRY REPORT

Clinical Data: Left breast mass
Nature of Specimen: Tru-cut biopsy.

Technique

- Sections were prepared from the paraffin block, processed in Bench Mark ULTRA machine (Ventana) and stained by rabbit monoclonal antibodies using ultra view HRP DAB as chromogen and hematoxylin as counter stain. The sections treated against:
- ER clone (1E2), PR clone (SP1), Her2 clone (4B5), & Ki67 clone (30-9).

Results:

- IHC (Positive control showed appropriate reactivity):
- ER: Strong nuclear reaction in 80% of tumor cells (Allred score 8/8).
- PR: Strong nuclear reaction in 80% of tumor cells (Allred score 8/8).
- Her2: No membrane reaction in tumor cells (score 0).
- Ki67: 30% nuclear reaction of tumor cells.

Conclusion:

Left breast mass, Tru-cut biopsy:
Invasive duct carcinoma, Grade II.

IHC

- ER: Positive (score 8/8).
- PR: Positive (score 8/8).
- Her2: Negative (score 0).
- Ki67: Positive in 30% of tumor cells.

Scoring system: "ER, PR"

ASCO-CAP ER/PR Test Guideline Recommendations, 2010 Allred score: proportion of cells staining

Verified by :

Dr. Heba Hasan

Printing Date : 14/12/2023 11:23:38

Page 1 of 2

Printed By : Amrwa mohamed

Patient Name : المنشأة / شيماء محمد سلطان	Request No. : 15005747
Patient No. : 28809022100989	Request Date : 16/01/2024
Path No. : 247/24	Verification Date : 31/01/2024
Sex : Female	Financial Category : تأمين الدولة - قطاع التأمين
Age : 35 Y	Department : Out Patient
Referring Doc :	Registered by : marwa mohamed youssef

Pathology Report

Clinical Data: Left breast cancer, Up-Front.

Nature Specimen: Left breast conservative surgery , Left SLNs. Extra upper margin and extra lateral margin.

Gross Examination: Six specimens were received:

- 1- Left BCS: Fibrofatty tissue piece measured 11x7x5 cm, marked by sutures.
- * Tumor extent: An ill defined greyish white mass surrounded by ruberry grayish white areas.
- * Size: 2.3x2x1.7 cm.
- * Skin involvement: free .
- * Distance from margins: 0.1 cm away from (medial and superior margins).
- 2- SLNs : Fibrofatty tissue peice measure 3x3 cm entangling 4 LNs up to 0.5x0.5 cm.
- 3- (Extra-superior margin): Fibro fatty tissue peice measure 4x3 cm, marked by stitch at one side, with diffusely ruberry cut section.
- 4- (Extra-lateral margin): Single fibrofatty tissue peice measure 3x2x1 cm. free of gross induration.
- 5- (Extra- extra superior): Single fibrofatty tissue peice measured 4x3x1.5 cm. free of gross induration.
- 6- (Extra- extra lateral): Single fibrofatty tissue peice measured 4x2.5x2 cm. free of gross induration.

Microscopic Examination:

- * Histological type: Invasive duct carcinoma.
- * Grade (differentiation+ nuclear pleomorphism+ mitosis): Grade II (3+2+1)
- * Ductal carcinoma in situ: No.
- * Skin involvement: Free.
- * Resection margins: Free extra -extra lateral and superior margins and free other margins.

Verified by :

DR.Menna Nabil

Printing Date : 05/02/2024 12:54:52

Page 1 of 2

Printing by : marwa mohamed youssef



شرفة رقم (4) - الدور الاول - مبنى رقم (987) - شوارع النيل - معسر القديسة - القاهرة - مصر
Room No. (4) - First Floor - Building No. 987 - Nile Corniche - Mistr El Qadissa - Cairo - Egypt

Patient Name	الاسم / شيماء محمد مصطفى	Request No.	13004101
Birth No.	28809022100989	Request Date	18/11/2023
Ref No.	4077/23	Verification Date	07/12/2023
Sex	Female	Financial Category	تأمين الدولة - نفقة شوية
Age	35 Y	Department	Out Patient
Referring Doc.		Registered by	marwa mohamed youssef

IMMUNOHISTOCHEMISTRY REPORT

Staining: 1, $\geq 1\%$; 2, between 1% and 10%; 3, between 11% and 33%; 4, between 34% and 66% and 5, between 67%-100% of the cells staining). Intensity of positive tumor cells (0, none; 1, weak; 2, moderate; and 3, strong). Total score from 0 to 8.

Scoring system: "Her2"

Reference: ASCO-CAP Her2 Test Guideline Recommendations, 2013. IHC 0: as defined by no staining observed or membrane staining that is incomplete and is faint/barely perceptible and within $< 10\%$ of the invasive tumor cells. IHC 1+: as defined by incomplete membrane staining that is faint/barely perceptible and within $< 10\%$ of the invasive tumor cells. IHC 2+: based on circumferential membrane staining that is incomplete and/or weak/moderate and within $< 10\%$ of the invasive tumor cells or complete and circumferential membrane staining that is intense and within $< 10\%$ of the invasive tumor cells. IHC 3+: based on circumferential membrane staining that is incomplete, intense $< 10\%$ of tumor cells.

Signature

Dr. Rana Fathy

Dr. Menan Hossam

Verified by :

Dr. Reba Hasan

Printing Date: 07/12/2023 10:48:50

Page 2 of 2

Printed By : marwa mohamed youssef

خطابات أورام

Patient Name: c

Date: 13/1/2024

^{99m}Tc -MDP BONE SCAN

Desired information: *skeletal surveying to detect multiple lesions.*

Technique: Anterior and posterior whole-body scan performed 2 hours after i.v administration of 20 mCi ^{99m}Tc -MDP:

Report:

- Otherwise, No definite hot spot that accounts for osseous deposits could be detected all over the surveyed skeleton.
- Degenerative changes over dorsal and lumbar vertebrae is noted.
- Both kidneys are normally seen.

Conclusion:

The surveyed skeleton is free from any osseous lesions

Thanks for referral

Nuclear Medicine Unit

DR. Shouba Mahdy, M.D

جمهورية مصر العربية
بطاقة تحقيق الشخصية



شيماء
مسعد محمد سلطان
قرية ميت رهينة
مركز البدرشين - الجيزة

١٩٨٨/٠٢ ٢٨٨ ٠٩ ٠٢ ٢١ ٠٠٩ ٨٩

١٨٩٣٧١٧٣٢

١٢٣٤
مامو سرام
فيما را

٢٠٢١/٠٥ ٢٨٨ ٠٩ ٠٢ ٢١ ٠٠٩ ٨٩

بدون عمل

أنثى
مسلمة
متزوجة

احمد مسعد عبدالله محمد حسين

البطاقة سارية حتى ٢٠٢٨/٠٥/١٦

١

