



جوستاف روسي انترناشيونال - مصر (EPE) * طلب علاج أول مرة / متردد

إسم المريض ربيعاً : حنان شوقي دلوعه رزق الله

المحافظة : القاهرة الحي / المدينة : بولاق ابو العلا العنوان : +++

رقم البطاقة : 27012130101844 رقم التليفون : 01206194382 تاريخ تسجيل الإستمارة : 05-10-2026

العمر (تاريخ الميلاد) : 13-12-1970 المهنة : ربه منزل

الإقرار

أقر انا الموقع أدناه انني لا اتمتع باي نظام علاج مثل :- التأمين الصحي-القوات المسلحة-الشرطة-الهيئات-المؤسسات او اي نظام يتعارض مع نظام العلاج علي نفقة الدولة- وسوف اتحمل كافة نفقات العلاج في حالة ثبوت غير ذلك

الإخصائي الاجتماعي (.....) التوقيع: (.....)

المقرر بما فيه (.....) التوقيع: (.....)

التشخيص الإكلينيكي : سرطان بالثدي (مبادرة)

نتائج الأبحاث : (مرفق)

التشخيص النهائي : سرطان بالثدي (مبادرة)

خطة العلاج : أبحاث أورام تصوير مقطعي للصدر والبطن والحوض بالصبغة [11129]

قسم العلاج :
الأورام

التعليق على التشخيص :

تقرير اللجنة الثلاثية المتخصصة

الاسم : د/محمد كيلاني الوظيفة : التوقيع :
الاسم : د/ندى حسن الوظيفة : التوقيع :
الاسم : د/نرمين رمضان الوظيفة : التوقيع :

أطلعت اللجنة علي لائحة العلاج الخاصة بالمجالس وتلتزم جهة العلاج بلائحة المجالس الطبية. كما تقرر اللجنة بأن البيانات المدونة في هذا النموذج صحيحة.

تعتمد صحة البيانات المرفقة
رئيس اللجنة ومدير
المستشفى.

تتعهد المستشفى أن لا يتم تنفيذ القرار إلا بعد مراجعة الملف الطبي للمريض وإعادة مناظرة المريض بالمستشفى قبل الصرف.

أعضاء اللجنة

أ.د. /د. /د. /د.

قرار اللجنة

التشخيص النهائي :
خطة العلاج :
المستشفى : قسم :
جهة العلاج : نفقات :
ملاحظات :

ختم
شعار الجمهورية

مدير عام
مديرية الشؤون الصحية

رئيس
المجلس الطبي المتخصص

--

Name: حنان شوقي دلوعه رزق الله National ID: 27012130101844	

---	---

تقرير طبي

السيد
تحية طبية وبعد,,

إيماء للطلب المقدم من	بشأن تقرير طبي للمريض
بقسم:	رقم طبي:

نتشرف بأن نوضح فيما يلي تقريراً عن حالته
--

تاريخ وساعة الدخول : -- --:-- yyyy-mm-dd	تاريخ وساعة الخروج : PM 01:17 05-07-2026
---	---

وبعد الكشف والفحوصات والمتابعة وجد أنه
--

المریضة تعاني من ورم غير حميد بالثدي و تحتاج الي Contrast-enhanced CT of chest, abdomen and pelvis.

التاريخ : 05-07-2026	الوقت : -- --:--
	الطبيب المعالج : د/شيماء لاشين





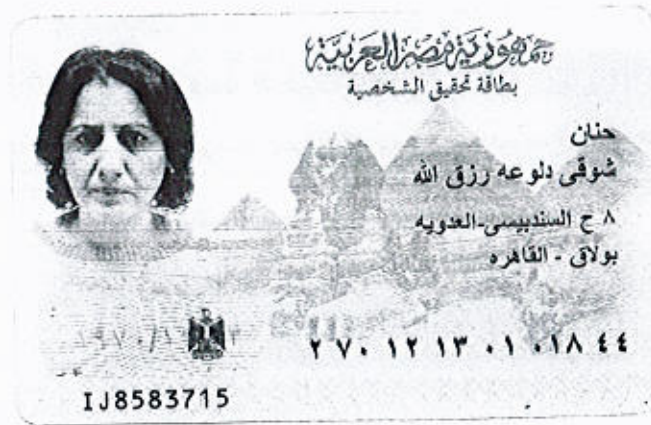

٢٠٢٠/٠٣ ٢٧.١٢١٣.١٠١٨٤٤
حاصله على دبلوم ضالع



أنثى مسيحية أنثى

البطاقة سارية حتى ٢٠٢٧/٠٣/١٦

١





Patient Name: Hanan Shawky

Date: 20.12.2023

Ultrasound Guided Stereotactic Wire localization:

Clinical summary: RT breast CA the clip under NAC. For localization of RT breast clip at 3 o'clock.

Technique:

Under complete sterile conditions, local anaesthetic were administered at the site of concern in the RT breast. A 21G wire was used to localize the clip.

Clip located 3:00, 1.3 cm from the skin, 1.5 cm from the nipple.

- The wire was passing obliquely for about 3.1 cm to reach the clip (marked over the skin) being at about 3 cm from the skin entry. The hook is seen at 4 mm superior and medial to the clip.



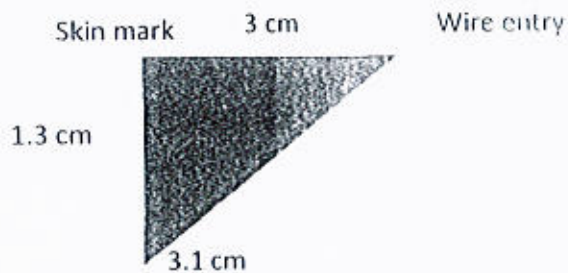

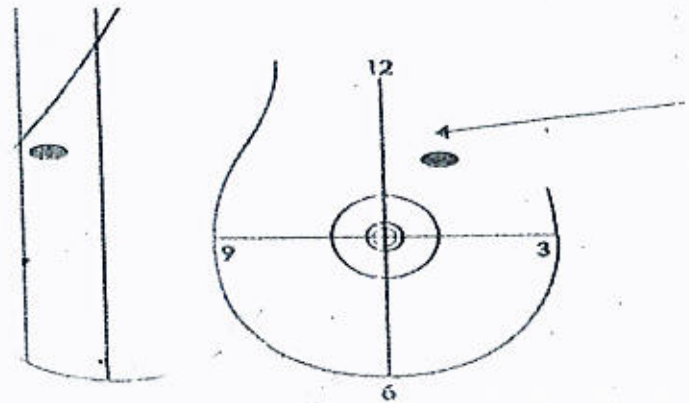

Best Regards,
Dr Sherihan Fakhry, MD

2023, 12:53

code:42 -- Name_A MDT form Harmal -- Name_E MDT form Harmal

Presidential Program for Women's Health
Ministry of Health and Populationالبرنامج الرئاسي لصحة المرأة
وزارة الصحة والسكان

MDT form

A-Patient ID:

1- Name : حنان شوقي دلوغه وزقي الله

Sex:

3- Medical number:

Female

83141915

Old Med :

Old Med :

1735-2023

2-ID number: 27012130101844

Patient Age : 53 Y



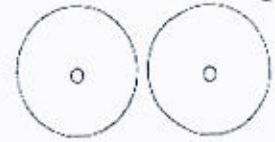

Family history

Family History
+VE FH

Phone

Phone

01206194382

BMI

BMI

REASON OF MDT

REASON OF MDT
POST NACT

marital status

Marital Status

NRS Score

NRS Score

GROUP

GROUP
A

Date of MDT

Date of MDT
06/12/2023 ☑

Co morbidity

Co Morbidity

Menopausal
statusMenopausal Status
POSTMENOPAUSAL

Initial STAGE

Initial STAGE

Clinical data

Breast Imaging :

Mets Workup :
CTCAP-->FREE

BX	ER	PR	Her 2 Neu	SISH	Ki67
IDC	0/8	0/8	3		
BX COMMENT:	ER COMMENT:	PR COMMENT:	Her 2 Neu COMMENT:	SISH COMMENT:	

T	N	M
2	0	0

Sonomammography

RT BREAST 4 O'CLOCK PALPABLE MALIGNANT LOOKING MASS BIRADS 5+ IPSILATRAL PALN
CESM-->BIL DIFFUSE SCATTERED CALCIFICATION
RT BREAST LOWER INNER 4 O'CLOCK UNIFOCAL MALIGNANT MASS BIRADS 6

PATIENT HISTORY

pt received 6 cycles TCHP weekly with v.good clinical response
post NACT SM showed cr

MDT OUTCOME & PLAN

MDT OUTCOME & PLAN

for wire localization & right WLE& SLNB

21/12/2023

SIGNATURE

MEDICAL ONCOLOGY	MEDICAL ONCOLOGY	RADIOLOGY	RADIOLOGY
	د/ شيماء لاشين	د/ ايمان علي	د/ ايمان علي
SURGERY	SURGERY	PATHOLOGY	PATHOLOGY
	د/ الشرف شوقي		
Psychiatric	Psychiatric	Nutrition	Nutrition



Name: Hanan Shawky

Date: 29/05/2023

Contrast enhanced Spectral Mammography

CLINICAL SUMMARY: Pathologically proved right IDCII

CC & MLO low energy & recombined (post contrast) images

FINDINGS:

Background Uptake: mild background enhancement

ACR: C (Heterogeneous dense)

LEFT BREAST:

- Low energy (Non contrast) images:
 1. Diffuse scattered round & punctate calcifications without suspicious distribution
 2. No masses, asymmetry or distortion .
- Recombined (Post contrast) images: show, no pathological uptake.
- Normal skin / nipple / areolar complex.
- Complementary US: Non specific axillary lymph node.

RIGHT BREAST:

- Low energy (Non contrast) images :
 1. lower inner 4:00 nearly round dense mass lesion with indistinct margins & overlying microcalcifications seen within the lesion.
 2. Diffuse scattered round & punctate calcifications without suspicious distribution.
- Recombined (Post contrast) images : lower inner 4:00anterior one third heterogeneous enhancing mass lesion measures 3.2x2.7x2.7cm located at about 0.9cm from the nipple
- Normal skin / nipple / areolar complex.
- Complementary ultrasound: level I pathologically enlarged lymph node(1) shows non uniform cortical thickness up to 13mm with indenting hilum & overall measurement 22x15mm.

IMPRESSION:

LEFT BREAST:

1. Diffuse scattered round & punctate calcifications **without** suspicious distribution(BIRADS 3= probably benign)

RIGHT BREAST:

1. Lowe inner 4:00 unifocal malignant mass lesion (BIRADS6=pathologically proved malignancy)
2. Diffuse scattered round & punctate calcifications **without** suspicious distribution (BIRADS 3= probably benign)

Best regards,

Dr. Marwa Ramzy



Patient Name	: الأستاذة / حنان شوقي دلوعه	Request No.	: 13003183
Patient No.	: 27012130101844	Request Date	: 21/12/2023
Path No.	: 4521/23	Verification Date	: 06/01/2024
Sex	: Female	Financial Category	: اورام دار السلام - مبادره
Age	: 53 Y	Department	: Out Patient
Referreing Doc :		Registered by	: .marwa mohamed youss

Pathology Report

Clinical Data : Right breast cancer post NACT

Nature of the specimen : Right WLE & Right ALN biopsy .

Gross Examination:

Two specimens were received :

1- Rt WLE specimen measured 9 x6x3.5 cm , covering skin ellipse measured 4x2 cm .

Cut section revealed :

-well defined greyish white firm tumour bed site measured 2.5 x1.5x1 cm , 1 cm away from least medial margin, 0.7 cm away from lateral margin , 0.5 cm from superior margin , 1.2 cm from inferior margin & 4 cm from deep margin .

2 - ALN biopsy : A fibrofatty tissue measured 6.5x4.5 cm enclosing 19 ALNs

• Frozen section: Free margins

Microscopic examination:

• Histological type: No viable tumor

• Angioinvasion: No

• Lymph node involvement: Free ALNs (0/19)

• Resection Margins: Free margins

• Histologic response to therapy: Pathologic complete response

Diagnosis:

Right WLE & Right ALN biopsy :

No viable tumor in a previously diagnosed invasive duct carcinoma

• Free margins

• Free ALNs (0/19)

• Pathologic complete response

Verified by :





Patient Name	: الأستاذة / حنان شوقي دلوحة	Request No.	: 13003183
Patient No.	: 27012130101844	Request Date	: 21/12/2023
Path No.	: 4521/23	Verification Date	: 06/01/2024
Sex	: Female	Financial Category	: أورام دار السلام - مبادره
Age	: 53 Y	Department	: Out Patient
Referreing Doc :		Registered by	: .marwa mohamed youss

Pathology Report

• Stage : ypT0 , ypN0

Signature

Prof. Dr. Rana Fathy
Dr.Heba Hassan

Verified by :

