



جوستاف روسي انترناشيونال - مصر (EPE) * طلب علاج أول مرة / متردد

إسم المريض ربيعاً : اميره احمد محمد محمد
المحافظة : الشرقيه الحي / المدينة : القرين
رقم البطاقة : 27712201302228 رقم التليفون : 01159593990
العنوان : القلعه
العمر (تاريخ الميلاد) : 20-12-1977 المهنة : ربه منزل
تاريخ تسجيل الإستماره : 05-10-2026

الإقرار

أقر انا الموقع أدناه انني لا اتمتع باي نظام علاج مثل :- التأمين الصحي-القوات المسلحة-الشرطة-الهيئات-المؤسسات او اي نظام يتعارض مع نظام العلاج علي نفقة الدولة- وسوف اتحمل كافة نفقات العلاج في حالة ثبوت غير ذلك
الإحصائي الاجتماعي
التوقيع: (-----) المقرر بما فيه
التوقيع: (-----)

التشخيص الإكلينيكي : سرطان بالثدي (مبادرة)

نتائج الأبحاث : (مرفق)

التشخيص النهائي : سرطان بالثدي (مبادرة)

خطة العلاج : علاج مبادرة سرطان الثدي علاج تدعيمي وتلطيفي [6579] قسم العلاج : الاورام

التعليق على التشخيص : -----

تقرير اللجنة الثلاثية المتخصصة

الاسم : د/محمد كيلاني
الاسم : د/ندى حسن
الاسم : د/نرمين رمضان
الوظيفة :
الوظيفة :
الوظيفة :
التوقيع :
التوقيع :
التوقيع :
أطلعت اللجنة علي لائحة العلاج الخاصة بالمجالس وتلتزم جهة العلاج بلائحة المجالس الطبية. كما تقرر اللجنة بان البيانات المدونة في هذا النموذج صحيحة.
تعتمد صحة البيانات المرفقة
رئيس اللجنة ومدير
المستشفى.

تعهد المستشفى أن لا يتم تنفيذ القرار إلا بعد مراجعة الملف الطبي للمريض وإعادة مناظرة المريض بالمستشفى قبل الصرف.

أعضاء اللجنة

د. / د. / د. / د. / د. / د. / د. / د. / د. / د.

قرار اللجنة

التشخيص النهائي :
خطة العلاج :
المستشفى :
قسم :
جهة العلاج :
نفقات :
ملاحظات :

ختم
شعار الجمهورية

مدير عام
مديرية الشؤون الصحية

رئيس
المجلس الطبي المتخصص

--

Name: اميره احمد محمد محمد National ID: 27712201302228	

---	---

تقرير طبي

السيد
تحية طبية وبعد,,

إيماء للطلب المقدم من	بشأن تقرير طبي للمريض
بقسم:	رقم طبي:

نتشرف بان نوضح فيما يلي تقريرنا عن حالته
--

تاريخ وساعة الدخول : -- --:-- yyyy-mm-dd	تاريخ وساعة الخروج : PM 01:17 05-07-2026
---	---

وبعد الكشف والفحوصات والمتابعة وجد انه
--

المریضة تعاني من ورم غير حميد بالثدى و تحتاج الي Supportive and palliative Treatment
--

التاريخ : 05-07-2026	الوقت : -- --:--
	الطبيب المعالج : د/شيماء لاشين



وزارة الصحة
مملكة العربية السعودية
مبادرة رئيس الجمهورية
لدعم صحة المرأة المصرية

الست المصرية
طبعة
مصر

MDT FORM

9 / 2 / 2023 GA

Name	أميرة أحمد	MRN	٥١٧٧/٢٢
		ID	٢٧١٩٢-١٣-٢٢٢٢
Age	٤٧	Phone	٠١١٥٩٥٩٢٤٩٠
Menopausal status	Pre	Marital status	٠١٢٢٢٤٩٩٢١٧
NRS SCORE		Family history	-ve
BMI		REASON OF MDT	Post-op
CO morbidity			

Clinical Data

BX: Post NACT Right MRM R

ER: 818 PR: 818 HER 2: -ve Ki67: 15%

Sonomammography: free margins
PCR LN (0/16)

Mets Workup: initially CT4b N2 Mo
→ NACT 4AC → 4 taxotere



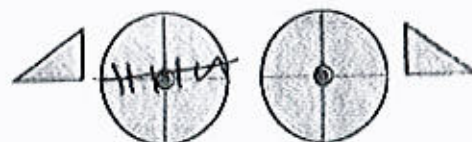

ypTNM0

Recommendations: → RT MRM

MDT OUTCOME & PLAN

- ① PORT
- ② Adjuvant Tamoxifen then switch to letrozole 2.5mg/5mths

SIGNATURE

MEDICAL ONCOLOGY	SURGERY	RADIOLOGY	PATHOLOGY	Nutrition	Psychiatric
محمد		محمد			

SMC-DSH-F-MDT-001
Revision no 0
Issue no: 1
Issue date: 1/9/2022

Name: اميرة احمد محمد		

MR. : 474		
Detailed Medical Report		
		السيد
تجبة طبية وبعد,,		
	بشأن تقرير طبي للمريض	إيماء للطلب المقدم من
	رقم طبي:	بقسم:
ننشرف بأن نوضح فيما يلي تقريراً عن حالتها		
	تاريخ وساعة الخروج :	تاريخ وساعة الدخول :
وبعد الكشف والفحوصات والمتابعة وجد انها The patient is a 48-year-old individual who was initially diagnosed with right breast cancer, clinically staged as T4b N2 M0. Neoadjuvant chemotherapy (NACT) was administered, consisting of 4 cycles of doxorubicin/cyclophosphamide (AC) followed by 4 cycles of docetaxel (Taxotere). She underwent a right modified radical mastectomy (MRM) in January 2023, with a pathological complete response (pCR). Postoperatively, she received adjuvant radiotherapy (PORT). Endocrine therapy was initiated with Tamoxifen from February 2023 to July 2025, after which it was switched to Letrozole (Femara). For the current Femara dose, a 3-month supply of Zometa (zoledronic acid) was prescribed following laboratory evaluation, to be administered at the day-care pharmacy. The most recent attending note indicates a BIRADS 1 assessment in July 2026, with continued Femara therapy and supportive care. The next scheduled visit is on 26 October 2026.		
تحريرا في ,		
	الوقت :	التاريخ : 20-09-2026
	الطبيب المعالج : علياء احمد أبو النصر شهاب الدين	
يعتمد ,		



Patient Name :	الشيخة / امير / احمد / محمد / محمد الجاروش	Request No. :	13005737
Patient No. :	27712201302228	Request Date :	25/05/2022
Path No. :	1414/2022	Verification Date :	12/06/2022
Sex :	Female	Financial Category :	Qiyasa - 1
Age :	44 Y	Department :	Out Patient
Referring Doc. :		IHC No. :	
		Registered by :	manar al omari

IMMUNOHISTOCHEMISTRY REPORT

Clinical Data

Right breast mass

Nature of the specimen:

Tro cut biopsy collected 25-05-2022 (16:31)

Gross Examination:

Three greyish white and fatty tissue cores 1.5 cm each .Totally submitted .

Sections prepared from paraffin block for Immuno- staining using Bench Mark ULTRA system with ER PR 1:100 , ER clone (1F7), PR clone (SP1), HER-2 clone (4B5), & Ki67 clone (30-30)

Microscope examination:

- Histological type: Invasive lobular carcinoma
- Grade (differentiation+ nuclear pleomorphism + mitosis): G II(3+2+1)
- IFF:

ER: Strong nuclear reaction in 80% of tumor cells (Allred score 8/8)

PR: Strong nuclear reaction in 80% of tumor cells (Allred score 8/8)

Her-2 : 1+ nuclear reaction in tumor cells (score 0)

Ki 67: 15 % nuclear reaction

Diagnosis:

Right breast mass , Tro cut biopsy:

- Invasive lobular carcinoma grade II
- ER: Positive (8/8)
- PR: Positive (8/8)
- Her-2: Negative (score 0)
- Ki 67: 15% nuclear reaction

Prof.Dr.Ghassan Al-Jarrah
Dr.Mazen Haddad

Verified by :

DR.Israa Etgenoy

Printing Date : 25-05-2022 11:02:37

Page 1 of 1

Printed by : H. Al-Jarrah



Patient Name : الأستاذة / اميرة احمد محمد الجاروش	Request No. : 13005283
Patient No. : 27712201302228	Request Date : 18/01/2023
Path No. : 158/2023	Verification Date : 28/01/2023
Sex : Female	Financial Category : نفقة الدولة - اورام دار السلام
Age : 45 Y	Department : Out Patient
Referring Doc :	Registered by : marwa mohamed youss

Pathology Report

Clinical Data:

Right breast cancer post NACT

Nature of the specimen:

Right MRM

Gross Examination:

- Procedure: Rt MRM specimen measured 24x16x6 cm , Covering skin ellipse measured 23x12 cm .
- Localization:
- Tumor extent : An ill defined greyish white tumour bed site measured 14x10 x5 cm .
- Skin involvement: Nipple and areola were unremarkable grossly
- Distance from margins: 2.5 cm away from deep margin
- Lymph nodes number and size: Fibrofatty tissue piece measured 12x7 cm enclosing 16 LNs up to 2x1.5 cm .

Microscopic examination:

- Histological type: No residual of tumour tissue detected (Total tumour regression)
- Skin involvement: Free nipple and areola
- Lymph node involvement: Free lymph nodes involvement (0/16)
- Resection Margins: Free deep margin
- Histologic response to therapy: : Pathologic complete response

Diagnosis:

Right breast cancer , Right MRM:

- No residual of tumour tissue detected (Total tumour regression)
- Free nipple and areola
- Free deep margin
- Free lymph nodes involvement (0/16)
- Pathologic complete response

Verified by :

dr.esraa magdy

Patient Name : الأستاذ / امير احمد محمد محمد الجاويش

Request No. : 13005283

Patient No. : 27712201302228

Request Date : 18/01/2023

Path No. : 158/2023

Verification Date : 28/01/2023

Sex : Female

Financial Category : نفقة الدولة - اورام دار السلام

Age : 45 Y

Department : Out Patient

Referring Doc :

Registered by : marwa mohamed youss

Pathology Report

• Stage : ypT0, ypN0

Prof.Dr.Gamal Abdelatty
Dr.Esraa Magdy

Verified by :
dr.esraa magdy

Printing Date : 01/02/2023 13:49:44

Page 2 of 2

Printing By : marwa mohamed youss

Patient Name: Amira Ahmed Mohamed Mohamed	Date : 08/11/2023
Exam : MAMMOGRAPHY BOTH	Age : 45 Year(s)
Medical ID: 2157/2022	Pat. ID: 11429

LEFT BREAST MAMMOGRAPHY WITH BILATERAL US

Indication:

Patient had right MRM.

Technique

- left breast MLO and CC views
- Bilateral ultrasound

Report:

- The left breast is heterogenous dense parenchyma (ACR C)
- No spiculated masses or grouped microcalcifications
- Complementary ultrasound also showed no left breast solid or cystic masses
- Normal skin thickness and nipple-areola complex, caliber of the retro-areolar ducts
- Nonspecific left axillary LN, with preserved fatty hila and uniform cortical thickness.
- Right operative bed at lateral side hypoechoic lesion with no internal vascularity seen, measuring about 8.5x5mm.
- Free right infra and supra clavicular regions

Opinion:

- Right MRM with small indeterminate lesion for histopathological correlation (BIRADS 4)
- No left breast suspicious findings (BIRADS 2)

Signature Dr. Nehal Hamdy

08/11/2023 2:24 PM

Patient Name: Amira Ahmed Mohamed Mohamed	Date : 11/06/2022
Exam : C.T. ABDOMEN & PELVIS WITH CONTRAST	Age : 44 Year(s)
Medical ID: rt breast cancer still under investigation for metastatic work up	

POST CONTRAST MULTI-SLICE CT SCAN OF THE CHEST, ABDOMEN & PELVIS REVEALED: -

Reported case of right breast carcinoma:-

1. Chest:

- Right breast diffuse skin thickening.
- Enlarged right axillary level I and II lymph nodes the largest measures 2 X 1 cm.
- No sizable pulmonary nodules.
- No pathological hilar or mediastinal lymph nodes.
- No evidence of pleural effusion, pleural thickening or masses seen.
- Average cardiac size. No pericardial effusion detected.
- Normal CT appearance of the thoracic aorta and the great vessels.

2. Abdomen and pelvis:

- The liver is average in size with homogenous CT texture. No definite focal lesions or contour irregularities.
- Patent homogeneously enhancing portal vein and its main branches as well as its main tributaries.
- No intra-hepatic or extra-hepatic biliary radicles dilatation.
- Normal size & parenchymal texture of the spleen with no focal lesions seen.
- No pathological abdominal or pelvic lymph nodes.
- Normal size, parenchymal thickness & density of both kidneys with no stones or back-pressure changes.
- Normal appearance of the pancreas, aorta, I.V.C and both supra-renals.
- Smooth filling of the urinary bladder with no filling defects or diverticular outpouching.
- Left adnexal cystic lesion mostly functional.
- Normal appearance of the other pelvic organs.
- No abdominal or pelvic masses or collections.

3. The scanned skeleton:

Patient Name: Amira Ahmed Mohamed Mohamed	Date : 11/06/2022
Exam : C.T. ABDOMEN & PELVIS WITH CONTRAST	Age : 44 Year(s)
Medical ID: rt breast cancer still under investigation for metastatic work up	

- The scanned skeleton shows no definite worrisome lytic or sclerotic lesions.
- No vertebral structural collapse or extra-osseous soft tissue component.

OPINION:

- *Reported case of right breast carcinoma with pathological ipsilateral axillary lymph nodes as described.*
- *No definite pulmonary, hepatic or osseous metastatic deposits.*

Dr. Mohammed Mohsen, MSc.

Dr. Amr Farouk, M.D.

C.T. Scan
P...