



جوستاف روسي انترناشيونال - مصر (EPE) * طلب علاج أول مرة / متردد

إسم المريض ربيعاً : كريمه السيد حسين قنديل
المحافظة : القاهرة الحي / المدينة : النزهه
رقم البطاقة : 24705291700289 رقم التليفون : 01066995322
العمر (تاريخ الميلاد) : 29-05-1947 المهنة : ربه منزل
العنوان : الحجاز
تاريخ تسجيل الإستمارة : 05-10-2026

الإقرار

أقر انا الموقع أدناه انني لا اتمتع باي نظام علاج مثل :-التأمين الصحي-القوات المسلحة-الشرطة-الهيئات-المؤسسات او اي نظام يتعارض مع نظام العلاج علي نفقة الدولة- وسوف اتحمل كافة نفقات العلاج في حالة ثبوت غير ذلك
الإخصائي الاجتماعي
التوقيع: (-----)
المقرر بما فيه
التوقيع: (-----)

التشخيص الإكلينيكي : سرطان بالثدي (مبادرة)

نتائج الأبحاث : (مرفق)

التشخيص النهائي : سرطان بالثدي (مبادرة)

خطة العلاج : أبحاث أورام تصوير مقطعي للصدر والبطن والحوض بالصبغة
قسم العلاج :
الأورام [11129]

التعليق على التشخيص : -----

تقرير اللجنة الثلاثية المتخصصة

الاسم : د/محمد كيلاني
الاسم : د/ندى حسن
الاسم : د/نرمين رمضان
الوظيفة :
الوظيفة :
الوظيفة :
التوقيع :
التوقيع :
التوقيع :
أطلعت اللجنة علي لائحة العلاج الخاصة بالمجالس وتلتزم جهة العلاج بلائحة المجالس الطبية.
كما تقرر اللجنة بأن البيانات المدونة فى هذا النموذج صحيحة.
تعتمد صحة البيانات المرفقة
رئيس اللجنة ومدير
المستشفى.

تتعهد المستشفى أن لا يتم تنفيذ القرار إلا بعد مراجعة الملف الطبي للمريض وإعادة مناظرة المريض بالمستشفى قبل الصرف.

أعضاء اللجنة

أ.د. / د. / د. / د. / د. / د. / د. / د. / د. / د.

قرار اللجنة

التشخيص النهائي :
خطة العلاج :
المستشفى :
قسم :
جهة العلاج :
نفقات :
ملاحظات :

ختم
شعار الجمهورية

مدير عام
مديرية الشؤون الصحية

رئيس
المجلس الطبي المتخصص

--

Name: كريمة السيد حسين قنديل National ID: 24705291700289	

---	---

تقرير طبي

السيد
تحية طبية وبعد,,

إيماء للطلب المقدم من	بشأن تقرير طبي للمريض
بقسم:	رقم طبي:

نتشرف بأن نوضح فيما يلي تقريراً عن حالته
--

تاريخ وساعة الدخول : -- --:-- yyyy-mm-dd	تاريخ وساعة الخروج : PM 01:17 05-07-2026
---	---

وبعد الكشف والفحوصات والمتابعة وجد أنه
--

المریضة تعاني من ورم غير حميد بالثدي و تحتاج الي Contrast-enhanced CT of chest, abdomen and pelvis.

التاريخ : 05-07-2026	الوقت : -- --:--
	الطبيب المعالج : د/شيماء لاشين

جمهورية مصر العربية
بطاقة تحلیف الشخصية

كريمة
السيد حسين قنديل
١٢٥ ش الحجاز
اللاذقية - القاهرة

١٩٤٧/٠٥/١٣
٢٤٧٠٥٢٩١٧٠٠٢٨٩
LH5811207

٢٠٢٥/٠٨/٢٢ (٢٧٠٥٢٩١٧٠٠٢٨٩
ربة منزل
أنثى
البطاقة سارية حتى ٢٠٢٢/٠٨/١٢

١



Patient Name : كريمه السيد حسين
Patient No. : 24705291700289
Path No. : 1598/23
Sex : Male
Age : 75 Y
Referring Doc. :

Request No. : 13007835
Request Date : 27/05/2023
Verification Date : 06/06/2023
Financial Category : اورام دار السلام - نفقة الدولة
Department : Out Patient
IHC No. :
Registered by : marwa mohamed yousse

IMMUNOHISTOCHEMISTRY REPORT

Clinical Data: Left breast mass lesion

Nature of Specimen: Tru cut biopsy collected 25-5-2023 (1:55 PM)

Gross Examination:

- Four greyish white tissue cores up to 1.5 cm . Totally submitted .
- Sections prepared from paraffin block for Immune-staining using Bench Mark ULTRA system for ER, PR, Her2, ER clone (1E2), PR clone (SP1), Her2 clone (4B5), & Ki67 clone (30-9).

Microscopic Examination:

- * Histological type: Invasive duct carcinoma
- * Grade (differentiation+ nuclear pleomorphism+ mitosis): Grade II (3+2+1)
- * Angioinvasion: No
- * Ductal carcinoma in situ: No
- * IPT (Positive control showed appropriate reactivity):
- ER: Strong nuclear reaction in 90% of tumor cells (Allred score 8/8).
- PR: Moderate nuclear reaction in 40% of tumor cells (Allred score 6/8).
- Her2: No membranous reaction in tumor cells (score 0).
- Ki67: 25% nuclear reaction of tumor cells.

Diagnosis:

Left breast mass lesion, Tru cut biopsy:

Invasive duct carcinoma, Grade II.

IPT:

- ER: Positive (score 8/8).
- PR: Positive (score 6/8).
- Her2: Negative (score 0).
- Ki67: Positive in 25% of tumor cells.

Verified by :

Dr.Marwa mahmoud

Printing Date : 02/07/2024 13:22:00

Page 1 of 2

Printed By : Mrs.Mayada Hegazy





Patient Name كريمه السيد حسين
Patient No. 24705291700289
Path No. 1598/23
Sex Male
Age 75 Y
Referreing Doc.

Request No. 13007835
Request Date 27/05/2023
Verification Date 06/06/2023
Financial Category اورام دار السلام - نفقة الدولة
Department Out Patient
Registered by .marwa mohamed yousse

IMMUNOHISTOCHEMISTRY REPORT

Prof. Dr. Manal Elmahdy

Dr. Israa Elgendy

Verified by :

Dr.Marwa mahmoud

Printing Date : 02/07/2024 13:22:00

Page 2 of 2

Printed By : Mrs.Mayada Hegazy



غرفة رقم (4) - الدور الأول - مبنى رقم (987) - كورنيش النيل - مصر القديمة - القاهرة - مصر
Room No. (4) - First Floor-Building No. 987- Nile Corniche - Misr El Qadema - Cairo, Egypt



Tru

Patient Name : كريمة السيد حسين
Patient No. : 24705291700289
Path No. : 1598/23
Sex : Male
Age : 75 Y
Referring Doc :

Request No. : 13007835
Request Date : 27/05/2023
Verification Date : 03/06/2023
Financial Category : اورام دار السلام - نفقة الدولة
Department : Out Patient
Registered by : marwa mohamed youssef

Pathology Report

Clinical Data:

Left breast mass lesion

Nature of the specimen:

Tru cut biopsy collected 25-5-2023 (1:55 PM)

Gross Examination:

Four greyish white tissue cores up to 1.5 cm . Totally submitted .

Microscopic examination:

- Histological type: Invasive duct carcinoma
- Grade (differentiation+ nuclear pleomorphism + mitosis): G II(3+2+-1)
- Angiolysis: No
- Ductal carcinoma in situ: No

Diagnosis:

Left breast mass lesion , tru cut biopsy:

- Invasive duct carcinoma grade II
- For IPT (ER- PR-HER2-KI67)

Prof.Dr.Manal Elmahdy
Dr.Israa Elgendy

Verified by :
dr.esraa magdy

Printing Date : 02/07/2024 13:27:04

Page 1 of 1

Printing By : Mrs.Mayada Hegazy



غرفة رقم (4) - الدور الأول - مبنى رقم (987) - كورنيش النيل - مصر القديمة - القاهرة - مصر
Room No. (4) - First Floor-Building No. 987- Nile Corniche - Misr El Qadema - Cairo, Egypt

Request No. : 13009855
Request Date : 12/07/2023
Verification Date : 24/07/2023
Financial Category : اورام دار السلام - نفقة الدولة
Department : Out Patient
Registered by : .marwa mohamed youss

Pathology Report.

Clinical Data :

Clinical Data:
Left breast cancer, Upfront:

Nature of the specimen :
Left MRM

Gross Examination:

- Gross Examination:**
- **Procedure:** Right mastectomy specimen measured 19x12x4 cm, covering skin ellipse measured 18x10 cm.
 - **Tumor extent:** An ill defined greyish white firm mass measured 3x4x3cm, retroareolar
 - **Distance from margins:** 1.5cm away from deep margin.
 - **Axillary lymph nodes number and size:** A fibrofatty tissue piece measured 6x5 cm enclosing 13 LNs up to 2.5x2 cm.

Microscopic examination:

- Histological type: Invasive duct carcinoma
- Grade (differentiation+ nuclear pleomorphism + mitosis): G III(3+3+3)
- Angiolymphatic invasion: No
- Perineural invasion : No
- Ductal carcinoma in situ: Focally
- Axillary lymph node involvement: Positive (9/13)
- Resection Margins: Free margins

Diagnosis:

Left MRM:

Left MRM:
Invasive duct carcinoma Grade III with focal DCIS.

- Positive LNs (9/13) .
- Perineural invasion: No

Verified by :

Dr. Hebatallah Mostafa

Printing Date : 24/07/2023 15:59:28

Page 1 of 2

Printing By : dr.esraa magdy



Presidential Program for Women's Health
Ministry of Health and Population

البرنامج الرئاسي لصحة المرأة
وزارة الصحة والسكان



MDT form

A-Patient ID:

1- Name : كريمة السيد حسين فتحي

Sex:

3- Medical numbers:

Female

83142933

Old Med:

1784-2023

2-ID number: 24705291700289

Patient Age: 76 Y



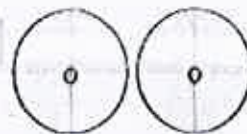

Family history

Phone

010669955322

BMI

REASON OF MDT

REMDI

marital status

NRS Score

01114809770

GROUP

Date of MDT

2023-10-02 ☐

Co morbidity

htn

Menopausal status

POSTMENOPAUSAL

Clinical data

Breast Imaging :

Mets Workup :

CTCAP: FREE

BX:
IDCER:
8/8PR:
6/8Her 2 Neu :
0

SISH :

Ki67 :
25T
3N
1M
0

Sonomammography

LT BREAST LOCALLY ADVANCED 7X7.5CM+PLN LEVEL I AND II

PATIENT HISTORY

pathology report-->UPFRONY LT MRM

FREE MARGINS,,AXLND 9/13

PT2 PN219/6/2023-->admit for taxol weekly last on 11/9/2023 with endoxan with repeated diarrhea GIII

MDT OUTCOME & PLAN

IN VIEW OF OLD AGE, CARDIAC CONDITION , INTOLERABILITY TO CHEMOTHERAPY FOR PORT , ADJVANT AI

SIGNATURE

MEDICAL ONCOLOGY

2023/10/02

RADIOLOGY

2023/10/02

SURGERY

2023/10/02

PATHOLOGY

Psychiatric

Nutrition



Patient Name: Karima Al Sayed ,hussein Kandil	Date: 23/05/2023
Exam : C.T CHEST WITH CONTRAST	Age: 66 Year(s)
Medical ID:	Pat. ID: 37730

**POST CONTRAST MULTI-SLICE CT SCAN OF THE CHEST,
ABDOMEN, AND PELVIS: -**

Findings:

I Chest:-

- Left breast spiculated lesion measures 4.5 x 5.5 cm
- Pathological enlarged level I left axillary lymph nodes largest measures 2.3 x 3 cm.
- Middle lobe tony calcified noduel, otherwise no sizable pulmonary nodules masses,
- No hilar or mediastinal lymph nodes.
- No evidence of pleural effusion, pleural thickening or masses seen.
- Normal cardiac size and shape with no gross abnormality of the cardiac chambers. No pericardial effusion detected.
- Normal CT appearance of the thoracic aorta and the great vessels.

II Abdomen & pelvis:

- The liver is of average size with homogenous CT texture. No focal lesions or contour irregularities.
- Patent homogenously enhancing portal vein and its main branches as well as its main tributaries.
- No intra-hepatic or extra-hepatic biliary radicles dilatation.
- Normal size & parenchymal texture of the spleen with no focal lesions seen.
- Normal size, parenchymal thickness & density of both kidneys with no stones or back-pressure changes.
- Normal appearance of the pancreas, aorta, I.V.C and both suprarenals.
- Smooth filling of the urinary bladder with no filling defects or diverticular outpouching.
- Normal appearance of the other pelvic organs.
- No abdominal or pelvic masses or collections.
- Dorsolumbar spondylosis.

Opinion:

- Left breast neoplastic lesion with left axillary lymphadenopathy.
- No pulmonary or hepatic metastatic.

Dr. Amr Farouk, M.D.