



جوستاف روسي انترناشيونال - مصر (EPE) * طلب علاج أول مرة / متردد

إسم المريض ربيعاً : توابه حلمى محمد على
المحافظة : القاهرة
الحى / المدينة : اخرى
رقم البطاقة : 27808222200406 رقم التليفون : 01221153760
العمر (تاريخ الميلاد) : 22-08-1978 المهنة : ربه منزل
العنوان : باها
تاريخ تسجيل الإستمارة : 05-10-2026

الإقرار

أقر انا الموقع أدناه انني لا اتمتع باي نظام علاج مثل :- التأمين الصحي-القوات المسلحة-الشرطة-الهيئات-المؤسسات او اي نظام يتعارض مع نظام العلاج علي نفقة الدولة- وسوف اتحمل كافة نفقات العلاج في حالة ثبوت غير ذلك
الإحصائي الاجتماعي
التوقيع: (-----) المقرر بما فيه
التوقيع: (-----)

التشخيص الإكلينيكي : سرطان بالثدي (مبادرة)

نتائج الأبحاث : (مرفق)

التشخيص النهائي : سرطان بالثدي (مبادرة)

خطة العلاج : أبحاث أورام مزيد من الابحاث و الاشعات [7954] قسم العلاج : الاورام

التعليق على التشخيص : -----

تقرير اللجنة الثلاثية المتخصصة

الاسم: د/محمد كيلاني
الاسم: د/ندى حسن
الاسم: د/نرمين رمضان
الوظيفة: -----
الوظيفة: -----
الوظيفة: -----
التوقيع: -----
التوقيع: -----
التوقيع: -----
أطلعت اللجنة علي لائحة العلاج الخاصة بالمجالس وتلتزم جهة العلاج بلائحة المجالس الطبية. كما تقرر اللجنة بان البيانات المدونة فى هذا النموذج صحيحة.
تعتمد صحة البيانات المرفقة
رئيس اللجنة ومدير
المستشفى.

تعهد المستشفى أن لا يتم تنفيذ القرار إلا بعد مراجعة الملف الطبي للمريض وإعادة مناظرة المريض بالمستشفى قبل الصرف.

أعضاء اللجنة

د. / ----- د. / ----- د. / -----

قرار اللجنة

التشخيص النهائي : -----
خطة العلاج : -----
المستشفى : -----
قسم : -----
جهة العلاج : -----
نفقات : -----
ملاحظات : -----

ختم
شعار الجمهورية

مدير عام
مديرية الشؤون الصحية

رئيس
المجلس الطبي المتخصص

--

Name: توابه حلمى محمد علي National ID: 27808222200406	

--	---

تقرير طبي

السيد
تحية طبية وبعد,,

إيماء للطلب المقدم من	بشأن تقرير طبي للمريض
بقسم:	رقم طبي:

نتشرف بان نوضح فيما يلي تقريرنا عن حالته
--

تاريخ وساعة الدخول : -- --:-- yyyy-mm-dd	تاريخ وساعة الخروج : PM 01:17 05-07-2026
---	---

وبعد الكشف والفحوصات والمتابعة وجد انه
--

المریضة تعاني من ورم غير حميد بالثدى و تحتاج الي Further investigations and imaging

التاريخ : 05-07-2026	الوقت : -- --:--
	الطبيب المعالج : د/شيماء لاشين



Patient No. : 2459-2024
Patient Name : الأستاذ / نوابه حلمي محمد علي
Sex : Female Age: 47 Y
Financial Cate: جوسفاف روسي - مبادره
Department : Out Patient
Referring Doc :

Request No : 13008247
Request Date : 22-10-2025 13:00
Verification Date : 22-10-2025 13:45
Sample Type : Serum
Test Status : Routine
Analyzers : biolis_hermel

Clinical Chemistry Report

Test	Result	Unit	Ref. Range
Serum Creatinine	1.0	mg/dl	0.6 - 1.2)
Calcium Ionized (Ca++)	1.22	mmol/l	1.10 - 1.30)
Urea	22.6	mg/dl	17.0 - 43.0)

Signature

Dr.\Hassan Fadl

Printing Date : 22/10/2025 13:15:22

Page 1 of 1

Printing By : hermal

25311121 / فاكس

25311128 - 25311125 / ت

987 كورنيش النيل الملك الصالح

Name: توابه حلمى محمد علي		

MR. : 1483		
Detailed Medical Report		
		السيد
تخية طبية وبعد,,		
	بشأن تقرير طبي للمريض	إيماء للطلب المقدم من
	رقم طبي:	بقسم:
ننشرف بأن نوضح فيما يلي تقريرنا عن حالته		
	تاريخ وساعة الخروج :	تاريخ وساعة الدخول :
وبعد الكشف والفحوصات والمتابعة وجد انه		
The patient was initiated on letrozole (Femara) combined with goserelin acetate (Zoladex) beginning in June 2025, with the most recent Zoladex injection administered on 22 October 2025 and a scheduled due date of 14 January 2026. The last zoledronic acid (Zometa) infusion occurred on 3 November 2024. In December 2025, a screening mammogram of the right breast demonstrated a benign-appearing mass classified as BIRAD 3, and the patient was advised to follow up. The patient continued on letrozole, calcium carbonate with vitamin D (Calcium One Alpha), and goserelin acetate 10.8 mg subcutaneously, with the next goserelin injection planned for 8 April 2026. A pharmacy refill was arranged for the hormonal therapy. The right breast BIRAD 3 finding persisted, and follow-up imaging was recommended. The patient has a history of left-sided breast cancer diagnosed on 17 October 2024, staged pathologically as pT2 N2 (4/18 nodes) invasive ductal carcinoma, grade 2–3, estrogen receptor 7/8 positive, progesterone receptor 8/8 positive, HER2-negative, Ki-67 40 %. Surgical management included breast-conserving surgery (BCS) with a wider excision performed in June 2025, followed by adjuvant taxane-based chemotherapy. Ongoing adjuvant therapy consists of goserelin acetate, letrozole, and a port for continued treatment. In December 2026, a right-breast BIRAD 3 lesion, likely a benign fibroadenoma, was noted, and the patient remains on zoledronic acid and letrozole. The patient continued on adjusted letrozole therapy with supportive care for three months, and goserelin acetate 10.8 mg was administered on 1 July 2026 in preparation for a breast ultrasound evaluation. The patient’s regimen was further continued with goserelin acetate, letrozole, and three months of supportive care, with the next clinic appointment scheduled for 22 September 2026. At the most recent visit, bilateral breast imaging in July 2026 showed BIRAD 2 findings. The patient remains on letrozole, goserelin acetate, and three months of supportive care, with the next clinic appointment planned for 3 November 2026.		
تحريرا في ,		
	التاريخ : 19-09-2026	الوقت :
	نهي سعيد علي محمد	الطبيب المعالج :
يعتمد ,		

MDT FORM

19/6/2025 G

Name	توبة حلمي علي	MRN	2459/2024
Age	46 yrs.	ID	01221153760
Menopausal status		Phone	01221153760
NRS SCORE		Marital status	Married
BMI		Family history	
CO morbidity	-	REASON OF MDT	POSTOP

Clinical Data

BX: IDC

ER: 7/8 PR: 8/8 HER T: 0 KITV: 40

Sonomammography:

- Lt breast UOQ malignant mass (BI-RADS 4)
- Rt breast 9 mm lesion, Lt axillary L.N.

Mets Workup: Lt axillary apt.

R



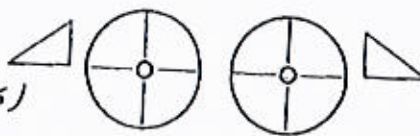

TNM
2 1 0

Recommendations:

- Rt breast fibroadenoma.
- Lt WLE + ALND → narrow medial margin
- Received ACT, then underwent wider excision.

No residual tumor, No DCIS, Free margins.

MDT OUTCOME & PLAN

Resection site changes & fat necrosis
for PORT
+ AI + Zoladex X 5 yrs
+ Tamoxifen 20mg po 2x/day

SIGNATURE

MEDICAL ONCOLOGY	SURGERY	RADIOLOGY	PATHOLOGY	Nutrition	Psychiatric

Patient Name : الأستاذة / نوابه حلمي محمد عني
Patient No. : 27808222200406
Path No. : 2265/24
Sex : Female
Age : 45 Y
Referring Doc :

Request No. : 13001174
Request Date : 07/07/2024
Verification Date : 16/07/2024
Financial Category : أورام داء السلام - هيلدره
Department : Out Patient
Registered by : Mrs. Mayada Hegazy

Pathology Report

Clinical Data: Left breast swelling.
Nature of Specimen: Tru-cut biopsy, collected at 6/7/2024.

Gross Examination:

- Three grayish white tissue cores up to 2 cm, totally submitted.

Microscopic Examination:

- Histological type: Invasive duct carcinoma.
- Grade (differentiation+ nuclear pleomorphism+ mitosis): (3+2+2) Grade II- III.
- Ductal carcinoma in situ: Negative.
- Perineural invasion: Negative.
- Angioinvasion: Negative.
- Microcalcifications: Negative.

Diagnosis:

Left breast swelling, Tru-cut biopsy:
Invasive duct carcinoma, Grade II- III.
For further IHC (ER, PR, Her2, Ki67).

Signature
Prof. Dr. Lubna Omar.
Dr. Menna Nabil.

Verified by :
DR. Menna Nabil

Printing Date : 28/07/2024 15:13:44

Page 1 of 1

Printing By : Mrs. Mayada Hegazy



غرفة رقم (4) - الدور الأول - مبنى رقم (987) - كورنيش النيل - مصر القديمة - القاهرة - مصر
Room No. (4) - First Floor - Building No. 987 - Nile Corniche - Mizr El Qadema - Cairo, Egypt

Patient Name : **د. نادية حاتم محمد علي**
Patient No. : **27808222200408**
Path No. : **3970/24**
Sex : **Female**
Age : **46 Y**
Referring Doc :
Request No. : **13009417**
Request Date : **17/10/2024**
Verification Date : **03/11/2024**
Financial Category : **دواء - مستلزمات - مستلزمات**
Department : **Out Patient**
Registered by : **Mrs. Mayada Hegazy**

Pathology Report

Diagnosis: (Revised)
Left breast, WLE and Axillary lymph nodes:
Invasive duct carcinoma, Grade III with extensive DCIS.
Free other margins. Narrow extra-medial margin.
Positive lymph nodes in (4/18).
Stage: pT2, pN2.

Comment:
The revision of frozen slides of extramedial margin didn't showed the positive focus of DCIS which appears in deep cutting of paraffin section. This indicate very narrow medial margin.

Dr. Rana Fatmy.
Dr. Sagda Elkady.

Signature
Dr. Marwa Mahmoud

Verified by:
DR. Menna Nabil

Printing Date: 03/11/2024 11:19:15

Page 3 of 3

Printing By: Marwa Mohamed Hussien

CAP
ACCREDITED

Room No. (4) - First Floor - Building No. 901 - Nile Concord - Mar El Qadima - Cairo, Egypt

Patient Name : الأب/ملاذ / نوابه حليمي محمد علي
Patient No. : 2780822200406
Path No. : 2265/24
Sex : Female
Age : 45 Y
Referring Doc. :

Request No. : 13001174
Request Date : 07/07/2024
Verification Date : 28/07/2024
Financial Category : مذكور
Department : Out Patient
IHC No. :
Registered by : Mrs. Mayada H

IMMUNOHISTOCHEMISTRY REPORT

Clinical Data:
Left breast mass.

Nature of Specimen:
Tru cut biosy collected at 6/7/2024.

Technique:

- Sections were prepared from the paraffin block, processed in Bench Mark ULTRA machine (Ventis) and stained by rabbit monoclonal antibodies using ultra view HRP DAB as chromogen and hematoxylin as counter stain. The sections treated against:
- ER clone (1E2), PR clone (SP1), Her2 clone (4B5), & Ki67 clone (30-9).

Results:

* IPT (Positive control showed appropriate reactivity):
- ER: Moderate nuclear reaction in 80% of tumor cells (score 7/8).
- PR: Strong nuclear reaction in 80% of tumor cells (score 8/8).
- Her2: No membrane reaction in tumor cells (score 0).
- Ki67: 40 % nuclear reaction of tumor cells.

Conclusion:

Left breast mass, Tru-cut biopsy:
Invasive duct carcinoma, Grade II-III.
T:
ER: Positive (score 7/8).
PR: Positive (score 8/8).
Her2: Negative (score 0).
Ki67: Positive in 40% of tumor cells.

Verified by :
dnesraa magdy

Printing Date : 28/07/2024 15:13:49

Page 1 of 2

Printed By : Mrs. Mayada Hegozy

Pat. Name: Tawabah Helmi Mohamed	Date : 01/08/2024
Prof :	Pat. ID: 824588

Thank you, Dear Doctor, for Referring The Patient

- Normal CT appearance of the spleen, pancreas, suprarenal glands, aorta, IVC and pelvic organs.
- Normal size and excretory capacity of both kidneys.
- IUCD is seen in situ.
- No retro-crural, para-aortic or pelvic lymphadenopathy.
- No ascites.

OPINION:

- **Left breast mass pathologically proven IDC "invasive duct carcinoma":-
- Left breast UOQ fairly defined lobulated soft tissue mass lesion with left axillary pathological lymphadenopathy.
- No sizable pulmonary nodules or masses.
- Small right para-spinal cystic lesion.
- Mild hepatomegaly, no sizable hepatic focal lesions.
- Prominent CBD with associated mild central intra-hepatic biliary radicles dilatation, for clinic-laboratory correlation.
- Small right adnexal cyst likely ovarian.
- Small umbilical hernia.

Kind Regards

Dr. Ghada M. Hekal M.D

Lecturer Of Radiology Beni-Suef University

الأستاذ: / نواله حامي محمد علي

27908222200408

191703

2000 2001 2002 2003 2004 2005 2006 2007 2008 2009 2010 2011 2012 2013 2014 2015 2016 2017 2018 2019 2020 2021 2022 2023 2024 2025 2026 2027 2028 2029 2030 2031 2032 2033 2034 2035 2036 2037 2038 2039 2040 2041 2042 2043 2044 2045 2046 2047 2048 2049 2050 2051 2052 2053 2054 2055 2056 2057 2058 2059 2060 2061 2062 2063 2064 2065 2066 2067 2068 2069 2070 2071 2072 2073 2074 2075 2076 2077 2078 2079 2080 2081 2082 2083 2084 2085 2086 2087 2088 2089 2090 2091 2092 2093 2094 2095 2096 2097 2098 2099 2100 2101 2102 2103 2104 2105 2106 2107 2108 2109 2110 2111 2112 2113 2114 2115 2116 2117 2118 2119 2120 2121 2122 2123 2124 2125 2126 2127 2128 2129 2130 2131 2132 2133 2134 2135 2136 2137 2138 2139 2140 2141 2142 2143 2144 2145 2146 2147 2148 2149 2150 2151 2152 2153 2154 2155 2156 2157 2158 2159 2160 2161 2162 2163 2164 2165 2166 2167 2168 2169 2170 2171 2172 2173 2174 2175 2176 2177 2178 2179 2180 2181 2182 2183 2184 2185 2186 2187 2188 2189 2190 2191 2192 2193 2194 2195 2196 2197 2198 2199 2200 2201 2202 2203 2204 2205 2206 2207 2208 2209 2210 2211 2212 2213 2214 2215 2216 2217 2218 2219 2220 2221 2222 2223 2224 2225 2226 2227 2228 2229 2230 2231 2232 2233 2234 2235 2236 2237 2238 2239 2240 2241 2242 2243 2244 2245 2246 2247 2248 2249 2250 2251 2252 2253 2254 2255 2256 2257 2258 2259 2260 2261 2262 2263 2264 2265 2266 2267 2268 2269 2270 2271 2272 2273 2274 2275 2276 2277 2278 2279 2280 2281 2282 2283 2284 2285 2286 2287 2288 2289 2290 2291 2292 2293 2294 2295 2296 2297 2298 2299 2300 2301 2302 2303 2304 2305 2306 2307 2308 2309 2310 2311 2312 2313 2314 2315 2316 2317 2318 2319 2320 2321 2322 2323 2324 2325 2326 2327 2328 2329 2330 2331 2332 2333 2334 2335 2336 2337 2338 2339 2340 2341 2342 2343 2344 2345 2346 2347 2348 2349 2350 2351 2352 2353 2354 2355 2356 2357 2358 2359 2360 2361 2362 2363 2364 2365 2366 2367 2368 2369 2370 2371 2372 2373 2374 2375 2376 2377 2378 2379 2380 2381 2382 2383 2384 2385 2386 2387 2388 2389 2390 2391 2392 2393 2394 2395 2396 2397 2398 2399 2400 2401 2402 2403 2404 2405 2406 2407 2408 2409 2410 2411 2412 2413 2414 2415 2416 2417 2418 2419 2420 2421 2422 2423 2424 2425 2426 2427 2428 2429 2430 2431 2432 2433 2434 2435 2436 2437 2438 2439 2440 2441 2442 2443 2444 2445 2446 2447 2448 2449 2450 2451 2452 2453 2454 2455 2456 2457 2458 2459 2460 2461 2462 2463 2464 2465 2466 2467 2468 2469 2470 2471 2472 2473 2474 2475 2476 2477 2478 2479 2480 2481 2482 2483 2484 2485 2486 2487 2488 2489 2490 2491 2492 2493 2494 2495 2496 2497 2498 2499 2500 2501 2502 2503 2504 2505 2506 2507 2508 2509 2510 2511 2512 2513 2514 2515 2516 2517 2518 2519 2520 2521 2522 2523 2524 2525 2526 2527 2528 2529 2530 2531 2532 2533 2534 2535 2536 2537 2538 2539 2540 2541 2542 2543 2544 2545 2546 2547 2548 2549 2550 2551 2552 2553 2554 2555 2556 2557 2558 2559 2560 2561 2562 2563 2564 2565 2566 2567 2568 2569 2570 2571 2572 2573 2574 2575 2576 2577 2578 2579 2580 2581 2582 2583 2584 2585 2586 2587 2588 2589 2590 2591 2592 2593 2594 2595 2596 2597 2598 2599 2600 2601 2602 2603 2604 2605 2606 2607 2608 2609 2610 2611 2612 2613 2614 2615 2616 2617 2618 2619 2620 2621 2622 2623 2624 2625 2626 2627 2628 2629 2630 2631 2632 2633 2634 2635 2636 2637 2638 2639 2640 2641 2642 2643 2644 2645 2646 2647 2648 2649 2650 2651 2652 2653 2654 2655 2656 2657 2658 2659 2660 2661 2662 2663 2664 2665 2666 2667 2668 2669 2670 2671 2672 2673 2674 2675 2676 2677 2678 2679 2680 2681 2682 2683 2684 2685 2686 2687 2688 2689 2690 2691 2692 2693 2694 2695 2696 2697 2698 2699 2700 2701 2702 2703 2704 2705 2706 2707 2708 2709 2710 2711 2712 2713 2714 2715 2716 2717 2718 2719 2720 2721 2722 2723 2724 2725 2726 2727 2728 2729 2730 2731 2732 2733 2734 2735 2736 2737 2738 2739 2740 2741 2742 2743 2744 2745 2746 2747 2748 2749 2750 2751 2752 2753 2754 2755 2756 2757 2758 2759 2760 2761 2762 2763 2764 2765 2766 2767 2768 2769 2770 2771 2772 2773 2774 2775 2776 2777 2778 2779 2780 2781 2782 2783 2784 2785 2786 2787 2788 2789 2790 2791 2792 2793 2794 2795 2796 2797 2798 2799 2800 2801 2802 2803 2804 2805 2806 2807 2808 2809 2810 2811 2812 2813 2814 2815 2816 2817 2818

45 Y

Verreyn, Doc.

Request No. : 13508018

Request Date : 26-05-2023

Verification Date: 03/06/2025

Financial Category:

Department : Out Patient

Registered by : ramwa mohamed youss

Pathology Report