

جوستاف روسي انترناسيونال - مصر (EPE) * طلب علاج أول مرة / متردد

إسم المريض رباعياً : غدير محمد احمد عبدالدايم
المحافظة : الجيزة الحي / المدينة : الجيزة
رقم البطاقة : 27707052501103 رقم التليفون : 01116485370
العمر(تاريخ الميلاد) : 05-07-1977 المهنة : بدون عمل

الإقرار

أقر انا الموقع أدناه انني لا اتمتع باي نظام علاج مثل:- التأمين الصحي-القوات المسلحة-الشرطة-
الهيئات-المؤسسات او اي نظام يتعارض مع نظام العلاج علي نفقة الدولة- وسوف اتحمل كافة
نفقات العلاج في حالة ثبوت غير ذلك
الإحصائي الاجتماعي
التوقيع: (-----) المقر بما فيه
التوقيع: (-----)

التشخيص الإكلينيكي : سرطان بالثدي (مبادرة)

نتائج الأبحاث : (مرفق)

التشخيص النهائي : سرطان بالثدي (مبادرة)

خطة العلاج : علاج مبادرة سرطان الثدي علاج تدعيمي وتلطيفي [6396] **قسم العلاج :** الاورام

التعليق على التشخيص : -----

تقرير اللجنة الثلاثية المتخصصة

الاسم: د/محمد کیلانی

الاسم: د/ندی حسن

الاسم: د/نرمين رمضان

الوظيفة:

الوظيفة:

الوظيفة:

التوقع:

التوقع:

التوقع:

تعتمد صحة البيانات المرفقة
رئيس اللجنة ومدير
المستشفى.

أطلعت اللجنة علي لائحة العلاج الخاصة بالمجالس وتلتزم جهة العلاج بلائحة المجالس الطبية. كما تقر اللجنة بأن البيانات المدونة في هذا النموذج

تتعهد المستشفى أن لا يتم تنفيذ القرار إلا بعد مراجعة الملف الطبي للمريض وإعادة مناظرة المريض بالمستشفى قبل الصرف.

أعضاء اللجنة

----- / د ----- / د ----- / د. | ----- / د. |

قرار اللجنة

التشخيص النهائي :

خطة العلاج :

المستشفى :

جهة العلاج : --

ملاحظات : ---

قسم :

نَفَقَات :

ختم

شعار الجمهورية

مدير عام

مديرية الشؤون الصحية

رئیس

المجلس الطبي المتخصص

--

Name: غدير محمد احمد عبدالدايم National ID: 27707052501103	

---	---

تقرير طبي

السيد
تحية طبية وبعد,,

إيماء للطلب المقدم من	بشأن تقرير طبي للمريض
بقسم:	رقم طبي:

نتشرف بان نوضح فيما يلي تقريرنا عن حالته
--

تاريخ وساعة الدخول : -- --:-- yyyy-mm-dd	تاريخ وساعة الخروج : PM 01:17 05-07-2026
---	---

وبعد الكشف والفحوصات والمتابعة وجد انه
--

المریضة تعاني من ورم غير حميد بالثدي و تحتاج الي Supportive and palliative care with follow-up
--

التاريخ : 05-07-2026	الوقت : -- --:--
	الطبيب المعالج : د/شيماء لاشين



Presidential Program for Women's Health
Ministry of Health and Population

البرنامج الوطني لصحة المرأة
وزارة الصحة والسكان



MDT form

A-Patient ID:

1- Name : غدير محمد احمد عبدالدايم

Sex:

3- Medical number:

Female

83140444

Old Med :

Old Med :

1636-2023

2- ID number:

Patient Age : 47 Y



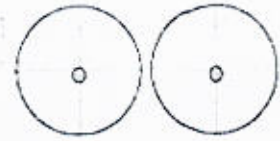

Family history

Family History

+ve

Phone

Phone

01142417221

BMI

BMI

REASON OF MDT

REASON OF MDT

REASON OF MDT

Marital status

Marital Status

MARRIED

NRS Score

NRS Score

GROUP

GROUP

5

Date of MDT

Date of MDT

03/12/2024 ☐

Co morbidity

Co Morbidity

cardiac AR

Menopausal status

Menopausal Status

Initial STAGE

Initial STAGE

Clinical data

Breast Imaging :

Mets Workup :

free

Bx

100

Bx COMMENT

ER

8/8

ER COMMENT

PR

8/8

PR COMMENT

Her 2 Neu

2

Her 2 Neu COMMENT

SISH

SISH COMMENT

Ki67

30

N

2

M

0

Sonomammography

LOCALLY ADVANCED IN THE LT BREAST

PATIENT HISTORY

Completed 6 cycles taxotere / carbo + 2 cycles phesgo

no palpable mass

CONTINUE 2 CYCLES TAXOTERE CARBO HERCEPTIN PERJETA THEN REMDT

MRM: no residual viable tumor

Free margins , nipple , areola , LN 0/12

complete pathological response YPT0 YPNO

started zoladex+femra 12/2023

not seeking pregnancy-->received 1 yr hormonal treatment

MDT OUTCOME & PLAN

MDT OUTCOME & PLAN

AFTER PATIENT COUNCILING SHE ACCEPTED TO CONTINUE HORMONAL TREATMENT

not eligible for pregnancy , she received only 1 year of HT & she was T4d

SIGNATURE

MEDICAL ONCOLOGY

MEDICAL ONCOLOGY

د/ خان نورت

د/ رضوي حامد

RADIOLOGY

RADIOLOGY

د/ امل مجدي

SURGERY

SURGERY

PATHOLOGY

PATHOLOGY

Psychiatric

Psychiatric

Nutrition

Nutrition



Patient Name : الأستاذ / غدير محمد أحمد	Request No. : 13005240
Patient No. : 27707052501103	Request Date : 22/11/2023
Path No. : 4124/23	Verification Date : 11/12/2023
Sex : Female	Financial Category : اورام دار السلام - نفقة الدولة
Age : 46 Y	Department : Out Patient
Referring Doc :	Registered by : .marwa mohamed youss

Pathology Report

Clinical Data: Left breast cancer (post NACT) .
Nature of the specimen: Left MRM

Gross Examination:

Procedure: Left MRM

measured 18x11x3 cm with covering skin ellipse measured 17.5x7.5cm & attached axilla 7x5x2 cm .

Tumor extent : A greyish white tumour bed site

Size: 7x5x3 cm .

Skin involvement: Nipple & areola were unremarkable grossly .

Distance from margins: 1.5 cm away from deep margin

Lymph nodes number and size: 12 L.Ns up to 1x1 cm .

Microscopic examination:

Histological type: No residual viable tumor tissue detected

Ductal carcinoma in situ: No

Skin involvement: Free nipple and areola

Lymph node involvement: Free L.Ns (0/12)

Resection Margins: Free margins

Histologic response to therapy: Pathologic Complete response

Diagnosis:

Left MRM (post NACT) :

No residual viable tumor tissue detected.

Free margins

Free nipple and areola

Free L.Ns (0/12)

Pathologic Complete Response

Stage : ypT0 , ypN0

Verified by :

Dr.Heba Hasan

Printing Date : 11/12/2023 11:13:14

Page 1 of 2

Printing By : .marwa mohamed youss



غرفة رقم (4) - الدور الأول - مبنى رقم (987) - كورنيش النيل - مصر القديمة - القاهرة - مصر
Room No. (4) - First Floor-Building No. 987- Nile Corniche - Misr El Qadema - Cairo, Egypt

Name: غدير محمد احمد الدايم		

MR. : 1055		
Detailed Medical Report		
		السيد
تحتية طبية وبعد,,		
	بشأن تقرير طبي للمريض	إيماء للطلب المقدم من
	رقم طبي:	بقسم:
ننشرف بأن نوضح فيما يلي تقريراً عن حالته		
	تاريخ وساعة الخروج :	تاريخ وساعة الدخول :
وبعد الكشف والفحوصات والمتابعة وجد انه		
The patient was prescribed FEMARA and CALCIUM 1*1*90, with ONE ALPHA for SM PAUS, and a CXR was ordered. ZOLADERX 10.8 was scheduled for 24/5/2026, and ZOMETA was scheduled for 11/3/2026. The patient remains pending assessment today for FEMARA (3 months pharmacy supply) and ZOLADEX, with the next visit planned after 3 months. The patient has a left-breast IDC, clinical stage CT4D N2 M0, with ER and PR both 8/8 and HER2 3+-. Neoadjuvant chemotherapy with TCHP was completed, followed by a modified radical mastectomy resulting in pathologic complete response (ypT0 ypN0) on 22/11/2023. Hormonal therapy was completed on 9/2024, a radiation port was received, and an aromatase inhibitor was started in 12/2023 for follow-up only. On 22/6/2026 the patient was noted to be free of disease as of 4/2026 and is currently free for FEMARA. MRI of the brain performed in 8/2026 demonstrated a cerebellar lesion measuring 9 × 8 mm; a neurosurgical consultation was requested, and ZOLADEX was continued with pharmacy supply for the next two months. The patient attended today for ZOMETA; a neurosurgical consultation is pending, and laboratory results have been accepted.		
تحريراً في ,		
	الوقت :	التاريخ : 19-09-2026
	الطبيب المعالج : ايه مدحت بدوي محمد	
يعتمد ,		

Patient Name : (الاسم) :
Patient No. : 27707052501103
Lab No. : 1151/2023
Sex : Female
Age : 45 Y
Referring Doc. :

Request No. : 13007364
Request Date : 13/04/2023
Verification Date : 01/05/2023
Financial Category : ورعاية المريض - نقطة الجودة
Department : Out Patient
IHC No. :
Registered by : marwa mohamed youssef

IMMUNOHISTOCHEMISTRY REPORT

Clinical Data:

Left breast mass lesion
Nature of the specimen:
Tru cut biopsy collected 22-4-2023 (11:45 AM)

Gross Examination:

Multiple greyish white tissue cores up to 1.5 cm . Totally submitted .
Sections prepared from paraffin block for immune- staining using Bench Mark ULTRA system for ER,
PR, HER2, ER clone (1E2), PR clone (SP1), HER-2 clone (4B5), & Ki67 clone (30-9)

Microscopic examination:

- Histological type: Invasive duct carcinoma
- Grade (differentiation + nuclear pleomorphism + mitosis): G II(3+2+1)
- Angiolymphatic invasion: No
- Ductal carcinoma in situ: Focal (solid , comedo) , Intermediate grade
- IPT :
- ER: Strong nuclear reaction in 80% of tumor cells (Allred score 8/8)
- PR: Strong nuclear reaction in 80% of tumor cells (Allred score 8/8)
- Her-2: strong complete membrane reaction in >10% of tumor cells (score 3+)
- Ki 67: 30 % nuclear reaction

Diagnosis:

- Left breast mass lesion , Tru cut biopsy:
- Invasive duct carcinoma grade II
 - ER : Positive (8/8)
 - PR : Positive (8/8)
 - HER2 : Positive (score3+)
 - Ki 67: 30 % nuclear reaction

Verified by :

Printed By : Mrs Mayada Hegazy

Printing Date : 12/01/2025 11:41:24

Page 1 of 2

Patient Name : الأستاذة / غدير محمد أحمد	Request No. : 13005240
Patient No. : 27707052501103	Request Date : 22/11/2023
Path No. : 4124/23	Verification Date : 11/12/2023
Sex : Female	Financial Category : فئة التولية - Out Patient
Age : 46 Y	Department : Out Patient
Referring Doc :	Registered by : marwa mohamed youss

Pathology Report

Clinical Data: Left breast cancer (post NACT) .
Nature of the specimen: Left MRM

Gross Examination:

- Procedure: Left MRM
- measured 18x11x3 cm with covering skin ellipse measured 17.5x7.5cm & attached axilla 7x5x2 cm .
- Tumor extent : A greyish white tumour bed site
- Size: 7x5x3 cm .
- Skin involvement: Nipple & areola were unremarkable grossly .
- Distance from margins: 1.5 cm away from deep margin
- Lymph nodes number and size: 12 L.Ns up to 1x1 cm .

Microscopic examination:

- Histological type: No residual viable tumor tissue detected
- Ductal carcinoma in situ: No
- Skin involvement: Free nipple and areola
- Lymph node involvement: Free L.Ns (0/12)
- Resection Margins: Free margins
- Histologic response to therapy: Pathologic Complete response

Diagnosis:

Left MRM (post NACT) :
No residual viable tumor tissue detected.
Free margins
Free nipple and areola
Free L.Ns (0/12)
Pathologic Complete Response
Stage : ypT0 , ypN0

Verified by :
Dr.Heba Hasan

Printing Date : 11/12/2023 11:13:14

Page 1 of 2

Printing By : marwa mohamed youss



غرفة رقم (4) - الدور الأول - مبنى رقم (987) - كورنيش النيل - مصر القديمة - القاهرة - مصر
Room No. (4) - First Floor-Building No. 987- Nile Coraiche - Mizr El Qadema - Cairo, Egypt



Patient Name: Ghadir Mohamed Ahmed Abdel Da'em	Date : 23/02/2025
Exam : C.T CHEST	Age : 47 Year(s)
Medical ID: 1636/2023	Pat. ID: 33597

NON CONTRAST MULTI-SLICE CT SCAN OF THE CHEST, ABDOMEN, AND PELVIS: -

Findings:

Compared to 13/05/2023

I Chest:-

- Status post left mastectomy
- Left basal and lingular atelectatic bands. No sizable pulmonary nodules, masses, areas of consolidation or cavitary lesions.
- No sizable hilar or mediastinal lymph nodes.
- No evidence of pleural effusion or masses seen.
- Normal cardiac size and shape with no gross abnormality of the cardiac chambers. No pericardial effusion detected.
- Normal CT appearance of the thoracic aorta and the great vessels.

II Abdomen & pelvis:

- The liver is enlarged in size with low homogenous CT texture. No focal lesions or contour irregularities.
- No intra-hepatic or extra-hepatic biliary radicles dilatation.
- Normal size & parenchymal texture of the spleen with no focal lesions seen.
- Normal size, parenchymal thickness & density of both kidneys with no stones or back-pressure changes.
- Normal appearance of the pancreas and both suprarenals.
- Smooth filling of the urinary bladder with no filling defects or diverticular outpouching.
- Normal appearance of the other pelvic organs.
- Bulky uterus , for further assessment.
- No abdominal or pelvic masses.



Patient Name: Ghadir Mohamed Ahmed Abdel Da'em	Date : 23/02/2025
Exam : C.T CHEST	Age : 47 Year(s)
Medical ID: 1636/2023	Pat. ID: 33597

- No sizable osseous lytic or sclerotic lesions in the scanned skeleton.

Opinion:

Reported case of breast cancer shows:

- ***No pulmonary or hepatic metastatic deposits on non contrast basis.***

Dr. Mohamed Mohsen, M.D.



Exam Information:

Patient Name: K Muhammed	Date of birth: 05/07/1977
Arabic Name: غنير محمد	Patient Gender: F
Patient RIS ID: 333819	Exam Date: 09/08/2023
Patient HIS ID: 123016080	Approved by:
Written by:	Dr. Hoda Fathy
Dr. Hoda Fathy	

^{99m}Tc MDP Bone Scan Report (8-8-2023)

• Whole Body Anterior and Posterior Planar Views Acquired 2Hrs. Post I.V injection of 20mCi of ^{99m}Tc MDP
Revealed:

- No definite evidence of active osseous deposits could be seen over the surveyed skeleton.
- Degenerative changes are noted over the dorso-lumbar vertebrae.
- Arthritic changes are noted over both shoulder and both knee joints.
- Both kidneys are visualized.

Conclusion:

- No definite evidence of active metastatic osseous deposits could be seen all over the surveyed skeleton.

Dr/Ismail Elanatably, MD

Much Obligated

Dina Thabet

اسم المريض ثلاثي: كدير عجمي
رقم الملف:

جوستاف
زونسي
أشرف وصال

تقرير طبي

المسيد/

تحية طبية وبعد،

إيماء للطلب المقدم من بشأن تقرير طبي للمريض:

بقسم رقم طبي

نتشرف بأن نوضح فيما يلي تقريراً عن حالته :

تاريخ وساعة الدخول تاريخ وساعة الخروج

وبعد الكشف والفحوصات والمتابعة وجد أنه:

Mr. Abd. H. Zoungi is known case of breast carcinoma with distant metastasis to the lungs and bones. He is currently receiving chemotherapy and hormone therapy. His condition is stable and he is tolerating the treatment well. He is scheduled for follow-up in 4 weeks.

تحريراً في

الوقت: التاريخ: ٢٠٢٢/١٠/١٥

الطبيب المعالج
د. أحمد محمد أحمد
يعتمد،،

إسم المريض ثلاثي: كمال محمد عيسى
رقم الملف:

جوستاف
رونسلي
البراشفونال

تقرير طبي

السيد/

تحية طيبة وبعد،،

إيماء للطلب المقدم من بشأن تقرير طبي للمريض:

بقسم رقم طبي

نتشرف بأن نوضح فيما يلي تقريراً عن حالته:

تاريخ وساعة الدخول تاريخ وساعة الخروج

ويعد الكشف والفحوصات والمتابعة وجد أنه:
Known Case of breast Cancer at Community and Infectious Diseases Department
خطأ
المريض يعاني من سرطان الثدي، وضعف للأورام بالثدي، وكما يلي من
تاريخه الطبي، وهي: تاريخ استئصال الثدي، بتاريخ ١٥
سنة ٢٠٢٠، مع العلاج الكيميائي.

تحريراً في

الوقت: التاريخ: ٢٠٢٦/١١/٥

الطبيب المعالج

د. طه عبد الله
يعتمد:،،

