

جوستاف روسي انترناسيونال - مصر (EPE) * طلب علاج أول مرة / متردد

إسم المريض ربيعاً : مرجو جورج توفيق قزمان
المحافظة : القاهرة
رقم البطاقة : 25808101200088 رقم التليفون : 01283263939
العمر(تاريخ الميلاد) : 10-08-1958 المهنة : بدون عمل
العنوان : /
تاريخ تسجيل الإستمارة : 05-10-2026

الإقرار

أقر انا الموقع أدناه انني لا اتمتع باي نظام علاج مثل:- التأمين الصحي-القوات المسلحة-الشرطة-
الهيئات-المؤسسات او اي نظام يتعارض مع نظام العلاج علي نفقة الدولة- وسوف اتحمل كافة
نفقات العلاج في حالة ثبوت غير ذلك
الإحصائي الاجتماعي
التوقيع: (-----) المقرر بما فيه
التوقيع: (-----)

التشخيص الإكلينيكي : سرطان بالثدي (مبادرة)

نتائج الأبحاث : (مرفق)

التشخيص النهائي : سرطان بالثدي (مبادرة)

خطة العلاج : أبحاث أورام مسح ذري علي العظام [12966] قسم العلاج : الاورام

التعليق على التشخيص: -----

تقرير اللجنة الثلاثية المتخصصة

الاسم: د/محمد کیلانی

الاسم: د/ندی حسن

الاسم: د/نرمين رمضان

الوظيفة:

الوظيفة:

الوظيفة:

التوقيع:

التوقع:

التوقيع:

تعتمد صحة البيانات المرفقة
رئيس اللجنة ومدير
المستشفى.

أطلعت اللجنة علي لائحة العلاج الخاصة بالمجالس

وتلتزم جهة العلاج بـلائحة المجالس الطبية.

كما تقر اللجنة بان البيانات المدونة فى هذا النموذج صحيحة.

تتعهد المستشفى أن لا يتم تنفيذ القرار إلا بعد مراجعة الملف الطبي للمريض وإعادة مناظرة المريض بالمستشفى قبل الصرف.

أعضاء اللجنة

----- / د ----- / د ----- / د. | ----- / د. |

قرار اللجنة

التشخيص النهائي :

خطة العلاج :

المستشفى :

جهة العلاج : --

ملاحظات : ---

قسم :

نفقات :

ختم

شعار الجمهورية

مدير عام

مديرية الشؤون الصحية

رئيس

المجلس الطبي المتخصص

--

Name: مرجو جورج توفيق قزمان National ID: 25808101200088	

--	---

تقرير طبي

السيد
تحية طبية وبعد,,

إيماء للطلب المقدم من	بشأن تقرير طبي للمريض
بقسم:	رقم طبي:

نتشرف بأن نوضح فيما يلي تقريراً عن حالته
--

تاريخ وساعة الدخول : -- --:-- yyyy-mm-dd	تاريخ وساعة الخروج : PM 01:17 05-07-2026
---	---

وبعد الكشف والفحوصات والمتابعة وجد أنه
--

المریضة تعاني من ورم غير حميد بالثدي و تحتاج الي Bone scintigraphy
--

التاريخ : 05-07-2026	الوقت : -- --:--
	الطبيب المعالج : د/شيماء لاشين

جمهورية مصر العربية
بطاقة تحليل الشخصية

مرجو
جورج توفيق قزمان
هـ ش أبوبكر الصديق - أحمد عصمت
عين شمس - القاهرة

١٩٥٨/١١
٢٥٨٠٨١٠١٢٠٠٠٨٨

JQ9498582

٢٠٢٢/١١ ٢٥٨٠٨١٠١٢٠٠٠٨٨
ربة منزل

أنثى مسيحية متزوجة
فريد كرم موسى عبدالملاك
البطاقة سارية حتى ٢٠٢٩/١١/٢٢

١



الكرنك للأشعة والتحاليل Karnak Scan & Lab



Name:

Mrs. Margo George Tawfek

Date:

10 / 09 / 2026

Ref. by:

Prof. Dr. Adel Fahmy

NON-CONTRAST MDCT SCAN OF THE NECK REVEALED:

- An large ill-defined soft tissue mass lesions is seen centered upon the superior mediastinal region, roughly measuring about 6.3 x 3.5 x 4.5 cm in its axial and CC dimensions.

-It is seen causing erosions of the related posterior aspect of the sternum.

-Inferiorly and laterally, the lesion encroaches upon the left upper lobe of the lung, suspicious for pulmonary involvement.

-It is seen causing mild rightward displacement of the mediastinal structures, being closely related to the aortic arch.



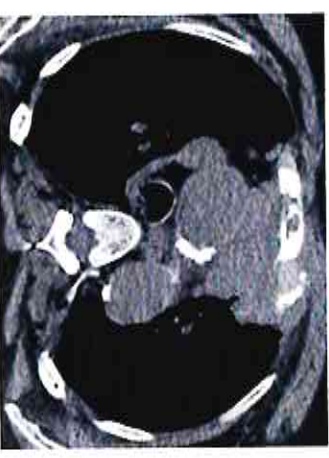

-It is seen involving the expected course of the left recurrent laryngeal nerve, with associated left vocal cord paralysis (showing mild vocal cord medialization with relative thickening of the ipsilateral aryepiglottic fold).

- Left suprascapular enlarged lymph nodes are noted, reaching about 2 x 1 cm in axial dimensions.
- Patent pharyngeal and laryngeal air columns with regular mucosal linings and no evidence of mass lesions on non-contrast basis.
- Intact laryngeal skeleton.
- Normal CT appearance of both parotid and submandibular salivary glands.
- Normal CT appearance of thyroid gland.

Opinion:

- Superior mediastinal large ill-defined infiltrative soft-tissue mass lesion with extensions as described and involvement of the expected course of the left recurrent laryngeal nerve with resultant left vocal cord paralysis as detailed above.
- Features are highly suspicious of malignant neoplastic process. In view of the history of previous malignancies, metastatic nature is to be considered, for further assessment.

Best regards

Dr. Paula Ibrahim

83 Ain Shams St. - Cairo

24 993 133 - 24 923 702

012 22 353 572 - 010 34 414 830 - 011 53 388 880

010 29 461 757

<https://www.facebook.com/karnakscan>

karnakscanrec@gmail.com

www.karnakscan.com

شارع عين شمس - أمام فرع أورنج - القاهرة

٢٤٩٩٣١٣٣ - ٢٤٩٩٣١٣٣

٠١١٥٣٣٨٨٨٨٠ - ٠١٠٣٤٤١٤٨٣ - ٠١٢٢٢٣٥٣٥٧٢

٠١٠٢٩٤٦١٧٥٧