



جوستاف روسي انترناشيونال - مصر (EPE) * طلب علاج أول مرة / متردد

إسم المريض ربيعاً : نجلاء حمدي سيد محمود

المحافظة : القليوبية الحي / المدينة : العبور

العنوان : اسكان شباب مبارك 63

م

تاريخ تسجيل الإستمارة : 06-10-2026

رقم البطاقة : 29005120102169 رقم التليفون : 01100165824

العمر (تاريخ الميلاد) : 12-05-1990 المهنة : حاصل علي دبلوم

الإقرار

أقر انا الموقع أدناه انني لا اتمتع باي نظام علاج مثل:- التأمين الصحي-القوات المسلحة-الشرطة-الهيئات-المؤسسات او اي نظام يتعارض مع نظام العلاج علي نفقة الدولة- وسوف اتحمل كافة نفقات العلاج في حالة ثبوت غير ذلك

الإخصائي الاجتماعي
التوقيع: (-----)

المقر بما فيه
التوقيع: (-----)

التشخيص الإكلينيكي : سرطان بالثدي (مبادرة)

نتائج الأبحاث : (مرفق)

التشخيص النهائي : سرطان بالثدي (مبادرة)

خطة العلاج : علاج مبادرة سرطان الثدي زولاديكس تحت الجلد لمدة 6 شهور
قسم العلاج : الاورام [14163]

التعليق على التشخيص : -----

تقرير اللجنة الثلاثية المتخصصة

الاسم: د/محمد كيلاني
الاسم: د/ندى حسن
الاسم: د/نرمين رمضان
الوظيفة: -----
الوظيفة: -----
الوظيفة: -----
التوقيع: -----
التوقيع: -----
التوقيع: -----
أطلعت اللجنة علي لائحة العلاج الخاصة بالمجالس وتلتزم جهة العلاج بلائحة المجالس الطبية. كما تقر اللجنة بأن البيانات المدونة فى هذا النموذج صحيحة.

تعتمد صحة البيانات المرفقة
رئيس اللجنة ومدير المستشفى.
تعهد المستشفى أن لا يتم تنفيذ القرار إلا بعد مراجعة الملف الطبي للمريض وإعادة مناظرة المريض بالمستشفى قبل الصرف.

أعضاء اللجنة

أ.د. ----- /د. ----- /د. ----- /د. -----

قرار اللجنة

التشخيص النهائي : -----
خطة العلاج : -----
المستشفى : -----
قسم : -----
جهة العلاج : -----
نفقات : -----
ملاحظات : -----

ختم
شعار الجمهورية

مدير عام
مديرية الشؤون الصحية

رئيس
المجلس الطبي المتخصص

--

Name: نجلاء حمدي سيد محمود National ID: 29005120102169	

---	---

تقرير طبي

السيد
تحية طبية وبعد,,

إيماء للطلب المقدم من	بشأن تقرير طبي للمريض
بقسم:	رقم طبي:

نتشرف بان نوضح فيما يلي تقريراً عن حالته
--

تاريخ وساعة الدخول : -- --:-- yyyy-mm-dd	تاريخ وساعة الخروج : PM 01:17 05-07-2026
---	---

وبعد الكشف والفحوصات والمتابعة وجد انه
--

المریضة تعاني من ورم غير حميد بالثدي و تحتاج الي Goserelin (Zoladex) subcutaneous

التاريخ : 05-07-2026	الوقت : -- --:--
	الطبيب المعالج : د/شيماء لاشين

جمهورية مصر العربية
بطاقة تحقيق الشخصية

نجلاء
حمدى سيد محمود

اسكان شباب مبارك ١٣ م ١٨ ع
العبور - القليوبية

٢٩٠٠٥١٢٠١٠٢١٦٩

JP4467186

٢٠٢٢/١٠ ٢٩٠٠٥١٢٠١٠٢١٦٩

حاصله على دبلوم صنائع

أنشى مسلمة متزوجة
احمد اسمامه زين العابدين بمبشولى

البطاقة سارية حتى ٢٠٢٩/١٠/١٦ ١١



رسوم الاستعلام 20 جنية

جهة الإصدار: فرع القليوبية

تاريخ الإصدار: 2025-7-6

الى من يهمه الامر

الهيئة العامة للتأمين الصحي تعمل من خلال قوانين منظمة للارتفاع الخاضعين لقانون التأمين الاجتماعي رقم 79 لسنة 1975 المعدل بالقانون 25 لسنة 1977 "القوى العاملة والمعاشات والارامل" وكذلك قانون 99 لسنة 1992 الخاص بطلاب المدارس و قانون رقم 86 لسنة 2012 " الاطفال دون السن المدرسي" وقانون رقم 23 لسنة 2012 الخاص بالمرأة المعيلة .
وطبقا لقاعدة البيانات المرسلة من التأمينات الاجتماعية
وطبقا لقاعدة البيانات المرسلة من الضمان الاجتماعي
وبالبحث تبين أن

المسرد (ة) نجلاء حمدي سيد بطاقة رقم 29005120102169

تليفون رقم: 01151991078

وطبقا الى خطاب من التأمينات الاجتماعية يفيد عدم الانتفاع
باعتبار من الفئات غير المنتفعة بالتأمين الصحي صدر هذا الخطاب دون ادلى مسئولية على الهيئة العامة للتأمين الصحي حال خضوع المواطن لقانون التأمين الصحي الشامل
وشكرا

تاريخ الطباعة: 2025-7-6

الموظف المختص

خالد مصطفى

إفادة مركز نظم المعلومات
يعتمد.....

ممثل 1702120



الخطاب ساري لمدة ثلاثة أشهر من تاريخ الإصدار إلا في حالة تغير حاله المواطن من قبل الهيئة العامة للتأمينات الاجتماعية أو
وزارة التضامن الاجتماعي أو وزارة التربية والتعليم

الإدارة المركزية لتنظيم المعلومات و التحول الرقمي

23/05/2023, 14:09

code 42 -- Name_A MDT form Name_B -- Name_E MDT form Name_C



Ministry of Health and Wellness
Kingdom of Saudi Arabia

الوزارة العامة للصحة
والرفاهية



A- Patient ID:
1- Name: د. محمد بن عبد الله
2- ID number: 29005120102169

Sex:

MDT form
3- Medical number:
Female

83100110
Old Ref:

4003/2022

Patient Age: 33 Y



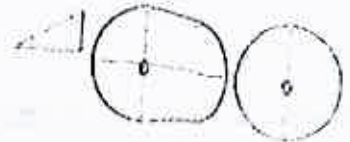

Family history

marital status

Co morbidity

Phone

NAB Score

Handwritten status

01115455131

BMI

3

GROUP

B

REASON GP

RTOT

2023-05-23

Date of MDT

2023-05-23

Breast Imaging:

Clinical data

Mets Workup:

BX1 IOC	ER: 3/8	PR1 7/8	Her 2 Neu: 3	SISit:	16161
Y 3		N 1		H	

Sonomammography

PATIENT HISTORY

PATHOLOGY REPORT 11/5/2023-->LT SM+SLND:
NO RESIDUAL TUMOR TISSUE,,FREE MARGINS,FREE NIPPLE AND AREOLA
FREE SLN 0/5,,,PCR

MDT OUTCOME & PLAN

continue trastuzumab pertuzumab for total 17 cycles, PORT, LHRH and nolvadex for 5 years

MEDICAL ONCOLOGY	SIGNATURE	RADIOLOGY
SURGERY	<i>[Signature]</i>	
Psychiatric		
		PATHOLOGY
		Nutrition

Patient Name	: الأرناء / نجلاء جندى سيد محمودة	Request No.	: 13006552
Patient No.	: 29005120102169	Request Date	: 10/04/2023
Path No.	: 1131/23	Verification Date	: 11/05/2023
Sex	: Female	Financial Category	: أورام دار السلام - فئة الثروة
Age	: 32 Y	Department	: Out Patient
Referring Doc :		Registered by	: marwa mohamed youss

Pathology Report

Clinical Data: Left breast cancer, post chemotherapy.

Nature of the specimen: Left simple mastectomy and Sentinel lymph node biopsy.

Gross Examination: Two specimens were received:

- Procedure: 1- Left SM specimen, measured 22x22x8 cm with covering skin ellipse measured 20x12 cm
- Tumor extent
 - o Number: Ill defined grayish white rubbery tumor bed site
 - o Size: 8x9x6 cm
 - o Skin Involvement: Negative
- Distance from margins: Least margin 0.3 cm (Deep margin)
- Lymph nodes number and size: 2- SLNs biopsy: fibrofatty tissue piece measured 5.5x4x2 cm, entangling 5 nodules up to 2.5x1 cm.
- Additional pathologic findings: Unremarkable nipple and areola
- Immunohistochemistry technique: N/A
- Frozen section: Free SLNs (0/5)

Microscopic examination:

- Histological type: No residual tumor tissue
- Grade (differentiation+ nuclear pleomorphism + mitosis): N/A
- Angiolymphatic: Negative
- Ductal carcinoma in situ: No
- Lymph node involvement: Free SLNs (0/5).
- Resection Margins: Free deep margin
- Histologic response to therapy: PCR
- Additional pathologic findings: Free nipple and areola

Verified by:
walaa ghanem

Printing Date : 11/05/2023 09:41:52

Page 1 of 1

Printing by: marwa mohamed youss



Patient Name : الأستاذة / لجلاء حمدي سيد محمود
Patient No. : 29005120102169
Path No. : 1131/23
Sex : Female
Age : 32 Y
Referring Doc :

Request No. : 13006552
Request Date : 10/04/2023
Verification Date : 11/05/2023
Financial Category : فئة الدولة - اورام دار السلام
Department : Out Patient
Registered by : marwa mohamed youss

Pathology Report

Diagnosis:

Left breast cancer; Left simple mastectomy and SLNs biopsy:

- No residual tumor tissue
- Free surgical margins
- Free nipple and areola
- Free SLNs (0/5)
- Pathologic complete response
- ypTNM stage= ypT0 ypN0

Dr. Israa Ibrahim

Prof. Dr. Manal Elmahdy
Dr. Walaa Ghonaim

Verified by :
walaa ghonaim

Printing Date : 09/02/2025 09:50:30

Page 2 of 2

Printing By : hermal



غرفة رقم (4) - الدور الأول - مبنى رقم (987) - كورنيش النيل - مصر الجديدة - القاهرة - مصر
Room No. (4) - First Floor-Building No. 987- Nile Corniche - Misr El Qadema - Cairo, Egypt

نجلاد حسن

Ministry Of Health
Specialized Medical Centers
Dar El Salam Cancer Hospital
Radiology Department



وزارة الصحة والمساكن
أمانة المراكز الطبية المتخصصة
مستشفى أورام دار السلام
إدارة الأشعة

Patient Name: Naglaa Hamdy Sayed Mahmoud	Date : 09/02/2025
Exam : MAMMOGRAPHY BOTH	Age : 34 Year(s)
Medical ID: 4003/2022	Pat. ID: 28254

RIGHT BREAST MAMMOGRAPHY WITH BILATERAL US

Technique

- right breast MLO and CC views
- Bilateral ultrasound

Report:

scattered fibroglandular densities of the right breast (ACR B)

No spiculated masses or grouped microcalcifications.

Complementary ultrasound also showed no right breast solid or cystic masses

Normal skin thickness and nipple-areola complex, with average caliber of the retro-areolar ducts

Nonspecific right axillary LN, with preserved fatty hila and uniform cortical thickness.

Free left operative bed with no evidence of recurrent mass lesions

Free left infra and supra clavicular regions.

Opinion:

Left MRM with free operative bed with no evidence of recurrent mass lesions

No right breast suspicious findings (BIRADS 2)

Yours Truly

Signature Dr. Wafaa Ali

09/02/2025 12:16 PM

Network Configuration
Model Name : SI-M382ND
Machine Serial Number : 0G2HJAG00022M
Host Name : SEC30CDA7B55116
General Information
Initializing NIC

PATIENT NAME: NAGLAA HAMDI SAYED MOHMOUD	PATIENT ID #: 2018065979
GENDER: Female	ORDER #: 1879228,1879229
AGE: 32 y	DATE OF SERVICE: 28-Sep-2022 05:54 PM

Report: - all studies

Multislice post contrast CT scan of the chest, abdomen and pelvis revealed:

(I) Chest:

- Left breast upper central enhancing mass lesion measures 4.8 x 5 cm in axial dimension with other enhancing nodules in the LOQ.
- Enlarged level I axillary lymph nodes the largest measures about 1.2 x 1.6 cm.
- Prominent left internal mammary lymph nodes the largest measures 0.7 cm.
- Right lower lung lobe basal segment atelectatic band.
- No sizable parenchymal nodules or cavitory lesions.
- No CT evidence of hilar or mediastinal lymph node enlargement.
- No pleural or pericardial collections seen.
- No gross cardiac abnormality.

(II) Abdomen and pelvis:

- The liver is average in size showing homogenous CT density and enhancement with no focal lesions.
- Patent and homogeneously enhancing portal vein.
- No intra or extra hepatic biliary radicles dilatation.
- Normal CT appearance of the spleen, pancreas, suprarenal glands, both kidneys, aorta and IVC.
- Regular filling of the urinary bladder showing no stones, masses or diverticulae.
- Cholecystectomy clips are noted.
- No retro-crural, para-aortic or pelvic lymphadenopathy.
- No ascites.
- L5 tiny sclerotic focus likely bone island.
- D6 tiny sclerotic focus is noted.

OPINION:

- **Left breast malignnat process as described with ipsilateral axillary lymphadenopathy.**