



جوستاف روسي انترناشيونال - مصر (EPE) * طلب علاج أول مرة / متردد

إسم المريض ربيعاً : هند فريد احمد علي
المحافظة : القاهرة
الحى / المدينة : عين شمس
رقم البطاقة : 28309102101908 رقم التليفون : 01113783289
العنوان : الوراق
العمر (تاريخ الميلاد) : 10-09-1983 المهنة : ربه منزل
تاريخ تسجيل الإستمارة : 06-10-2026

الإقرار

أقر انا الموقع أدناه انني لا اتمتع باي نظام علاج مثل:- التأمين الصحي-القوات المسلحة-الشرطة-الهيئات-المؤسسات او اي نظام يتعارض مع نظام العلاج علي نفقة الدولة- وسوف اتحمل كافة نفقات العلاج في حالة ثبوت غير ذلك
الإحصائي الاجتماعي
التوقيع: (-----)
المقرر بما فيه
التوقيع: (-----)

التشخيص الإكلينيكي : سرطان بالثدي (مبادرة)

نتائج الأبحاث : (مرفق)

التشخيص النهائي : سرطان بالثدي (مبادرة)

خطة العلاج : أبحاث أورام ماموجرام وسونار علي الثديين [10888] قسم العلاج : الاورام

التعليق على التشخيص : -----

تقرير اللجنة الثلاثية المتخصصة

الاسم: د/محمد كيلاني
الاسم: د/ندى حسن
الاسم: د/نرمين رمضان
الوظيفة: -----
الوظيفة: -----
الوظيفة: -----
التوقيع: -----
التوقيع: -----
التوقيع: -----
أطلعت اللجنة علي لائحة العلاج الخاصة بالمجالس وتلتزم جهة العلاج بلائحة المجالس الطبية. كما تقرر اللجنة بان البيانات المدونة فى هذا النموذج صحيحة.
تعتمد صحة البيانات المرفقة
رئيس اللجنة ومدير
المستشفى.

تتعهد المستشفى أن لا يتم تنفيذ القرار إلا بعد مراجعة الملف الطبي للمريض وإعادة مناظرة المريض بالمستشفى قبل الصرف.

أعضاء اللجنة

د. / ----- د. / ----- د. / ----- د. / -----

قرار اللجنة

التشخيص النهائي : -----
خطة العلاج : -----
المستشفى : -----
قسم : -----
جهة العلاج : -----
نفقات : -----
ملاحظات : -----

ختم
شعار الجمهورية

مدير عام
مديرية الشؤون الصحية

رئيس
المجلس الطبي المتخصص

--

Name: هند فريد احمد علي National ID: 28309102101908	

--	---

تقرير طبي

السيد
تحية طبية وبعد,,

إيماء للطلب المقدم من	بشأن تقرير طبي للمريض
بقسم:	رقم طبي:

نتشرف بان نوضح فيما يلي تقريرنا عن حالته
--

تاريخ وساعة الدخول : -- --:-- yyyy-mm-dd	تاريخ وساعة الخروج : PM 01:17 05-07-2026
---	---

وبعد الكشف والفحوصات والمتابعة وجد انه
--

المریضة تعاني من ورم غير حميد بالثدي و تحتاج الي Bilateral mammogram and breast ultrasound
--

التاريخ : 05-07-2026	الوقت : -- --:--
	الطبيب المعالج : د/شيماء لاشين

[illegible]

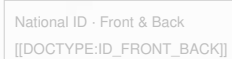

Patient Name : الأستاذة / دة فريد احمد على
Patient No. : 28309102101908
Path No. : 1489/24
Sex : Female
Age : 40 Y
Referring Doc. :

Request No. : 13006479
Request Date : 08/05/2024
Verification Date : 26/05/2024
Financial Category : وزارة دار السلام - فئة شربة
Department : Out Patient
IHC No. :
Registered by : marwa mohamed you

IMMUNOHISTOCHEMISTRY REPORT

Clinical Data: Right breast mass.

Nature of Specimen: Tru-cut biopsy, collected at 7/5/2024, 2:20 pm.

Technique:

Sections were prepared from the paraffin block, processed in Bench Mark ULTRA machine (Ventana) and stained by rabbit monoclonal antibodies using ultra view HRP DAB as chromogen and hematoxylin as counter stain. The sections treated against:
- ER clone (1E2), PR clone (SP1), Her2 clone (4B5), & Ki67 clone (30-9).

Results:

- PT: (Positive control showed appropriate reactivity):
- ER: Strong nuclear reaction in 60% of tumor cells (score 7/8).
- PR: Strong nuclear reaction in 60% of tumor cells (score 7/8).
- Her2: Negative membrane reaction in tumor cells (score 0).
- Ki67: 25% nuclear reaction of tumor cells.

Conclusion:

Right breast mass, Tru-cut biopsy:
Invasive duct carcinoma, Grade II.

PT:

- ER: Positive (score 7/8).
- PR: Positive (score 7/8).
- Her2: Negative (score 0).
- Ki67: Positive in 25% of tumor cells.

Scoring system: ER, PR

Verified by :

Printed By : Mrs. Mayada Hegazy

Page 1 of 2

Printing Date : 26/05/2024 09:54:47

غرفة رقم (4) - الدور الاول - مبنى رقم (987) - قورنيش النيل - ديار القسيه - القاهرة - مصر
Room No. (4) - First Floor - Building No. 987 - Nile Corniche - Mizr El Qadima - Cairo, Egypt

CAP
ACCREDITED

Name: هند فريد احمد على		

MR. : 4234		
Detailed Medical Report		
		السيد
تحتية طبية وبعد,,		
	بشأن تقرير طبي للمريض	إيماء للطلب المقدم من
	رقم طبي:	بقسم:
نشرف بأن نوضح فيما يلي تقريراً عن حالته		
	تاريخ وساعة الخروج :	تاريخ وساعة الدخول :
وبعد الكشف والفحوصات والمتابعة وجد انه The patient is receiving hormonal therapy with an aromatase inhibitor (Arimidex) for three months, and today was administered zoledronic acid (Zometa) following laboratory evaluation, along with a dose of leuprolide acetate (Zoladex). The patient is a 42-year-old with invasive ductal carcinoma, estrogen receptor 7/8, progesterone receptor 7/8, HER2 negative, clinical stage cT4bN1. Neoadjuvant chemotherapy was delivered consisting of four cycles of doxorubicin and cyclophosphamide (AC) followed by four cycles of docetaxel (TXT). After chemotherapy, the patient underwent mastectomy with radiation (RT MRM) and pathology showed ypT2 ypN3. Post-operative radiotherapy (PORT) was completed, and adjuvant hormonal therapy with leuprolide acetate (Zoladex) plus an aromatase inhibitor (Arimidex) was initiated today, with the next Zoladex dose planned for three months later. The patient has completed four cycles of AC and four cycles of TXT.		
تحريرا في ,		
	التاريخ :	18-09-2026
	الوقت :	
	Ali Adel	الطبيب المعالج :
يعتمد ,		

Patient Name : الأمتلاءه / هند فريد احمد على	Request No. : 13006479
Patient No. : 28309102101908	Request Date : 08/05/2024
Ph No. : 1489/24	Verification Date : 13/05/2024
Sex : Female	Financial Category : أورام داء العسلام - فئقة الادولة
Age : 40 Y	Department : Out Patient
Referring Doc :	Registered by : marwa mohamed youss

Pathology Report

Clinical data:

Right breast mass.

Nature of specimen:

Tru cut biopsy, collected at 7/5/2024 , 2:20 pm .

Gross examination

Multiple greyish white and yellowish tissue cores up to 1.7 cm , totally submitted.

Microscopic examination:

- * Histological type: Invasive duct carcinoma .
- * Grade (differentiation +nuclear pleomorphism+mitosis): (3+2+1) Grade II.
- * DCIS: Could not be detected within the limits of biopsy recieved.
- * Angioinvasion: Could not be detected within the limits of biopsy recieved.
- * Perineural invasion: Could not be detected within the limits of biopsy recieved.

Diagnosis:

Right breast mass, tru cut biopsy:

Invasive duct carcinoma, Grade II .

For further IHC (ER,PR,HER2,Ki67)

Dr.Marwa Mahmoud

Dr.Walaa Ghoneim

Verified by :

dr.esraa magdy

Printing By : Mrs.Mayada Hegazy

Printing Date : 20/05/2024 15:23:43

Page 1 of 1

غرفة رقم (4) - الدور الاول - مبنى رقم (987) - كورنيش النيل - مصر القديمة - القاهرة - مصر
Room No. (4) - First Floor-Building No. 987- Nile Corniche - Mistr El Qadema - Cairo, Egypt





Patient Name: Hend Farid Ahmed Ali	Date : 02/06/2024
Exam : C.T CHEST WITH CONTRAST	Age : 40 Year(s)
Medical ID: 1634/2024	Pat. ID: 54466

POST-CONTRAST MULTI-SLICE CT SCAN OF THE CHEST, ABDOMEN, AND PELVIS:

- Reported case of right breast cancer.

I Chest:

- ✓ Right breast LOQ parenchymal soft tissue lesion measures about 2.6 x 1.8 cm. small subcentimetric right axillary level I lymph nodes.
- No sizable pulmonary nodules, masses, areas of ground glass attenuation, consolidation or cavitary lesions.
- No CT evidence of pathological mediastinal lymph node enlargement.
- No pleural or pericardial collection, pleural thickening or masses.
- No cardiac gross abnormalities.

II Abdomen & pelvis:

- The liver is mildly enlarged showing homogenous parenchymal attenuation. No definite focal lesions.
- No intra-hepatic or extra-hepatic biliary radicles dilatation.
- Normal CT appearance of the spleen, pancreas, kidneys and suprarenals glands, IVC and aorta.
- Averagely filled urinary bladder showing no sizable diverticular outpouching.
- ✓ Small right ovarian hypodense cyst (2 x 1.5 cm), likely functional.
- No pathological abdominal or pelvic lymph node enlargement.
- No ascites.

III The Examined Skeleton:

- No definite worrisome lytic or sclerotic osseous lesions.
- No vertebral collapse or extra osseous soft tissue component.

Opinion:

- Right breast parenchymal soft tissue lesion. For sonomammography correlation.

Ministry Of Health
Specialized Medical Centers
Dar El Salam Cancer Hospital
Radiology Department

وزارة الصحة
مراكز طبية متخصصة
دار السلام
إدارة الأشعة

Patient Name: Hend Farid Ahmed Ali	Date : 02/06/2024
Exam : C.T CHEST WITH CONTRAST	Age : 40 Year(s)
Medical ID: 1634/2024	Pat. ID. 54466

- No definite pulmonary, hepatic or osseous deposits.

Dr. Ali Elsisy, MSc.

Dr. Amr Farouk M.D.

وحدة الطب النووي
Nuclear Medicine Unit

Patient Name: Hend Farid Ahmed

Date: 24/8/2024

Referring physician: Prof.

^{99m}Tc -MDP BONE SCAN

Desired information: skeletal surveying to detect multiple lesions.

Technique: Anterior and posterior whole-body scan performed 2 hours after I.V administration of 20 mCi ^{99m}Tc -MDP:

Report:

- No active hot spot that could account for osseous lesions or could be considered as metastases .
- Abnormal heterogenous radiotracer uptake is seen at the spine more advanced at the mid dorsal , of marked degenerative changes
- Both kidneys are normally seen.

Conclusion:

The surveyed skeleton is free of any osseous metastatic lesion

Thanks for the referral

Nuclear Medicine Unit

DR. Sherin Mahdy, MCD

DR/ Mohamed Emam



Presidential Program for Women's Health
Ministry of Health and Population

البرنامج الرئاسي لصحة المرأة
وزارة الصحة والسكان



MDT form

A-Patient ID

1- Name : م. ق. أحمد علي

Sex:

3- Medical number:
Female

83208984

Old Med :

UC/IV

1834-2024

2-ID number:

Patient Age : 41 Y



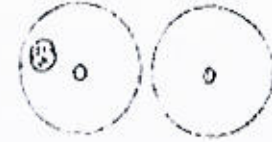

Family History	Family history -VE	Phone	Phone 01128946948	BMI	BMI	REASON OF MDT	REASON OF MDT
Marital status	Marital status	NRS Score	NRS Score	GROUP	GROUP	Date of MDT	Date of MDT
Comorbidity	Comorbidity -VE	Menopausal status	Menopausal status Postmenopausal	Initial STAGE	Initial STAGE	15/08/2024	

Clinical data

Imaging :	Mets Workup :				
breast mass+ no axillary LN	cl cap:free				
ER	PR	Her 2 Neu	SISH	Ki67	
7/8	7/8	0		15	
ER COMMENT	PR COMMENT	Her 2 Neu COMMENT	SISH COMMENT	Ki67 COMMENT	
T4B			M		
LOCAL OVER			0 BY CT		
ASS					

Imammography

BREAST MALIGNANT MASS with ipsilateral axillary indeterminate LN BIRADS 6

IENT HISTORY

IP INSERTION

IO, LABS

NE SCAN

MDT OUTCOME & PLAN

DOES PLAN

T TAXOTERX4 ACX4 THEN RT BCS

SIGNATURE

CAL ONCOLOGY	RADIOLOGY
ERY	PATHOLOGY
iatric	Nutrition