

جوستاف روسي انترناشيونال - مصر (EPE) * طلب علاج أول مرة / متردد

إسم المريض رابعياً : هدى محمد عبد السلام ---

المحافظة : الجيزة

الحى / المدينة : الهرم

العنوان : ---

رقم البطاقة : 25305200100581 رقم التليفون : 01064055973

تاريخ تسجيل الإستمارة : 06-10-2026

العمر(تاريخ الميلاد) : 20-05-1953 المهنة : حاصل على بكالوريوس

الإقرار

أقر انا الموقع أدناه انني لا اتمتع بأي نظام علاج مثل :- التأمين الصحي-القوات المسلحة-الشرطة-الهيئات-المؤسسات او اي نظام يتعارض مع نظام العلاج علي نفقة الدولة- وسوف اتحمل كافة نفقات العلاج في حالة ثبوت غير ذلك

الإحصائي الاجتماعي
التوقيع: (_____)

المقر بما فيه
التوقيع: (-----)

التشخيص الإكلينيكي : سرطان بالثدي (مبادرة)

نتائج الأبحاث : (مرفق)

التشخيص النهائي : سرطان بالثدي (مبادرة)

خطة العلاج : أبحاث أورام مزيد من الأبحاث و الاشعات [7954] قسم العلاج : الاورام

التعليق على التشخيص : -----

تقرير اللجنة الثلاثية المتخصصة

الاسم: د/محمد کیلانی

الاسم: د/ندی حسن

الاسم: د/نرمين رمضان

الوظيفة:

الوظيفة:

الوظيفة:

التوقع:

التوقع:

التوقع:

تتعمد صحة الاياماب المرفقة
رئيس اللجنة و مدير
المستشفى.

أطلعت اللجنة علي لائحة العلاج الخاصة بالمجالس وتلتزم جهة العلاج بلائحة المجالس الطبية.

كما تقر اللجنة بأن البيانات المدونة في هذا النموذج صحيحة.

تتعهد المستشفى أن لا يتم تنفيذ القرار إلا بعد مراجعة الملف الطبي للمريض وإعادة مناظرة المريض بالمستشفى قبل الصرف.

أعضاء اللجنة

----- / 2 ----- / 2 ----- / 2.1 ----- / 2.1

قرار اللجنة

التشخيص النهائي :

خطة العلاج :

المستشفى :

جهة العلاج : --

ملاحظات : ---

قسم :

نفقات :

ختم

شعار الجمهورية

مدير عام

مديرية الشؤون الصحية

رئیس

المجلس الطبي المتخصص

--

Name: هدي محمد عبد السلام --- National ID: 25305200100581	

--	---

تقرير طبي

السيد
تحية طبية وبعد,,

إيماء للطلب المقدم من	بشأن تقرير طبي للمريض
بقسم:	رقم طبي:

نتشرف بأن نوضح فيما يلي تقريراً عن حالته
--

تاريخ وساعة الدخول : -- --:-- yyyy-mm-dd	تاريخ وساعة الخروج : PM 01:17 05-07-2026
---	---

وبعد الكشف والفحوصات والمتابعة وجد أنه
--

المریضة تعاني من ورم غير حميد بالثدي و تحتاج الي Further investigations and imaging

التاريخ : 05-07-2026	الوقت : -- --:--
	الطبيب المعالج : د/شيماء لاشين



٢٠٢٣/٠٧ ٢٥٣.٥٢.٠١.٠٥٨١

حاصلة على ليسانس آداب

أنثى مسلمة أرملة

البطاقة مبرية حتى ٢٠٣٠/٠٧/١٤







جمهورية مصر العربية

بطاقة تحقق الشخصية

هـ دى

محمد عبدالسلام

٩ ش الوفاء والامل

الهرم - الجيزه

١٩٥٣/٠٥/٢٠ ٢٥٣.٥٢.٠١.٠٥٨١

KB7361149

د. أحمد كمال الدري
د. محمد أبو الهدى درويش
د. عمر حسين عمر
د. وحيد حسين طنطاوي
د. ياسر عبد العظيم عباس
د. أحمد محمد منيب

أستاذة الأشعة التشخيصية
كلية الطب - جامعة عين شمس

Patient Name: Hoda Mohamed Abd Alsalam Albitar	Patient ID: 951271
Ref. Phy.: Mohamed Sabry El Qady	Study Date: 05/04/2026

MRI OF THE ABDOMEN & PELVIS:

The study was performed on high field MR unit

Technique:-

Multiple pulse sequences were taken before & after IV contrast injection

Findings:

This patient gives a history of treated left breast cancer. Later on, she developed a left renal mass for which she was subjected to nephrectomy and received chemotherapy. In comparison to the preoperative MR study dated 9-5-2025, the current MR study revealed:

- Evidence of left nephrectomy with a clear operative bed.
- No signs of recurrent/residual neoplasia.
- The liver is enlarged, measuring 22cm in its maximum craniocaudal span yet displaying homogeneous texture with no related focal lesions.
- No intra or extrahepatic biliary radicles dilatation.
- The portal vein and its main branches are patent with no signs of portal vein thrombosis.
- Normal MR appearance of the pancreas apart from a small nonenhancing cyst seen at pancreatic neck region of diameter 6mm.
- Normal MR appearance of the spleen, left suprarenal gland, and right kidney, apart from right renal small sporadic simple cortical cyst.
- Stationary appearance of the right suprarenal adenoma, measuring 2.6x2x1.4cm in its maximum CC x AP x ML dimensions, showing drop of signal on the out of phase sequence consistent with its microscopic fat content.
- No sizable abdominal lymphadenopathy.
- No ascites.
- The uterus is seen of average dimensions, showing no related lesions.
- No adnexal lesions encountered on either side, whether cystic or solid.
- Average filling capacity of the urinary bladder, showing no related calculi or masses.
- No sizable pelvic lymphadenopathies.
- No abnormal post contrast enhancement or abnormal diffusion behavior in the scanned abdominopelvic planes.
- No other remarkable MR abnormalities detected.

Name: هدى محمد عبدالسلام البيطار MR. : 6147	
Detailed Medical Report	
السيد	
تحية طيبة وبعد,,	
إيماء للطلب المقدم من	بشأن تقرير طبي للمريض
بقسم:	رقم طبي:
ننشرف بأن نوضح فيما يلي تقريراً عن حالته	
تاريخ وساعة الدخول :	تاريخ وساعة الخروج :
وبعد الكشف والفحوصات والمتابعة وجد انه The patient has a history of double malignancy, with breast cancer diagnosed in 2023 and currently receiving hormonal therapy with Femara. The patient was recently diagnosed with a gastrointestinal stromal tumor (GIST) involving a renal mass, for which a nephrectomy was performed. Post-operative management includes oral Gleevec (imatinib) 400 mg daily. The patient returned on 20 February 2026 for continuation of Femara and Gleevec 400 mg, with supportive therapy for one month. An MRI of the pelvis and abdomen was performed on 28 April 2026, and the patient was scheduled for a subsequent visit for ongoing Gleevec and Femara therapy. On 11 June 2026, the patient was prescribed Gleevec 400 mg daily and Femara 1 mg daily for a 30-day course, with a follow-up planned after one month. On 9 July 2026, the patient was noted to be on Gleevec 400 mg and Femara 2.5 mg, with the next visit scheduled for 6 August 2026. On 6 August 2026, the patient remained on Gleevec 400 mg and Femara 2.5 mg, with the next visit scheduled for 4 September 2026. On 6 September 2026, the patient was free today for Gleevec 400 mg and Femara, with supportive therapy and laboratory workup completed and results acceptable.	
تحريراً في ,	
التاريخ :	19-09-2026
الطبيب المعالج :	Reham Ahmed Fathy Ibrahim
يعتمد ,	

ا.د. أحمد كمال الدري
ا.د. محمد أبو الهدى درويش
ا.د. عمر حسين عمر
ا.د. وحيد حسين طنطاوي
ا.د. ياسر عبد العظيم عباس
ا.د. أحمد محمد منيب

أساتذة الأشعة التشخيصية
كلية الطب - جامعة عين شمس

مركز مصر للأشعة
MISR RADIOLOGY
CENTER



Patient Name: Hoda Mohamed Abd Alsalam Albitar	Patient ID: 951271
Ref. Phy.: Mohamed Sabry El Qady	Study Date: 05/04/2026

OPINION:-

- Clear left nephrectomy operative bed with no signs of recurrent/residual neoplasia.
- Stationary appearance of the right suprarenal adenoma.
- Homogeneous hepatomegaly.
- No de novo lesions of significance in the scanned abdominopelvic planes.
- The case is for clinical correlation and further follow-up as appropriate.

MUCH OBLIGED

WAFAA RAAFAT, MD

PROF.DR.AHMED MONIB

K.T.

Patient Name : الأستاذ / هدى محمد عبدالسلام
Patient No. : 25305200100581
Path No. : SR-1031/25
Sex : Female
Age : 72 Y
Referring Doc :

Request No. : 13008412
Request Date : 28/07/2025
Verification Date : 04/08/2025
Financial Category : جوماتف روسي - نفقة الدولة
Department : Out Patient
Registered by : Mrs.Mayada Hegazy

Pathology Report

Clinical data

Renal mass, , mass related to stomach.

Nature of specimen

Slide revision.

Gross specimen

11 slides labelled by (96638) were received .

Microscopic examination

Renal mass, slide revision :

Examination revealed tumor tissue formed of branching and collapsed tubules with cord like pattern , showing bland spindle cell areas in myxoid stroma. Tumor cells showing slightly enlarged nuclei with inconspicuous nucleoli .Thre are foci of extracellular mucin

-No renal capsule invasion.

-Free ureteric resection margins .

-Free renal vein .

-Free lymph node (0/1).

-Free minimal suprarenal tissue .

Mass related to stomach :

Examination revealed tumor tissue formed of bland spindle cells with blunt ended nuclei arranged in fascicles.Mitosis(8/50HPF). No Necrosis.

DOG1: Positive

c-KIT:Positive

SMA:Negative

Verified by :

Dr.Heba Hasan

Printing Date : 26/08/2025 10:02:16

Page 1 of 2

Printing By : amarwa mohamed youss



غرفة رقم (4) - الدور الأول - مبنى رقم (987) - كورنيش النيل - مصر القديمة - القاهرة - مصر
Room No. (4) - First Floor-Building No. 987- Nile Corniche - Misr El Qadema - Cairo, Egypt

Patient Name : الأستاذ / هدى محمد عبدالسلام
Patient No. : 25305200100581
Path No. : SR-1031/25
Sex : Female
Age : 72 Y
Referring Doc :

Request No. : 13008412
Request Date : 28/07/2025
Verification Date : 04/08/2025
Financial Category : جوسف روسي - نفقة الدولة
Department : Out Patient
Registered by : Mrs.Mayada Hegazy

Pathology Report

Diagnosis

Left renal mass, slide revision:

- Renal cell carcinoma , mucinous , tubular and spindle variant
- No renal capsulae invasion
- Free ureteric resection margins
- Free renal vein.
- Free lymph node (0/1).
- Free minimal suprarenal tissue .

Mass related to stomach :

Consistent of Gastro-Intestinal stromal tumor . (GIST)

Signature

Dr. Walaa Ibrahim Ghoneim
Dr.Heba El- Shafeey

Verified by :
Dr.Heba Hasan

Printing Date : 26/08/2025 10:02:16

Page 2 of 2

Printing By : marwa mohamed youss



غرفة رقم (4) - الدور الأول - مبنى رقم (987) - كورنيش النيل - مصر القديمة - القاهرة - مصر
Room No. (4) - First Floor-Building No. 987- Nile Corniche - Misr El Qadema - Cairo, Egypt



Presidential Program for Women's Health
Ministry of Health and Population

البرنامج الرئاسي لصحة المرأة
وزارة الصحة والسكان



MDT form

A-Patient ID:

1- Name : **فاطمة محمد عبدالمعطي البطاح**

Sex:

3- Medical number:
Female

83162305
Old Med :

Old Med
3423-2023

2-ID number: 25305200100581

Patient Age : 71 Y



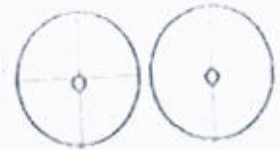

Family history

Family history

Phone

Phone
01064055973
01008832244

BMI

BMI

REASON OF HDT

REASON OF HDT
POST OPERATIVE

marital status

marital status

NRS Score

NRS Score

GROUP

GROUP

Date of HDT

Date of HDT

2023-11-11

Co morbidity

Co Morbidity

htn, dm, cardiac

Menopausal
status

Menopausal Status
POSTMENOPAUSAL

Breast Imaging :

Mets Workup :
ct:free

BX
IDC

BX COMMENT

ER
8/8

ER COMMENT

PR
8/8

PR COMMENT

Her 2 Neu
0

Her 2 Neu COMMENT

SISH

SISH COMMENT

KI67
30

T
1C

N
1

M
0

Sonomammography

PATIENT HISTORY

known case of lt breast cancer underwent LT CBS+ALND :PT1N0

HDT OUTCOME & PLAN

FOR PORT, AI FOR 5 YS
DEXA SCAN

MEDICAL ONCOLOGY

MEDICAL ONCOLOGY

30/11/23

SURGERY

SURGERY

PSYCHIATRY

PSYCHIATRY

RADIOLOGY

PATHOLOGY

Nutrition

RADIOLOGY

30/11/23

PATHOLOGY

PATHOLOGY

Nutrition

Nutrition



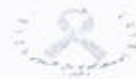

Patient Name	الاستاذ / هدى محمد عبدالسلام	Request No.	13004975
Patient No.	25305200100581	Request Date	15/10/2023
Path No.	SR-1248/23	Verification Date	28/10/2023
Sex	Female	Financial Category	اورام دار السلام - نفقة الدولة
Age	70 Y	Department	Out Patient
Referring Doc.		Registered by	Ali mostafa

IMMUNOHISTOCHEMISTRY REPORT

5, between 67%-100% of the cells staining). Intensity of positive tumor cells (0, none; 1, weak, 2, intermediate; and 3, strong). Total score from 0 to 8.

* Scoring system: "Her2"

Reference: ASCO-CAP Her2 Test Guideline Recommendations, 2013. IHC 0: as defined by no staining observed or membrane staining that is incomplete and is faint/barely perceptible and within < 10% of the invasive tumor cells. IHC 1+: as defined by incomplete membrane staining that is faint/barely perceptible and within < 10% of the invasive tumor cells. IHC 2+: based on circumferential membrane staining that is incomplete and/or weak/moderate and within < 10% of the invasive tumor cells or complete and circumferential membrane staining that is intense and within < 10% of the invasive tumor cells. IHC 3+: based on circumferential membrane staining that is incomplete, intense < 10% of tumor cells.

Signature
Dr. Rana Fathy
Dr. Menan Hossam

Verified by :
Rana fathy

Printing Date : 29/10/2023 11:55:14

Page 2 of 2

Printed By : .marwa mohamed youss

غرفة رقم (4) - الدور الأول - مبنى رقم (987) - كورنيش النيل - مصر القديمة - القاهرة - مصر
Room No. (4) - First Floor-Building No. 987- Nile Corniche - Misr El Qadema - Cairo, Egypt





Patient Name : الأستاذ / ددى محمد عبدالسلام

Patient No. : 25305200100581

Path No. : SR-1248/23

Sex : Female

Age : 70 Y

Referring Doc. :

Request No. : 13004975

Request Date : 15/10/2023

Verification Date : 28/10/2023

Financial Category : أورام دار السلام - نفقة الدولة

Department : Out Patient

IHC No. :

Registered by : Ali mostafa

IMMUNOHISTOCHEMISTRY REPORT

Clinical Data: Left breast mass .

Nature of Specimen: Slide revision.

Technique:

Sections were prepared from the paraffin block, processed in Bench Mark ULTRA machine (Ventana) and stained by rabbit monoclonal antibodies using ultra view HRP DAB as chromogen and hematoxylin as counter stain. The sections treated against:
ER, clone (1E2), PR clone (SP1), Her2 clone (4B5), & Ki67 clone (30-9).

Results:

- IPT (Positive control showed appropriate reactivity):
- ER: Strong nuclear reaction in 80% of tumor cells (Allred score 8/8).
- PR: Strong nuclear reaction in 80% of tumor cells (Allred score 8/8).
- Her2: No membrane reaction in the tumor cells (score 0).
- Ki67: 30% nuclear reaction of tumor cells.

Conclusion:

Left breast mass, Tru-cut biopsy:

Invasive duct carcinoma, Grade II

PT:

- ER: Positive (score 8/8).
- PR: Positive (score 8/8).
- Her2: Negative (score 0).
- Ki67: Positive in 30% of tumor cells.

Scoring system: "ER, PR"

ASCO-CAP ER/PR Test Guideline Recommendations, 2010 Allred score: proportion of cells staining (0, no staining; 1, >1%; 2, between 1% and 10%; 3, between 11% and 33%; 4, between 34% and 66% and

Verified by :

Rana fathy

Printing Date : 29/10/2023 11:55:14

Page 1 of 2

Printed By : .marwa mohamed youss



غرفة رقم (4) - الدور الأول - مبنى رقم (987) - كورنيش النيل - مصر القديمة - القاهرة - مصر
Room No. (4) - First Floor-Building No. 987- Nile Corniche - Misr El Qadema - Cairo, Egypt



L A B S

Collection Date: 04/10/2026

Review Date: 04/10/2026

Referring Doctor: أ.د. أسامة محمود محمد

Patient Name: الأستاذ/ هادي محمد عبدالسلام

Patient No.: 32-19415

Accession No.: 19426106957

Age: 74Y

CHEMISTRY UNIT

Test Name	Result	Unit	Reference Interval
Urea, Serum	35	mg/dL	17 - 43
Creatinine, Serum	1.49	mg /dL	0.63 - 1.16
Uric Acid, Serum	6.1	mg/dL	2.6 - 6



Pt. Branch: (التصويرية) 7 فيصل

Page 1 of 1

Printed by: System

Reviewed By:

Dr. Albeer Ramadan

AMG
ALFA MEDICAL GROUP

A MEMBER OF ALFA MEDICAL GROUP

معامل الفا

C16191



L A B S

Collection Date: 04/10/2026

Review Date: 04/10/2026

الاستاذ/ هادي محمد عبدالسلام

Patient No.: 32-19415

Accession No.: 19426106957

Age: 74Y

أ.د. أسامة محمود محمد

Referring Doctor:

HEMATOLOGY UNIT

Complete Blood Picture (CBC)

Test Name	Result	Unit	Reference Interval
Haemoglobin	11.30	g/dL	12 - 15
Hematocrit	34.6	%	36 - 46
Red cell count	3.83	$\times 10^6 / \mu\text{L}$	3.8 - 4.8
MCV	90.3	fL	83 - 101
MCH	29.5	pg	27 - 32
MCHC	32.7	g/dL	31.5 - 34.5
RDW	16.2	%	11.6 - 14
Platelet Count	530	$\times 10^3 / \mu\text{L}$	150 - 410
T.L.C	8.0	$\times 10^3 / \mu\text{L}$	4 - 10
Differential Count	Percent Values	Absolute Values	
Basophils	1 % 0 - 2	0.1 $\times 10^3 / \mu\text{L}$	0.02 - 0.1
Eosinophils	3 % 1 - 6	0.2 $\times 10^3 / \mu\text{L}$	0.02 - 0.5
Stab	0 % 0 - 7	0.0 $\times 10^3 / \mu\text{L}$	
Segmented	67 % 40 - 80	5.4 $\times 10^3 / \mu\text{L}$	2 - 7
Lymphocytes	21 % 20 - 40	1.7 $\times 10^3 / \mu\text{L}$	1 - 3
Monocytes	8 % 2 - 10	0.6 $\times 10^3 / \mu\text{L}$	0.2 - 1
MPV	11.4 fL 8 - 12		
Comments :	Mild normocytic normochromic anemia with mild anisocytosis. Mild thrombocytosis. WBCs are within normal limits.		



Pt. Branch: (النصوريه) 7 قيسل

Page 1 of 1

Reviewed By:

Dr. Abeer Ramadan

Printed by: System

AMG
ALFA MEDICAL GROUP

A MEMBER OF ALFA MEDICAL GROUP

معاقل الفا
16191



L A B S

Collection Date: 04/10/2026
Review Date: 04/10/2026

الاستاذة/ هدي محمد عبدالسلام
Patient Name: هدي محمد عبدالسلام
Patient No.: 32-19415
Accession No.: 19426106957
Age: 74Y

أ.د. اسامة محمود محمد
Referring Doctor:

PARASITOLOGY UNIT

Urine Analysis			
Test Name	Result	Reference Interval	
Colour	Pale yellow	Yellow	
Aspect	S. Turbid	Clear - S. Turbid	
pH	5	5 - 8	
Specific Gravity	1015	1005 - 1030	
Chemical Examination			
Glucose	Present (+)	Absent	
Ketone Bodies	Absent	Absent	
Bilirubin	Absent	Absent	
Urobilinogen	N.Trace	N. Trace	
Albumin	Absent	Absent	
Microscopic Examination			
Pus cells/ HPF	6 - 8	0 - 10	
R.B.Cs/HPF	0 - 2	0 - 5	
Epithelial cells	Few	Few	
Crystals	Absent	Absent	
Amorphous materials	Urates (+)	Absent	
Casts	Absent	Absent	
Parasities	Absent	Absent	
Yeast cells	Absent	Absent	
Others	Absent	Absent	



المنصورة/7 فيصل
Pt. Branch:

Page 1 of 1

Reviewed By:

Dr. Abner Ramadan

Printed by: System

AMG
ALFA MEDICAL GROUP

A MEMBER OF ALFA MEDICAL GROUP

معامل الفا

16191