



جوستاف روسي انترناشيونال - مصر (EPE) * طلب علاج أول مرة / متكرر

إسم المريض ربيعاً : سونيا عبدالمنعم طلبه خطاب

العنوان : -----

المحافظة : الجيزة الحي / المدينة : الوراق

رقم البطاقة : 26408181802267 رقم التليفون : 01284639893 تاريخ تسجيل الإستمارة : 06-10-2026

العمر (تاريخ الميلاد) : 18-08-1964 المهنة : ربه منزل

الإقرار

أقر أنا الموقع أدناه أنني لا اتمتع بأي نظام علاج مثل :- التأمين الصحي-القوات المسلحة-الشرطة-الهيئات-المؤسسات أو أي نظام يتعارض مع نظام العلاج علي نفقة الدولة- وسوف اتحمل كافة نفقات العلاج في حالة ثبوت غير ذلك

الإخصائي الاجتماعي (-----) التوقيع: (-----)

المقرر بما فيه (-----) التوقيع: (-----)

التشخيص الإكلينيكي : سرطان بالثدي (مبادرة)

نتائج الأبحاث : (مرفق)

التشخيص النهائي : سرطان بالثدي (مبادرة)

خطة العلاج : أبحاث أورام مزيد من الأبحاث و الاشعات [7954] قسم العلاج : الاورام

التعليق على التشخيص : -----

تقرير اللجنة الثلاثية المتخصصة

الاسم : د/محمد كيلاني الوظيفة : ----- التوقيع : -----

الاسم : د/ندى حسن الوظيفة : ----- التوقيع : -----

الاسم : د/نرمين رمضان الوظيفة : ----- التوقيع : -----

أطلعت اللجنة علي لائحة العلاج الخاصة بالمجالس وتلتزم جهة العلاج بلائحة المجالس الطبية. كما تقرر اللجنة بأن البيانات المدونة في هذا النموذج صحيحة.

تعتمد صحة البيانات المرفقة رئيس اللجنة ومدير المستشفى.

تعهد المستشفى أن لا يتم تنفيذ القرار إلا بعد مراجعة الملف الطبي للمريض وإعادة مناظرة المريض بالمستشفى قبل الصرف.

أعضاء اللجنة

أ.د. /----- /أ.د. /----- /د. /----- /د. /-----

قرار اللجنة

التشخيص النهائي : -----

خطة العلاج : -----

المستشفى : ----- قسم : -----

جهة العلاج : ----- نفقات : -----

ملاحظات : -----

ختم
شعار الجمهورية

مدير عام
مديرية الشؤون الصحية

رئيس
المجلس الطبي المتخصص

--

Name: سونيا عبدالمنعم طلبة خطاب National ID: 26408181802267	

--	---

تقرير طبي

السيد
تحية طبية وبعد,,

إيماء للطلب المقدم من	بشأن تقرير طبي للمريض
بقسم:	رقم طبي:

نتشرف بان نوضح فيما يلي تقريرنا عن حالته
--

تاريخ وساعة الدخول : -- --:-- yyyy-mm-dd	تاريخ وساعة الخروج : PM 01:17 05-07-2026
---	---

وبعد الكشف والفحوصات والمتابعة وجد انه
--

المریضة تعاني من ورم غير حمید بالثدى و تحتاج الى Further investigations and imaging

التاريخ : 05-07-2026	الوقت : -- --:--
	الطبيب المعالج : د/شيماء لاشين



جوستاف روسي انترناشيونال - مصر (EPE) *

طلب علاج أول مرة / متكرر

إسم المريض رباعياً : سونيا عبدالمنعم طلبه خطاب
 المحافظة : الجيزة
 الحي / المدينة : الوراق
 رقم البطاقة : 26408181802267 رقم التليفون : 01284639893
 العمر (تاريخ الميلاد) : 18-08-1964 المهنة : ربه منزل
 العنوان : -----
 تاريخ تسجيل الإستمارة : 12-08-2026

الإقرار

أقر انا الموقع أدناه انني لا اتمتع باي نظام علاج مثل:- التأمين الصحي-القوات المسلحة-الشرطة-الهيئات-المؤسسات او اي نظام يتعارض مع نظام العلاج علي نفقة الدولة- وسوف اتحمل كافة نفقات العلاج في حالة ثبوت غير ذلك الإحصائي الاجتماعي
 التوقيع: (-----)
 التوقيع: (-----) المقرر بما فيه

التشخيص الإكلينيكي : سرطان بالثدي (مبادرة)

نتائج الأبحاث : (مرفق)

التشخيص النهائي : سرطان بالثدي (مبادرة)

قسم العلاج : الاورام

خطة العلاج : علاج هرموني خط ثاني

التعليق على التشخيص : -----

تقرير اللجنة الثلاثية المتخصصة

الاسم: د/ احمد نجيب
 الاسم: د/ خالد عبدالعزيز
 الاسم: د/ محمد الكيلاني
 الوظيفة: -----
 الوظيفة: -----
 الوظيفة: -----
 التوقيع: -----
 التوقيع: -----
 التوقيع: -----

تعهد صحة البيانات المرفقة
 رئيس اللجنة و مدير المستشفى.

أطلعت اللجنة علي لائحة العلاج الخاصة بالمجالس
 وتلتزم جهة العلاج بلائحة المجالس الطبية.
 كما تقرر اللجنة بأن البيانات المدونة في هذا النموذج صحيحة.

تتعهد المستشفى أن لا يتم تنفيذ القرار إلا بعد مراجعة الملف الطبي للمريض وإعادة مناظرة المريض بالمستشفى قبل الصرف.

أعضاء اللجنة

أ.د/ ----- أ.د/ ----- أ.د/ ----- أ.د/ -----

قرار اللجنة

التشخيص النهائي : -----
 خطة العلاج : -----
 المستشفى : -----
 جهة العلاج : -----
 ملاحظات : -----
 قسم : -----
 نفقات : -----

ختم
 شعار الجمهورية

مدير عام
 مديرية الشئون الصحية

رئيس
 المجلس الطبي المتخصص

السيد أ.د / مدير عام المجالس الطبية

تحية طيبة وبعد
كشف حساب

علاج على نفقة الدولة

بيان بنفقات المريض

عن الفتره من 2026 / 2 / 24 الى 2026 / 8 / 12

البيان	رصيد القرار	قيمة المنصرف
الرصيد	3345	
اقامة	0	
كشف	0	
اشراف طبي	0	
اشعه (رنين - مقطعية - اخرى)	0	
تحاليل طبية	0	
مستلزمات	0	
علاج متنوعه (بنك دم / علاج)	0	
الادويه	0	
المتبقي	2250.5	
المنصرف	1094.5	

إسم المريض ثلاثي:
رقم الملف:

تقرير طبي

السيد/.....

تحية طيبة وبعد،،

إيماء للطلب المقدم من بشأن تقرير طبي للمريض: وينا
بقسم رقم طبي

نتشرف بأن نوضح فيما يلي تقريراً عن حالته:

تاريخ وساعة الدخول تاريخ وساعة الخروج

وبعد الكشف والفحوصات والمتابعة وجد انه:

Breast Cancer

Jemaria 2.S Daily

تحريراً في

التاريخ: / /

الوقت:

الطبيب المعالج

.....

يعتمد ،،



٢٠١٩/١٠

٢٦٤٠٨١٨١٨٠٢٢٦٧

ربة منزل



أرملة

مصلحة

أنشئ

البطاقة سارية حتى ٢٠٢٦/١٠/٢١



جمهورية مصر العربية
بطاقة تحقيق الشخصية

سوريا

عبد المنعم طلبه خطاب يحيى

عزبة الخلافة - وراق العرب

الوراق - الجيزة

١٩٦٤/٠٨/١٨

٢٦٤٠٨١٨١٨٠٢٢٦٧

IF2645141



Patient Name	: الأستاذة / سونيا عبدالمنعم طلبه خطاب	Request No.	: 13005531
Patient No.	: 26408181802267	Request Date	: 23/07/2024
Path No.	: 2555/24	Verification Date	: 06/08/2024
Sex	: Female	Financial Category	: اورام دار السلام - مبادره
Age	: 59 Y	Department	: Out Patient
Referring Doc	:	Registered by	: Mrs.Mayada Hegazy

Pathology Report

Clinical Data: Right breast cancer, post NACT.
Nature Specimen: Right WLE and axillary clearance.

Gross Examination:

- * Right WLE specimen measured 8x7x2 cm, with covering skin ellipse measured 5x1.5 cm
- * Tumor extent: A firm grayish white tumor bed site.
- Size: 3.5x3.5x2.3 cm
- * Skin involvement: Free grossly.
- * Distance from margins: 0.1cm from least margin (deep).
- * Right axillary clearance: A fibrofatty tissue piece measured 8x6 cm entangling 24 nodules up to 2x1.5 cm.

Keys:

1 to 3) TBS. 4) Lateral margin. 5) Medial margin. 6) Superior margin. 7) Inferior margin. 8) Deep margin. 9 to 12) LNs.
Grossing by Dr. Toka Medhat.

Frozen Section:

- All margins were free.

Microscopic Examination:

- * Right breast, WLE and axillary clearance:
- * Histological Type: Remnants of Invasive duct carcinoma.
- * Grade (differentiation+ nuclear pleomorphism+ mitosis): (3+2+2) Grade II.
- Maximal tumor diameter 3.5 cm
- Actual tumor cellularity: 30%, tumor necrosis index: 70%
- * Ductal carcinoma in situ: Not present.
- * Skin involvement: Free.
- * Lymph node involvement: Positive lymph nodes (7/24), with extracapsular invasion, largest

Verified by :

Dr.Rofayda Abdallah

Printing Date : 12/08/2024 10:01:12

Page 1 of 2

Printing By : Mrs.Mayada Hegazy



غرفة رقم (4) - الدور الأول - مبنى رقم (987) - كورنيش النيل - مصر القديمة - القاهرة - مصر
Room No. (4) - First Floor-Building No. 987- Nile Corniche - Misr El Qadema - Cairo, Egypt

Patient Name : الأستاذة / سونيا عبد المنعم طلبة خطاب	Request No. : 13009187
Patient No. : 26408181802267	Request Date : 06/12/2023
Path No. : 4349/23	Verification Date : 31/12/2023
Sex : Female	Financial Category : أورام دار السلام - مبادره
Age : 59 Y	Department : Out Patient
Referreing Doc :	Registered by : marwa mohamed youss

Pathology Report

* Scoring system: "ER, PR"

ASCO-CAP ER/PR Test Guideline Recommendations, 2010 Allred score: proportion of cells staining (0, no staining; 1, >1%; 2, between 1% and 10%; 3, between 11% and 33%; 4, between 34% and 66% and 5, between 67%-100% of the cells staining). Intensity of positive tumor cells (0, none; 1, weak, 2, intermediate; and 3, strong). Total score from 0 to 8.

* Scoring system: "Her2"

Reference: ASCO-CAP Her2 Test Guideline Recommendations, 2013. IHC 0: as defined by no staining observed or membrane staining that is incomplete and is faint/barely perceptible and within < 10% of the invasive tumor cells. IHC 1+: as defined by incomplete membrane staining that is faint/barely perceptible and within < 10% of the invasive tumor cells. IHC 2+: based on circumferential membrane staining that is incomplete and/or weak/moderate and within < 10% of the invasive tumor cells or complete and circumferential membrane staining that is intense and within < 10% of the invasive tumor cells. IHC 3+: based on circumferential membrane staining that is incomplete, intense < 10% of tumor cells.

Signature

Prof. Dr. Iman Gouda

Dr. Menna Nabil

Verified by :



Patient Name : الأستاذة / سونيا عبد المنعم طلبة خطاب

Patient No. : 26408181802267

Path No. : 4349/23

Sex : Female

Age : 59 Y

Referring Doc : .

Request No. : 13009187

Request Date : 06/12/2023

Verification Date : 31/12/2023

Financial Category : مياذره - اورام دار السلام

Department : Out Patient

Registered by : .marwa mohamed youss

Pathology Report

Clinical Data: Right breast mass

Nature of Specimen: Tru-cut biopsy.

Technique:

- Sections were prepared from the paraffin block, processed in Bench Mark ULTRA machine (Ventana) and stained by rabbit monoclonal antibodies using ultra view HRP DAB as chromogen and hematoxylin as counter stain. The sections treated against:
- ER clone (1E2), PR clone (SP1), Her2 clone (4B5), & Ki67 clone (30-9).

Results:

* IPT (Positive control showed appropriate reactivity):

- ER: Moderate nuclear reaction in 40% of tumor cells (Allred score 6/8).
- PR: Faint nuclear reaction in 3% of tumor cells (Allred score 3/8).
- Her2: Moderate complete membrane reaction in >10% of tumor cells (score 2+).
- SISH: Not amplified.

Average Her2 copy no: 3.5

Her2/ CEP17 ratio: 1.7

- Ki67: 30% nuclear reaction of tumor cells.

Conclusion:

Right breast mass, Tru-cut biopsy:

Invasive duct carcinoma, Grade III.

IPT:

- ER: Positive (score 6/8).
- PR: Positive (score 3/8).
- Her2: Equivocal (score 2+).
- SISH: Not amplified.
- Ki67: Positive in 30% of tumor cells.

Verified by :

Printing Date : 01/01/2024 09:33:52

Page 1 of 2

Printing By : .marwa mohamed youss



غرفة رقم (4) - الدور الأول - مبنى رقم (987) - كورنيش النيل - مصر القديمة - القاهرة - مصر
Room No. (4) - First Floor-Building No. 987- Nile Corniche - Misr El Qadema - Cairo, Egypt

Patient Name	: الأستاذة / سونيا عبدالمنعم طلبة خطاب	Request No.	: 13005531
Patient No.	: 26408181802267	Request Date	: 23/07/2024
Path No.	: 2555/24	Verification Date	: 06/08/2024
Sex	: Female	Financial Category	: أورام نادر السلام - مبادره
Age	: 59 Y	Department	: Out Patient
Referring Doc :		Registered by	: Mrs.Mayada Hegazy

Pathology Report

metastatic deposit diameter (4mm).

- * Angioinvasion: Not present.
- * Perineural invasion: Not present.
- * Resection Margins: Free.
- * Histologic response to therapy: Partial.
- * Microcalcifications: Not present.

Diagnosis:

Right breast, WLE and axillary clearance:

Remnants of Invasive duct carcinoma, grade II.

- Maximal tumor diameter: 3.5 cm
- Actual tumor cellularity: 30%, tumor necrosis index: 70%.
- Free resection margins.
- Free skin.
- Positive lymph nodes (7/24), with extracapsular invasion..
- Partial pathologic response to therapy.
- Stage: ypT2, ypN2
- RCB: 3.652, RCB class III.

Signature

Prof. Dr. Amal Ahmed Hareedy.

Dr. Esraa Magdy.

Dr. Rufaida Abdullah.

Verified by :

Dr.Rofayda Abdallah

Printing Date : 12/08/2024 10:01:12

Page 2 of 2

Printing By : Mrs.Mayada Hegazy



غرفة رقم (4) - الدور الأول - مبنى رقم (987) - كورنيش النيل - مصر القديمة - القاهرة - مصر
Room No. (4) - First Floor-Building No. 987- Nile Corniche - Misr El Qadema - Cairo, Egypt

Total DLP (mGy.cm):

Patient Name: Sonia Abdel Mon'em Tolba Khattab Yahia	Date : 01/01/2024
Exam : C.T ABDOMEN & PELVIS	Age : 59 Year(s)
Medical ID: 4778/2023	Pat. ID: 45750

**NON CONTRAST MULTI-SLICE CT SCAN OF THE
CHEST, ABDOMEN, AND PELVIS: -**

Findings:

I Chest:-

- The right breast UOQ few irregular enhancing lesions largest measuring 3.7 x 3.2 cm.
- Multiple pathological right axillary level I & II lymph nodes largest measuring 2.7 x 1.3 cm.
- Few enlarged right supraclavicular lymph nodes largest measuring 1.1 x 0.9 cm.
- Subcentimetric mediastinal lymph nodes are noted.
- No evidence of pleural effusion, pleural thickening or masses seen.
- Normal cardiac size and shape with no gross abnormality of the cardiac chambers. No pericardial effusion detected.
- Normal CT appearance of the thoracic aorta and the great vessels.

II Abdomen & pelvis:

- The liver is of enlarged size with increased CT attenuation ; homogenous CT texture. No focal lesions or contour irregularities.
- No intra-hepatic or extra-hepatic biliary radicles dilatation.
- Normal size & parenchymal texture of the spleen with no focal lesions seen.
- Normal size, parenchymal thickness & density of both kidneys with no stones or back-pressure changes.
- Normal appearance of the pancreas, aorta, I.V.C and both suprarenals.
- Few subcentimetric para aortic lymph nodes.

Total DLP (mGy.cm):

Patient Name: Sonia Abdel Mon'em Tolba Khattab Yahia	Date : 01/01/2024
Exam : C.T ABDOMEN & PELVIS	Age : 59 Year(s)
Medical ID: 4778/2023	Pat. ID: 45750

- Smooth filling of the urinary bladder with no filling defects or diverticular outpouching.
- Normal appearance of the other pelvic organs.
- No abdominal or pelvic masses or collections.
- Bone window shows mild spondylodegenerative changes of examined vertebrae with no lytic or sclerotic bony lesions.

Opinion:

- No evidence of pulmonary, hepatic or osseous metastatic lesions on non contrast basis.

Dr. Moataz Adel, MSc.
Dr. Ali Saber, MSc.

Dr. Amr Farouk, M.D.

Nuclear Medicine Unit

وحدة الطب النووي

Sonya Abdel Monem Tolba

Date: 17/01/2024

Tc99m MDP SKELETAL SCINTIGRAPHY

History

- Female patient with history of breast cancer.

Technique

- Anterior and posterior whole body scans were acquired 2 hours post injection of 20 mCi of the tracer.

Findings

- No definite evidence of bone secondaries could be seen.
- Degenerative changes are noticed at different levels of spine and big joints.

IMPRESSION

- The skeleton is scintigraphically free from metastases.

Appreciated,

Dr. Hossam Sekkina, M.Sc.

Dr. Alaa Nagi, MD
Nuclear Medicine



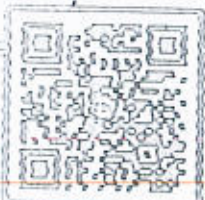

25

Hotline

02 21 29 2000

www.ahramscan.com

فرع حلوان : 64 شارع عبد الرحمن تقاطع شارع عبد الله فوق بنك مصر فرع نادي الاسمنت
فرع فيصل : 434 شارع الملك فيصل (فوق مستشفى تبارك للأطفال) الجيزة
فرع الدقي : 92 شارع التحرير - برج ساريدار الطبي - الدور الثالث
فرع شبرا : 128 شارع شبرا - امام قسم الساحل - بجوار سينما شبرا
فرع أكتوبر : رنا مول - بعد الحصري والتوحيد والتور فوق سوبر ماركت أولاد رجب - الدور الثاني

Bone Scan
[DOCTYPE: BONE SCAN]