



جوستاف روسي انترناشيونال - مصر (EPE) * طلب علاج أول مرة / متردد

إسم المريض ربيعاً : فوزيه محمد عبدالرحمن عيسي

المحافظة : القاهرة الحي / المدينة : مصر القديمه العنوان : ----

رقم البطاقة : 25806140400261 رقم التليفون : 01118504065 تاريخ تسجيل الإستمارة : 06-10-2026

العمر (تاريخ الميلاد) : 14-06-1958 المهنة : ربه منزل

الإقرار

أقر انا الموقع أدناه انني لا اتمتع باي نظام علاج مثل :- التأمين الصحي-القوات المسلحة-الشرطة-الهيئات-المؤسسات او اي نظام يتعارض مع نظام العلاج علي نفقة الدولة- وسوف اتحمل كافة نفقات العلاج في حالة ثبوت غير ذلك

الإحصائي الاجتماعي (-----) التوقيع: (-----)

المقرر بما فيه (-----) التوقيع: (-----)

التشخيص الإكلينيكي : سرطان بالثدي (مبادرة)

نتائج الأبحاث : (مرفق)

التشخيص النهائي : سرطان بالثدي (مبادرة)

خطة العلاج : أبحاث أورام ماموجرام وسونار علي الثديين [10888] قسم العلاج : الاورام

التعليق على التشخيص : -----

تقرير اللجنة الثلاثية المتخصصة

الاسم : د/محمد كيلاني الوظيفة : ----- التوقيع : -----

الاسم : د/ندى حسن الوظيفة : ----- التوقيع : -----

الاسم : د/نرمين رمضان الوظيفة : ----- التوقيع : -----

أطلعت اللجنة علي لائحة العلاج الخاصة بالمجالس وتلتزم جهة العلاج بلائحة المجالس الطبية. كما تقرر اللجنة بان البيانات المدونة في هذا النموذج صحيحة.

تعتمد صحة البيانات المرفقة رئيس اللجنة ومدير المستشفى.

تعهد المستشفى أن لا يتم تنفيذ القرار إلا بعد مراجعة الملف الطبي للمريض وإعادة مناظرة المريض بالمستشفى قبل الصرف.

أعضاء اللجنة

د. / ----- د. / ----- د. / -----

قرار اللجنة

التشخيص النهائي : -----

خطة العلاج : -----

المستشفى : ----- قسم : -----

جهة العلاج : ----- نفقات : -----

ملاحظات : -----

ختم
شعار الجمهورية

مدير عام
مديرية الشؤون الصحية

رئيس
المجلس الطبي المتخصص

--

Name: فوزيه محمد عبدالرحمن عيسى National ID: 25806140400261	

--	---

تقرير طبي

السيد
تحية طبية وبعد,,

إيماء للطلب المقدم من	بشأن تقرير طبي للمريض
بقسم:	رقم طبي:

نتشرف بأن نوضح فيما يلي تقريراً عن حالته
--

تاريخ وساعة الدخول : -- --:-- yyyy-mm-dd	تاريخ وساعة الخروج : PM 01:17 05-07-2026
---	---

وبعد الكشف والفحوصات والمتابعة وجد أنه
--

المریضة تعاني من ورم غير حميد بالثدي و تحتاج الي Bilateral mammogram and breast ultrasound
--

التاريخ : 05-07-2026	الوقت : -- --:--
	الطبيب المعالج : د/شيماء لاشين



جمهورية مصر العربية
بطاقة تعقب الشخصية

فوزيه

محمد عبدالرحمن عيسى

١٠ ش النجاح سعد هضبة الزهراء

مصر القديمة - القاهرة

١١١٨٥٠٩٠٦٥

١٩٥٨/٠٦/١٤

٢٥٨٠٦١٤٠٤٠٠٢٦١

KU1556023

١٠٢٦٩
عم السكوكيل



٢٠٢٤/١٠

٢٥٨٠٦١٤٠٤٠٠٢٦١

بدون عمل



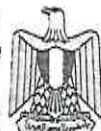

متروجة

مسلمة

أنثى

عطا حلمى على دياب

البطاقة سارية حتى ٢٠٣١/١٠/٠٩

١



MDT FORM

Patient Name	فوزية محمد عبد الرحمن	Age	67
Sex	F	Special habits	
Family History		Comorbidity	Free
Surgical History		Telephone	01150636194 01144587278 01123782490
Menopausal Status	post	Marital Status	
ID	25806140400281	Medical ID	2706/2025
Date	9-11-2025	Reason for MDT	

Medical Report

Pathology: Bx-> papillary br lesion consistent with intraductal papilloma with surrounding low grade DCIS

T N M

S.M:

Rt breast 6 oclock suspicious complex mass lesion + benign macro calcification, 2 cm from nipple, 3mm deep to ?

Patient underwent major duct excision

PS:1

Doctors' notes:

MDT DECISION

Adjuvant tamoxifen for 5 years

Name	حنان عزت	رانيا شفيق	احمد نجيب
Signature			

Patient Name : الأستاذ / فوزيه محمد عبدالرحمن عيسى	Request No. : 13005144
Patient No. : 25806140400261	Request Date : 09/10/2025
Path No. : 3079/25	Verification Date : 23/10/2025
Sex : Female	Financial Category : جوستاف روسي - نفقة الدولة
Age : 67 Y	Department : Out Patient
Referring Doc :	Registered by : Mrs.Mayada Hegazy

Pathology Report

Clinical data

Right breast lesion .

Nature of specimen

Major duct excision

Gross specimen

Received in the same container two fibrofatty tissue pieces measured as

-Larger measured 5.5x3.5x3.3

--Smaller measured 2.5x1.5x1 cm

-Serial cuts of the larger piece showing a well defined rounded lesion grey white rubbery in consistency with focal hemorrhagic and friable measured 1x1 x0.6 cm. , together with ill-defined area of dilated ducts measured 2x1.5x1 cm,

-Smaller fibrofatty tissue piece cut section was fatty lobulated .

Technique:

- Sections were prepared from the paraffin block, processed in Bench Mark ULTRA machine (Ventana) and stained by rabbit monoclonal antibodies using ultra view HRP DAB as chromogen and hematoxylin as counter stain. The sections treated against:
SOX-10 (SP267),P63 (4A4)P63 (4A4), ER (SP1).1

Microscopic examination

Examination revealed papillary tumor with [pushing borders , formed of delicate papillary fronds with fibrovascular cores lined by , cuboidal to columnar epithelium with intermediate degree of atypia , with lack of myoepithelial layer .

IPT :

P63: Absent staining around and within the ducts.

ER:Diffuse positive staining

-SOX10 : Negative in intraductal cells

Verified by :

Dr.Heba Hasan



Patient Name	: الأستاذة / فوزية محمد عبدالرحمن عيسى	Request No.	: 13005144
Patient No.	: 25806140400261	Request Date	: 09/10/2025
Path No.	: 3079/25	Verification Date	: 23/10/2025
Sex	: Female	Financial Category	: جوستاف روسي - نفقة الدولة
Age	: 67 Y	Department	: Out Patient
Referring Doc :		Registered by	: Mrs.Mayada Hegazy

Pathology Report

Diagnosis
 Right breast lesion , Major duct excision :
 -Encapsulated papillary carcinoma with surrounding low grade Duct carcinoma insitu
 -No stromal invasion
 -Free margins
 -Stage : pTis
 Note :
 Correlate with the clinical and radiological findings to exclude any residual disease.

Signature
 Prof. Dr.Maha Guimei
 Dr.Heba El-Shafeey

Verified by :
 Dr.Heba Hasan



Patient Name: Fawzeya Mohamed Abd El Rahman Eisa	Date : 07/09/2025
Exam : MAMMOGRAPHY BOTH	Age : 67 Year(s)
Medical ID: 10369	Pat. ID: 111319

Bilateral Digital soft tissue mammography with high resolution breast sonography revealed:

Clinical summary: 67-year-old female with negative family history , complaining of right breast lump of two month duration.

Findings:

Right breast:

- Almost entirely fatty breast parenchyma. (ACR b)
- No speculations, masses asymmetry , distortion or suspicious microcalcifications.
- Evidence of benign macrocalcifications.
- Ultrasound demonstrated heterogeneous breast parenchyma with mottled appearance yet no solid or cystic lesions.
- Normal skin/nipple/areola complex.
- Non-specific axillary LNs.

Left breast:

- Almost entirely fatty breast parenchyma. (ACR b)
- Lower central, middle third , irregular high density mass lesion with micro lobulated outline and surrounding distortion yet no suspicious microcalcifications
- Evidence of benign macrocalcifications
- Ultrasound demonstrated 6 o'clock, 2 cm from nipple, 3 mm deep to the skin, complex (mixed solid and cystic) hypoechoic mass lesion with surrounding echogenic halo, posterior acoustic shadowing and mild internal vascularity on color Doppler study measuring 24 x 14 mm.
- Normal skin/nipple/areola complex
- Non-specific axillary LNs.

Conclusion:-

Right breast (BI-RADS 4b): 6 o'clock suspicious complex mass lesion & benign macrocalcifications

Left breast (BI-RADS 2):benign macrocalcifications.

Recommendation:-

For biopsy and histopathological correlation.

Best Regards,

DR. Amal Hegazi, M.Sc.

BI-RADS classification is breast lesions according to the American College of Radiology used for breast assessment combined with mammography and ultrasound.

Category & recommendations	Suspicious for cancer
BI-RADS 0: Need for further study.	
BI-RADS 1: Normal study, routine screening	0%
BI-RADS 2: Benign findings, routine screening	0%
BI-RADS 3: Probably benign, for close follow up.	2%
BI-RADS 4: Probably malignant, for biopsy.	50%
BI-RADS 5: Malignant, for biopsy.	98-100%
BI-RADS 6: Pathologically proven malignant	



الهيئة العامة للتأمين الصحي الشامل

فرع السويس

إدارة شؤون المستفيدين

إني من يهمة الأمر / مستشفى جوماتف روسي انترناشيونال مصر
تجبة طبية وبعد،،،

بإشارة إلى قانون الهيئة العامة للتأمين الصحي الشامل رقم 2 لسنة 2018، والذي يتضمن بوجوب خضوع المقيمين بمحافظات التطبيق إجبارياً بالمتظومة وفقاً لمحل الإقامة ببطاقة الرقم القومي داخل إحدى محافظات التطبيق، وبالإشارة إلى بدء التشغيل الفعلي بتاريخ ديسمبر 2024 لمتظومة التأمين الصحي الشامل بمحافظه السويس.

برجاء التفضل بالغم بقاءه قد تم الاستعلام عن بيانات المواطن / فوزية محمد عبد الرحمن عيسى يحسن بصفة رقم قومي / 25806140400261 المرفقة طية والتي قد تم إصدارها في تاريخ 2024-10 بعض الإقامة في محافظة القاهرة ويناءاً على ما سبق في ان المستفيد المذكور من غير الخاضعين لمتظومة التأمين الصحي الشامل بالمحافظة.

وتفضلوا بقبول فائق التكبير والاحترام،،،



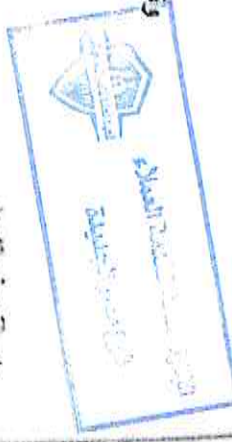

مدير شؤون المستفيدين

مدير التفتيش والاعداد

مدير الإدارة الطبية



مدير عام الفرع

