



جوستاف روسي انترناشيونال - مصر (EPE) * طلب علاج أول مرة / متردد

إسم المريض ربيعاً : فتحية علي محمد محمود

العنوان : -----

الحى / المدينة : المعادي

المحافظة : القاهرة

تاريخ تسجيل الإستمارة : 06-10-2026

رقم التليفون : 01143683254

رقم البطاقة : 28508010116804

العمر (تاريخ الميلاد) : 01-08-1985 المهنة : ربه منزل

الإقرار

أقر انا الموقع أدناه انني لا اتمتع باي نظام علاج مثل :- التأمين الصحي-القوات المسلحة-الشرطة-الهيئات-المؤسسات او اي نظام يتعارض مع نظام العلاج علي نفقة الدولة- وسوف اتحمل كافة نفقات العلاج في حالة ثبوت غير ذلك

المقر بما فيه
التوقيع: (-----)

الإحصائي الاجتماعي
التوقيع: (-----)

التشخيص الإكلينيكي : سرطان بالثدي (مبادرة)

نتائج الأبحاث : (مرفق)

التشخيص النهائي : سرطان بالثدي (مبادرة)

خطة العلاج : أبحاث أورام ماموجرام وسونار علي الثديين [10888] قسم العلاج : الاورام

التعليق على التشخيص : -----

تقرير اللجنة الثلاثية المتخصصة

الاسم: د/محمد كيلاني	الوظيفة: -----	التوقيع: -----
الاسم: د/ندى حسن	الوظيفة: -----	التوقيع: -----
الاسم: د/نرمين رمضان	الوظيفة: -----	التوقيع: -----

أطلعت اللجنة علي لائحة العلاج الخاصة بالمجالس وتلتزم جهة العلاج بلائحة المجالس الطبية. كما تقرر اللجنة بان البيانات المدونة فى هذا النموذج صحيحة.

تعهد المستشفى أن لا يتم تنفيذ القرار إلا بعد مراجعة الملف الطبي للمريض وإعادة مناظرة المريض بالمستشفى قبل الصرف.

أعضاء اللجنة

د. / ----- د. / ----- د. / ----- د. / -----

قرار اللجنة

التشخيص النهائي : -----
خطة العلاج : -----
المستشفى : -----
جهة العلاج : -----
ملاحظات : -----

ختم
شعار الجمهورية

مدير عام
مديرية الشؤون الصحية

رئيس
المجلس الطبي المتخصص

--

Name: فتحة علي محمد محمود National ID: 28508010116804	

--	---

تقرير طبي

السيد
تحية طيبة وبعد,,

إيماء للطلب المقدم من	بشأن تقرير طبي للمريض
بقسم:	رقم طبي:

نتشرف بأن نوضح فيما يلي تقريراً عن حالته
--

تاريخ وساعة الدخول : -- --:-- yyyy-mm-dd	تاريخ وساعة الخروج : PM 01:17 05-07-2026
---	---

وبعد الكشف والفحوصات والمتابعة وجد أنه
--

المریضة تعاني من ورم غير حميد بالثدي و تحتاج الي Bilateral mammogram and breast ultrasound
--

التاريخ : 05-07-2026	الوقت : -- --:--
	الطبيب المعالج : د/شيماء لاشين

٢٠٢٣/٠٧ ٢٨٥٠٨٠١٠١٦٨٠٢

متروجة

مستلمة

إش

جمال سيد احمد عبدالجيد

٢٠٣٠/٠٧/٠٣

البطاقة سارية حتى

١

جمهورية مصر العربية

وزارة الداخلية

إدارة تفتيش الشخصية

فكليه

علي محمد محمود

عمره ٢ مملوك صقر قريش الكندي

المنادي - القاهرة

٢٨٥٠٨٠١٠١٦٨٠٢

KB3395452

Patient Name : الأستاذ / فتحه على محمد محمود
Patient No. : 28508010116804
Path No. : 1426/23
Sex : Female
Age : 37 Y
Referreing Doc :
Request No. : 13004170
Request Date : 14/05/2023
Verification Date : 24/05/2023
Financial Category : مبادره - اورام دار السلام
Department : Out Patient
Registered by : .marwa mohamed youss

Pathology Report

Clinical Data: Right breast cancer, Up-Front.

Nature Specimen: Right simple mastectomy and Right SLNs.

Gross Examination:

- * Procedure: Right simple mastectomy specimen measured 27x20x4.5 cm with covering skin ellipse measured 24x13 cm including nipple and areola.
- * Tumor extent: Cut sections revealed three masses :
 - The first mass: An ill defined greyish white firm mass measured 2.5x2x1.5 cm in LOQ, away 1cm from deep margin.
 - The second mass: An ill defined greyish white firm mass measured 1.5x1cm, away from the first mass by 0.5cm with mucinous cut section.
 - The third mass: an ill defined ruberry grayish white mass measured 4.8x3 cm, 1cm from deep margin.
- * Skin involvement: un remakable grossly changes.
- * (SLNs): Fibrofatty tissue piece measured 3.5x2.5cm, entangling 7 lymph nodes up to 0.5x0.5 cm.

Microscopic Examination:

- * Histological type: Multicentric mixed invasive ductal and lobular carcinoma with focal mucinous activity.
- * Grade (differentiation+ nuclear pleomorphism+ mitosis): Grade II (3+2+1)
- * Angioinvasion: No.
- * In situ component: positive ductal and lobular carcinoma insitu component (non comedo type 15%).
- * Perineural invasion: Positive.
- * Skin involvement: Free nipple and areola.
- * Lymph node involvement: SLNs were negative (0/7).

Verified by :
DR.Menna Nabil

Printing Date : 03/06/2023 10:52:35

Page 1 of 2

Printing By : .marwa mohamed youss



Patient Name	: الأستاذة / فتحية على محمد محمود	Request No.	: 13004170
Patient No.	: 28508010116804	Request Date	: 14/05/2023
Path No.	: 1426/23	Verification Date	: 24/05/2023
Sex	: Female	Financial Category	: أورام دار السلام - مبادره
Age	: 37 Y	Department	: Out Patient
Referreing Doc :		Registered by	: .marwa mohamed youss

Pathology Report

- * Resection Margins: Free deep margin.
- * Additional pathologic findings: Fibroadenoma.

Diagnosis:

Right breast, simple mastectomy and SLNs Biopsy:

Multicentric mixed invasive ductal and lobular carcinoma GII with focal mucinous activity.

* Positive ductal and lobular carcinoma insitu component (non comedo type 15%).

* Positive perineural invasion.

* Free nipple and areola.

* SLNs were negative (0/7).

* Free deep margin.

* Stage: pT2 , pN0.

Signature

Prof. Dr. Lubna Omar.

Dr. Menna Nabil.

Verified by :

DR.Menna Nabil

Printing Date : 03/06/2023 10:52:35

Page 2 of 2

Printing By : .marwa mohamed youss



Presidential Program for Women's Health
Ministry of Health and Population

البرنامج الرئاسي لصحة المرأة
وزارة الصحة والسكان



A-Patient ID:

1- Name : فتحية علي محمد محمود

2-ID number: 28508010116804

Sex:

3- Medical number:
Female

83136538

Old Med :

1316/2023

Patient Age : 38 Y



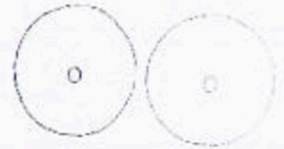

Family history

marital status

Co morbidity

Phone

01119280974

BMI

NRS Score

GROUP

Menopausal
status

REASON OF MDT

Date of MDT

2023

Breast Imaging :

Clinical data

Mets Workup :

CYCAP-->FREE

BX:

IDC

GII

ER:

8/8

PR:

6/8

Her 2 Neu :

1

SISH :

Ki67 :

40

T

N

M

Sonomammography

PATIENT HISTORY

PATHOLOGY REPORT 24/5/2023-->POST RT SM+SLNB
FREE DEEP MARGINS ,,FREE NIPPLE AND AREOLA SLN 0/7
+VE PERINEURAL INVASION

MDT OUTCOME & PLAN

for adj TC

PORT 212. PT2-No.

Adj AI - zoladex

MEDICAL ONCOLOGY

SURGERY

Psychiatric

د/ شريف حسنين
د/ احمد شاهين

SIGNATURE

RADIOLOGY

PATHOLOGY

Nutrition

د/ رانيا شفيق