



جوستاف روسي انترناشيونال - مصر (EPE) * طلب علاج أول مرة / متردد

إسم المريض رباعياً : هيام هلال احمد يس
المحافظة : الجيزة
الحى / المدينة : امبابه
رقم البطاقة : 28110160101283 رقم التليفون : 01227314907
العنوان : الجيزة
العمر (تاريخ الميلاد) : 16-10-1981 المهنة : ربه منزل
تاريخ تسجيل الإستمارة : 06-10-2026

الإقرار

أقر انا الموقع أدناه انني لا اتمتع باي نظام علاج مثل:-التأمين الصحي-القوات المسلحة-الشرطة-الهيئات-المؤسسات او اي نظام يتعارض مع نظام العلاج علي نفقة الدولة- وسوف اتحمل كافة نفقات العلاج في حالة ثبوت غير ذلك
الإخصائي الاجتماعي
التوقيع: (-----)
المقرر بما فيه
التوقيع: (-----)

التشخيص الإكلينيكي : سرطان بالثدي (مبادرة)

نتائج الأبحاث : (مرفق)

التشخيص النهائي : سرطان بالثدي (مبادرة)

خطة العلاج : علاج مبادرة سرطان الثدي علاج هرموني خط ثاني مثبتات
الاروماتيز [14161]
قسم العلاج :
الاورام

التعليق على التشخيص : -----

تقرير اللجنة الثلاثية المتخصصة

الاسم: د/محمد كيلاني
الاسم: د/ندى حسن
الاسم: د/نرمين رمضان
الوظيفة: -----
الوظيفة: -----
الوظيفة: -----
التوقيع: -----
التوقيع: -----
التوقيع: -----
أطلعت اللجنة علي لائحة العلاج الخاصة بالمجالس
وتلتزم جهة العلاج بلائحة المجالس الطبية.
كما تقرر اللجنة بأن البيانات المدونة فى هذا النموذج صحيحة.
تعتمد صحة البيانات المرفقة
رئيس اللجنة ومدير
المستشفى.

تتعهد المستشفى أن لا يتم تنفيذ القرار إلا بعد مراجعة الملف الطبي للمريض وإعادة مناظرة المريض بالمستشفى قبل الصرف.

أعضاء اللجنة

أ.د. ----- /د. ----- /د. ----- /د. -----

قرار اللجنة

التشخيص النهائي :
خطة العلاج :
المستشفى :
قسم :
جهة العلاج :
نفقات :
ملاحظات :

ختم
شعار الجمهورية

مدير عام
مديرية الشؤون الصحية

رئيس
المجلس الطبي المتخصص

--

Name: هيام هلال احمد بس National ID: 28110160101283	

--	---

تقرير طبي

السيد
تحية طبية وبعد,,

إيماء للطلب المقدم من	بشأن تقرير طبي للمريض
بقسم:	رقم طبي:

نتشرف بان نوضح فيما يلي تقريرنا عن حالته
--

تاريخ وساعة الدخول : -- --:-- yyyy-mm-dd	تاريخ وساعة الخروج : PM 01:17 05-07-2026
---	---

وبعد الكشف والفحوصات والمتابعة وجد انه
--

المریضة تعاني من ورم غير حمید بالثدي و تحتاج الي Second Line Hormonal Treatment Aromatase Inhibitor
--

التاريخ : 05-07-2026	الوقت : -- --:--
	الطبيب المعالج : د/شيماء لاشين

جمهورية مصر العربية
بطاقة لمحقق الشخصية



هيام
هلال احمد يس
١٠ ش. طه الجلال - ش. بشقيل
امبابه - الجيزة
٢٨١١٠١٦٠١٠١٢٨٣
1Q2646815

٢٠٢٠/١١ ٢٨١١٠١٦٠١٠١٢٨٣

حاصلة على دبلوم تجاري



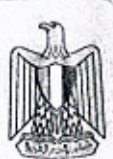

أنثى مسلمة متزوجة
عماد حسن فؤاد مرسى
البطاقة سارية حتى ٢٠٢٧/١١/٠٨





مبادرة رئيس الجمهورية
لحماية صحة المرأة المصرية

المنشأة المصرية
للصحة
والتأمين
الاجتماعي

١٠٠٧٩١٨٣٤٤

MDT FORM

29/11/2022 G 13

Name	هيا محمد لؤي	MRN	٤٠٤
Age	٤١ سنة	ID	٤٠٤
Menopausal status	premenopausal	Phone	١٢٢٧٣١٤٩
NRS SCORE		Marital status	married
BMI		Family history	
CO morbidity		REASON OF MDT	SAL/17.1.15/14

Clinical Data

BX:

ER:

818

PR:

618

HER 2:

+3

KI67:

R

L

Sonomammography:



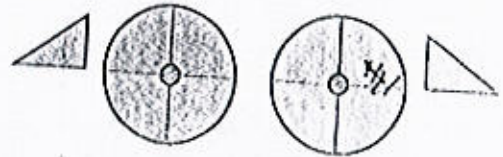

Mets Workup:

upfront surgery
L WLE + SLN
Invasive ductal Carcinoma

PTNM
p2 o o
(2.8cm).

Recommendations:

Free resection margins
pT2 pN0 SLNs 0/2
Echo, labor

Lee/25/11/22
S.CC/11/22

MDT OUTCOME & PLAN

8-12-22

For (1) weekly taxol x12
+ SC herceptin x one year
followed by PORTs Adjuvant Zoladex + AI

SIGNATURE

MEDICAL ONCOLOGY

SURGERY

RADIOLOGY

PATHOLOGY

Nutrition

Psychiatric

Signature of Medical Oncologist

Signature of Surgeon

Signature of Radiologist

Signature of Pathologist

Signature of Nutritionist

Signature of Psychiatrist

Name: هيام هلال احمد			

MR. : 2836			
Detailed Medical Report			
		السيد	
تجبة طبية وبعد,,			
		إيماء للطلب المقدم من	
بشأن تقرير طبي للمريض			
رقم طبي:		بقسم:	
ننشرف بأن نوضح فيما يلي تقريراً عن حالته			
تاريخ وساعة الخروج :		تاريخ وساعة الدخول :	
وبعد الكشف والفحوصات والمتابعة وجد انه			
The patient is a 44-year-old individual with triple-positive breast cancer who underwent upfront left wide local excision with sentinel lymph node biopsy, pathology revealing pT2 N0 disease. The treatment plan included adjuvant chemotherapy followed by HERCEPTIN, with placement of a port. Ongoing hormonal therapy consists of FEMARA and ZOLADEX, with the latter initiated in May 2023 and scheduled to continue until 30 December 2025; the patient presented today for ZOLADEX administration. The patient received ZOLADEX 10.8 mg together with FEMARA and supportive care, with the next clinic visit scheduled for 29 August 2026. The patient received ZOLADEX 10.8 mg together with FEMARA and supportive care, with the next clinic visit scheduled for 29 November 2026.			
تحريرا في ,			
التاريخ :		19-09-2026	
الوقت :		ايه مدحت بدوي محمد	
الطبيب المعالج :			
يعتمد ,			



Patient No. : 4004-2022
Patient Name : الأستاذة / هيام هلال أحمد
Sex : Female Age: 42 Y
Financial Cate : نفقة الدولة - أورام دار السلام
Department : Out Patient
Referring Doc :

Request No : 13007337
Request Date : 30-07-2024 14:42
Verification Date : 30-07-2024 15:47
Sample Type : Serum
Test Status : Routine
Analyzers : biolis_hermel

Clinical Chemistry Report

Test	Result	Unit	Ref. Range
Serum Creatinine	0.8	mg/dl	0.6 - 1.2)
Calcium Ionized (Ca++)	1.19	mmol/l	1.10 - 1.30)
Urea	26.3	mg/dl	17.0 - 43.0)

wt: 68
Age: 43

Signature

Nouran Emad

Printing Date : 06/08/2024 08:21:51

Page 1 of 1

Printing By : hermal

25311121 / فاكس

25311128 - 25311125 / ت

987 كورنيش النيل الملك الصالح

Patient Name : الأستاذ / ديام فلال احمد
Patient No. : 28110160101283
Path No. : 3425/22
Sex : Female
Age : 41 Y
Referring Doc :
Request No. : 13008496
Request Date : 14/11/2022
Verification Date : 23/11/2022
Financial Category : نفقة الدولة - اورام دار السلام
Department : Out Patient
Registered by : marwa mohamed youss

Pathology Report

Clinical Data:

Left breast cancer, No chemotherapy received.

Nature of the specimen:

Left breast WLE, SLNs biopsy, Extra-upper and deep margins.

Gross Examination:

Three specimens were received:

1- Left breast WLE specimen; measured 9.5x6.5x2 cm, wire inserted, (labeled as Long lateral and short superior)

• Tumor extent

o Number: ill defined firm grayish white mass

o Size: 2.8x1.5x1.7 cm

o Skin involvement: N/A

• Distance from margins: 0.5 cm from upper margin, 1.3 cm from lower margin, 3.2 cm from lateral margin, 2.5 cm from medial margin, 1 cm from deep margin

2- Sentinel lymph nodes number and size: Two nodules measured 4.5x3 cm and 0.5x0.5 cm.

3- Extra- upper and deep margins: Fibrofatty tissue piece measured 8x6x3 cm, (labeled as LL, SS, double facing the tumor).

• Frozen section: Free SLNs (0/2). Suspicious upper and deep margins, for extra-margin excision.

Microscopic examination:

• Histological type: Invasive duct carcinoma

• Grade (differentiation+ nuclear pleomorphism + mitosis): II (3+2+1).

• Angiolysis: Negative

• Ductal carcinoma in situ: No.

• Lymph node involvement: Free (SLNs 0/2).

Verified by :

DR.Menna Nabil

Printing Date : 29/11/2022 12:38:30

Page 1 of 2

Printing By : marwa mohamed youss



Presidential Initiative for Women's Health - Pathology Lab
المبادرة الرئاسية لصحة المرأة - معمل الباثولوجي

Patient Name : الأستاذ / هيام هلال احمد
Patient No. : 28110160101283
Path No. : 3425/22
Sex : Female
Age : 41 Y
Referring Doc :

Request No. : 13008496
Request Date : 14/11/2022
Verification Date : 23/11/2022
Financial Category : نفقة الدولة - اورام دار السلام
Department : Out Patient
Registered by : marwa mohamed youss

Pathology Report

• Resection Margins: Free.

Diagnosis:

Left breast cancer, Left breast WLE, SLNs biopsy:

- Invasive duct carcinoma GII.
- Free SLNs (0/2).
- Free resection Margins.
- Stage: pT2, PN0.

Prof. Iman Gouda.
Dr. Enas Mohamed Ali.

Verified by :
DR. Menna Nabil

Printing Date : 29/11/2022 12:38:30

Page 2 of 2

Printing By : marwa mohamed youss

Room No. (4) - First Floor Building No. 14 - New Corniche - Aliso El-Qadima - Cairo.
Egypt

Request No. : 13006107
Request Date : 26/09/2022
Verification Date : 09/10/2022
Financial Category : أورام دار السلام - نفقة الدولة
Department : Out Patient
IHC No. :
Registered by : marwa mohamed yous

CLINICAL DATA
Left breast mass

NATURE OF SPECIMEN

Tru cut biopsy, collected at 26/9/2022, 1:15 am

GROSS EXAMINATION

Multiple grayish white tissue cores up to 1.5 cm , totally submitted.

Sections prepared from paraffin block for immune- staining using Bench Mark ULTRA system for ER, PR, HER2, ER clone (1E2), PR clone (SP1), HER-2 clone (4B5), & Ki67 clone (30-9)

MICROSCOPIC EXAMINATION

- Histological type: Invasive duct carcinoma .
- Grade (differentiation +nuclear pleomorphism+mitosis): (3+2+1) Grade II
- DCIS: No
- There is focal necrosis and osteoid like material
- IPT:
- ER: Strong nuclear reaction in 80% of tumor cells (Allred score 8/8)
- PR: Moderate nuclear reaction in 35% of tumor cells (Allred score 6/8)
- Her-2: Strong complete membrane reaction in >10% of tumor cells (score 3+)
- Ki 67: 30 % nuclear reaction in tumor cells
- Positive control showed appropriate reactivity

DIAGNOSIS

Left breast mass , Tru cut biopsy:
Infiltrating matrix produced carcinoma .

Verified by :

dr. esraa magdy

Printing Date : 09/10/2022 18:56:48

Page 1 of 2

Printed By : dr.esraa magdy

Request No.	13006107
Request Date	26/09/2022
Verification Date	09/10/2022
Financial Category	نفقة الدولة
Department	Out Patient
Registered by	marwa mohamed yousse

IPT:
 ER: Positive (score 8/8).
 PR: Positive (score 6/8).
 HER-2: Positive (score 3+).
 Ki67: Positive in 30% of tumor cells.

Prof. Gamal Abdelaty
Dr. Marwa Mahmoud

Verified by :
dr.esraa magdy

Printing Date : 09/10/2022 18:56:48

Page 2 of 2

Printed By : dr.esraa magdy