



جوستاف روسي انترناشيونال - مصر (EPE) * طلب علاج أول مرة / متردد

إسم المريض رباعياً : عايده سلامه ابراهيم عبدالملاك

المحافظة : القليوبية الحي / المدينة : شبرا الخيمة اول العنوان : ممممممممم

رقم البطاقة : 26001012502464 رقم التليفون : 01271003155 تاريخ تسجيل الإستمارة : 06-10-2026

العمر (تاريخ الميلاد) : 01-01-1960 المهنة : ربه منزل

الإقرار

أقر انا الموقع أدناه انني لا اتمتع باي نظام علاج مثل :-التأمين الصحي-القوات المسلحة-الشرطة-الهيئات-المؤسسات او اي نظام يتعارض مع نظام العلاج علي نفقة الدولة- وسوف اتحمل كافة نفقات العلاج في حالة ثبوت غير ذلك

الإخصائي الاجتماعي (.....) التوقيع: (.....)

المقرر بما فيه (.....) التوقيع: (.....)

التشخيص الإكلينيكي : سرطان بالثدي (مبادرة)

نتائج الأبحاث : (مرفق)

التشخيص النهائي : سرطان بالثدي (مبادرة)

خطة العلاج : أبحاث أورام تصوير مقطعي للصدر والبطن والحوض بالصبغة قسم العلاج : الاورام [11129]

التعليق على التشخيص :

تقرير اللجنة الثلاثية المتخصصة

الاسم : د/محمد كيلاني الوظيفة : التوقيع :
الاسم : د/ندى حسن الوظيفة : التوقيع :
الاسم : د/نرمين رمضان الوظيفة : التوقيع :
أطلعت اللجنة علي لائحة العلاج الخاصة بالمجالس وتلتزم جهة العلاج بلائحة المجالس الطبية. كما تقرر اللجنة بأن البيانات المدونة فى هذا النموذج صحيحة.

تتعهد المستشفى أن لا يتم تنفيذ القرار إلا بعد مراجعة الملف الطبي للمريض وإعادة مناظرة المريض بالمستشفى قبل الصرف.

أعضاء اللجنة

أ.د. / / د. / / د. / / د. /

قرار اللجنة

التشخيص النهائي :
خطة العلاج :
المستشفى : قسم :
جهة العلاج : نفقات :
ملاحظات :

ختم
شعار الجمهورية

مدير عام
مديرية الشؤون الصحية

رئيس
المجلس الطبي المتخصص

--

Name: عايدة سلامة ابراهيم عبدالملاك National ID: 26001012502464	

--	---

تقرير طبي

السيد
تحية طبية وبعد,,

إيماء للطلب المقدم من	بشأن تقرير طبي للمريض
بقسم:	رقم طبي:

نتشرف بأن نوضح فيما يلي تقريراً عن حالته
--

تاريخ وساعة الدخول : -- --:-- yyyy-mm-dd	تاريخ وساعة الخروج : PM 01:17 05-07-2026
---	---

وبعد الكشف والفحوصات والمتابعة وجد أنه
--

المریضة تعاني من ورم غير حميد بالثدى و تحتاج الى Contrast-enhanced CT of chest, abdomen and pelvis.

التاريخ : 05-07-2026	الوقت : -- --:--
	الطبيب المعالج : د/شيماء لاشين

جمهورية العراق
بغداد

عليه
سلامه ابراهيم عبدالمالك
٢٢ عبدالعزيز يوسف عبدالمعز
شبرا النخلة اول - القويبة



٢٦٠٠١٠١٢٥٠٢٤٦٤

١٠٠٢٥٥٣٥٣٤



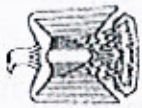

٢٠٢٠/٠٩ ٢٢٠٠١٠١٢٥٠٢٦٦٦
رقم مقرر

لجنة
سيرة

البطاقة سارية حتى ٢٠٢٧/٠٩/٢٢

١١





مبادرة رئيس الجمهورية
لدعم صحة المرأة المصرية

الاستشارة
طبية
مختصة

٢٠٢٢/٣/٥

MDT FORM

١٢٧١٠٢١٥٥

٢٦٠٠١٠١٥٥٠٢٤٦٤

Name	عائدة سالم ابى زيد
Age	
MRN	
ID	٢٠٢٢/٣/٥
Co morbidity	



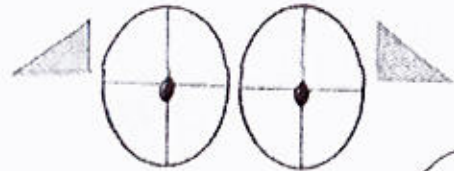

3

Clinical Data	
It br ca received NAC	
Bx: WLE Kaxillary ID	SM:
IHC: IDC GII	Mets Workup:
ER:	
PR: pathological partial response	
Her2:	
KiTV: free margins	
LN 3/11	T N M
COMMENT:	stage YPT+PMI (3/11) (2cm)

MDT OUTCOME & PLAN

* For

- PORT
- Adjuvant A.I (consider extended)

SIGNATURE			
MEDICAL ONCOLOGY	SURGERY	RADIOLOGY	PATHOLOGY



National Women's Health Initiative
Pathology Lab
معمل باثولوجي المبادرة القومية لصحة المرأة

Pathology Report

Name: عايدة سلامة إبراهيم عبدالملاك

Age: 61 years.

Clinical data: Left breast Mass.

Specimen type: Tru cut biopsy.

Date (Received): 6/7/2021.

Date(reported): 11 /7/2021

Lab. Number: 1436/ 21

Hospital Number: ميادة

Gross Examination:

Multiple grayish white tissue cores, up to 2 cm long . Totally submitted.

Microscopic examination:

Histopathological examination of sections prepared from the Tru cut specimen received reveals an infiltrating malignant epithelial growth. The tumor is made up of groups and small sheets of pleomorphic hyperchromatic malignant ductal epithelial cells. Stromal desmoplasia is moderate. Cellular and nuclear atypia are moderate [grade II]. No intraduct component is detected .

Diagnosis:

Left Breast Mass; Tru Cut Biopsy:

Invasive duct carcinoma, Grade II .

Biomarkers:

- ER: Strong nuclear reaction in 90% of tumor cells (Allred score 8/8)
- PR: Moderate nuclear reaction in 90% of tumor cells (Allred score 8/8)
- Her-2: No membrane reaction of tumor cells (score 0)
- Ki 67: 35 % nuclear reaction

Prof. Dr. Lubna Omar

Dr. Samah Sayed