



جوستاف روسي انترناشيونال - مصر (EPE) * طلب علاج أول مرة / متردد

إسم المريض ربيعاً : نورهان سعيد عبدالفتاح عبدالحليم

العنوان : 0

المحافظة : القاهرة الحي / المدينة : البساتين

رقم البطاقة : 29704010110242 رقم التليفون : 01153818354 تاريخ تسجيل الإستمارة : 06-10-2026

العمر (تاريخ الميلاد) : 01-04-1997 المهنة : ربه منزل

الإقرار

أقر أنا الموقع أدناه أنني لا اتمتع بأي نظام علاج مثل:- التأمين الصحي-القوات المسلحة-الشرطة-الهيئات-المؤسسات أو أي نظام يتعارض مع نظام العلاج علي نفقة الدولة- وسوف اتحمل كافة نفقات العلاج في حالة ثبوت غير ذلك الإخصائي الاجتماعي التوقيع: (-----) المقر بما فيه التوقيع: (-----)

التشخيص الإكلينيكي : سرطان بالعظام

نتائج الأبحاث : (مرفق)

التشخيص النهائي : سرطان بالعظام

خطة العلاج : أبحاث أورام أشعه مقطعيه علي الصدر بالصبغه [10851] قسم العلاج : الاورام

التعليق على التشخيص : -----

تقرير اللجنة الثلاثية المتخصصة

الاسم: د/محمد كيلاني الوظيفة: التوقيع: (-----)
الاسم: د/ندى حسن الوظيفة: التوقيع: (-----)
الاسم: د/نرمين رمضان الوظيفة: التوقيع: (-----)
أطلعت اللجنة علي لائحة العلاج الخاصة بالمجالس وتلتزم جهة العلاج بلائحة المجالس الطبية. كما تقرر اللجنة بأن البيانات المدونة في هذا النموذج صحيحة. تعتمد صحة البيانات المرفقة رئيس اللجنة ومدير المستشفى.

تعهد المستشفى أن لا يتم تنفيذ القرار إلا بعد مراجعة الملف الطبي للمريض وإعادة مناظرة المريض بالمستشفى قبل الصرف.

أعضاء اللجنة

أ.د. /----- /د. /----- /د. /-----

قرار اللجنة

التشخيص النهائي :
خطة العلاج :
المستشفى : قسم :
جهة العلاج : نفقات :
ملاحظات :

ختم
شعار الجمهورية

مدير عام
مديرية الشؤون الصحية

رئيس
المجلس الطبي المتخصص

--

Name: نورهان سعيد عبدالفتاح عبدالحليم National ID: 29704010110242	

--	---

تقرير طبي

السيد
تحية طبية وبعد,,

إيماء للطلب المقدم من	بشأن تقرير طبي للمريض
بقسم:	رقم طبي:

نتشرف بأن نوضح فيما يلي تقريراً عن حالته
--

تاريخ وساعة الدخول : -- --:-- yyyy-mm-dd	تاريخ وساعة الخروج : PM 01:17 05-07-2026
---	---

وبعد الكشف والفحوصات والمتابعة وجد أنه
--

A patient of bone cancer for Contrast-enhanced chest CT

التاريخ : 05-07-2026	الوقت : -- --:--
	الطبيب المعالج : د/شيماء لاشين

A2

جمهورية مصر العربية
بطاقة لتحقق الشخصية

نور هان
سعيد عبد الفتاح عبد الحليم
٢٩ من إبريل ٢٠٠٠
البيمانين - القاهرة

٢٩٧.٠.١.١.١.١.٢٤٢

IH6938951

٢٠١٠/٠١ ٢٩٧.٠.١.١.١.٢٤٢

بكالوريوس نظم معلومات تجارية

أنتس مسلحة

البطاقة سارية حتى ٢٠٢٧/٠١/٠٢

١

Handwritten signature

Pathology Report

Name: نورمان سعيد عبدالفتاح

Age: 23 years.

Clinical data: Malignant looking Rt. Scapular soft tissue mass

Specimen type: Tru-cut biopsy

Date (received): 19/11/2020

Date (reported): 7/12/2020

Lab. Number: 1890/20 Final

Hospital Number: 4621/20.

Gross Description:

Greyish white tissue cores: the largest is 1.2 cm.

Microscopic Examination:

Round cell tumor with focal necrosis, suggestive of Ewing sarcoma.

Immunostaining revealed diffuse positive staining for CD99 and negative for ICA, desmin.

Diagnosis:

Rt. Scapular soft tissue mass, Biopsy:

Consistent with Ewing sarcoma.

Prof. Dr. Iman Gouda



Patient Name: Norhan Saeed Abd Al Fattah	Date : 27/01/2024
Exam : C.T CHEST	Age : 25 Year(s)
Medical ID: 51403/2020	Pat. ID: 13228
Total DLP (mGy.cm): 211	

NON-CONTRAST MULTI-SLICE CT SCAN OF THE CHEST: -

Known case of right scapula Ewing sarcoma, compared to the study dated 25/9/2023; the new one revealed:

Still noted:

- ① Evidence of right scapula surgical removal with scarring tissue at surgical bed, still no soft tissue recurrence or fluid collection.
- ① No sizable pulmonary nodules, masses or cavitary lesions.
- ① No evidence of pleural effusion.
- ① No gross cardiac abnormality. No pericardial effusion detected.
- ① Normal non-enhanced appearance of the thoracic aorta and the great vessels.
- ① The scanned skeleton shows no definite sizable worrisome lytic or sclerotic lesions.
- ① Upper abdominal cuts are unremarkable.

OPINION:

Follow up status showing stationary course since last study with no evidence of pulmonary metastatic disease or pneumonic consolidations.

Dr. Elhadi Izaldeen

Dr. Sherif Sameh, M.D.

HEALTH INSURANCE ORGANIZATION
CENTER DEPARTMENT OF
INFORMATION AND DECISION SUPPORT الهيئة العامة للتأمين الصحي
الادارة المركزية لتكنولوجيا المعلومات
ودعم القرار

تاريخ الاصدار: 2023-5-15

جهة الاصدار: فرع القاهرة

الى من يهيمه الامر

الهيئة العامة للتأمين الصحي تعمل من خلال قوانين منظمة للاحتفاع الخاضعين لقانون التأمين الاجتماعي رقم 79 لسنة 1975 المعدل بالقانون 25 لسنة 1977 "القوى العاملة والمعاشات والازامل " و كذلك قانون 99 لسنة 1992 الخاص بطلاب المدارس و قانون رقم 86 لسنة 2012 "الاطفال دون السن المدرسي" وقانون رقم 23 لسنة 2012 الخاص بالمرأة المعيلة .

وطبقا لقاعدة البيانات المرسلة من التأمينات الاجتماعية
وطبقا لقاعدة البيانات المرسلة من الضمان الاجتماعي
والبحث تبين أن

السيد (ه) نورهان سعيد عبدالفتاح بطاقة رقم 29704010110742
وطبقا الى خطاب من التأمينات الاجتماعية يُفيد عدم الانتفاع
يعتبر من الفئات غير المتقمة بالتأمين الصحي صدر هذا الخطاب دون اي مسئولية على الهيئة العامة للتأمين الصحي حال خضوع المواطن لقانون التأمين الصحي الشامل
وشكرا

تاريخ الطباعه: 2023-5-15

الموظف المختص

ح/د د.ع/ع
اسلام عبد الحميد

اقادة مركز نظم المعلومات

بمقتضى،،،،،

مسلسل 707043



الخطاب سدرى لمدة ثلاثة أشهر من تاريخ الاصدار الا في حالة تغير حاله المواطن بين فئات الهيئة العامة للتأمينات الاجتماعية أو وزارة التضامن الاجتماعي أو وزارة التربية والتعليم

الادارة المركزية لتكنولوجيا المعلومات و دعم القرار



Pathology Report

Name: نورمان محمد عبدالفتاح

Age: 23 years.

Clinical data: Malignant looking Rt. Scapular soft tissue mass

Specimen type: Tru-cut biopsy

Date (received): 19/11/2020

Date (reported): 7/12/2020

Lab. Number: 1890/20 Final

Hospital Number: 4621/2020

Gross Description:

Greyish white tissue cores; the largest is 1.2 cm.

Microscopic Examination:

Round cell tumor with focal necrosis, suggestive of Ewing sarcoma.

Immunostaining revealed diffuse positive staining for CD99 and negative for LCA and desmin.

Diagnosis:

Rt. Scapular soft tissue mass, Biopsy:

Consistent with Ewing sarcoma.

Prof. Dr. Iman Gouda

Ministry Of Health
Specialized Medical Centers
Dar El Salam Cancer Hospital
Radiology Department



وزارة الصحة والسكان
أمدة المراكز الطبية المتخصصة
مستشفى أورام دار السلام
إدارة الأشعة

Patient Name: Nothan Saeed Abd Al Fattah	Date : 27/01/2024
Exam : C.T CHEST	Age : 25 Year(s)
Medical ID: 51403/2020	Pat. ID: 13228
Total DLP (mGy.cm): 211	

NON-CONTRAST MULTI-SLICE CT SCAN OF THE CHEST: -

Known case of right scapula Ewing sarcoma, compared to the study dated 25/9/2023; the new one revealed:

Still noted:

- ① Evidence of right scapula surgical removal with scarring tissue at surgical bed, still no soft tissue recurrence or fluid collection.
- ① No sizable pulmonary nodules, masses or cavitary lesions.
- ① No evidence of pleural effusion.
- ① No gross cardiac abnormality. No pericardial effusion detected.
- ① Normal non-enhanced appearance of the thoracic aorta and the great vessels.
- ① The scanned skeleton shows no definite sizable worrisome lytic or sclerotic lesions.
- ① Upper abdominal cuts are unremarkable.

OPINION:

Follow up status showing stationary course since last study with no evidence of pulmonary metastatic disease or pneumonic consolidations.

Dr. Elhadi Izaldeen

Dr. Sherif Sameh, M.D.

Pathology Report

Name: Chloe Anne Jones

Age: 23 years.

Clinical data: Malignant looking Rt. Scapular soft tissue mass

Specimen type: Tru-cut biopsy

Date (received): 19/11/2020

Date (reported): 7/12/2020

Lab. Number: 1890/20 Final

Hospital Number: 4621/20.

Gross Description:

Greyish white tissue cores; the largest is 1.2 cm.

Microscopic Examination:

Round cell tumor with focal necrosis, suggestive of Ewing sarcoma.

Immunostaining revealed diffuse positive staining for CD99 and negative for ICA
desmin.

Diagnosis:

Rt. Scapular soft tissue mass, biopsy:

Consistent with Ewing sarcoma.

Prof. Dr. Imen Gouda

Ministry Of Health
Specialized Medical Centers
Dar El Salam Cancer Hospital
Radiology Department



وزارة الصحة والسكان
أمانة المراكز الطبية المتخصصة
مستشفى أورام دار السلام
إدارة الأشعة

Patient Name: Norhan Saeed Abd Al Fattan	Date : 25/09/2023
Exam : C.T CHEST	Age : 25 Year(s)
Medical ID: 5143/2020	13228

NON-CONTRAST MULTI-SLICE CT SCAN OF THE CHEST:-

Known case of right scapula Ewing sarcoma, compared to the study dated 23/5/2023; the new one revealed:

Findings:

- Evidence of right scapula surgical removal with scarring tissue at surgical bed, still no soft tissue recurrence or fluid collection.
- Still no sizable pulmonary nodules, masses or cavitary lesions.
- No evidence of pleural effusion.
- No gross cardiac abnormality. No pericardial effusion detected.
- Normal non-enhanced appearance of the thoracic aorta and the great vessels.
- The scanned skeleton shows no definite worrisome lytic or sclerotic lesions.
- Upper abdominal cuts are unremarkable.

OPINION:

Follow up status still showing:

- ***No evidence of pneumonia.***
- ***No CT evidence of metastatic pulmonary disease.***

Dr.Shaimaa Megahed,MSc

Dr. Amr Farouk M.D.

SAED, NORHAN, Patient ID: 123015705 DOB: 01-Apr-1997 Date: 05-Aug-2023

Patient Lastname: Saeed

Patient Firstname: NORHAN

HIS Patient ID: 123015705

RIS Patient ID: 333444

Date of Birth: 01/04/1997

Procedure: 70030, Bone Scan

Medical Question:

Clinical Comment:

=====REPORT TEXT=====

99mTc MDP Bone Scan Report (5-8-2023)

* Whole Body Anterior and Posterior Planar Views Acquired 2Hrs. Post I.V Injection of 20mCi of 99mTc MDP
Revealed:

- " Compared to previous bone scan report dated 4-6-2022 (images are not available) for a known case of right scapular Ewing sarcoma revealed :
- " Evidence of right scapulectomy ;
- " No definite evidence of active osseous deposits could be seen over the surveyed skeleton.
- " Both kidneys are visualized.
- Conclusion:
- " No definite evidence of active metastatic osseous deposits could be seen all over the surveyed skeleton.

Much Obliged

Omnia Talaat.MD

=====REPORT TEXT ENDE=====



Name: **NORHAN SAYED ABDEL FATTAH**

Date: **05.04.2021**

NON-CONTRAST MULTI-SLICE CT SCAN OF THE CHEST: -

Findings:

- Clear both lung fields
- No hilar or mediastinal lymph nodes.
- No hilar or mediastinal lymph nodes.
- No evidence of pleural effusion, pleural thickening or masses seen.
- No evidence of pleural effusion, pleural thickening or masses seen.
- Normal cardiac size and shape with no gross abnormality of the cardiac chambers. No pericardial effusion detected.
- Normal non-enhanced appearance of the thoracic aorta and the great vessels.
- Normal appearance of the dorsal vertebrae.
- Expansile lytic changes seen involving the acromion and coracoid processes of right scapula with focal areas of cortical interruption.
- Upper abdominal cuts are unremarkable.



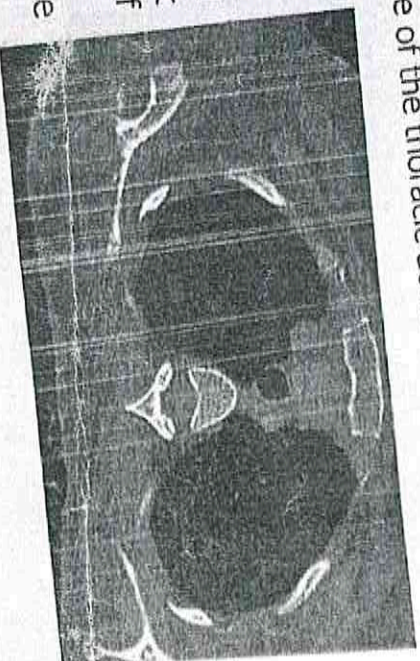

OPINION:

- No pulmonary parenchymal disease.
- Expansile lytic changes of right scapula with focal areas of coracoid processes for correlation with clinical history.
- cortical interruption for correlation with clinical history.

Dr. Amr Farouk MD

Dr. Ibrahim Elsedawy M.Sc, FRCR

Dar El-Salam Caner Center
Radiology Department



Name: noihan saeed abdelfatah
Date: 12 June 2022

ABDOMINO-PELVIC ULTRASOUND EXAMINATION REVEALED:

Liver:-

- average in size (about 14 cm at the right MCL), smooth outline, normal echopattern.
- No intra hepatic biliary radicle dilatation.
- Portal vein is not dilated and patent.

Gall Bladder:-

- Average size , , normal wall thickness, no stones..
- CBD is not dilated.

Spleen:-

- Average size (About 10 cm), displaying homogenous echopattern.

Kidneys:-

- Are of normal size , site , well differentiated & with no gross stones or backpressure changes , no solid or cystic lesion.
- Para-aortic and pancreatic area: no gross lesion
- No ascites.

URINARY BLADDER: Normal filling. Normal wall thickness, no stones or diverticulae or solid lesion detected.

Uterus : is average size , normal endometrial line , no focal lesion..

No adenxal mass or cyst.

Opinion:

Colonic gaseous distention otherwise normal study.

Best Regards,
Dr Daaa Ahmed, FRCR, MD

Ministry Of Health
Specialized Medical Centers
Dar El Salam Cancer Hospital
Radiology Department



وزارة الصحة والسكان
أمانة المراكز الطبية المتخصصة
مستشفى أورام دار السلام
إدارة الإسعاف

Patient Name: Northan Saeed Abd Al Fattah	Date : 23/05/2023
Exam : C.T CHEST	Age : 25 Year(s)
Medical ID:	Pat. ID: 13228

NON-CONTRAST MULTI-SLICE CT SCAN OF THE CHEST:-

known case of right scapula Ewing sarcoma

Findings:

- Evidence of right scapula surgical removal with scarring tissue at surgical bed, no soft tissue recurrence or fluid collection.
- No sizable pulmonary nodules, masses or cavitary lesions.
- No evidence of pleural effusion.
- No gross cardiac abnormality. No pericardial effusion detected.
- Normal non-enhanced appearance of the thoracic aorta and the great vessels.
- The scanned skeleton shows no definite worrisome lytic or sclerotic lesions.
- Upper abdominal cuts are unremarkable.

OPINION:

- ***No evidence of pneumonia.***
- ***No CT evidence of metastatic pulmonary disease.***

Dr. Muzainah Rushdi

Dr. Amr Farouk, M.D.

Ministry Of Health
Specialized Medical Centers
Dar El Salam Cancer Hospital
Radiology Department



وزارة الصحة والسكان
أمانة المراكز الطبية المتخصصة
مستشفى أورام دار السلام
إدارة الأوعية

Patient Name: Norhan Saeed Abd Al Fattah	Date : 31/10/2022
Exam : C. T CHEST	Age : 24 Year(s)
Medical ID:	

NON-CONTRAST MULTI-SLICE CT SCAN OF THE CHEST: -

**** known case of right scapula Ewing sarcoma**

Findings:

- Evidence of right scapula surgical removal with scarring tissue at surgical bed, no soft tissue recurrence or fluid collection.
- Clear both lungs.
- No sizable hilar or mediastinal lymph nodes.
- No evidence of pleural effusion or masses seen.
- No gross cardiac abnormality. No pericardial effusion detected.
- Normal non-enhanced appearance of the thoracic aorta and the great vessels.
- No sizable osseous lytic or sclerotic lesions in the scanned skeleton.
- Upper abdominal cuts are unremarkable.

OPINION:

- *Status post right scapula surgical removal with scarring tissue at surgical bed, no soft tissue recurrence or fluid collection.*
- *No evidence of pneumonia or sizable pulmonary nodules.*

Dr. Mohammed Mahjoub

Dr. Amr Farouk M.D.



ONCOLOGY CENTER

NUCLEAR MEDICINE UNIT



Hospital
مستشفى ناصر
مركز الأورام

وحدة الطب النووي

Patient Name: Nourhan Saeed AbdElfatah

Tc-99m MDP bone scan.

Desired information : skeletal surveying to detect multiple lesions.

Technique:

Delayed Anterior and posterior whole body scan 2 hours after I.V administration of 20 mCi ^{99m}Tc -MDP.

Report:

Delayed Static Phase:-

- Degenerative changes are noticed over dorso-lumbar vertebrae.
- Scintigraphic evidence of Rt. Scapulectomy.
- No definite hot spot that account for osseous deposits could be detected all over the surveyed skeleton.
- Both kidneys are normally seen

Conclusion:

- *The surveyed skeleton is free of osseous deposits.*

Thanks for reference

Nuclear medicine Unit

Dr. Omnia Talaat, MD

Dr. Sherine Mahdy, MD