

إسم المريض رابعياً : نجلاء فتحى عجايبي نجيب

المحافظة : القليوبية

الحي / المدينة : شبرا الخيمة

العنوان : ++++

رقم البطاقة : 27406122400245 رقم التليفون : 01282866274

تاريخ تسجيل الإستمارة : 06-10-2026

العمر(تاريخ الميلاد) : 12-06-1974 المهنة : ربه منزل

أقر انا الموقع أدناه انني لا اتمتع باي نظام علاج مثل:- التأمين الصحي-القوات المسلحة-الشرطة-
الهيئات-المؤسسات او اي نظام يتعارض مع نظام العلاج علي نفقة الدولة- وسوف اتحمل كافة
نفقات العلاج في حالة ثبوت غير ذلك
الإحصائي الاجتماعي
التوقيع: (-----) المقرر بما فيه
التوقيع: (-----)

التشخيص الإكلينيكي : سرطان بالثدي (مبادرة)

نتائج الأبحاث : (مرفق)

التشخيص النهائي : سرطان بالثدي (مبادرة)

خطة العلاج : أبحاث أورام تصوير مقطعي للصدر والبطن والحوض بالصبغة
[11129]

التعليق على التشخيص : -----

الاسم: د/محمد كيلاي
 الاسم: د/ندي حسن
 الاسم: د/نرمين رمضان
 الوظيفة: _____
 الوظيفة: _____
 الوظيفة: _____
 التوقيع: _____
 التوقيع: _____
 التوقيع: _____
 تعتمد صحة البيانات المرفقة
 رئيس اللجنة ومدير
 المستشفى.

تتعهد المستشفى أن لا يتم تنفيذ القرار إلا بعد مراجعة الملف الطبي للمريض وإعادة مناظرة المريض بالمستشفى قبل الصرف.

----- / 2 ----- / 2 ----- / 2.1 ----- / 2.1

قرار اللجنة

التشخيص النهائي :

خطة العلاج :

المستشفى :

جھة العلاج :-

ملاحظات : ---

ختم

شعار الجمهورية

مدير عام

مديرية الشئون الصحية

رئیس

المجلس الطبي المتخصص

--

Name: نجلاء فتحى عجايبي نجيب National ID: 27406122400245	

---	---

تقرير طبي

السيد
تحية طبية وبعد,,

إيماء للطلب المقدم من	بشأن تقرير طبي للمريض
بقسم:	رقم طبي:

نتشرف بان نوضح فيما يلي تقريرنا عن حالته
--

تاريخ وساعة الدخول : -- --:-- yyyy-mm-dd	تاريخ وساعة الخروج : PM 01:17 05-07-2026
---	---

وبعد الكشف والفحوصات والمتابعة وجد انه
--

المریضة تعاني من ورم غير حميد بالثدى و تحتاج الي Contrast-enhanced CT of chest, abdomen and pelvis.

التاريخ : 05-07-2026	الوقت : -- --:--
	الطبيب المعالج : د/شيماء لاشين



٢٠٢٤/٠٧ ٢٧٤٠٦١٢٢٤٠٠٢٤٥

حاصله على دبلوم تجاره

متزوجة

أشرف مسيحية

عوض ميخائيل سليمان سليمان

٢٠٣١/٠٧/٢٢ حتى

البطاقة سارية حتى



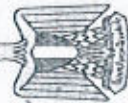

١١





جمهورية دولة فلسطين

مطابقة تحقيق الشخصية

نجله

أشرف عجيلي نجيب

١٨ ش مصطفى زينهم - منفى

شبرا الخيمة اول - القنوية

٢٧٤٠٦١٢٢٤٠٠٢٤٥

٢٧٤٠٦١٢٢٤٠٠٢٤٥

KR4015359

1. Patient ID

2. Referral

3. Referral Date

4. Referral Source

MDT Form

5. Medication

6. Referral

7. Referral

8/5/2023

9. Referral



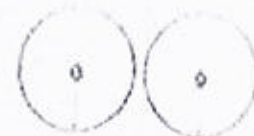

10. Referral

11. Referral

12. Referral

13. Referral

14. Referral

15. Referral

16. Referral

Breast Imaging:
2 CLIPS ARE INSERTED

Clinical data

Meta Workup:
CTCAP -> TRUE 6/2022

17. Referral

18. Referral

19. Referral

20. Referral

21. Referral

22. Referral

23. Referral

24. Referral

25. Referral

26. Referral

27. Referral

28. Referral

Sonography

7/2022 -> UOQ MASS (B1RA055) ALONG WITH IPSILATERAL AXILLARY LYMPHadenopathy
RETRO-AREOLAR SMALL SUSPICIOUS NODULE. 2 CLIPS INSERTED
LEFT BREAST -> FIBROADENOSIS

PATIENT HISTORY

PT RECEIVED NACT: 4 AC+12 WKS TAXOL (LAST ONE ON 21/2/2023)

post NACT, RT WLE & SLNB:

CPR

free margins

free I H O/S

YPTD, YPND

complete pathological response

MDT OUTCOME & PLAN

FOR PORT

E2 THEN ET ACCORDINGLY (PREMENOPAUSAL TAM 2 YEARS THEN SHIFT / PM AT 5 YEARS)

SIGNATURE

MEDICAL ONCOLOGY

SURGERY

Psychiatric

RADIOLOGY

PATHOLOGY

Nutrition

2023

2023

Patient Name : الأستاذة / نجلاء فتحي عجاوي نجيب
Patient No. : 27408122400245
Path No. : 917/2023
Sex : Female
Age : 48 Y
Referring Doc :
Request No. : 13001698
Request Date : 21/03/2023
Verification Date : 08/04/2023
Financial Category : فئة المرضى - Out Patient
Department : Out Patient
Registered by : marwa mohamed youss

Pathology Report

Clinical Data :

Right breast cancer post NACT .

Nature of the specimen :

Right wide local excision and SLNB specimens collected at 21/3/23.

Gross Examination:

- Right wide local excision specimen measured 9x8x3.5cm with covering skin ellipse measured 8.2x7.3 cm.
- Tumor extent : An ill defined rubbery greyish white tumor bed site (wired)
- Size 8x4x2.5cm
- Distance from margins: 0.5 cm away from superior and inferior margins (least margins)
- SLNB specimen: Fibrofatty tissue piece measured 3.5x3.5 cm entangling 5 LNs up to 1 cm.
- Frozen section.
- Free margins
- Free SLNs(0/5)

Microscopic examination:

- Total tumor regression in a previously diagnosed carcinoma
- Lymph node involvement: Free (0/5)
- Resection Margins: Free resected margins
- Histologic response to therapy: Pathologic complete response

Diagnosis:

- Right Breast cancer , post NACT ,wide local excision and SLNB specimens :
- Total tumor regression in a previously diagnosed invasive carcinoma
 - Free resected margins
 - Free lymph nodes: (0/5)

Verified by :
dr.esraa magdy

Printing Date : 01/05/2023 10:18:02

Page 1 of 2

Printing By : marwa mohamed youss

.....



Request No. : 13001698
Request Date : 21/03/2023
Verification Date : 08/04/2023
Financial Category : **تورم دار الملام - Lili الدولة**
Department : Out Patient
Registered by : marwa mohamed youss

Pathology Report

Prof. Gamal Abdelatty
Dr. Menna Nabil

Printing By : marwa mohamed youssef

Patient Name: Nagiaa Fat'hy Agaybi Naguib	Date : 15/08/2022
Exam : C.T ABDOMEN & PELVIS	Age : 48 Year(s)
Medical ID:	Pat. ID: 15787

**POST CONTRAST MULTI-SLICE CT SCAN OF THE CHEST,
ABDOMEN & PELVIS REVEALED: -**

1. Chest:

- Right breast 12 o'clock irregular speculated mass lesion measuring 3.3 X 2.3 cm.
- Right axillary level I and II enlarged lymph nodes the largest measures 2.2 X 1.3 cm.
- No sizable pulmonary nodules.
- No pathological hilar or mediastinal lymph nodes.
- No evidence of pleural effusion, pleural thickening or masses seen.
- Average cardiac size. No pericardial effusion detected.
- Normal CT appearance of the thoracic aorta and the great vessels.

2. Abdomen and pelvis:

- The liver is average in size with homogenous CT texture. No definite focal lesions or contour irregularities.
- Patent homogeneously enhancing portal vein and its main branches as well as its main tributaries.
- No Intra-hepatic or extra-hepatic biliary radicles dilatation.
- Normal size & parenchymal texture of the spleen with no focal lesions seen.
- No pathological abdominal or pelvic lymph nodes.
- Normal size, parenchymal thickness & density of both kidneys with no stones or back-pressure changes.
- Normal appearance of the pancreas, aorta, I.V.C and both supra-renals.
- Smooth filling of the urinary bladder with no filling defects or diverticular outpouching.
- Normal appearance of the other pelvic organs.
- No abdominal or pelvic masses or collections.

3. The scanned skeleton:

- D3 tiny subcentimetric lytic lesions measuring 2-3 mm each likely insignificant.



Patient Name: Naglaa Fat'hy Agaybi Naguib	Date : 15/08/2022
Exam : C.T ABDOMEN & PELVIS	Age : 48 Year(s)
Medical ID:	Pat. ID: 15787

- No vertebral structural collapse or extra-osseous soft tissue component.

OPINION:

- *Right breast malignant looking mass lesion with pathological ipsilateral axillary lymph nodes as described.*
- *No definite pulmonary or hepatic metastatic deposits.*

Dr. Mohammed Mohsen, MSc.

Dr. Amr Farouk M.D.