



جوستاف روسي انترناشيونال - مصر (EPE) * طلب علاج أول مرة / متكرر

إسم المريض ربيعاً : سامية كامل حسين حسن
المحافظة : الفيوم
الحى / المدينة : سنورس
رقم البطاقة : 27203202301061 رقم التليفون : 01117439339
العنوان : س
العمر (تاريخ الميلاد) : 20-03-1972 المهنة : لاتعمل
تاريخ تسجيل الإستمارة : 06-10-2026

الإقرار

أقر انا الموقع أدناه انني لا اتمتع باي نظام علاج مثل:-التأمين الصحي-القوات المسلحة-الشرطة-الهيئات-المؤسسات او اي نظام يتعارض مع نظام العلاج علي نفقة الدولة- وسوف اتحمل كافة نفقات العلاج في حالة ثبوت غير ذلك
الإحصائي الاجتماعي
التوقيع: (-----)
المقرر بما فيه
التوقيع: (-----)

التشخيص الإكلينيكي : سرطان بالثدي (مبادرة)

نتائج الأبحاث : (مرفق)

التشخيص النهائي : سرطان بالثدي (مبادرة)

خطة العلاج : أبحاث أورام تصوير مقطعي للصدر والبطن والحوض بالصبغة
قسم العلاج :
الأورام

[11129]

التعليق على التشخيص : -----

تقرير اللجنة الثلاثية المتخصصة

الاسم : د/محمد كيلاني
الاسم : د/ندى حسن
الاسم : د/نرمين رمضان
الوظيفة :
الوظيفة :
الوظيفة :
التوقيع :
التوقيع :
التوقيع :
أطلعت اللجنة علي لائحة العلاج الخاصة بالمجالس وتلتزم جهة العلاج بلائحة المجالس الطبية. كما تقرر اللجنة بأن البيانات المدونة في هذا النموذج صحيحة.
تعتمد صحة البيانات المرفقة
رئيس اللجنة ومدير
المستشفى.

تتعهد المستشفى أن لا يتم تنفيذ القرار إلا بعد مراجعة الملف الطبي للمريض وإعادة مناظرة المريض بالمستشفى قبل الصرف.

أعضاء اللجنة

أ.د. / د. / د. / د. / د. / د. / د. / د. / د. / د.

قرار اللجنة

التشخيص النهائي :
خطة العلاج :
المستشفى :
قسم :
جهة العلاج :
نفقات :
ملاحظات :

ختم
شعار الجمهورية

مدير عام
مديرية الشؤون الصحية

رئيس
المجلس الطبي المتخصص

--

Name: سامية كامل حسين حسن National ID: 27203202301061	

--	---

تقرير طبي

السيد
تحية طبية وبعد,,

إيماء للطلب المقدم من	بشأن تقرير طبي للمريض
بقسم:	رقم طبي:

نتشرف بأن نوضح فيما يلي تقريراً عن حالته
--

تاريخ وساعة الدخول : -- --:-- yyyy-mm-dd	تاريخ وساعة الخروج : PM 01:17 05-07-2026
---	---

وبعد الكشف والفحوصات والمتابعة وجد أنه
--

المریضة تعاني من ورم غير حميد بالثدي و تحتاج الي Contrast-enhanced CT of chest, abdomen and pelvis.

التاريخ : 05-07-2026	الوقت : -- --:--
	الطبيب المعالج : د/شيماء لاشين



٢٧٢.٣٢.٢٣.١.٦١
٢٠٢٢/٠٧

ربة منزل

أنشى
مسلمة
محمد محمود حسن محمد
البطاقة سارية حتى ٢٠٢٩/٠٧/١٢

جمهورية مصر العربية
بطاقة تحقيق الشخصية



سامية
كامل حسين حسن
بيدف
مركز العياط - الجيزة

١٩٧٢/٠١/٠١ ٢٧٢.٣٢٠٢٣.٠١٠٦١

JL4292566



Patient Name: Samia Kamel Hussein Hassan	Date : 21/06/2023
Exam : MAMMOGRAPHY BOTH	Age : 51 Year(s)
Medical ID: 4546/2022	Pat. ID: 22280

**BILATERAL BREAST MAMMOGRAPHY AND HIGH RESOLUTION
ULTRASOUND**

Indication:

Patient is complaining of right breast lump on NACTH.

Technique

- Bilateral MLO and CC views
- Bilateral breast ultrasound

Report:

- Scattered fibro glandular density (ACR B)
- Right breast LIQ clip seen with no underlying lesion.>>> by US no detectable lesion.
- No left breast suspicious mass lesions, suspicious micro calcifications or architectural distortion detected.
- Normal skin thickness and nipple-areola complex.
- Nonspecific axillary LN, with preserved fatty hila and uniform cortical thickness.

Opinion:

- Right breast pathologically proved carcinoma on treatment with complete radiological response BIRADS 6
- Normal left breast study BIRADS 1

Signature Dr. Nehal Hamdy

21/06/2023 1:05 PM

Patient Name: Samia Kamel Hussein Hassan	Date : 25/02/2024
Exam : ultrasound BREAST (BOTH SIDE)	Age : 52 Year(s)
Medical ID: 4546/2022	Pat. ID: 22280

BILATERAL BREASTS HIGH RESOLUTION ULTRASOUND

Report:

- Right LIQ CBS with post-operative changes and palpable area of mixed echogenicity and avascular measures 11 x 16 mm likely fat necrosis
- No left suspicious mass lesions.
- Normal nipple-areola complex, with average caliber of the retro-areolar ducts
- Nonspecific axillary LN, with preserved fatty hila and uniform cortical thickness.
- No regional pathological lymph nodes.

Opinion:

- Right breast benign post operative changes and area of fat necrosis (BIRADS 3).
- Due to annual mammogram at 21/6/2024.

Yours truly

Dr.Wafaa Ali

Pathology Report

Rayon No. 10 - First Floor, Building No. 237, Nile Corridor - May El-Qadima, Cairo, Egypt



Patient Name	: الأستاذة / مدامية كامل حسين	Request No.	: 13005204
Patient No.	: 27203202301061	Request Date	: 01/11/2022
Path No.	: 3260/22	Verification Date	: 16/11/2022
Sex	: Female	Financial Category	: أورام دار السلام - مبادره
Age	: 50 Y	Department	: Out Patient
Referring Doc :		Registered by	: marwa mohamed youss

Pathology Report

CLINICAL DATA

Right breast mass

NATURE OF SPECIMEN

Tru cut biopsy, collected at 7/8/2022 , 10:30 am

GROSS EXAMINATION

Multiple grayish white tissue cores up to 1.5 cm , totally submitted.

MICROSCOPIC EXAMINATION

- * Histological type: Invasive duct carcinoma with medullary features .
- * Grade (differentiation +nuclear pleomorphism+mitosis): (3+3+2) Grade III
- * DCIS: No
- * Angiolinvasion: Couldn't be detected in the received biopsy
- * Perineural invasion: No

DIAGNOSIS

Right breast mass , Tru cut biopsy:

Invasive duct carcinoma, Grade III

For further IHC (ER,PR,HER2,Ki67)

Signature

Prof. Dr. Amal Hareedy

Dr.Heba Hassan

Verified by :

Dr.Marwa mahmoud



Postmenopausal Program for Women's Health
Ministry of Health and Population

البرنامج الرئاسي لصحة المرأة
وزارة الصحة والسكان



MDT form

A-Patient ID:

1- Name: سامية كامل رمضان حسن

Sex:

3- Medical number:
Female

93107262

Old Med:

4546-2022

2-ID number: 27203202301061

Patient Age: 51 Y



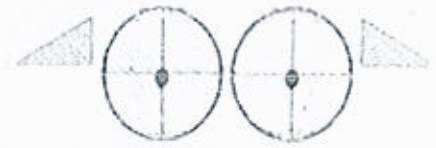

Family history

Phone

01148337349

BMI

REASON OF MDT

REMDT

marital status

NRS Score

01117439339

GROUP

B 3

Date of MDT

2023-07-13

Co morbidity

hypertensive

Menopausal
status

POSTMENOPAUSAL

Clinical data

Breast Imaging:

Mets Workup:

ct cap:rt hilar LND 1,7 cm(likely reactive)

HFL--->hemangioma

BX:

ER:

PR:

Her 2 Neu:

SI5H:

KI67:

IDC

0/8

0/8

-ve

60

g3

T

2

N

0

M

0

Sonomammography

PATIENT HISTORY

acase of triple -ve breast cancer , initially presented with rt breast mass
that wal cT2N0

received 4AC--> 12 wks taxol/carb last 21/6/2023 with good clinical respose(near CR)

previous surgery decision RT BCS+SLNB

new SM:requested

for ur kind care& consult

MDT OUTCOME & PLAN

for wire localization followed by RT BCS&SLNB

SIGNATURE

MEDICAL ONCOLOGY

2023/7/13

[Signature]

RADIOLOGY

2023/7/13

[Signature]

SURGERY

2023/7/13

[Signature]

PATHOLOGY

Psychiatric

Nutrition

Medical No. : 9913
Patient's Name: samia kamel hussien
Date: 2026-09-27
Referred by: Prof.Dr. no doctor
Hospital: Goustave Roussey International Egypt



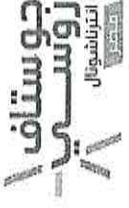

Bilateral Digital soft tissue mammography with high resolution breast

sonography revealed:

Clinical summary: Status post right CBS y routine follow up study.

Findings:

Right breast.

- Scattered densities of glandular tissue . (ACR B)
- Thickened skin and coarsen trabeculae.
- No suspicious mass ,distortion or assymetry .
- **Ultrasound** demonstrated outer central area of parenchymal disruption underneath the operative scar with no solid, cystic lesions or fluid collections.
- Thickened skin and coarsen trabeculae.
- Clear right axilla. No pathological infra or supra-clavicular lymph nodes

Left breast.

- Scattered densities of glandular tissue . (ACR B).
- **Isodense lesion is seen in the left UOQ .**
- No speculations, masses, asymmetry, distortion or suspicious microcalcifications.
- **Ultrasound** demonstrated cyst measuring 16 mm at 1 o'clock .
- Normal skin, nipple/areola.
- Non-specific axillary LNs.

Conclusion: -

- **Right breast (BIRADS 2): Post-Therapeutic sequelae.**
- **Left breast (BIRADS 2): Simple left UOQ cyst .**

Recommendation: -

- **For annual follow up.**

Prof.MONA ZAKY