

إسم المريض رابعياً : نادية ورید عبد الملاك متری

المحافظة : القاهرة الحي / المدينة : البساتين
رقم البطاقة : 25901042500846 رقم التليفون : 01229217778
العمر(تاريخ الميلاد) : 04-01-1959 المهنة : ربه منزل

أقر انا الموقع أدناه انني لا اتمتع بأي نظام علاج مثل:- التأمين الصحي-القوات المسلحة-الشرطة-
الهيئات-المؤسسات او أي نظام يتعارض مع نظام العلاج علي نفقة الدولة- وسوف اتحمل كافة
نفقات العلاج في حالة ثبوت غير ذلك
الإحصائي الاجتماعي
التوقيع: (-----) المقر بما فيه
التوقيع: (-----)

التشخيص الإكلينيكي : سرطان بالثدي (مبادرة)

نتائج الأبحاث : (مرفق)

التشخيص النهائي : سرطان بالثدي (مبادرة)

خطة العلاج : أبحاث أورام ماموجرام وسونار علي الثديين [10888] **قسم العلاج :** الاورام

التعليق على التشخيص : -----

GR1-E

جورستان افغانستان
روستای پیلانی
لیدی حساب
موسسین رمضان
صحة الحسابات المرفعة
اللجنة و مدير

الاسم: د/محمد کیلانی

الاسم: د/ندی حسن

الاسم: د/نرمين رمضان

الوظيفة: ----- التوقيع:

الوظيفة: ----- التوقيع:

الوظيفة: ----- التوقيع:

تعتمد صحة البيانات المرفقة
رئيس اللجنة ومدير
المستشفى.

أطلعت اللجنة علي لائحة العلاج الخاصة بالمجالس

وتلتزم جهة العلاج بلائحة المجالس الطبية.

كما تقرر اللجنة بأن البيانات المدونة في هذا النموذج صحيحة.

تتعهد المستشفى أن لا يتم تنفيذ القرار إلا بعد مراجعة الملف الطبي للمريض وإعادة مناظرة المريض بالمستشفى قبل الصرف.

----- / 2 ----- / 2 ----- / 2.1 ----- / 2.1

قرار اللجنة

التشخيص النهائي :

خطة العلاج :

المستشفى :

جهة العلاج : --

ملاحظات : ---

قسم :

نَفَقَات :

ختم

شعار الجمهورية

مدير عام

مديرية الشؤون الصحية

رئیس

المجلس الطبي المتخصص

--

Name: نادية وريد عبد الملاك مري National ID: 25901042500846	

--	---

تقرير طبي

السيد
تحية طبية وبعد,,

إيماء للطلب المقدم من	بشأن تقرير طبي للمريض
بقسم:	رقم طبي:

نتشرف بان نوضح فيما يلي تقريرنا عن حالته
--

تاريخ وساعة الدخول : -- --:-- yyyy-mm-dd	تاريخ وساعة الخروج : PM 01:17 05-07-2026
---	---

وبعد الكشف والفحوصات والمتابعة وجد انه
--

المریضة تعاني من ورم غير حمید بالثدي و تحتاج الي Bilateral mammogram and breast ultrasound
--

التاريخ : 05-07-2026	الوقت : -- --:--
	الطبيب المعالج : د/شيماء لاشين



جمهورية مصر العربية
بطاقة تحقيق الشخصية

ناديه

وريد عبدالملاك متركى الجمل

٦ ش خير الدين - ش محمدنور الدين
البيساتين - القاهرة

١٩٥٩/٠٧/١١

٢٥٩.١.٤٢٥.٠٠٨٤٦

JY4530922

29/03/2023, 09:51

code:42 -- Name_A MDT form Hammal -- Name_E MDT form Hammal



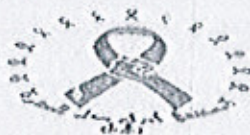

Presidential Program for Women's Health
Ministry of Health and Population

البرنامج الرئاسي لصحة المرأة
وزارة الصحة والسكان



A-Patient ID:

1- Name: تاجية ورد عبدالملاك مكري

Sex:

MDT form

3- Medical numbers:

Female

83085817

Old Med:

2880/2022

2-ID numbers: 25901042500846

Patient Age: 64 Y



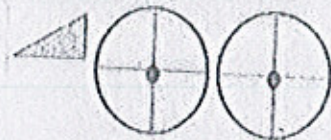

Family history

Phone

01229245017

BMI

27

marital status

NRS Score

01229217778

GROUP

REASON OF MDT POST OPERATIVE

Co morbidity

HTN

Menopausal status

2

Date of MDT 03/29/2023

Breast Imaging:

Clinical data

Mets Workup:

CTCAP7/22-->>FREE,,BONE SCAN9/22-->FREE

BX:

ER:

PR:

Her 2 Neu:

SISH:

KI67:

ILC

8/8

8/8

0

10%

G2

T

N

M

Sonomammography

6/22-->RT UOQ LOCALLY ADVANCED BIRADS 5,,LT BIRADS 2

PATIENT HISTORY

PT ENDED NACT 4AC+12 WKS TAXOL LAST ONE ON 1/2/2023

O/E RESIDUAL 2X2CM,

POST NACT, RT MRM:

FREE DEEP MARGIN

FREE LN 0/9

MDT OUTCOME & PLAN

FOR: 1.PORT to Rt CW + PCIN

2. Adjuvant ET (AI for at least 5 years)

MEDICAL ONCOLOGY

C. C. / V. C. SIGNATURE

SURGERY

RADIOLOGY

Psychiatric

PATHOLOGY

Nutrition



Patient Name: Nadia Oridabd Malak	Date : 25/02/2023
Exam : C.T CHEST	Age : 64 Year(s)
Medical ID:	Pat. ID: 13963

NON-CONTRAST MULTI-SLICE CT SCAN OF THE CHEST: -

Findings:

Known case of right breast cancer for preoperative assessment

- No sizable pulmonary masses, areas of consolidation or cavitory lesions.
- No sizable hilar or mediastinal lymph nodes.
- No evidence of pleural effusion or masses seen.
- No gross cardiac abnormality. No pericardial effusion detected.
- Normal non-enhanced appearance of the thoracic aorta and the great vessels.
- Upper abdominal cuts are unremarkable.

OPINION:

No CT evidence of pneumonia.

Signature Prof. Menna Tallah Hanafy

27/02/2023 04:14 م

HEALTH INSURANCE ORGANIZATION
CENTER DEPARTMENT OF
INFORMATION AND DECISION SUPPORT



الهيئة العامة للتأمين الصحي
الإدارة المركزية لتكنولوجيا المعلومات
ودعم القرار

جهة الاصدار: فرع القاهرة

تاريخ الاصدار: 2023-1-22

الى من يهمه الامر

الهيئة العامة للتأمين الصحي تعمل من خلال قوانين منظمة للائتمان الخاصين لقانون التأمين الاجتماعي رقم 79 لسنة 1975 المعدل بالقانون 25 لسنة 1977 "القوى العاملة والمعاشات والارامل" وكذلك قانون 99 لسنة 1992 الخاص بطلاب المدارس و قانون رقم 86 لسنة 2012 " الاطفال دون السن المدرسي" وقانون رقم 23 لسنة 2012 الخاص بالمرأة المعيلة .
وطبقا لقاعدة البيانات المرسلة من التأمينات الاجتماعية
وطبقا لقاعدة البيانات المرسلة من الضمان الاجتماعي
والبحث تبين أن

السيد (ة) نادية وريد عبد الملاك منى الجمل بطاقة رقم 25901042500846
وطبقا الى خطاب من التأمينات الاجتماعية ولابد عدم الانتفاع
بغير من الفئات غير المتفقه بالتأمين الصحي
وشكرا

الموظف المختص

تاريخ الطباعه: 2023-1-22

اسلام عبد الحميد

القاعدة مركز نظم المعلومات
يعتمد...



مسلسل 359614

الخطاب ساري لمدة ثلاثة أشهر من تاريخ الإصدار إلا في حالة تغيير حالة المواطن من قبل الهيئة العامة للتأمينات الاجتماعية أو
وزارة التضامن الاجتماعي أو وزارة التربية والتعليم

الإدارة المركزية لتكنولوجيا المعلومات و دعم القرار

Registered by : marwa mohamed youss

Revised No. (4) - Present Plaza Building No. 4357 - 2nd Corner - 5th Etage - Calcutta



Presidential Program for Women's Health
Ministry of Health and Population

البرنامج الوطني لصحة المرأة
وزارة الصحة والسكان



MDT form

A-Patient ID:

1- Name : نورية رجب عبدالله مكي

Sex:

3- Medical number:
Female83085617
Old Med :

2890/2022

2-ID number: 25901042500846

Patient Age : 64 Y



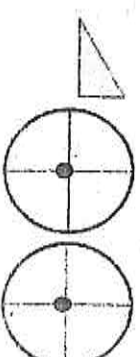

Family history

Phone

01229245017
01229217778

BMI

27

REASON OF MDT

POST OPERATIVE

marital status

NRS Score

2

GROUP

A/B

Date of MDT

03/29/2023

Co morbidity

HTN

Menopausal
status

Clinical data

Breast Imaging :

Mets Workup :

CTCAP7/22-->FREE,, BONE SCAN9/22-->FREE

BX:

ILC

ER:

8/8

PR:

8/8

Her 2 New :

0

SISH :

Ki67 :

10%

G 2

T N M

Sonomammography

6/22-->RT UOQ LOCALLY ADVANCED BIRADS 5,,LT BIRADS 2

PATIENT HISTORY

PT ENDED NACT 4AC+12 WKS TAXOL LAST ONE ON 1/2/2023

O/E RESIDUAL 2X2CM ,

POST NACT , RT MRM:

FREE DEEP MARGIN

FREE LN 0/9

MDT OUTCOME & PLAN

FOR: 1.PORT to Rt CW + PCLN

2. Adjuvant ET (AI for at least 5 years)

MEDICAL ONCOLOGY

C. C. / C. A. SIGNATURE

SURGERY

C. C. / C. A. SIGNATURE

RADIOLOGY

C. C. / C. A. SIGNATURE

PATHOLOGY

Psychiatric

Nutrition