

--

Name: بسمه حسين على البري National ID: 26803021402048	

--	---

تقرير طبي

السيد
تحية طيبة وبعد,,

إيماء للطلب المقدم من	بشأن تقرير طبي للمريض
بقسم:	رقم طبي:

نتشرف بان نوضح فيما يلي تقريراً عن حالته
--

تاريخ وساعة الدخول : -- --:-- yyyy-mm-dd	تاريخ وساعة الخروج : PM 01:17 05-07-2026
---	---

وبعد الكشف والفحوصات والمتابعة وجد انه
--

المریضة تعاني من ورم غير حميد بالثدى و تحتاج الي Further investigations and imaging

التاريخ : 05-07-2026	الوقت : -- --:--
	الطبيب المعالج : د/شيماء لاشين



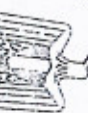

مترجمة
مكتبة
عبد الله محمد الراسي
٢٠١٧
البيانات مترجمة. قتي



16. $\frac{1}{2} \log \frac{1}{2} = -\frac{1}{2} \log 2$

حسين علي البربري
 ٦ ش محمد رفعت
 الساحل - القاهرة

13027442

$$V_3 \cdot V_4 \cdot V_5 \cdot V_6 \cdot V_7$$

Patient Name : الأستاذة / بسومة حسين علي
Patient No. : 26803021402048
Age : 2551/22
Sex : Female
Age : 53 Y
Referring Doc :
Request No. : 13009079
Request Date : 30/08/2022
Verification Date : 19/09/2022
Financial Category : نفقة الدولة - اورام دار السلام
Department : Out Patient
Registered by : dr.Enas

Pathology Report

Clinical Data:

Right breast cancer post NACT

Nature of the specimen:

Rt BCS & Rt SLN biopsy

Gross Examination:

Procedure: Rt BCS specimen measured 7x7x1 cm .

Cut section revealed two ill defined greyish white rubbery tumour bed sites , the first measured 2x2x1.5 cm and the second measured 1x1x1 cm , away 2 cm from the first tumour bed site.

Distance from margins: The first tumour bed site away 3 cm from deep margin , the second tumour bed site away 1.5 cm from deep margin .

Lymph nodes number and size: A fibrofatty piece measured 4x3x1 cm enclosing 6 LNs up to 1x0.5 cm .

Frozen section: Free margins & Free SLNs (0/6)

Microscopic examination:

Histological type: No residual of tumour tissue detected in tumour bed area

Ductal carcinoma in situ: No

Lymph node involvement: Free SLNs (0/6)

Resection Margins: Free margins

Histologic response to therapy: Pathologic complete response

Diagnosis:

Right breast cancer , Rt BCS & Rt SLN biopsy:

No residual of tumour tissue detected in tumour bed area .

• Free margins

• Free SLNs (0/6)

• Pathologic complete response

Verified by :

DR.Israa Elgendy

Name: بسيمة حسين على البربري		

MR. : 6189		
Detailed Medical Report		
		السيد
تحتية طبية وبعد,,		
	بشأن تقرير طبي للمريض	إيماء للطلب المقدم من
	رقم طبي:	بقسم:
ننشرف بأن نوضح فيما يلي تقريراً عن حالته		
	تاريخ وساعة الخروج :	تاريخ وساعة الدخول :
وبعد الكشف والفحوصات والمتابعة وجد انه		
FEMARA CALCIUM 1*1*90 ONE ALPHA \CT CHEST 28/1/2026 FREE		
FEMARA +SUPPORTIVE*3M NEXT CLINIC :18/11/2026. The pathology report from 8/2022 indicates a diagnosis of breast cancer with right breast conservation surgery (BCS) and right sentinel lymph node (SLN) biopsy. No residual tumour tissue was detected in the tumour bed area, margins were free, and all six SLNs were negative (0/6). The pathological staging is complete response (PT0 PN0 M0). The patient is scheduled for a follow-up clinic visit on 18/11/2026.		
تحريرا في ,		
	التاريخ :	20-09-2026
	الوقت :	ايه مدحت بدوي محمد
الطبيب المعالج :		
يعتمد ,		

Presidential Initiative for Women's Health - Pathology Lab
المبادرة الرئاسية لصحة المرأة - معمل الباثولوجي

Patient Name : الأستاذة / بسيمة حسين علي
Patient No. : 26803021402048
Path No. : 2551/22
Sex : Female
Age : 53 Y
Referring Doc :

Request No. : 13009079
Request Date : 30/08/2022
Verification Date : 19/09/2022
Financial Category : أورام دار السلام - فئة الدولة
Department : Out Patient
Registered by : dr.Enas

Pathology Report

Stage : ypT0 , ypN0

Prof.Dr.Gamal Abdelatty
Dr.Samah Sayed

Verified by :
DR.Israa Elgendy

Printing Date : 19/09/2022 13:28:24

Page 2 of 2

Printing By : marwa mohamed youss

القسم رقم (4) - طابق الأرض - معمل الباثولوجي - مستشفى دار السلام - القاهرة - مصر
Building No. (4) - First Floor Building No. 547, Nile Corniche - Al-Salam Dar El-Qadima - Cairo, Egypt

NASSER INSTITUTE
ONCOLOGY CENTER
NUCLEAR MEDICINE UNIT



مراجعة: تالعات
مركز الأورام
وحدة الطب النووي

Patient Name: Baseema Hoseny ali

Date: 13/4/2022

Tc-99m MDP bone scan.

Desired information : skeletal surveying to detect multiple lesions.

Technique:

Delayed Anterior and posterior whole body scan 2 hours after I.V administration of 20 mCi ^{99m}Tc -MDP.

Report:

Delayed Static Phase:-

- Degenerative changes are noticed over dorso-lumbar vertebrae.
- No definite hot spots that account for osseous deposits could be detected all over the surveyed skeleton.
- Both kidneys are normally seen

Conclusion:

1. The surveyed skeleton is free of osseous deposits.

Thanks for reference

Dr. Omnia Talaat, MD

Nuclear medicine Unit

Dr. Sherine Mahdy, MD



Patient ID:

MDT form

3- Medical number:

Female

Patient Age: 36 Y

بسمية حسن علي البريري

29303021402048

Sex:

83058880



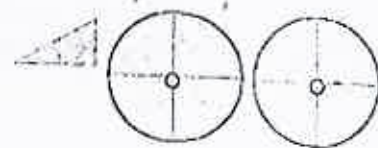

Family history

Phone

01006605979

over weight

NRS Score

2

Thursday po

marital status

married

Reproductive status

POST

Co morbidity

hcv +ve

Date of MDT

29-Sep-2022

REASON OF MDT

po

Clinical data

Imaging:

Mets Workup:

bone scan free 4/2022

ctcap free 2/2022

ER:

IHC:

ER:

7/8

PR:

6/8

Her 2 Neu:

+VE

Ki67:

20%

N

0

M

0

Mammography

UOQ SUSPICIOUS MASS LESIONS BIRADS 4C 8/2021

Recommendations:

FREE MARGINS

NO RESIDUAL OF TISSUE DETECTED IN TUMOR BED AREA

MDT OUTCOME & PLAN

Review of PCR

- to continue herceptin S.C for 1 year

Continue HT (AX)

- Prolia /6ms

SIGNATURE

Medical Oncology

Radiology

Pathology

Radiology

Pathology

Nutrition

د/ هادي نور

اسراء حجازي

Next block

Presidential Program for Women's Health
Ministry of Health and Population

البرنامج الرئاسي لصحة المرأة
وزارة الصحة والسكان

ID:

بسيمة حسين علي البربري
ID: 26903021402048

Sex:

3- Medical number:

Female

33052886

Patient Age: 36 Y



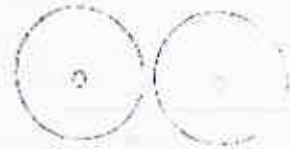

Story

Phone

0109560573

over weight

WRS Score

2

Thursday po

marital status

married

ml status: POST

Co morbidity

hypertension

DT 29-Sep-2022

REASON OF MDT

pc

imaging:

Clinical note

Mets Workup:

bone scan free 8/2022
drop 8/2022

GII 2/2022

INC:

ER:

7/8

PR:

4/8

Her 2 Neu:

4/8

His:

2/8

N

0

M

3

ommography

MAST UOQ SUSPICIOUS MASS LESIONS BIRADS 4C 8/2022

imendations:

CS & SLN2

SLN 0/6

ypN0

FREE MARGINS

NO RESIDUAL OF TISSUE DETECTED IN TUMOR BED AREA

MDT OUTCOME & PLAN

aw of PCR

vant HT(A1)

T

- to continue herceptin S.C for 2 year
- Prolia /6ms

CAL ONCOLOGY

ERY

iatric

nk

SIGNATURE

RADIOLOGY

PATHOLOGY

Nutrition