



جوستاف روسي انترناشيونال - مصر (EPE) * طلب علاج أول مرة / متردد

إسم المريض ربيعاً : عايده سلامه ابراهيم عبدالملاك

المحافظة : القليوبيه الحي / المدينة : شبرا الخيمه اول العنوان : مممممممم

رقم البطاقة : 26001012502464 رقم التليفون : 01271003155 تاريخ تسجيل الإستماره : 06-10-2026

العمر (تاريخ الميلاد) : 01-01-1960 المهنة : ربه منزل

الإقرار

أقر انا الموقع أدناه انني لا اتمتع باي نظام علاج مثل :-التأمين الصحي-القوات المسلحه-الشرطة-الهيئات-المؤسسات او اي نظام يتعارض مع نظام العلاج علي نفقة الدولة- وسوف اتحمل كافة نفقات العلاج في حالة ثبوت غير ذلك

الإحصائي الاجتماعي (.....) التوقيع: (.....)

المقرر بما فيه (.....) التوقيع: (.....)

التشخيص الإكلينيكي : سرطان بالثدي (مبادرة)

نتائج الأبحاث : (مرفق)

التشخيص النهائي : سرطان بالثدي (مبادرة)

خطة العلاج : أبحاث أورام ماموجرام وسونار علي الثديين [10888] قسم العلاج : الاورام

التعليق على التشخيص :

تقرير اللجنة الثلاثية المتخصصة

الاسم : د/محمد كيلاني الوظيفة : التوقيع :
الاسم : د/ندى حسن الوظيفة : التوقيع :
الاسم : د/نرمين رمضان الوظيفة : التوقيع :

أطلعت اللجنة علي لائحة العلاج الخاصة بالمجالس وتلتزم جهة العلاج بلائحة المجالس الطبية. كما تقرر اللجنة بان البيانات المدونة في هذا النموذج صحيحة.

تعتمد صحة البيانات المرفقة رئيس اللجنة ومدير المستشفى.

تعهد المستشفى أن لا يتم تنفيذ القرار إلا بعد مراجعة الملف الطبي للمريض وإعادة مناظرة المريض بالمستشفى قبل الصرف.

أعضاء اللجنة

..... /د. /..... /د. /..... /د. /..... /د.

قرار اللجنة

التشخيص النهائي :
خطة العلاج :
المستشفى : قسم :
جهة العلاج : نفقات :
ملاحظات :

ختم
شعار الجمهورية

مدير عام
مديرية الشؤون الصحية

رئيس
المجلس الطبي المتخصص

--

Name: عايدة سلامة ابراهيم عبدالملاك National ID: 26001012502464	

--	---

تقرير طبي

السيد
تحية طبية وبعد,,

إيماء للطلب المقدم من	بشأن تقرير طبي للمريض
بقسم:	رقم طبي:

نتشرف بأن نوضح فيما يلي تقريراً عن حالته
--

تاريخ وساعة الدخول : -- --:-- yyyy-mm-dd	تاريخ وساعة الخروج : PM 01:17 05-07-2026
---	---

وبعد الكشف والفحوصات والمتابعة وجد أنه
--

المریضة تعاني من ورم غير حميد بالثدي و تحتاج الي Bilateral mammogram and breast ultrasound
--

التاريخ : 05-07-2026	الوقت : -- --:--
	الطبيب المعالج : د/شيماء لاشين

جمهورية العراق
بغداد

عليه
سلامه ابراهيم عبدالملاك
٢٢ عبدالعزيز يوسف عبدالمستعم راضي
شبرا النخلة اول - القويبة



٢٦٠٠١٠١٢٥٠٢٤٦٤

I00253534



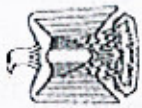

٢٠٢٠/٠٩ ٢٢٠٠١٠١٢٥٠٢٦٦٦
رقم مقرر

لجنة
سجنية

البطاقة سارية حتى ٢٠٢٧/٠٩/٢٢

١١





مبادرة رئيس الجمهورية
لدعم صحة المرأة المصرية

الاستراتيجية
صحة
مصر

٢٠٢٢/٣/٥

MDT FORM

١٢٧١٠٢١٥٥

٢٦٠٠١٠١٥٥٠٢٤٦٤

Name	عائدة سالم ابى زيد
Age	
MRN	
ID	٢٠٢٢/٢٧٤
Co morbidity	



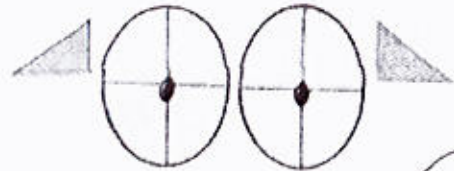

3

Clinical Data	
It br ca received NAC	
Bx: WLE Kaxillary ID	SM:
IHC: IDC GII	Mets Workup:
ER:	
PR: pathological partial response	
Her2:	
KiTV: free margins	
LN 3/11	T N M
COMMENT:	stage YPT+PMI (3/11) (2cm)

MDT OUTCOME & PLAN

* For

- PORT
- Adjuvant A.I (consider extended)

SIGNATURE			
MEDICAL ONCOLOGY	SURGERY	RADIOLOGY	PATHOLOGY



National Women's Health Initiative
Pathology Lab
معمل باثولوجي المبادرة القومية لصحة المرأة

Pathology Report

Name: عايدة سلامة إبراهيم عبدالملاك

Age: 61 years.

Clinical data: Left breast Mass.

Specimen type: Tru cut biopsy.

Date (Received): 6/7/2021.

Date(reported): 11 /7/2021

Lab. Number: 1436/ 21

Hospital Number: ميادة

Gross Examination:

Multiple grayish white tissue cores, up to 2 cm long . Totally submitted.

Microscopic examination:

Histopathological examination of sections prepared from the Tru cut specimen received reveals an infiltrating malignant epithelial growth. The tumor is made up of groups and small sheets of pleomorphic hyperchromatic malignant ductal epithelial cells. Stromal desmoplasia is moderate. Cellular and nuclear atypia are moderate [grade II]. No intraduct component is detected .

Diagnosis:

Left Breast Mass; Tru Cut Biopsy:

Invasive duct carcinoma, Grade II .

Biomarkers:

- ER: Strong nuclear reaction in 90% of tumor cells (Allred score 8/8)
- PR: Moderate nuclear reaction in 90% of tumor cells (Allred score 8/8)
- Her-2: No membrane reaction of tumor cells (score 0)
- Ki 67: 35 % nuclear reaction

Prof. Dr. Lubna Omar

Dr. Samah Sayed