



جوستاف روسي انترناشيونال - مصر (EPE) * طلب علاج أول مرة / متردد

إسم المريض ربيعاً : محمد محمدى محمد محمد عقل

المحافظة : القاهرة الحي / المدينة : عين شمس العنوان : .

رقم البطاقة : 27404250100791 رقم التليفون : 01009382411 تاريخ تسجيل الإستمارة : 07-10-2026

العمر (تاريخ الميلاد) : 25-04-1974 المهنة : سائق

الإقرار

أقر أنا الموقع أدناه أنني لا اتمتع بأي نظام علاج مثل :- التأمين الصحي-القوات المسلحة-الشرطة-الهيئات-المؤسسات او أي نظام يتعارض مع نظام العلاج علي نفقة الدولة- وسوف اتحمل كافة نفقات العلاج في حالة ثبوت غير ذلك الإخصائي الاجتماعي التوقيع: (-----) المقر بما فيه التوقيع: (-----)

التشخيص الإكلينيكي : لوكيميا

نتائج الأبحاث : (مرفق)

التشخيص النهائي : لوكيميا

خطة العلاج : أورام كيماوي بذل نخاع [8967] قسم العلاج : امراض الدم

التعليق على التشخيص : -----

تقرير اللجنة الثلاثية المتخصصة



الاسم : د/محمد كيلاني	الوظيفة : -----	التوقيع : -----
الاسم : د/ندى حسن	الوظيفة : -----	التوقيع : -----
الاسم : د/نرمين رمضان	الوظيفة : -----	التوقيع : -----

أطلعت اللجنة علي لائحة العلاج الخاصة بالمجالس وتلتزم جهة العلاج بلائحة المجالس الطبية. كما تقرر اللجنة بأن البيانات المدونة في هذا النموذج صحيحة. تعتمد صحة البيانات المرفقة رئيس اللجنة ومدير المستشفى.

تعهد المستشفى أن لا يتم تنفيذ القرار إلا بعد مراجعة الملف الطبي للمريض وإعادة مناظرة المريض بالمستشفى قبل الصرف.

أعضاء اللجنة

أ.د. / ----- أ.د. / ----- أ.د. / ----- د. / ----- د. / -----

قرار اللجنة

التشخيص النهائي : -----
خطة العلاج : -----
المستشفى : ----- قسم : -----
جهة العلاج : ----- نفقات : -----
ملاحظات : -----

ختم
شعار الجمهورية

مدير عام
مديرية الشؤون الصحية

رئيس
المجلس الطبي المتخصص

--

Name: محمد محمدى محمد محمد عفا National ID: 27404250100791	

---	---

تقرير طبي

السيد
تحية طبية وبعد,,

إيماء للطلب المقدم من	بشأن تقرير طبي للمريض
بقسم:	رقم طبي:

نتشرف بأن نوضح فيما يلي تقريراً عن حالته
--

تاريخ وساعة الدخول : -- --:-- yyyy-mm-dd	تاريخ وساعة الخروج : PM 01:17 05-07-2026
---	---

وبعد الكشف والفحوصات والمتابعة وجد أنه
--

المريض يعاني من لوكيميا ليمفاوية حاده ويحتاج الى Bone marrow aspiration.
--

التاريخ : 05-07-2026	الوقت : -- --:--
	الطبيب المعالج : د/شيماء لاشين





Clinical and Chemical Pathology Department

Clinical Chemistry Unit

Mohammad Mohammady Mohammad (f

ID: 118000031

Sample #: 2

Date: 6/11/2024

Immunofixation / BenceJones



Comment: Serum IFX shows:

Serum IgD, FLCs assay by IFx shows:

- No M bands could be detected.
- IgE by IFx is recommended.

Head of unit: Professor Iman Attia Abdelgawad

Wheeler

Patient Name: Muhammed Mohammady Muhammed AKL	AGE: 50 Y 09 M 11 D
MRN: 118000031	Location: عيادة أمراض الدم
D.O.B: 25/04/1974	Sex: Female
IC No.: 27400000000000	

HEMATOLOGY

BONE MARROW TREPHINE BIOPSY

Specimen Id	2406011427	Collection Date	01/06/2024 01:36 PM
Accession No	Hem-24-16490	Received Date	09/06/2024 10:52 AM
Sample Type	SERUM	Doctor	امراض الدم

PB Finding : Normal blood picture with some platelet aggregates

BMA : Normocellular marrow for age with 2% plasma cells.

BMB Gross examination: BM trephine biopsy core(s): Unilateral,adequate multiple cores

Age-related overall marrow cellularity & fat spaces: High normocellular marrow for age

Abnormal infiltrations: Patches of plasma cells and interstitial increase in plasma cells

Reticulin fibers and Collagen bundles contents & distribution: Grade 0-I

BM vascularity (Angiogenesis): Normal

BM trabeculae: Normal

Immuohistochemistry CD138: Positive 40%

Conclusion: A case referred as multiple myeloma showing high normocellular marrow for age with infiltration by plasma cells
Reviewed by Dr Fatma El Refaey

Signature:

Tested by	Approved by
May Mostafa Abdel Fattah	May Mostafa Abdel Fattah

Clinical and Chemical Pathology Department
Clinical Chemistry Unit

ID: 118000031

Sample #: 13 Date: 6/9/2024

Mohamed Mohamady Mohamed Akel



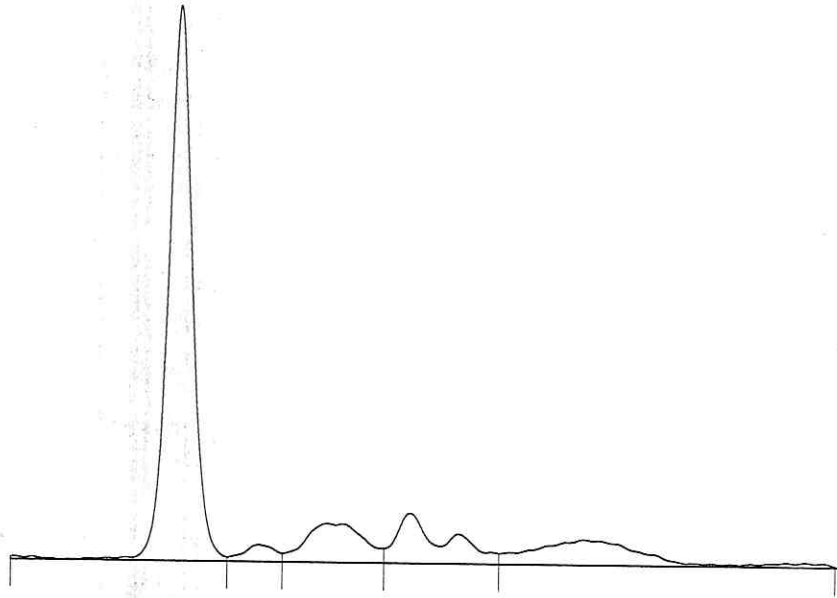

Serum protein electrophoresis

Fractions	%	Ref. %	Conc.	Ref. Conc.
Albumin	61.7	59.8 - 72.4	3.64	3.50 - 5.20
Alpha 1	2.5	1.0 - 3.2	0.15	0.10 - 0.30
Alpha 2	10.7	7.4 - 12.6	0.63	0.60 - 1.00
Beta	11.5	7.5 - 12.9	0.68	0.70 - 1.20
Gamma	13.6	8.0 - 15.8	0.80	0.70 - 1.60

A/G Ratio: 1.61

SPEP shows:

- Faint monoclonal band at the alpha 2 region.
- Increased beta fraction.

TP (g/dl)	5.9	N. 6.4 - 8.7
Creatinine (mg/dl)	0.8	N. 0.7 - 1.4
S. Calcium (mg/dl)	8.77	N. 8.4 - 10.2
B2M (mg/L)		N. 0.7 - 3.4

Head of unit: Prof Iman Attia Abdelgawad