



جوستاف روسي انترناشيونال - مصر (EPE) * طلب علاج أول مرة / متردد

إسم المريض ربيعاً : صابر بن محمد حسان -

العنوان : ثلاث

الحي / المدينة : الفيوم

المحافظة : الفيوم

تاريخ تسجيل الإستمارة : 07-10-2026

رقم البطاقة : 28110212300409 رقم التليفون : 01090358723

العمر (تاريخ الميلاد) : 21-10-1981 المهنة : ربه منزل

الإقرار

أقر أنا الموقع أدناه أنني لا اتمتع بأي نظام علاج مثل:- التأمين الصحي-القوات المسلحة-الشرطة-الهيئات-المؤسسات أو أي نظام يتعارض مع نظام العلاج علي نفقة الدولة- وسوف اتحمل كافة نفقات العلاج في حالة ثبوت غير ذلك

الإخصائي الاجتماعي (.....) التوقيع: (.....)

المقرر بما فيه (.....) التوقيع: (.....)

التشخيص الإكلينيكي : سرطان بالثدي (مبادرة)

نتائج الأبحاث : (مرفق)

التشخيص النهائي : سرطان بالثدي (مبادرة)

خطة العلاج : أبحاث أورام مزيد من الأبحاث و الاشعات [7954] قسم العلاج : الاورام

التعليق على التشخيص :

تقرير اللجنة الثلاثية المتخصصة

الاسم: د/محمد كيلاني الوظيفة: التوقيع:
 الاسم: د/ندى حسن الوظيفة: التوقيع:
 الاسم: د/نرمين رمضان الوظيفة: التوقيع:
 أطلعت اللجنة علي لائحة العلاج الخاصة بالمجالس وتلتزم جهة العلاج بلائحة المجالس الطبية. كما تقرر اللجنة بأن البيانات المدونة في هذا النموذج صحيحة.
 تعتمد صحة البيانات المرفقة رئيس اللجنة ومدير المستشفى.

تعهد المستشفى أن لا يتم تنفيذ القرار إلا بعد مراجعة الملف الطبي للمريض وإعادة مناظرة المريض بالمستشفى قبل الصرف.

أعضاء اللجنة

..... د. / د. / د. / د.

قرار اللجنة

التشخيص النهائي :
 خطة العلاج :
 المستشفى : قسم :
 جهة العلاج : نفقات :
 ملاحظات :

ختم
شعار الجمهورية

مدير عام
مديرية الشؤون الصحية

رئيس
المجلس الطبي المتخصص

--

Name: صابرین محمد حسان - National ID: 28110212300409	

---	---

تقرير طبي

السيد
تحية طبية وبعد,,

إيماء للطلب المقدم من	بشأن تقرير طبي للمريض
بقسم:	رقم طبي:

نتشرف بان نوضح فيما يلي تقريرنا عن حالته
--

تاريخ وساعة الدخول : -- --:-- yyyy-mm-dd	تاريخ وساعة الخروج : PM 01:17 05-07-2026
---	---

وبعد الكشف والفحوصات والمتابعة وجد انه
--

المریضة تعاني من ورم غير حميد بالثدى و تحتاج الي Further investigations and imaging

التاريخ : 05-07-2026	الوقت : -- --:--
	الطبيب المعالج : د/شيماء لاشين



Name : SABREIN MOHAMED HSSAN

Date : 12-02-2026 01:17

Branch : Portable

Medical No. : GRI-120226011707PM

Ref. Physician Prof :

Ins. Company :

**BILATERAL DIGITAL SOFT TISSUE MAMMOGRAPHY WITH HIGH
RESOLUTION BREAST SONOGRAPHY REVEALED:**

CLINICAL SUMMARY:

Right CBS

FINDINGS:

RIGHT BREAST:

- Dense fibroglandular densities. (ACR c), with focal parenchymal disruption seen, associated with skin and trabeculae thickening.
- No spiculations, masses, asymmetry, or suspicious microcalcifications.
- Ultrasound demonstrated no solid or cystic lesion.
- Clear right axilla, and no pathological infra or supra-clavicular lymph nodes.

LEFT BREAST:

- Dense fibroglandular densities. (ACR c)
- A small nodule is seen in the UOQ, yet no spiculations, distortion or suspicious micro calcifications.
- Ultrasound demonstrated well defined solid lesions, 12 o'clock, measuring about 10 X6 mm .
- Dilated retroareolar ducts
- Tiny anechoic cysts are scattered throughout the breast parenchyma
- Non-specific axillary nodes.

CONCLUSION:

Right breast (BIRADS 2): Post-operative sequelae .

Left breast (BIRADS 3): fibrocystic changes as well as benign looking solid lesion, likely fibroadenomata.

Dr farah elshobaky

Name: صابرين محمد حسان		

MR. : 3500		
Detailed Medical Report		
		السيد
تحيّة طيبة وبعد,,		
	بشأن تقرير طبي للمريض	إيماء للطلب المقدم من
	رقم طبي:	بقسم:
ننشرف بأن نوضح فيما يلي تقريراً عن حالته تاريخ وساعة الدخول : تاريخ وساعة الخروج :		
وبعد الكشف والفحوصات والمتابعة وجد انه On Tamoxifen 20mg daily ,, 12/2025 Last CXR: Free,PAUS: free,, BSM pending mamography done 12/2/2026free xray...12/2026....free ultrasound pelviabdominal....free 4/2025 :up front rt bcs +alnd (pt1 pn0/5). 5/2025 mdt : 1/porth 2/tamoxifen exam :nad tamoxifen +supportive*3m next visit :28/10/2026		
تحريراً في ,		
	الوقت :	التاريخ : 19-09-2026
	الطبيب المعالج : ندى حسن صلاح كامل	
يعتمد ,		



Ministry of Health and Family Welfare
Government of Punjab

سرکاری طبی مرکز
سرکاری طبی مرکز



A-Patient ID:
B-MDMP ID: 30110217300409

Sex:

MDT form
3-Medical number:
Female

83210233
Old MDMP

MDMP No:
4427-2014

Patient Age: 43 Y



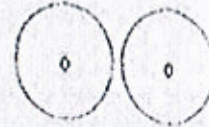

Family History	Present	Phone	010009445136	BMI	24	Reason of MDT	Regular follow up
Marital status	Married	RRS Score	10/10	GROUP	Group 1	Date of MDT	14/06/2014
Comorbidity	None	Management status	Stable	Initial stage	Stage 1		2014-06-09

Clinical data

Breast Imaging I

Mets Workup:
free

DX T0C	CA 0/0	PA 0/0	Her 2 Neu	SISH	Ki-67
Y 1		N 0			

Sonomammography

PATIENT HISTORY

upfront RT BCS+SLND: PT1(1.5CM)free margin
LN 0/5

MDT OUTCOME & PLAN

ADJUVANT TAMOXIFEN
PORT

SIGNATURE

MEDICAL ONCOLOGY		RADIOLOGY	
SURGERY		PATHOLOGY	
Psychiatric		Nutrition	

Presidential Initiative for Women's Health - Pathology Lab
المبادرة الرئاسية لصحة المرأة - معمل الباثولوجي

Patient Name	: الأمينة / صابر بن محمد حسن	Request No.	: 13001461
Patient No.	: 28110212300409	Request Date	: 11/02/2025
Path No.	: 575/25	Verification Date	: 06/03/2025
Sex	: Female	Financial Category	: اورام دار السلام - مياطرة
Age	: 44 Y	Department	: Out Patient
Referring Doc :		Registered by	: marwa mohamed youss

Pathology Report

Prof. Dr. Amal Hareedy
Dr. Heba Hassan

Verified by :
Dr. Heba Hasan

Printing Date : 10/03/2025 12:14:35

Page 2 of 2

Printing By : marwa mohamed youss



غرفة رقم (4) - الدور الأول - مبنى رقم (987) - دورين - Nile Corniche - Mitr El Qadema - Cairo, Egypt.
Room No. (4) - First Floor - Building No. 987 - Nile Corniche - Mitr El Qadema - Cairo, Egypt.



Patient Name: Sabrin Mohamed Hassaan Hasanain	Date : 18/01/2025
Exam : MAMMOGRAPHY BOTH	Age : 43 Year(s)
Medical ID: 4427/2024	Pat. ID: 95438

**6BILATERAL BREAST MAMMOGRAPHY AND HIGH RESOLUTION
ULTRASOUND**

Indication:

Right breast malignant mass

Technique

- Bilateral MLO and CC views
- Bilateral 3D MLO views DBT (Digital Breast Tomosynthesis).
- Bilateral breast ultrasound

Report:

- The breasts are heterogeneously dense which may obscure small lesions (ACR C)
- No suspicious mass lesions, suspicious micro calcifications or architectural distortion detected.
- Complementary ultrasound showed right 10:00 ill-defined hypoechoic solid mass measuring 18x12 mm, showing high vascularity with color doppler study
- Left 11:00 well-defined hypoechoic solid mass measuring 19x8 mm
- Bilateral few scattered anechoic simple cysts
- Bilateral retroareolar dilated ducts with clear contents
- Normal skin thickness and nipple-areola complex.
- Bilateral non-specific axillary LNs.

Opinion:

- Right 10:00 pathologically proved malignant mass (BIRADS 6) ✓
- Left 11:00 probably benign looking solid lesion (BIRADS 3)
- Bilateral cystic mammary changes (BIRADS 2)
- Bilateral retroareolar duct ectasia (BIRADS 2)

Yours truly

X

Signature Dr. Yasmin Nada

18/01/2025 1:34 PM