



جوستاف روسي انترناشيونال - مصر (EPE) * طلب علاج أول مرة / متردد

إسم المريض ربيعاً : ايه شفيق محمد عبدالعزيز
المحافظة : الجيزة
الحى / المدينة : الهرم
رقم البطاقة : 29904182100701 رقم التليفون : 01156198178
العنوان : ..
العمر (تاريخ الميلاد) : 18-04-1999 المهنة : ربه منزل
تاريخ تسجيل الإستمارة : 07-10-2026

الإقرار

أقر انا الموقع أدناه انني لا اتمتع باي نظام علاج مثل :- التأمين الصحي-القوات المسلحة-الشرطة-الهيئات-المؤسسات او اي نظام يتعارض مع نظام العلاج علي نفقة الدولة- وسوف اتحمل كافة نفقات العلاج في حالة ثبوت غير ذلك
الإحصائي الاجتماعي
التوقيع: (.....)
المقرر بما فيه
التوقيع: (.....)

التشخيص الإكلينيكي : سرطان بالثدي (مبادرة)

نتائج الأبحاث : (مرفق)

التشخيص النهائي : سرطان بالثدي (مبادرة)

خطة العلاج : علاج مبادرة سرطان الثدي علاج تدعيمي وتلطيفي [6579] قسم العلاج : الاورام

التعليق على التشخيص :

تقرير اللجنة الثلاثية المتخصصة

الاسم : د/محمد كيلاني
الاسم : د/ندى حسن
الاسم : د/نرمين رمضان
الوظيفة :
الوظيفة :
الوظيفة :
التوقيع :
التوقيع :
التوقيع :
أطلعت اللجنة علي لائحة العلاج الخاصة بالمجالس وتلتزم جهة العلاج بلائحة المجالس الطبية. كما تقرر اللجنة بان البيانات المدونة فى هذا النموذج صحيحة.
تعتمد صحة البيانات المرفقة
رئيس اللجنة ومدير
المستشفى.

تعهد المستشفى أن لا يتم تنفيذ القرار إلا بعد مراجعة الملف الطبي للمريض وإعادة مناظرة المريض بالمستشفى قبل الصرف.

أعضاء اللجنة

د. / د. / د. / د. /

قرار اللجنة

التشخيص النهائي :
خطة العلاج :
المستشفى :
قسم :
جهة العلاج :
نفقات :
ملاحظات :

ختم
شعار الجمهورية

مدير عام
مديرية الشؤون الصحية

رئيس
المجلس الطبي المتخصص

--

Name: ايه شفيح محمد عبدالعز National ID: 29904182100701	

--	---

تقرير طبي

السيد
تحية طبية وبعد,,

إيماء للطلب المقدم من	بشأن تقرير طبي للمريض
بقسم:	رقم طبي:

نتشرف بان نوضح فيما يلي تقريراً عن حالته
--

تاريخ وساعة الدخول : -- --:-- yyyy-mm-dd	تاريخ وساعة الخروج : PM 01:17 05-07-2026
---	---

وبعد الكشف والفحوصات والمتابعة وجد انه
--

المریضة تعاني من ورم غير حميد بالثدي و تحتاج الي Supportive and palliative Treatment
--

التاريخ : 05-07-2026	الوقت : -- --:--
	الطبيب المعالج : د/شيماء لاشين



النقابة العامة للمحامين
مشروع الرعاية الصحية
للمحامين وأسرتهم

شهادة

تشهد النقابة العامة للمحامين بأن الأستاذة / ايه شفيع محمد عبد العزيز المحامي
المقيدة تحت رقم / ٧١٦٦٠٢
غير مشتركة بمشروع العلاج بالنقابة العامة للمحامين ولم يتم الاستفادة منه لهذا
العام ٢٠٢٦.

وذلك

لتقديمها لأي جهة يرغب بها دون أدنى مسئولية على النقابة العامة للمحامين .

عضو المجلس

التوقيع /

التاريخ / ٢٠٢٦/١/٢١



جمهورية مصر العربية
بطاقة تحقق الشخصية

أية
شفيق محمد عبد العزيز
١٦ من أبون - سيدى حمد السمان
الهرم - الجيزة

١٩٩١/٠٤/٢٨ ٢٩٩٠٤١٨٢١٠٠٧٠١

KM7233452

٢٠٢٤/٠٤/٢٨ ٢٩٩٠٤١٨٢١٠٠٧٠١

مخاض حر
أنش
١

البطاقة مصرية حتى ٢٠٢٨/٠٤/٢٨



Name: <u>ايه شفيغ محمد عبدالعزيز</u>		

MR. : <u>7916</u>		
Detailed Medical Report		
		السيد
تحيةة طبية وبعد,,		
	بشأن تقرير طبي للمريض	إيماء للطلب المقدم من
	رقم طبي:	بقسم:
ننشرف بأن نوضح فيما يلي تقريراً عن حالته		
	تاريخ وساعة الخروج :	تاريخ وساعة الدخول :
وبعد الكشف والفحوصات والمتابعة وجد انه The patient is a 26-year-old individual with a strong family history of uterine cancer (sister) and a prior left-sided breast cancer diagnosed as clinical T2 N1 M0, triple-negative invasive ductal carcinoma, grade III. Initial multidisciplinary planning included neoadjuvant therapy with paclitaxel (Taxol) and carboplatin for 12 cycles, followed by pembrolizumab and breast-conserving surgery. Clips were placed in the tumor, and a port-a-cath was inserted. Zoladex was initiated for ovarian preservation. BRCA1/2 testing was ordered. The treatment plan was pending pharmacy approval for Taxol, carboplatin, Keytruda, and Zoladex, with baseline labs to be obtained. At the subsequent oncology visit, the patient's left breast mass measured 6 × 6 cm, with no palpable axillary nodes. Pathology confirmed a triple-negative IDC with medullary features, Ki-67 ≈ 70 %, and no BRCA1/2 mutations. The regimen of weekly Taxol 145 mg/m² (dose-adjusted to body surface area 1.89) and carboplatin AUC 2 was prescribed, along with Zoladex; Keytruda approval was pending. During the third visit, the patient presented for cycle 1, week 2 of the Taxol-carboplatin regimen. CBC results were reviewed, and Keytruda remained unapproved. The pharmacy encounter documented the patient's weight (82 kg) and height (161 cm), confirming eligibility for cycle 1, week 3 Taxol 135 mg and carboplatin AUC 2, with laboratory values from 10 June accepted. At the first oncology follow-up after treatment initiation, the patient reported grade 2 diarrhea, which was managed with supportive therapy. Physical examination showed a reduction of the left breast mass to 2 × 2 cm. Referral for Keytruda was arranged through a non-governmental organization, although Ministry of Health approval was still lacking. The plan included weekly Taxol 145 mg (dose-adjusted to 1.89, 80 mg/m²) and carboplatin AUC 2 for weeks 4 and 5, with liver function monitoring (ALT 51 U/L) and supportive care. During week 6, examination revealed the left breast mass measuring 2 × 3 cm with a left axillary node 2 × 3 cm; the patient continued on the same regimen. At week 7, the breast mass decreased to 2 × 2 cm with no palpable axillary nodes. The plan was to continue weekly Taxol 145 mg and carboplatin AUC 2 for weeks 8 and 9, and the patient reported new arthralgia; labs and supportive therapy were ordered. In week 10, the patient experienced grade 1 peripheral neuropathy. The regimen of Taxol 145 mg and carboplatin AUC 2 was continued, and prophylactic Neupogen was prescribed for two doses in week 11. Examination showed the left breast mass further reduced to 1 × 2 cm, no axillary nodes, and an ANC of 1.16 × 10⁹/L.		
تحريراً في ,		
	الوقت :	21-09-2026 التاريخ :
	dina makram الطبيب المعالج :	
يعتمد ,		

At the most recent visit, the patient was scheduled for week 12 of Taxol and carboplatin after a new CBC, with Zoladex due on 2 September 2026. The patient has now completed twelve weeks of the Taxol-carboplatin regimen.

03/16/2026

MDT FORM

Name:	Aya Shafa Mohamed Abdelaziz	MRN:	7916
Age:	27 Y	ID:	29904182100701
Menopausal Sta		Phone:	
NRS SCORE:		Marital Status:	S
BMI:		Family History:	
CO Morbidity:	FREE	Reason Of MDT:	NEW CASE

Clinical Data:

BX: IDC G 3

ER: 0 PR: 0 HER2: 0 KI67: 70

Sonomammography:

CESM
UOQ POSTERIOR THIRD ISODENSE NEARLY LESION WITH INDISTRICT
MARGINS 4.7 * 4.3 * 3.9
PATHOLOGICALLY ENLARGED LEVEL 1 ALN MORE THAN 3

Mets Workup:

FREE

History:

Recommendations:

MDT Outcome & Plan

CLIP INSERTION
ZolaDEX FOR FERTILITY PRESERVATION
START Pembo PLUS TAXOL CARB X4 CYCLES THEN Pembro plus AC x 4 cycles
then BCS

R

L



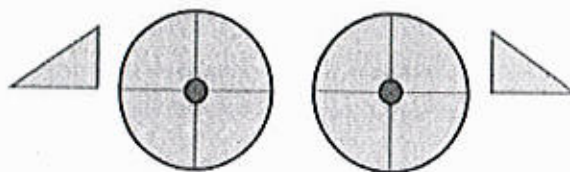

T N M

SIGNATURE

MEDICAL ONCOLOGY	SURGERY	RADIOLOGY	PATHOLOGY	Nutrition	Psychiatric
د/ نرمن مصطفى	د/ خالد السعيد				

Patient Name : الأستاذ / ايه شفيق محمد
Patient No. : 29904182100701
Path No. : 3915/25
Sex : Female
Age : 26 Y
Referring Doc. :

Request No. : 13004058
Request Date : 20/12/2025
Verification Date : 21/01/2026
Financial Category : جوستاف روسي - نفقة الدولة
Department : Out Patient
IHC No. :
Registered by : Mrs.Mayada Hegazy

IMMUNOHISTOCHEMISTRY REPORT

Clinical Data: Left breast mass.
Nature of Specimen: Tru-cut biopsy.

Technique:

- Sections were prepared from the paraffin block, processed in Bench Mark ULTRA machine (Ventana) stained by rabbit monoclonal antibodies using Ultraview HRP DAB as chromogen and hematoxylin as counter-stain. The sections were treated against: ER clone (1E2), PR clone (SP1), Her2 clone (4B5) and Ki67 clone (30-9).

Results:

- * IPT (Positive control showed appropriate reactivity):
- ER: No nuclear reaction in tumor cells (Allred score 0/8).
- PR: No nuclear reaction in tumor cells (Allred score 0/8).
- Her2: No membrane reaction in tumor cells (score 0).
- Ki67: 70%

Conclusion:

Left breast cancer, Tru-cut biopsy:
Invasive duct carcinoma, Grade 3, with medullary features
IPT:

- ER: Negative (score 0/8).
- PR: Negative (score 0/8).
- Her2: Negative (score 0).
- Ki67: 70 %

* Scoring system: "ER, PR"

ASCO-CAP ER/PR Test Guideline Recommendations, 2010 Allred score: proportion of cells staining (0, no staining; 1, >1%; 2, between 1% and 10%; 3, between 11% and 33%; 4, between 34% and 66% and

Verified by :
Dr.Heba Hasan

Printing Date : 21/01/2026 10:11:04

Page 1 of 2

Printed By : marwa mohamed youss



غرفة رقم (4) - الدور الأول - مبنى رقم (987) - كورنيش النيل - مصر القديمة - القاهرة - مصر
Room No. (4) - First Floor-Building No. 987- Nile Corniche - Misr El Qadema - Cairo, Egypt

Patient Name الأستاذ / ايه شفيق محمد
Patient No. 29904182100701
Path No. 3915/25
Sex Female
Age 26 Y
Referring Doc.

Request No. 13004058
Request Date 20/12/2025
Verification Date 21/01/2026
Financial Category جوستاف روسي - نفقة الدولة
Department Out Patient

Registered by Mrs.Mayada Hegazy

IMMUNOHISTOCHEMISTRY REPORT

5, between 67%-100% of the cells staining). Intensity of positive tumor cells (0, none; 1, weak, 2, intermediate; and 3, strong). Total score from 0 to 8.

* Scoring system: "Her2"

Reference: ASCO-CAP Her2 Test Guideline Recommendations, 2013. IHC 0: as defined by no staining observed or membrane staining that is incomplete and is faint/barely perceptible and within < 10% of the invasive tumor cells. IHC 1+: as defined by incomplete membrane staining that is faint/barely perceptible and within < 10% of the invasive tumor cells. IHC 2+: based on circumferential membrane staining that is incomplete and/or weak/moderate and within < 10% of the invasive tumor cells or complete and circumferential membrane staining that is intense and within < 10% of the invasive tumor cells. IHC 3+: based on circumferential membrane staining that is incomplete, intense < 10% of tumor cells.

Signature
Dr.Walaa Ibrahim Ghoneim
Dr.Heba El-Shafeey

Verified by :
Dr.Heba Hasan

Printing Date : 21/01/2026 10:11:04

Page 2 of 2

Printed By : .marwa mohamed youss



غرفة رقم (4) - الدور الأول - مبنى رقم (987) - كورنيش النيل - مصر القديمة - القاهرة - مصر
Room No. (4) - First Floor-Building No. 987- Nile Corniche - Misr El Qadema - Cairo, Egypt

Patient Name : الأستاذ / ايه شفيق محمد

Patient No. : 29904182100701

Path No. : 3915/25

Sex : Female

Age : 26 Y

Referring Doc :

Request No. : 13004058

Request Date : 20/12/2025

Verification Date : 21/01/2026

Financial Category : جوسفان روماني - نفقة الدولة

Department : Out Patient

Registered by : Mrs.Mayada Hegazy

Pathology Report

Clinical data

Left breast mass.

Nature of specimen

Tru cut biopsy, collected on 20/12/2025, at 2:00 p.m , cold ischemia time :6 seconds .

Gross examination

Multiple (3) grayish white tissue cores ranging in size from 0.2 up to 0.5 cm, totally submitted.

Microscopic examination

- * Histological type: Invasive duct carcinoma.
- * Grade (differentiation +nuclear pleomorphism+ mitosis): (3+3+2) Grade 3
- * DCIS: Absent.
- * Angioinvasion: Absent
- * Perineural invasion: Absent
- * TILS :Severe.
- * Microcalcification: Absent .

Diagnosis

Left breast mass, Tru cut biopsy:

Invasive duct carcinoma, Grade 3 with medullary features.

For further IHC (ER, PR, HER2, Ki67)

Signature

Dr.Walaa Ibrahim Ghoneim

Dr.Heba El-Shafeey

Verified by :

Dr.Heba Hasan

Printing Date : 21/01/2026 10:09:58

Page 1 of 2

Printing By : .marwa mohamed youss



غرفة رقم (4) - الدور الأول - مبنى رقم (987) - كورنيش النيل - مصر القديمة - القاهرة - مصر
Room No. (4) - First Floor-Building No. 987- Nile Corniche - Misr El Qadema - Cairo, Egypt

Patient Name : الأستاذ / ايه شفيق محمد

Patient No. : 29904182100701

Path No. : 3915/25

Sex : Female

Age : 26 Y

Referring Doc :

Request No. : 13004058

Request Date : 20/12/2025

Verification Date : 21/01/2026

Financial Category : جوسفات رومي - نفقة الدولة

Department : Out Patient

Registered by : Mrs.Mayada Hegazy

Pathology Report

Verified by :

Dr.Heba Hasan

Printing Date : 21/01/2026 10:09:58

Page 2 of 2

Printing By : .marwa mohamed youss



غرفة رقم (4) - الدور الأول - مبنى رقم (987) - كورنيش النيل - مصر القديمة - القاهرة - مصر
Room No. (4) - First Floor-Building No. 987- Nile Corniche - Misr El Qadema - Cairo, Egypt