

إِسْمُ الْمَرِيضِ رِبَاعِيًّا : دِينَا رَمَضَانَ فَرغَلِي عَلِيوَه

المحافظة : القاهرة

الحي / المدينة : الوايلي

العنوان : ++

رقم البطاقة : 28901220100505 رقم التليفون : 01104913630

تاريخ تسجيل الإستمارة : 07-10-2026

العمر(تاريخ الميلاد) : 22-01-1989 المهنة : ربه منزل

أقر انا الموقع أدناه انني لا اتمتع باي نظام علاج مثل:- التأمين الصحي-القوات المسلحة-الشرطة-
الهيئات-المؤسسات او اي نظام يتعارض مع نظام العلاج علي نفقة الدولة- وسوف اتحمل كافة
نفقات العلاج في حالة ثبوت غير ذلك

الإخصائي الاجتماعي (-----) التوقيع: (-----)

المقرر بما فيه
التوقيع: (-----)

التشخيص الإكلينيكي : سرطان بالثدي (مبادرة)

نتائج الأبحاث : (مرفق)

التشخيص النهائي : سرطان بالثدي (مبادرة)

خطة العلاج : أبحاث أورام مزيد من الأبحاث و الاشعات [7954] قسم العلاج : الاورام

التعليق على التشخيص : -----

GR1-E
روستاقی کمیٹی
نئی تحصیل
ضلع مظفر
صحة الایات روستا
اللجنة و مدير

الاسم: د/محمد کیلانی

الاسم: د/ندی حسن

الاسم: د/نرمين رمضان

الوظيفة: ----- التوقيع:

الوظيفة: ----- التوقيع:

الوظيفة: ----- التوقيع:

تعتمد صحة البيانات المرفقة
رئيس اللجنة ومدير
المستشفى.

أطلعت اللجنة علي لائحة العلاج الخاصة بالمجالس

وتلتزم جهة العلاج بلائحة المجالس الطبية.

كما تقر اللجنة بأن البيانات المدونة في هذا النموذج صحيحة.

تتعهد المستشفى أن لا يتم تنفيذ القرار إلا بعد مراجعة الملف الطبي للمريض وإعادة مناظرة المريض بالمستشفى قبل الصرف.

----- / 2 ----- / 2 ----- / 2.1 ----- / 2.1

قرار اللجنة

التشخيص النهائي :

خطة العلاج :

المستشفى :

جهة العلاج : --

ملاحظات : ---

قسم :

نفقات :

ختم

شعار الجمهورية

مدیر عام

مديرية الشؤون الصحية

رئیس

المجلس الطبي المتخصص

--

Name: دينا رمضان فرغلي عليه National ID: 28901220100505	

--	---

تقرير طبي

السيد
تحية طبية وبعد,,

إيماء للطلب المقدم من	بشأن تقرير طبي للمريض
بقسم:	رقم طبي:

نتشرف بان نوضح فيما يلي تقريرنا عن حالته
--

تاريخ وساعة الدخول : -- --:-- yyyy-mm-dd	تاريخ وساعة الخروج : PM 01:17 05-07-2026
---	---

وبعد الكشف والفحوصات والمتابعة وجد انه
--

المریضة تعاني من ورم غير حميد بالثدي و تحتاج الي Further investigations and imaging

التاريخ : 05-07-2026	الوقت : -- --:--
	الطبيب المعالج : د/شيماء لاشين

جمهورية مصر العربية
مطالبة بحقوق الشخصية

دنيا
رمضان فرغى عليوه
مكرويت حطان مش جنية القوارية
الواشي - القاهرة

٢٨٩.٠١٢٢.٠١٠٠٥.٥

LA8063187

٢٠٦٥/٠٣ ٢٨٩٠٨٢٢.٠١٠٠٥.٥

ر به منزل
اشي
احمد صديق احمد تويل
الطاقة سارية حتى ٢٠٢٢/٠٣/١٠

مستفدة
مسترجعة

DMS

٢٨٩.٠١٢٢.٠١٠٠٥.٥



Patient Name	: الأستاذة / دينا رمضان فرغلى عليوه	Request No.	: 13007781
Patient No.	: 28901220100505	Request Date	: 12/10/2024
Path No.	: 3867/24	Verification Date	: 29/10/2024
Sex	: Female	Financial Category	: اورام دار السلام - مبادره
Age	: 35 Y	Department	: Out Patient
Referreing Doc :		Registered by	: .marwa mohamed youss

Pathology Report

Clinical Data: Left breast cancer, post NACT.

Nature Specimen: Left modified radical mastectomy specimen.

Gross Examination:

- * Procedure: Left MRM measured 25x16x6 cm with covering skin ellipse measured 18x13 cm.
- * Tumor extent: An ill-defined greyish white rubbery tumor bed site.
- * Size: 7x6 x2 cm.
- * Skin involvement: Nipple & areola were unremarkable grossly.
- * Distance from margins: 2 cm away from deep margin.
- * Lymph nodes number and size: 11 L.Ns up to 3x1.5cm.

Microscopic Examination:

- * Histological type: Invasive duct carcinoma.
- * Grade (differentiation+ nuclear pleomorphism+ mitosis): (3+2+1) Grade II.
- Maximal tumor diameter: 2.5x2.5 cm
- Actual tumor cellularity: 40%.
- * Ductal carcinoma in situ: Focal (15%).
- * Skin involvement: Free nipple and areola.
- * Lymph node involvement: Negative (0/11).
- * Resection Margins: Free deep margin.
- * Histologic response to therapy: Partial pathological response to therapy.

Diagnosis:

Left breast cancer post NACT, MRM specimen:

Verified by :

Dr.Marwa mahmoud

Printing Date : 02/11/2024 09:30:39

Page 1 of 2

Printing By : Ali mostafa

غرفة رقم (4) - الدور الأول - مبنى رقم (987) - كورنيش النيل - مصر القديمة - القاهرة - مصر
Room No. (4) - First Floor-Building No. 987- Nile Corniche - Misr El Qadema - Cairo, Egypt



Name: دنيا رمضان فرغلي		GUSTAVE ROUSSY	
MR. : 988			
Detailed Medical Report			
		السيد	
تحية طبية وبعد,,			
بشأن تقرير طبي للمريض		بملاء للطلب المقدم من	
رقم طبي:		قسم:	
نشرف بأن نوضح فيما يلي تقريراً عن حالته			
تاريخ وساعة الخروج :		تاريخ وساعة الدخول :	
وبعد الكشف والفحوصات والمتابعة وجد انه			
C12 KADYCYLA 260 FEMARA CALCIUM 1*1*30 ONE ALPHA ECHO 2/2/2026 EF 67% LAST ZOLADEX AT 17/12/2025			
37 y prem left breast cancer ct4b n2 mo idc er4/8 pr4/8 her23+ rec nact tchp 12/10/2024 left mrm ypt2 ypn0/14 sm 7/2025 free for c13 kadcylla femara .zoladex due date 11/3			
Today for zometa after labs , femara , supp tt (add paracetamol) for 3 mn			
er4/8..pr 4/8..her2 +3 11/2024 mdt : --pt. received NACT 18 wks. TC+ 3 HP -->clinical PR LAST CHEMO 29/8 . --LT MRM :free deep margin free nipple , areola --LN 0/11 partial pathological response 11/2024 : 1/TDMI for year . 2/PORT . 3/continue zoladex start AI 4/zometa /6 m after dental assessment today : femara +supportive +zoladex *3m next visit :1/11/2026			
تحريراً في ,			
التاريخ :		21-09-2026	
الوقت :		ايه مدحت بدوي محمد	
الطبيب المعالج :			
يعتمد ,			



Patient Name : الأستاذة / دينا رمضان فرغلى عليوه
Patient No. : 28901220100505
Path No. : 3867/24
Sex : Female
Age : 35 Y
Referring Doc :

Request No. : 13007781
Request Date : 12/10/2024
Verification Date : 29/10/2024
Financial Category : م دار السلام - مبادره
Department : Out Patient
Registered by : marwa mohamec

Pathology Report

Invasive duct carcinoma, Grade II.
Maximal tumor diameter: 2.5x2.5 cm
Actual tumor cellularity: 40%.
Free deep margin.
Free nipple and areola.
Lymph nodes status (0/11).
Partial pathological response to therapy
Stage: ypT2, ypN0.
RCB: 2.014, RCB class-II.

Signature
Dr. Rana Fathy.
Dr. Samia Ali.

Verified by :
Dr. Marwa mahmoud

Printing Date : 02/11/2024 09:30:39

Page 2 of 2

Printing By : Ali mostafa



غرفة رقم (4) - الدور الأول - مبنى رقم (987) - كورنيش النيل - مصر القديمة - القاهرة - مصر
Room No. (4) - First Floor-Building No. 987- Nile Corniche - Misr El Qadema - Cairo, Egypt



Presidential Program for Women's Health
Ministry of Health and Population

البرنامج الرئاسي لصحة المرأة
وزارة الصحة والسكان



MDT form

A- Patient ID:

1- Name : دينا رمضان فرغلي عليوه

Sex:

3- Medical number:

Female

83187676

Old Med :

Old Med

520/2024

2- ID number:

Patient Age : 36 Y



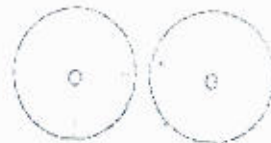

Family history	Family history -ve	Phone	Phone 01104413630	BM1	BM1	REASON OF MDT	REASON OF MDT Post-operative
Marital status	Marital Status Married	NRS Score	NRS Score	GROUP	GROUP	Date of MDT	Date of MDT 09/11/2024
Comorbidity	Comorbidity -ve	Menopausal status	Menopausal status	Initial STAGE	Initial STAGE		

Clinical data

Breast Imaging :

CT BRAFART Locally advanced breast Conner multifaction nipple
with paritrolally axillary LNS

Mets Workup :

CT CAP: no definite Mets

BX	ER 4/8	PR 4/8	Her 2 Neu 3	SISH	Ki67 35
	ER (IHC)	PR (IHC)	HER 2 Neu (IHC)	SISH (FISH)	Ki67 (IHC)

4b	N 1	M
----	--------	---

Sonomammography

PATIENT HISTORY

pt received NACT 18 wks TC+ 3 HP --> clinical PR

LAST CHEMO 29/8

LT MRM :free deep margin

free nipple , areola

LN 0/11

partial pathological response

MDT OUTCOME & PLAN

TREATMENT & PLAN

for TDM1 for 1 year

PORT

continue zoladex

start AI and zometa /6 m after dental assessment

SIGNATURE

MEDICAL ONCOLOGY	MEDICAL ONCOLOGY د. خالد د. ربيع	RADIOLOGY	RADIOLOGY د. خالد د. ربيع
SURGERY	SURGERY د. خالد د. ربيع	PATHOLOGY	PATHOLOGY د. خالد د. ربيع
Psychiatric	Psychiatric د. خالد د. ربيع	Nutrition	Nutrition د. خالد د. ربيع

Nuclear Medicine Unit

وحدة الطب النووي

Dina Ramadan Farghaly

Date: 24/05/2024

Tc99m MDP SKELETAL SCINTIGRAPHY

History

- A 35-year-old female patient with history of breast cancer.

Technique

- Anterior and posterior whole body scans were acquired 2 hours post injection of 20 mCi of the tracer.

Findings

- Small focus of active tracer uptake is noted at distal shaft of left femur bone.
- Otherwise, the rest of the scanned skeleton is unremarkable.

IMPRESSION

- Abnormal equivocal osseous focus at distal left femoral shaft, warranting further clinical and regional radiological correlation.

Appreciated,

Dr. Hossam Sekkina, M.Sc.

Dr. Alaa Nagi, MD
Nuclear Medicine



25

Hotline

02 21 29 2000

فرع حاوران : 64 شارع عبد الرحمن تقاطع شارع عبد الله فوق بنك مصر فرع نادي الاسمنت
فرع فيصل : 434 شارع الملك فيصل (فوق مستشفى تيارك للأطفال) الجيزة
فرع الدقي : 92 شارع التحرير - برج ساريداز الطبي - الدور الثالث
برج شبرا : 128 شارع شبرا - أمام قسم الساحل - بجوار سنترال شبرا
وع أكتوبر : بنا صا بعد الحصة ما تمجد ما لزم فمق سبب ملكات ألدو حو د الحما لاني

Patient Name: Dina Ramadan Farghali Elewa	Date : 27/07/2025
Exam : CT CAP+C (CT Chest Abd. Pelvis)	Age : 36 Year(s)
Medical ID:	Pat. ID: 46355

POST CONTRAST MULTI-SLICE CT SCAN OF THE CHEST and ABDOMEN,

Reported case of breast cancer

I Chest:-

- Left breast mastectomy with clear operative bed
- No mediastinal or hilar enlarged L. Ns.
- Few millimetric pulmonary nodules for follow up.
- No evidence of pleural effusion, pleural thickening or masses seen.
- Average size cardiac size. No pericardial effusion detected.
- Normal appearance of the chest wall.

• **II Abdomen:**

- The liver is mild enlarged in size with homogenous CT texture. No gross focal lesions.
- Normal size & parenchymal texture of the spleen with no focal lesions seen.
- Normal size, parenchymal thickness & density of both kidneys with no stones or back-pressure changes.
- Normal appearance of the pancreas, and both suprarenals.

III.Scanned skeleton:

- No worrisome lytic or sclerotic bony lesions.

Opinion:

- No evidence of osseous ,pulmonary or hepatic metastatic deposits.

DR/Reham Khedr,,,MD

27/7/2025

Patient Name: Dina Ramadan Farghali Elewa	Date : 27/07/2025
Exam : CT CAP+C (CT Chest Abd. Pelvis)	Age : 36 Year(s)
Medical ID:	Pat. ID: 46355

Not Approved