



جوستاف روسي انترناشيونال - مصر (EPE) * طلب علاج أول مرة / متردد

إسم المريض رباعياً : اميره محمد عبد الباقي احمد

العنوان : //

الحي / المدينة : المطرية

المحافظة : القاهرة

تاريخ تسجيل الإستمارة : 07-10-2026

رقم البطاقة : 28509201405161 رقم التليفون : 01143452062

العمر (تاريخ الميلاد) : 20-09-1985 المهنة : بدون عمل

الإقرار

أقر انا الموقع أدناه انني لا اتمتع باي نظام علاج مثل :- التأمين الصحي-القوات المسلحة-الشرطة-الهيئات-المؤسسات او اي نظام يتعارض مع نظام العلاج علي نفقة الدولة- وسوف اتحمل كافة نفقات العلاج في حالة ثبوت غير ذلك

الإخصائي الاجتماعي : _____

المقرر بما فيه : _____

التوقيع : (_____)

التشخيص الإكلينيكي : سرطان بالثدي (مبادرة)

نتائج الأبحاث : (مرفق)

التشخيص النهائي : سرطان بالثدي (مبادرة)

قسم العلاج :
الأورام

خطة العلاج : أبحاث أورام رنين مغناطيسي علي المخ والحجاج بالصبغة [11112]

التعليق على التشخيص : _____

تقرير اللجنة الثلاثية المتخصصة

الاسم : د/محمد كيلاني : الوظيفة : _____ : التوقيع : _____

الاسم : د/ندى حسن : الوظيفة : _____ : التوقيع : _____

الاسم : د/نرمين رمضان : الوظيفة : _____ : التوقيع : _____

أطلعت اللجنة علي لائحة العلاج الخاصة بالمجالس وتلتزم جهة العلاج بلائحة المجالس الطبية. كما تقر اللجنة بأن البيانات المدونة فى هذا النموذج صحيحة.

تعتمد صحة البيانات المرفقة رئيس اللجنة ومدير المستشفى.

تتعهد المستشفى أن لا يتم تنفيذ القرار إلا بعد مراجعة الملف الطبي للمريض وإعادة مناظرة المريض بالمستشفى قبل الصرف.

أعضاء اللجنة

أ.د. / _____ أ.د. / _____ أ.د. / _____

قرار اللجنة

التشخيص النهائي : _____

خطة العلاج : _____

المستشفى : _____

قسم : _____

جهة العلاج : _____

نفقات : _____

ملاحظات : _____

ختم
شعار الجمهورية

مدير عام
مديرية الشؤون الصحية

رئيس
المجلس الطبي المتخصص

--

Name: اميره محمد عبد الباقي احمد National ID: 28509201405161	

---	---

تقرير طبي

السيد
تحية طبية وبعد,,

إيماء للطلب المقدم من	بشأن تقرير طبي للمريض
بقسم:	رقم طبي:

نتشرف بان نوضح فيما يلي تقريرنا عن حالته
--

تاريخ وساعة الدخول : -- --:-- yyyy-mm-dd	تاريخ وساعة الخروج : PM 01:17 05-07-2026
---	---

وبعد الكشف والفحوصات والمتابعة وجد انه
--

المریضة تعاني من ورم غير حميد بالثدى و تحتاج الي Contrast-enhanced MRI of the brain and orbits
--

التاريخ : 05-07-2026	الوقت : -- --:--
	الطبيب المعالج : د/شيماء لاشين

٢٠٢٣/٠٧ ٢٨٥٠٩٢٠١٤٠٥١٦١
 بدون عمل
 إتش
 مسلمة
 أحمد نبيل أحمد محمد إبراهيم
 مبروجة
 البطاقة سارية حتى ٢٠٢٣/٠٧/٢٤


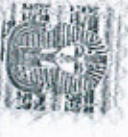

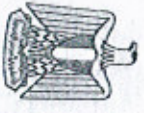

جمهورية مصر العربية
 بطاقة تحقيق الشخصية
 اميره
 محمد عبد الباقي احمد
 ١٥ مسكن الضباط
 المطرية - القاهرة
 ٢٨٥٠٩٢٠١٤٠٥١٦١
 KB8687774




١٠٠٠

اوصيت

مسلم ذري عظام

وفيرا

رئيس مفوضية على الملف



مبادرة رئيس الجمهورية
لدعم صحة المرأة المصرية

صحة
مصر

MDT FORM

1 ٤١٤
C.CI

Name	أحمد محمد السيد
Age	36 ys
MRN	
ID	
Co morbidity	no. 90. 12. 0171



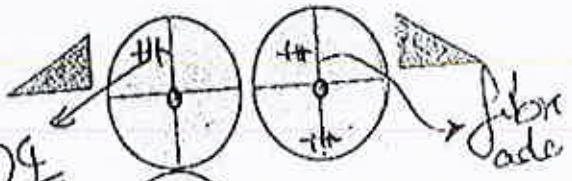

Post (fibr)
= No palpable n

(24/9/2021) Post ex. bx. Clinical Data

(outside)
Complex
of breast
ductal
hyperplasia

Bx: R	Rt breast lesion	SM: Suspicious upper central
infiltrating duct	Calcifications	Palpable. Solid mass
Grade: II		at 12 o'clock. 2x11 mm
Margin	Not assessed	
Metastasis		
CTs	HFLs	margin

COMMENT:	U/S	(BIRAD 4)
Hemogram	Rt breast	2 cm at 12 o'clock
(6/9/2021)	Lt breast	4 IQ → 3 cm
		(BIRAD 3) LIQ → 2.4 cm

MDT OUTCOME & PLAN

16/10/2021

After revising date → No axilla surgery
- Margin can't be assessed
For → MRI breast & Re MDT
- ER, PR, Her2, Ki67

SIGNATURE			
MEDICAL ONCOLOGY	SURGERY	RADIOLOGY	PATHOLOGY

أحمد محمد السيد
16/10/2021

16/10/2021



Patient Name: Amira Mohamed Abd Al Baky Ahmed	Date : 20/02/2025
Exam : C.T.BRAIN	Age : 39 Year(s)
Medical ID: 4153/2021	Pat. ID: 12664

NON-CONTRAST MULTI-SLICE CT SCAN OF THE BRAIN: -

- ❖ Reviewed previous MRI.
- ❖ Reported case of metastatic breast cancer.

Findings:

- quadrigeminal cistern shows cystic lesion which exerts slight compression over the superior aspect of the cerebellum while there is no significant compression on the aqueduct and no hydrocephalus. It measures 41x20x17 mm in AP, TS, CC along its axial dimensions, respectively.
- Preserved normal gray-white matter interface.
- No extra-axial or intra-cerebral areas of fresh blood densities.
- Normal size and configuration of the ventricular system.
- No midline shift.
- Unremarkable posterior fossa structures.
- no fracture lines seen.
- Right maxillary and ethmoidal sinusitis are noted.

OPINION:

- Cystic lesion located at quadrigeminal cistern as described most likely arachnoid cyst.



Patient Name: Amira Mohamed Abd Al Baky Ahmed	Date : 20/02/2025
Exam : C.T.BRAIN	Age : 39 Year(s)
Medical ID: 4153/2021	Pat. ID: 12664

Dr. Shima Hussien Ali

Dr. Mohamed Mohsen, M.D.