



جوستاف روسي انترناشيونال - مصر (EPE) * طلب علاج أول مرة / متكرر

إسم المريض ربيعاً : فاطمه عبدالله محمد مقرب

المحافظة : الجيزة الحي / المدينة : الواحات البحرية العنوان : 0

رقم البطاقة : 28005202100268 رقم التليفون : 01220107960 تاريخ تسجيل الإستمارة : 07-10-2026

العمر (تاريخ الميلاد) : 20-05-1980 المهنة : ربه منزل

الإقرار

أقر أنا الموقع أدناه أنني لا اتمتع بأي نظام علاج مثل:- التأمين الصحي-القوات المسلحة-الشرطة-الهيئات-المؤسسات أو أي نظام يتعارض مع نظام العلاج علي نفقة الدولة- وسوف اتحمل كافة نفقات العلاج في حالة ثبوت غير ذلك

الإحصائي الاجتماعي
التوقيع: (-----)

المقر بما فيه
التوقيع: (-----)

التشخيص الإكلينيكي : سرطان بالخلايا البلازميه

نتائج الأبحاث : (مرفق)

التشخيص النهائي : سرطان بالخلايا البلازميه

خطة العلاج : أورام كيماوي العلاج بعقار (Lenalidomide 5mg) [14320] قسم العلاج : الاورام

التعليق على التشخيص : -----

تقرير اللجنة الثلاثية المتخصصة

الاسم: د/محمد كيلاني	الوظيفة: -----	التوقيع: -----
الاسم: د/ندى حسن	الوظيفة: -----	التوقيع: -----
الاسم: د/نرمين رمضان	الوظيفة: -----	التوقيع: -----

أطلعت اللجنة علي لائحة العلاج الخاصة بالمجالس وتلتزم جهة العلاج بلائحة المجالس الطبية. كما تقرر اللجنة بأن البيانات المدونة في هذا النموذج صحيحة.

تعهد المستشفى أن لا يتم تنفيذ القرار إلا بعد مراجعة الملف الطبي للمريض وإعادة مناظرة المريض بالمستشفى قبل الصرف.

أعضاء اللجنة

د. / ----- د. / ----- د. / -----

قرار اللجنة

التشخيص النهائي : -----
خطة العلاج : -----
المستشفى : -----
جهة العلاج : -----
ملاحظات : -----

ختم
شعار الجمهورية

مدير عام
مديرية الشؤون الصحية

رئيس
المجلس الطبي المتخصص

--

Name: فاطمة عبدالله محمد مقرب National ID: 28005202100268	

--	---

تقرير طبي

السيد
تحية طبية وبعد,,

إيماء للطلب المقدم من	بشأن تقرير طبي للمريض
بقسم:	رقم طبي:

نتشرف بأن نوضح فيما يلي تقريراً عن حالته
--

تاريخ وساعة الدخول : -- --:-- yyyy-mm-dd	تاريخ وساعة الخروج : PM 01:17 05-07-2026
---	---

وبعد الكشف والفحوصات والمتابعة وجد أنه
--

A patient of plasma cell cancer for Post-transplant lenalidomide
--

التاريخ : 05-07-2026	الوقت : -- --:--
	الطبيب المعالج : د/شيماء لاشين



Pat.Name: Fatma Abd Allah Mohamed
Mokarab

Pat.ID: 10171810

Date: 20/12/2025

Pat. Age 45 Y(s)

Ref.Prof.Doc: Gistave Rosy

18 F-FDG PET/CT examination

Clinical history: Follow-up of a patient with history of Multiple Myeloma received treatment.

Dose: Calculated according to patient's body weight.

Procedure:

- Prior to administration of the radiotracer, blood glucose level was 89 mg/dl.
- CT images for attenuation and localization followed by PET images from the skull vertex to mid-thigh were obtained.
- Hepatic SUVmax reference~5.2.
- Reviewing the reported findings in previous PET-CT study dated 19/10/2023.

Findings:

Musculoskeletal system:



- **Further metabolic regressive course** regarding the previously noted widespread lytic/permeative lesions seen involving the axial and appendicular skeleton, the previously reported left humeral head lesion showing current low grade activity with SUVmax~1.8 compared to SUVmax~8.1 in prior study, while the highest activity is seen at DV12 with SUVmax~3.8.
- **Currently noted** patchy diffuse FDG uptake within the skeleton suggestive of hyperactive bone marrow, for clinical and laboratory correlation.
- Diffuse osteopenic heterogeneous texture of the examined bones.
- C6 vertebral hemangioma.

The rest of the body:

Head and Neck region:

- **Currently noted** increased FDG uptake by posterior nasopharyngeal wall thickening, achieving SUVmax~14.75, likely inflammatory for clinical

الفرع الرئيسي: برج بلازا الطبي - الدور الأول - أعلى سوپر ماركت أولاد رجب بجوار برج الأطباء - أول كوبري فيصل
الشروق: فيصل ٦ أكتوبر الهرم المنيل المهندسين الخصوص



- Still noted prominent FDG-avid bilateral sub-mandibular LNs, current SUVmax~5.2 over a 0.9 cm left-sided LN (compared to SUVmax~7.7 and measured 1.2 cm), likely reactive.
- Non FDG avid thyroid nodules.
- Normal physiological uptake within the brain with no focal lesions.
- **Lungs:**
 - No FDG avid pulmonary nodules.
 - The previously described FDG-avid pulmonary sub-pleural reticulo-nodular opacities are currently not appreciated.
- **Mediastinum:**
 - The previously described few prominent FDG-avid right axillary lymph nodes are currently indistinct.
 - Non FDG-avid subcentimetric bilateral axillary lymph nodes, likely non specific.
 - No FDG avid mediastinal lymph nodes.
 - Average size heart with normal myocardial increased FDG activity.
 - Normal appearance of trachea-bronchial tree as well as the esophagus.
- **Abdomen and pelvis:**
 - Average sized liver and spleen with no focal FDG-avid lesions.
 - Normal adrenals, pancreas, kidneys.
 - No FDG avid abdominal or pelvic lymph nodes.
 - No FDG avid bowel masses.
 - The previously described FDG uptake within the uterine cavity is currently not appreciated.



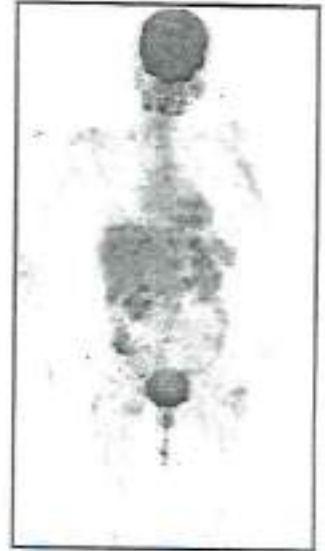

OPINION:

****Follow-up study for a case of Multiple Myeloma showing:**

- Further metabolic regressive course of the previously described widespread osseous lesions, currently demonstrating low grade metabolic activity; as described.
- No other significant metabolically active "extra-skeletal" lesions detected.

Radiologist

Dr. Dalia Ibrahim, MD

أستاذة الأشعة

الفرع الرابع - أعلى سوهر ماركت أولاد رجب بجوار برج الأحياء - أبو عبيد

الفرع الخامس - أبو عبيد

المهندس

المهندس

المهندس

Nuclear Medicine physicians

Dr. Osama Elmagdy, MSc

أستاذة الأشعة

الفرع الرابع - أعلى سوهر ماركت أولاد رجب بجوار برج الأحياء - أبو عبيد

Email: alshrooukscan@yahoo.com

Website: alshrooukscan.com

Sex F

Name _____

Fatma Abdullah Mohamed

Sample date : 19/10/2025

Referred by :

Serum Immunofixation Capillary Electrophoresis



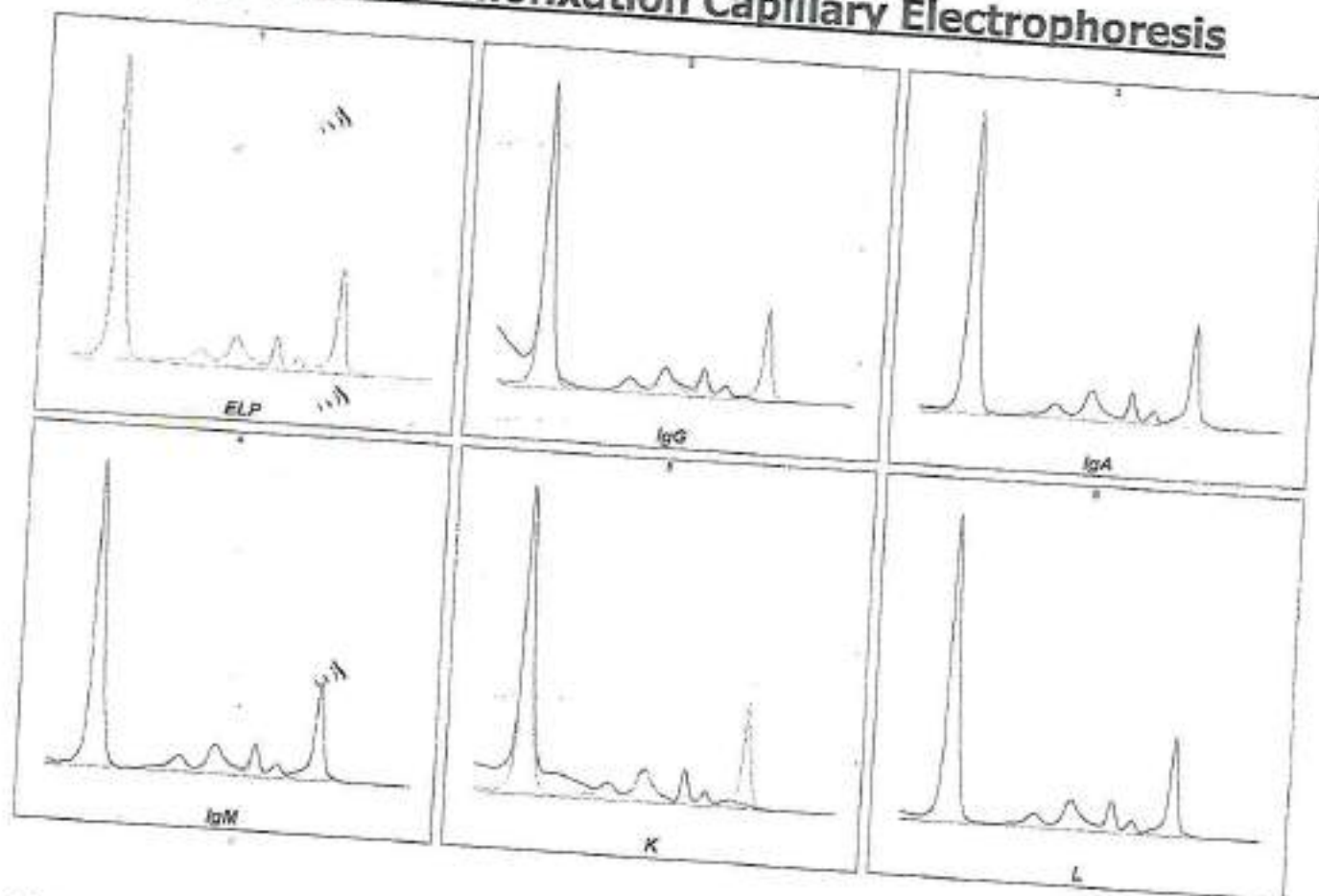

Comments :

Serum immunofixation is showing :

- IgG Kappa ,

Signature :

و. د. محمد صالح

Sex : F

Name : Fatma Abdullah Mohamed

Sample date : 19/10/2025

Referred by :

Serum protein Capillary Electrophoresis



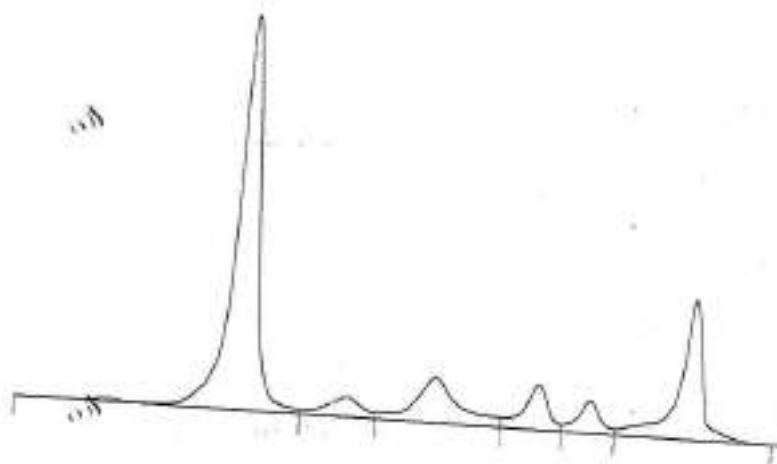

Fractions	%		Ref. %	Conc.	Ref. Conc.
Albumin	53.4	<	55.8 - 66.1	3.4	3.5 - 5.5
Alpha 1	4.3		2.9 - 4.9	0.3	0.1 - 0.3
Alpha 2	12.0	>	7.1 - 11.8	0.8	0.6 - 1.0
Beta 1	6.4		4.7 - 7.2	0.4	0.4 - 0.9
Beta 2	4.3		3.2 - 6.5	0.3	0.2 - 0.4
Gamma	19.6	>	11.1 - 18.8	1.2	0.7 - 1.5

T. P.: 6.3 g/dL

Comments :

Serum protein electrophoresis is showing :

- mild hypoalbuminemia with small M band in the Gamma region.

Signature

Curves.

٧١٤٨٤٠/٤٢:٢

३४३४४४४/३:३

المركز الرئيسي : برج أولاد رجب - أول فيصل - بجوار برج الأطباء

Website:

atient Name	: الأستاذة / فاطمة عبدالله محمد مقرب	Request No.	: 13007625
atient No.	: 316-2023	Request Date	: 20/10/2025
th No.	:	Verification Date	: 27/10/2025
ex	: Female	Financial Category	: حومئلف رومئى - نفقة الدولة
ge	: 45 Y	Department	: Out Patient
eferring Doc	:	Registered by	: Eman Hamdi

Bone Marrow Report

BMB (Bone Marrow Biopsy) Report

Clinical data:
Multiple myeloma follow up
HMA comment:
Normocellular for age, Normal hematopoiesis, Plasma cells 2%.
Gross examination:
BMB core from R/PSIS, 3 cm, unilateral,
Technique: Sections were prepared from paraffin block, processed in Bench Mark ultra machine (Ventara), and stained with rabbit monoclonal antibodies using ultra view HRP DAB as chromogen and hematoxylin as counter stain.
Microscopic examination:
Adequacy: Adequate >7 intertrabecular spaces, partially crushed
Cellularity: Normocellular for age (50%) cells: fat spaces.
Hematopoiesis: Normally represented with normal granulopoiesis in count and maturation, erythroid hyperplais with erythroid nests, normal megakariopoiesis in count, maturation and topography.
W/E ratio: Normal
Fibrosis: MF grade 0/III
Abnormal Infiltration: Few interstitial and small focal plasma cells
IHC:
Diagnosis and Conclusion:
Referred patient as M.M follow up, normocellular marrow for age, showing few interstitial and focal plasma cells.
Recommendations: Correlation with CD138 by IHC, protien electrophoresis, immunofixation, free light chain assay.
Signature:

Dr.Hend Abd Elhady, M.D
Ass. Prof. of Hematopathology, NCI

Verified by :

بندر

Patient Name : الأستاذة / فاطمة عبدالله محمد مقرب	Request No. : 13007626
Patient No. : 316-2023	Request Date : 20/10/2025
Path No. :	Verification Date : 21/10/2025
Sex : Female	Financial Category : جوستاف رومسي - نفقة الدولة
Age : 45 Y	Department : Out Patient
Referring Doc :	Registered by : Eman Hamdi

Bone Marrow Report

Bone Marrow Aspiration Report

BMA differential count:

Normoblast : 38
Blast : 0
Promyelocyte : 8
Meylocyte : 8
Juvenile : 2
Staff : 6
Segmented : 9
Lymphocytes : 25
Monocytes : 0
Eosinophils : 2
Basophils : 0
Plasma Cells : 2

PB Comment: normal TLC, anemia, normal platelets.

BMA Comment:

Normocellular marrow for age

Normoblastic reaction, normal granulopoiesis in count and maturation and normal thrombopoiesis.

Normal plasma cells.

Normal lymphocytes.

Abnormal infiltration:

Conclusion:

Referred patient as M.M follow up, normocellular marrow for age, no abnormal increase in plasma cells in the provided sample.

Recommendations: Correlation with BMB, marker study, SPEP and IF.

Signature:

Dr.Hend Abd Elhady, M.D
Ass. Prof. of Hematopathology, NCI
Cairo University

Verified by :

Printing Date : 16/11/2025 09:16:34

Page 1 of 2

Printing By : Dr.Asmaa Hamed

القوة رقم (10) - شارع النيل - الدور الثاني - مبنى (10) - 10000 - القاهرة - مصر
Room No. 10 - 2nd Floor - Building No. 10 - Nile Corniche - 10000 - Cairo, Egypt

بندل



Patient Name	: الأستاذ / فاطمة عبدالله محمد مفرح	Request No.	: 13006083
Patient No.	: 28005202100268	Request Date	: 11/11/2024
Path No.	: 4379/24	Verification Date	: 30/11/2024
Sex	: Female	Financial Category	: أورام دار السلام - نفقة الدولة
Age	: 44 Y	Department	: Out Patient
Referring Doc :		Registered by	: .marwa mohamed youss

Pathology Report

not in complete remission.

Signature
Prof. Dr. Gamal Abdelatty.
Dr. Marwa Mahmoud.

Verified by :
Dr.Duaa Mohamed

Printing Date : 30/11/2024 14:09:00

Page 2 of 2

Printing By : .marwa mohamed youss



غرفة رقم (4) - الدور الأول - مبنى رقم (987) - كورنيش النيل - مصر القديمة - القاهرة - مصر
Room No. (4) - First Floor-Building No. 987- Nile Corniche - Misr El Qadema - Cairo, Egypt



بئر

Patient Name	: الأستاذة / فاطمة عبدالله محمد مقرب	Request No.	: 13006083
Patient No.	: 28005202100268	Request Date	: 11/11/2024
Path No.	: 4379/24	Verification Date	: 30/11/2024
Sex	: Female	Financial Category	: اورام دار السلام - نفقة الدولة
Age	: 44 Y	Department	: Out Patient
Referreing Doc :		Registered by	: .marwa mohamed youss

Pathology Report

not in complete remission.

Signature
Prof. Dr. Gamal Abdelatty.
Dr. Marwa Mahmoud.

Verified by :
Dr.Duaa Mohamed



USI:AVE
CUS:BY
Patient Name : الأستاذ / فاطمة عبدالله محمد مقرب
Patient No. : 316-2023
Path No. :
Sex : Female
Age : 45 Y
Referring Doc :

Request No. : 13007625
Request Date : 20/10/2025
Verification Date : 27/10/2025
Financial Category : جوسلاروني - نفقة الدولة
Department : Out Patient
Registered by : Eman Hamdi

Bone Marrow Report

BMB (Bone Marrow Biopsy) Report

Clinical data:

Multiple myeloma follow up

BMA comment:

Normocellular for age, Normal hematopoiesis, Plasma cells 2%.

Gross examination:

BMB core from R/PSIS, 3 cm, unilateral,

Technique: Sections were prepared from paraffin block, processed in Bench Mark ultra machine (Ventara), and stained with rabbit monoclonal antibodies using ultra view HRP DAB as chromogen and hematoxylin as counter stain.

Microscopic examination:

Adequacy: Adequate >7 intertrabecular spaces, partially crushed

Cellularity: Normocellular for age (50%) cells: fat spaces.

Hematopoiesis: Normally represented with normal granulopoiesis in count and maturation, erythroid hyperplasia with erythroid nests, normal megakariopoiesis in count, maturation and topography.

M/E ratio: Normal

Fibrosis: MF grade 0/III

Abnormal Infiltration: Few Interstitial and small focal plasma cells

IHC:

Diagnosis and Conclusion:

Referred patient as M.M follow up, normocellular marrow for age, showing few interstitial and focal plasma cells.

Recommendations: Correlation with CD138 by IHC, protein electrophoresis, immunofixation, free light chain assay.

Signature:

Dr.Hend Abd Elhady, M.D
Ass. Prof. of Hematopathology, NCI

Verified by :

بذل

Patient Name : الأستاذ / فاطمة عبدالله محمد مقرب

Patient No. : 316-2023

Path No. :

Sex : Female

Age : 45 Y

Referring Doc :

Request No. : 13007626

Request Date : 20/10/2025

Verification Date : 21/10/2025

Financial Category : جوستاف روسي - ثقافة الدولة

Department : Out Patient

Registered by : Eman Hamdi

Bone Marrow Report

Bone Marrow Aspiration Report

BMA differential count:

Normoblast : 38

Blast : 0

Promyelocyte : 8

Meyiocyte : 8

Juvenile : 2

Staff : 6

Segmented : 9

Lymphocytes : 25

Monocytes : 0

Eosinophils : 2

Basophils : 0

Plasma Cells : 2

PB Comment: normal TLC, anemia, normal platelets.

BMA Comment:

Normocellular marrow for age

Normoblastic reaction, normal granulopoiesis in count and maturation and normal thrombopoiesis.

Normal plasma cells.

Normal lymphocytes.

Abnormal Infiltration:

Conclusion:

Referred patient as M.M follow up, normocellular marrow for age, no abnormal increase in plasma cells in the provided sample.

Recommendations: Correlation with BMB, marker study, SPEP and IF.

Signature:

Dr.Hend Abd Elhady, M.D
Ass. Prof. of Hematopathology, NCI
Cairo University

Verified by :

Printing Date : 16/11/2025 09:16:34

Page 1 of 2

Printing By : Dr.Asmaa Hamed

الهيئة العامة للغذاء والدواء - القاهرة
House No. 141 - Phase 1 - Building No. 5075 - Nile - Giza - Cairo - Egypt

بندل

Patient Name	: الأستاذة / فاطمة عبدالله محمد مقرب	Request No.	: 13003981
Patient No.	: 28005202100268	Request Date	: 09/12/2024
Path No.	: 4935/24	Verification Date	: 29/12/2024
Sex	: Female	Financial Category	: نفقة التولية - اورام دار السلام
Age	: 44 Y	Department	: Out Patient
Referring Doc :		Registered by	: .marwa mohamed youss

Pathology Report

Clinical Data: Multiple myeloma.
Nature of the specimen: BMB

Gross Examination:

One bony brownish core measured up to 1 cm. Totally submitted.

Microscopic examination:

- Adequacy: yes
- Cellularity: High normocellular
- Myeloid/erythroid ratio: mild increase
- Atypical cells Infiltration: Pending
- Fibrosis: No

Diagnosis:

BMB: High normocellular marrow.

Case for Immunophenotyping (CD138 , CD79a)

Prof. Gamal Abdelaty

Dr. Marwa Mahmoud

Verified by :

Dr.Marwa mahmoud

Printing Date : 29/12/2024 10:15:35

Page 1 of 1

Printing By : Mrs.Mayada Hegazy

غرفة رقم (4) - الدور الأول - مبنى رقم (987) - كورنيش النيل - مصر القديمة - القاهرة - مصر
Room No. (4) - First Floor-Building No. 987- Nile Corniche - Misr El Qadema - Cairo, Egypt





جمهورية مصر العربية
بطاقة تحقيق الشخصية

فاطمة
عبدالله محمد مقرب
قرية منفيشيه
الواحات البحرية - الجيزة

٢٨٠٥٢٠٢١٠٠٢٦٨

LK0677890



٢٠٢٥/٠٩ ٢٨٠٥٢٠٢١٠٠٢٦٨
يونس عسل

التي مسلمة
عسر طارق كامل مقرب
البطاقة سارية حتى ٢٠٣٢/٠٩/٢٨



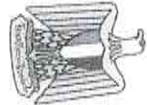

١



