

إسم المريض ربيعاً : ندى صلاح سالم محمد
المحافظة : الجيزة الحي / المدينة : العجوزة
رقم البطاقة : 29205192101808 رقم التليفون : 01155569178
العمر(تاريخ الميلاد) : 19-05-1992 المهنة : ربه منزل

أقر انا الموقع أدناه انني لا اتمتع باي نظام علاج مثل:- التأمين الصحي-القوات المسلحة-الشرطة-
الهيئات-المؤسسات او اي نظام يتعارض مع نظام العلاج علي نفقة الدولة- وسوف اتحمل كافة
نفقات العلاج في حالة ثبوت غير ذلك
الإخصائي الاجتماعي
التوقيع: (-----)

التعليق على التشخيص : -----

أطلعت اللجنة علي لائحة العلاج الخاصة بالمجالس وتلتزم جهة العلاج بلائحة المجالس الطبية. كما تقر اللجنة بأن البيانات المدونة في هذا النموذج صحيحة.

تتعهد المستشفى أن لا يتم تنفيذ القرار إلا بعد مراجعة الملف الطبي للمريض وإعادة مناظرة المريض بالمستشفى قبل الصرف.

----- / د ----- / د ----- / د. | ----- / د. |

التشخيص النهائي : _____
 خطة العلاج : _____
 المستشفى : _____
 قسم : _____
 جهة العلاج : _____
 ملاحظات : _____
 نفقات : _____

رئيس
المجلس الطبي المتخصص

--

Name: ندى صلاح سالم محمد National ID: 29205192101808	

---	---

تقرير طبي

السيد
تحية طبية وبعد,,

إيماء للطلب المقدم من	بشأن تقرير طبي للمريض
بقسم:	رقم طبي:

نتشرف بأن نوضح فيما يلي تقريراً عن حالته
--

تاريخ وساعة الدخول : -- --:-- yyyy-mm-dd	تاريخ وساعة الخروج : PM 01:17 05-07-2026
---	---

وبعد الكشف والفحوصات والمتابعة وجد أنه
--

المریضة تعاني من ورم غير حميد بالثدي و تحتاج الي Supportive and palliative Treatment
--

التاريخ : 05-07-2026	الوقت : -- --:--
	الطبيب المعالج : د/شيماء لاشين

جمهورية مصر العربية
بطاقة تحقيق الشخصية

نذى
صلاح سالم محمد
١١ ش العرب ش الغريب مبيت عقب
العجوزة - الجيزة

٢٩٢٠٥١٩٢١٠١٨٠٨

LN8684208

٢٠٢٥/١٢ ٢٩٢٠٥١٩٢١٠١٨٠٨

بدون عمل

أنثى
مسلمة
متزوجة
شعبان حسين كامل رزق

البطاقة سارية حتى ٢٠٢٧/١٢/٢٠

١

Patient Name : الأستاذة / ندى صلاح سالم محمد	Request No. : 132676
Patient No. : 29205192101808	Request Date : 07/09/2021
Path No. : 2007	Verification Date : 13/09/2021
Sex : Female	Financial Category : نفقة الدولة - اورام دار السلام
Age : 29 Y	Department : Out Patient
Referring Doc :	

Pathology Report

Clinical Data:
Right breast mass

Nature of the specimen:
Right breast WLE and axillary clearance

Gross Examination:

Four specimens were received:

- 1- Right breast WLE specimen measured 7x4x2cm, civering skin 3x0.8cm. Cut section revealed an ill-defined greyish white firm mass 1.8x1.5x1cm, least margin 0.9cm (deep margin)
- 2- Extra deep margin specimen: Fibrofatty tissue piece 4x2x2cm
- 3- Axillary clearance: A fibrofatty tissue piece 7x3cm, entangling 14 lymph nodes, up to 1.5cm
- 4- Another fibrofatty tissue piece 2x2cm entangling 4 lymph nodes, up to 1cm

Microscopic examination:

- Histological type: Invasive duct carcinoma
- Grade II
- Ductal carcinoma in situ: Solid DCIS components
- Lymph node involvement: Free all lymph nodes (0/18)
- Free all margins, including extra margin
- Frozen section: All margins are free except suspicious deep margin. Extra deep margin is free

Diagnosis:

Right breast mass; WLE and axillary clearance:
Invasive duct carcinoma grade II, with solid DCIS components
Pathological partial response
Free all lymph nodes (0/18)
All margins are free, including extra deep margin

Printing Date : 20/09/2021 11:00:57

Page 1 of 2

Printing By : hermal

Patient Name	: الأستاذ / ندى صلاح سالم محمد	Request No.	: 132676
Patient No.	: 29205192101808	Request Date	: 07/09/2021
Path No.	: 2007	Verification Date	: 13/09/2021
Sex	: Female	Financial Category	: نفقة الدولة - اورام دار السلام
Age	: 29 Y	Department	: Out Patient
Referring Doc :			

Pathology Report

Stage: ypT1c, ypN0,ypMx

Prof. Dr. Gamal Abd-El Aty
Dr. Abdulrahman Ibrahim

Name : NADA SALAH SALEM

Branch : Portable

Ref.Physician Prof : BRAIN+C

Date : 02-03-2026 02:42

Medical No. : GRI-2920519210808

Ins.Company :

MR EXAMINATION OF THE BRAIN

TECHNIQUE:

Axial T1, T2, FLAIR, diffusion & ADC WIs

Coronal T2 WIs

Sagittal T1 WIs

Post contrast T1 WIs

FINDINGS:

- Normal size and configuration of the ventricular system.
- No midline shift or deformity.
- No evidence of cerebral, cerebellar or brain stem areas of abnormal signal.
- Normal cortical sulci and extra axial CSF spaces.
- No evidence of extra axial collections.
- No cerebello pontine angle masses.
- No evidence of posterior fossa abnormalities.
- Intact cervico medullary junction.



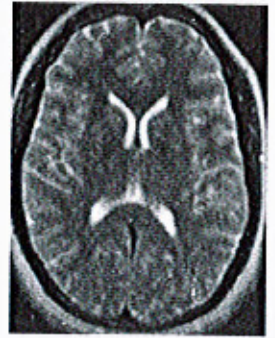

OPINION:

Normal MRI of the brain.

*Much Obliged;
Dr.Marwa Elgawish, MSc, FEBR*

Name : NADA SALAH SALEM

Date : 01-03-2026 03:49

Branch : Portable

Medical No. : GRI-010326034305PM

Ref.Physician Prof :

Ins.Company :

BILATERAL MAMMOGRAM AND BREAST ULTRASONOGRAPHY REVEALED:

Indication: Follow up after right breast conservative surgery.

- Breast density: Scattered densities of glandular tissue ... *Matching ACR B.*
- No detected suspicious mass density, architectural distortion or pathological micro-calcification on **both sides.**
- Normal skin and nipple on the left breast.

By complementary bilateral breast ultrasound:

- Homogenous (predominantly fatty) parenchymal echo-texture of both breasts.
- Clear right operative bed .No detected tumor residue or recurrence.
- No detected suspicious solid or cystic masses.
- No detected dilated retro-areolar ducts.
- Normal skin and nipple on the left side.
- No detected significant axillary lymph nodes.

CONCLUSION:

- *Post conservative surgery changes of the right breast (BIRADS 2 Category).*
- *Normal left breast (BIRADS 1 Category).*

MUCHBLIGED

DR/MARWA HAASAN .msc