



جوستاف روسي انترناشيونال - مصر (EPE) * طلب علاج أول مرة / متردد

إسم المريض ربيعاً : إيمان عبدالحميد سيد محمد

العنوان : ..

الحى / المدينة : الازهر

المحافظة : القاهرة

تاريخ تسجيل الإستمارة : 09-10-2026

رقم البطاقة : 28003092103042 رقم التليفون : 01100989861

العمر (تاريخ الميلاد) : 09-03-1980 المهنة : بدون عمل

الإقرار

أقر أنا الموقع أدناه أنني لا اتمتع بأي نظام علاج مثل :- التأمين الصحي-القوات المسلحة-الشرطة-الهيئات-المؤسسات أو أي نظام يتعارض مع نظام العلاج علي نفقة الدولة- وسوف اتحمل كافة نفقات العلاج في حالة ثبوت غير ذلك

الإخصائي الاجتماعي (.....) التوقيع: (.....)

المقرر بما فيه (.....) التوقيع: (.....)

التشخيص الإكلينيكي : سرطان بالثدي (مبادرة)

نتائج الأبحاث : (مرفق)

التشخيص النهائي : سرطان بالثدي (مبادرة)

خطة العلاج : أبحاث أورام مزيد من الأبحاث و الاشعات [7954] قسم العلاج : الاورام

التعليق على التشخيص :

تقرير اللجنة الثلاثية المتخصصة

الاسم : د/محمد كيلاني الوظيفة : التوقيع :
الاسم : د/ندى حسن الوظيفة : التوقيع :
الاسم : د/نرمين رمضان الوظيفة : التوقيع :

أطلعت اللجنة علي لائحة العلاج الخاصة بالمجالس وتلتزم جهة العلاج بلائحة المجالس الطبية. كما تقرر اللجنة بأن البيانات المدونة في هذا النموذج صحيحة.

تعتمد صحة البيانات المرفقة رئيس اللجنة ومدير المستشفى.

تعهد المستشفى أن لا يتم تنفيذ القرار إلا بعد مراجعة الملف الطبي للمريض وإعادة مناظرة المريض بالمستشفى قبل الصرف.

أعضاء اللجنة

..... د/..... د/..... د/..... د/.....

قرار اللجنة

التشخيص النهائي :
خطة العلاج :
المستشفى : قسم :
جهة العلاج : نفقات :
ملاحظات :

ختم
شعار الجمهورية

مدير عام
مديرية الشؤون الصحية

رئيس
المجلس الطبي المتخصص

--

Name: إيمان عبد الحميد سيد محمد National ID: 28003092103042	

--	---

تقرير طبي

السيد
تحية طبية وبعد,,

إيماء للطلب المقدم من	بشأن تقرير طبي للمريض
بقسم:	رقم طبي:

نتشرف بأن نوضح فيما يلي تقريراً عن حالته
--

تاريخ وساعة الدخول : -- --:-- yyyy-mm-dd	تاريخ وساعة الخروج : PM 01:17 05-07-2026
---	---

وبعد الكشف والفحوصات والمتابعة وجد أنه
--

المریضة تعاني من ورم غير حميد بالثدي و تحتاج الي Further investigations and imaging

التاريخ : 05-07-2026	الوقت : -- --:--
	الطبيب المعالج : د/شيماء لاشين



٢٠٢٤/٠٧ ٢٨٠٠٣٠٩٢١٠٣٠٤٢
بون عمل

متروجة
مستلمة
إلى
محمد حنين عبداللطيف حنين
البطاقة سارية حتى ٢٠٣١/٠٧/١٢



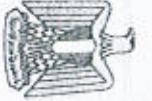

جمهورية دولة فلسطين
مملكة حرة

بونان
عبدالحميد السيد محمد
أش محمد المنذر أوى ش ناهيا
بولاق الكورور - الجيزة

٢٨٠٠٣٠٩٢١٠٣٠٤٢

K90222602

١١٠٩٨٩٧٦١

05/04/2026

MDT FORM

Name: ايمان عبدالحمد السيد محمد	MRN: 9672
Age: 46 Y	ID: 28003092103042
Menopausal Status: peri	Phone: 01100989861
NRS SCORE:	Marital Status: MARRIED
BMI:	Family History: -VE
CO Morbidity: m:free on s.c CONTRACEPTION PT ADV	Reason Of MDT: RE-MDT

Clinical Data:

BX: IDC 3 WITH MINIMAL INTERMEDIATE C
ER 6/8 **PR** 0/8 **HER** 0 **KI67** 80

Sonomammography:

ACR C
 LEFT BREAST MASS AT 4 OCLOCK MEASURING 4*3 CM
 NON SPECIFIC ALN
 CSM:
 LEFT LOQ DEEPLY SEATED MARGINALLY MILD
 HETEROGENOUS ENHANCING WITH NON-

Mets Workup:

CT CAP: RT MILDLY HYDROSALPINX VS PELVIC FREE
 FLUID COLLECTION

History:

TVUS: INTRAMURAL LOWER POST. UTERINE
 SEGMENT GIBROID
 DIFFUSE MURAL THICKENING OF POSTERIOR

Recommendations:

FOR POSSIBILITY OF NACT TO DOWN STAGE
 FOLLOWED BY LEFT BCS +SLNB +/- LICAP

MDT Outcome & Plan

FOR NACT(4 X AC ,12 WKS TAXOL) FOLLOWED BY
 LEFT BCS +SLNB +/- LICAP



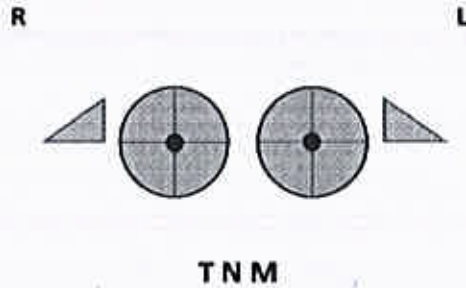

SIGNATURE

MEDICAL ONCOLOGY	SURGERY	RADIOLOGY	PATHOLOGY	Nutrition	Psychiatric
د/ نرمن مصطفى	د/ محمد الشراوي				

Name: MR. :	إيمان عبدالحميد السيد محمد 9672	
Detailed Medical Report		
		السيد
تحتية طبية وبعد,,		
	بشأن تقرير طبي للمريض	
	رقم طبي:	
بقسم:		
ننشرف بأن نوضح فيما يلي تقريراً عن حالته		
	تاريخ وساعة الخروج :	
تاريخ وساعة الدخول :		
وبعد الكشف والفحوصات والمتابعة وجد انه		
LEFT BREAST MASS AT 4 O'CLOCK MEASURING 4*3 CM NON SPECIFIC ALN UNIFOCAL PATHOLOGICAL MASS CT CAP: RT MILDLY HYDROSALPINX VS PELVIC FREE FLUID COLLECTION TVUS: INTRAMURAL LOWER POST. UTERINE SEGMENT GIBROID DIFFUSE MURAL THICKENING OF POSTERIOR UTERINE WALL ADENOMYOSIS CT3 N0 M0, ER 6/8 PR 0/8 HER2 0 Ki67 80%, MDT >> FOR NACT(4 X AC ,12 WKS TAXOL) FOLLOWED BY LEFT BCS +SLNB +/- LICAP clipping + echo + labs ordered, pending chemo approval WT 57 HT 158 SA FOR C1 AC ECHO EF 62% (not dated but pt says it was around 10 days ago) LABS DONE clinical pharmacy note : for c2 AC Adria 65 mg .endoxan 948 mg for c3 AC Adria 65 mg .endoxan 948 mg MASS MEASURES ABOUT 2.5 X 3 CM LAB ACCEPTED premenop lerft breast cancer ct3 no mo by cts idc 2 er6/8 pr0/8 her2-ve ki 80% tvus intramural fubroid adenomyosis on exam left loq mass 3x4 for w1 taxol 125 mg w2 w3 ph wt 56 ht 158 sa 1.56 Pharmacy Visit For W2 Taxol 125 mg Labs 27/8 ... accepted Pharmacy Visit For W3 Taxol 125 mg Labs 27/8 ... accepted The patient has completed 3 weeks of Taxol.		
تحريرا في ,		
	الوقت :	
هنا اسامه عبد الرحيم عبد البر		التاريخ :
هذا اسامه عبد الرحيم عبد البر		الطبيب المعالج :
يعتمد ,		

Patient Name	: الأستاذة / إيمان عبد الحميد السيد	Request No.	: 13005430
Patient No.	: 28003092103042	Request Date	: 12/03/2026
Path No.	: 693/26	Verification Date	: 17/03/2026
Sex	: Female	Financial Category	: جوستاف روسي - مبادره
Age	: 46 Y	Department	: Out Patient
Referring Doc :		Registered by	: .marwa mohamed youss

Pathology Report

Clinical Data: Left breast 4 O'clock mass.

Nature of Specimen: Tru-cut biopsy, collected on 12/3/2026, at 1:30 pm, Cold ischemia time: 10 seconds.

Gross Examination:

- Two fragmented grey white tissue cores, ranging in size between 0.2 cm & 1.5 cm long, totally submitted.

Microscopic Examination:

- * Histological type: Invasive duct carcinoma.
- * Grade 3 (differentiation 3, nuclear pleomorphism 3, mitosis 2).
- * Ductal carcinoma in situ: Minimal intermediate grade ductal carcinoma in situ (Solid pattern).
- * Perineural invasion: Absent.
- * Angioinvasion: Present.
- * Necrosis: Focal.
- * Microcalcification : Absent

Diagnosis:

Left breast mass, Tru-cut biopsy:

- Invasive duct carcinoma, Grade 3, with minimal intermediate grade ductal carcinoma in situ (Solid pattern).
- For further IHC (ER, PR, Her2, Ki67 & P63).

Signature

Dr. Walaa Ibrahim Ghonaim.

Verified by :

Dr.Duaa Mohamed

Printing Date : 25/03/2026 13:16:00

Page 1 of 2

Printing By : .marwa mohamed youss



غرفة رقم (4) - الدور الأول - مبنى رقم (987) - كورنيش النيل - مصر القديمة - القاهرة - مصر
Room No. (4) - First Floor-Building No. 987- Nile Corniche - Misr El Qadema - Cairo, Egypt

Patient Name	: الأستاذة / ایمان عبد الحمید السيد	Request No.	: 13005430
Patient No.	: 28003092103042	Request Date	: 12/03/2026
Path No.	: 693/26	Verification Date	: 17/03/2026
Sex	: Female	Financial Category	: جوسفاف روسي - مبادره
Age	: 46 Y	Department	: Out Patient
Referring Doc.	:	IHC No.	:
		Registered by	: marwa mohamed yousse

IMMUNOHISTOCHEMISTRY REPORT

Clinical Data: Left breast 4 O'clock mass, diagnosed invasive duct carcinoma, Grade 3, with minimal ductal carcinoma in situ (Solid pattern).

Nature of Specimen: Tru-cut biopsy, collected on 12/3/2026, at 1:30 pm, Cold ischemia time: 10 seconds.

Technique:

- Sections prepared from paraffin block for immune-staining using Bench Mark ULTRA system for;
- ER clone (1E2), PR clone (SP1), Her2 clone (4B5), Ki67 clone (30-9) & P63 (4A4).

Results:

- * IPT (All controls showed appropriate reactivity):
- P63: Focally attenuated myoepithelial cells at DCIS component & Negative in invasive tumor.
- ER: Moderate nuclear reaction in 40% of tumor cells (score 6/8).
- PR: Negative nuclear reaction in tumor cells (score 0/8).
- Her2: Negative membrane reaction in tumor cells (score 0).
- Ki67%: 80%.

Conclusion:

Left breast mass, Tru-cut biopsy:

IPT:

- ER: Positive (score 6/8).
- PR: Negative (score 0/8).
- Her2: Negative (score 0).
- Ki67%: 80%.

* Scoring system: "ER, PR"

ASCO-CAP ER/PR Test Guideline Recommendations: proportion of cells staining (0, no staining; 1,

Verified by :

Dr.Duaa Mohamed

Printing Date : 25/03/2026 13:16:09

Page 1 of 2

Printed By : marwa mohamed yousse



غرفة رقم (4) - الدور الأول - مبنى رقم (987) - كورنيش النيل - مصر القديمة - القاهرة - مصر
Room No. (4) - First Floor-Building No. 987- Nile Corniche - Misr El Qadema - Cairo, Egypt

Patient Name	الأستاذة / ایمان عبد الحمید السيد	Request No.	13005430
Patient No.	28003092103042	Request Date	12/03/2026
Path No.	693/26	Verification Date	17/03/2026
Sex	Female	Financial Category	جوستاف روسي - مبادره
Age	46 Y	Department	Out Patient
Referreing Doc.		Registered by	.marwa mohamed yousse

IMMUNOHISTOCHEMISTRY REPORT

>1%; 2, between 1% and 10%; 3, between 11% and 33%; 4, between 34% and 66% and 5, between 67%-100% of the cells staining). Intensity of positive tumor cells (0, none; 1, weak, 2, intermediate; and 3, strong). Total score from 0 to 8.

* Scoring system: "Her2"

Reference: ASCO-CAP Her2 Test Guideline Recommendations. IHC 0 (Null): as defined by no staining observed. IHC 0+ (Ultra-low) as defined by membrane staining that is incomplete and is faint/barely perceptible and within < 10% of the invasive tumor cells. IHC 1+: as defined by incomplete membrane staining that is faint/barely perceptible and within > 10% of the invasive tumor cells.

IHC 2+: based on circumferential membrane staining that is incomplete and/or weak/moderate and within >10% of

the invasive tumor cells or complete and circumferential membrane staining that is intense and within < 10% of the invasive tumor cells. IHC 3+: based on circumferential membrane staining that is complete, intense > 10% of tumor cells.

Signature

Dr. Walaa Ibrahim Ghonaim.

Verified by :

Dr.Duaa Mohamed

Printing Date : 25/03/2026 13:16:09

Page 2 of 2

Printed By : .marwa mohamed youss



غرفة رقم (4) - الدور الأول - مبنى رقم (987) - كورنيش النيل - مصر القديمة - القاهرة - مصر
Room No. (4) - First Floor-Building No. 987- Nile Corniche - Misr El Qadema - Cairo, Egypt

Dr. MAHDI ABDEL HAMID EL SAYED

Date: 03-03-2026 02:05

Equipment: Portable

Medical No. : GRI-030326020415PM

Ref: Physician Prof :

Ins. Company :

BILATERAL MAMMOGRAPHY AND BREAST ULTRASONOGRAPHY REVEALED

FINDINGS:

- Dense parenchymal pattern. (ACR c).
- A rather well defined lesion is seen in the left LOQ, complimentary U/S depicted its heterogenous hypoechoic solid nature with lobulated outline, located at 4 o'clock, laying right beneath the dermal layers, measuring 4x3cm. Colour Doppler depicted its extensive vascular pattern within.
- No detected suspicious micro calcifications.
- Normal skin and nipple/areolar complex.
- Bilateral non-specific axillary lymph nodes.

CONCLUSION:

- LEFT BREAST (BIRADS 4a): LOQ solid lesion, ? nature, for biopsy.
- RIGHT BREAST (BIRADS 1): Normal study.

Best regards,
Dr. Mahi Mokhtar