



جوستاف روسي انترناشيونال - مصر (EPE) * طلب علاج أول مرة / متردد

إسم المريض ربيعاً : هبه سيد ابراهيم محمد
المحافظة : القاهرة
الحى / المدينة : مدينة السلام
رقم البطاقة : 28704082102381 رقم التليفون : 01065017947
العنوان : الهرم
العمر (تاريخ الميلاد) : 08-04-1987 المهنة : ربه منزل
تاريخ تسجيل الإستمارة : 09-10-2026

الإقرار

أقر انا الموقع أدناه انني لا اتمتع باي نظام علاج مثل :- التأمين الصحي-القوات المسلحة-الشرطة-الهيئات-المؤسسات او اي نظام يتعارض مع نظام العلاج علي نفقة الدولة- وسوف اتحمل كافة نفقات العلاج في حالة ثبوت غير ذلك
الإحصائي الاجتماعي
التوقيع: (-----)
المقرر بما فيه
التوقيع: (-----)

التشخيص الإكلينيكي : سرطان بالثدي (مبادرة)

نتائج الأبحاث : (مرفق)

التشخيص النهائي : سرطان بالثدي (مبادرة)

خطة العلاج : أبحاث أورام مزيد من الأبحاث و الاشعات [7954] قسم العلاج : الاورام

التعليق على التشخيص : -----

تقرير اللجنة الثلاثية المتخصصة

الاسم : د/محمد كيلاني
الاسم : د/ندى حسن
الاسم : د/نرمين رمضان
الوظيفة :
الوظيفة :
الوظيفة :
التوقيع :
التوقيع :
التوقيع :
أطلعت اللجنة علي لائحة العلاج الخاصة بالمجالس وتلتزم جهة العلاج بلائحة المجالس الطبية. كما تقرر اللجنة بان البيانات المدونة فى هذا النموذج صحيحة.
تعتمد صحة البيانات المرفقة
رئيس اللجنة ومدير
المستشفى.

تعهد المستشفى أن لا يتم تنفيذ القرار إلا بعد مراجعة الملف الطبي للمريض وإعادة مناظرة المريض بالمستشفى قبل الصرف.

أعضاء اللجنة

د. / د. / د. / د. / د. / د. / د. / د. / د. / د.

قرار اللجنة

التشخيص النهائي :
خطة العلاج :
المستشفى :
قسم :
جهة العلاج :
نفقات :
ملاحظات :

ختم
شعار الجمهورية

مدير عام
مديرية الشؤون الصحية

رئيس
المجلس الطبي المتخصص

--

Name: هبة سيد ابراهيم محمد National ID: 28704082102381	

---	---

تقرير طبي

السيد
تحية طبية وبعد,,

إيماء للطلب المقدم من	بشأن تقرير طبي للمريض
بقسم:	رقم طبي:

نتشرف بان نوضح فيما يلي تقريرنا عن حالته
--

تاريخ وساعة الدخول : -- --:-- yyyy-mm-dd	تاريخ وساعة الخروج : PM 01:17 05-07-2026
---	---

وبعد الكشف والفحوصات والمتابعة وجد انه
--

المریضة تعاني من ورم غير حميد بالثدى و تحتاج الي Further investigations and imaging

التاريخ : 05-07-2026	الوقت : -- --:--
	الطبيب المعالج : د/شيماء لاشين

DMS
← هـ م ر ن ف ي ا ١

LR3658352



٢٨٧٠٤٠٨٢١٠٢٣٨١



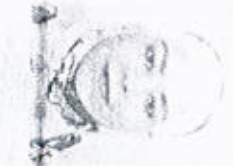

جمهورية مصر العربية
وزارة الداخلية
مديرية الجوازات

جيه
سيد ابراهيم محمد
١٧ ش معكلاز هار
الجزء - الجيزة



٢٠٢٦/٠٣ ٢٨٧٠٤٠٨٢١٠٢٣٨١
خاتمة علي بكطور يوسف تجرد
انثى مسلمة متزوجة
خالد عصمت محمد عبدالوهاب
الطاقة سارية حتى ٢٠٢٣/٠٣/٢٨





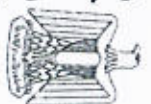

جمهورية مصر العربية
مملكة البحرين

الجنسية
سيد إبراهيم محمد
١٧ شارع الملك فيصل
البريد - الجيزة

٢٨٧٠٤٠٨٢١٠٢٣٨١

LR3658352



٢٠٢٦/٠٣ ٢٨٧٠٤٠٨٢١٠٢٣٨١
حاصله على بัตรته من قبل
التي
في
الطابق سارية حتى ٢٠٢٣/٠٣/٢٨



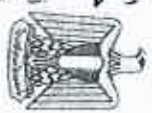

Name: هبة سيد ابراهيم محمد		GUSTAVE ROUSSY	
MR. : 6648			
Detailed Medical Report			
			السيد
تحتية طبية وبعد,,			
		إيماء للطلب المقدم من	بشأن تقرير طبي للمريض
		رقم طبي:	بقسم:
ننشر بأن نوضح فيما يلي تقريراً عن حالتها			
تاريخ وساعة الدخول :		تاريخ وساعة الخروج :	
وبعد الكشف والفحوصات والمتابعة وجد انها			
The patient was diagnosed with invasive ductal carcinoma of the right breast, clinical stage T4b N1 M0, estrogen receptor 8/8, progesterone receptor 8/8, HER2 positive. Initial management included right-sided radiation therapy completed on 21 March 2023, followed by adjuvant trastuzumab, pertuzumab, and chemotherapy (TCHP). Subsequent systemic therapy comprised KADCYLA, which was administered for 12 cycles, the last dose given in December 2023. The patient is currently receiving ZOLADEX, FEMARA, and ZOMETA as maintenance therapy. The patient is to continue ZOMETA after recent laboratory evaluation, maintain FEMARA, and receive supportive care for three months; vitamin B12 supplementation was added because of diabetes. A pharmacy note documents elevated liver function tests, for which liver support measures have been initiated, and a follow-up appointment has been arranged after review with Dr. Ali.			
تحريراً في ,			
		التاريخ : 21-09-2026	الوقت :
		dina makram	الطبيب المعالج :
يعتمد ,			



جهة الإصدار: طرح هجاء

تاريخ الإصدار: 2023-4-26

إلى من يهمه الأمر

الهيئة العامة للتأمين الصحي تعمل من خلال كوابين مبنية للاحتطاع الخاصين للتأمين
الاجتماعي رقم 79 لسنة 1975 المعدل بالقانون 25 لسنة 1977 "اللون العامة والبنات
والارامل" و كذلك قانون 99 لسنة 1992 الخاص بطلاب المدارس وقانون رقم 86 لسنة 2012
الأطفال دون السن المدرسي" وقانون رقم 23 لسنة 2012 الخاص بالمرأة المعقة
وطبقا لقاعدة البيانات المرسلة من التأمينات الاجتماعية
وطبقا لقاعدة البيانات المرسلة من الضمان الاجتماعي
والبحث تبين أن

السيد (ع) هبة سيد ابراهيم محمد بطاقة رقم 28704082102381

وطبقا الى خطاب من التأمينات الاجتماعية باليد عدم الانقاع
يظهر من الملفات شهر الملكية بالتأمين الصحي صدر هذا الخطاب دون اي مسؤولية على الهيئة
العامة للتأمين الصحي جالي خضوع المواطن لقانون التأمين الصحي الوطني
وشكرا



الإدارة مركز نظم المعلومات
بشعبه



مستقبل 640456

الخطاب سري لمدة ستة أشهر من تاريخ الإصدار إلا أن جهة كوابين هذه قد وافقت من قبل الهيئة العامة للتأمين الاجتماعي في
وزارة الشؤون الاجتماعية في وزارة التربية والتعليم

الإدارة المركزية للتكنولوجيا المعلومات ودعم القرار

Patient Name: Heba Sayed Ibrahim Mohamed	Date : 20/07/2025
Exam : MAMMOGRAPHY BOTH	Age : 38 Year(s)
Medical ID: 3475/2022	Pat. ID: 18448

Left Digital soft-tissue mammography with high resolution sonography revealed:

Clinical summary: 38 years old female underwent right MRM & ALAND, followed by radiotherapy therapy, routine follow up.

Findings:

Left breast:

- Scattered fibro-glandular densities: (ACR b)
- No speculations, masses, asymmetry, distortion or suspicious microcalcifications.
- UOQ non-specific Intra-mammary lymph node.
- Ultrasound demonstrated no solid or cystic lesions.
- Normal skin/nipple/areola complex.
- Non-specific axillary LNs.

Right mastectomy bed:

- Clear mastectomy bed with no masses or fluid collections.
- Clear right axilla. No pathological supra or infra-clavicular lymph nodes.

Conclusion:

Left breast (BIRADS 2): UOQ non-specific Intra-mammary lymph node.
Clear right mastectomy bed and axilla.

Recommendation:

For annual follow up.

Best Regards,
DR. Amal Hegazi, M.Sc.

BIRADS classification of breast lesions according to the American College of Radiology used for breast assessment combined with recommendations:

Category & recommendations

	Suspected Cancer Risk
BIRADS 0: Non-informative study.	
BIRADS 1: Normal study, routine screening	0%
BIRADS 2: Benign findings, routine screening	0%
BIRADS 3: Probably benign, for close follow up.	2%
BIRADS 4: Probably malignant, for biopsy.	50%
A: mild suspicion	
B: moderate suspicion	
C: high suspicion	
BIRADS 5: Malignant, for biopsy.	98-100%
BIRADS 6: Pathologically proven malignant	

Signature Dr. Amal Hegazy
PM 4/13 2025/07/20



ent Name : الأستاذة / هبة سيد إبراهيم محمد
ent No. : 28704082102381
No. : SR-654/22
: Female
: 35 Y
erreing Doc :

Request No. : 13000458
Request Date : 04/09/2022
Verification Date : 15/09/2022
Financial Category : نفقة الدولة - اورام دار السلام
Department : Out Patient
Registered by : Ali mostafa

Pathology Report

CLINICAL DATA : Right breast lesion
NATURE OF SPECIMEN
slides revision,

GROSS EXAMINATION
One block (7128/22) + 3 slides

MICROSCOPIO EXAMINATION
Histological type: Invasive duct carcinoma
Grade (differentiation +nuclear pleomorphism+mitosis): (3+2+2) Grade II
DCIS: No
Lympho-vascular invasion: Positive
IPT:
ER: Strong nuclear reaction in 100% of tumor cells (Allred score 8/8)
PR: Strong nuclear reaction in 80% of tumor cells (Allred score 8/8)
HER2: Strong complete membrane reaction in >10% of tumor cells (score 3+).

DIAGNOSIS:
Right breast mass, slide revision of tru cut biopsy:
Invasive duct carcinoma, Grade II,
Positive Lympho-vascular invasion.
- IPT:
* ER: Positive (score 8/8)
* PR: Positive (score 8/8)
* HER2: Positive (score 3+)
Prof. Dr. Amal Hareedy
Dr. Menna Nabil

قسم الباثولوجي

Verified by :
DR. Menna Nabil

Printing Date : 19/09/2022 11:53:26

Page 1 of 2

Printing By : DR. Menna Nabil



Patient Name : الأستاذة / دة سيدة أم أحمد محمد
Patient No. : 28704082102381
Path No. : 897/22
Sex : Female
Age : 35 Y
Referring Doc :

Request No. : 13001754
Request Date : 21/03/2023
Verification Date : 29/03/2023
Financial Category : نفقة الدولة - ارقام دار السلام
Department : Out Patient
Registered by : marwa mohamed youss

Pathology Report

Clinical Data: Right breast cancer, post NACT.

Nature Specimen: Right modified radical mastectomy specimen.

Gross Examination:

- * Procedure: Right MRM measured 25x20 cm with covering skin ellipse measured 18x10 cm.
- * Tumor extent: A greyish white firm tumor bed site.
- * Size: 8 x7 cm.
- * Skin involvement: Nipple & areola were unremarkable grossly.
- * Distance from margins: 2 cm away from deep margin.
- * Lymph nodes number and size: 22 LNs up to 2x1 cm.

Microscopic Examination:

- Histologic type: Residual Invasive duct carcinoma GII.
- Maximal tumor diameter 8 mm.
- Actual tumor cellularity: 10%, tumor necrosis index: 90%
- * Ductal carcinoma in situ: Predominance DCIS (high grade comedo 90%).
- * Lymphovascular emboli: No.
- * Perineural invasion: No.
- * Skin involvement: Free nipple and areola.
- * Lymph node involvement: Negative (0/22).
- * Resection Margins: Free.
- * Histologic response to therapy: Partial pathological response.
- * Microcalcification.
- * Additional pathologic findings: Lymphocytic stroma.

Diagnosis:

- Right breast cancer post NACT; MRM specimen:
- Residual Invasive duct carcinoma GII.

Verified by:
dr.esraa magdy

Patient Name : الأستاذ / دة سيد إبراهيم محمد
Patient No. : 28704082102381
Path No. : 897/22
Sex : Female
Age : 35 Y
Referring Doc :

Request No. : 13001754
Request Date : 21/03/2023
Verification Date : 29/03/2023
Financial Category : اورام دار السلام - نفقة الدولة
Department : Out Patient
Registered by : marwa mohamed youss

Pathology Report

- Predominance DCIS (high grade comedo 90%).
- Free nipple and areola.
- No lymph node involvement (0/22).
- Free resection Margins.
- Partial pathological response.
- Microcalcification.
- Stage: ypT1 , ypN0.
- RCB: 0.911, RCB class I.

Signature
Prof. Dr. Lubna Omar
Dr. Menna Nabil

Verified by:
dr.esraa magdy

Printing Date : 04/04/2023 11:25:37

Page 2 of 2

Printing By : manwa mohamed youss

Patient Name: Heba Sayed Ibrahim Mohamed	Date : 20/07/2025
Exam : MAMMOGRAPHY BOTH	Age : 38 Year(s)
Medical ID: 3475/2022	Pat. ID: 18448

Left Digital soft tissue mammography with high resolution sonography revealed:

Clinical summary: 38 years old female underwent right MRM & ALAND, followed by radiotherapy therapy, routine follow up.

Findings:

Left breast:

- Scattered fibro-glandular densities. (ACR b)
- No speculations, masses, asymmetry, distortion or suspicious microcalcifications.
- UOQ non-specific intra-mammary lymph node.
- Ultrasound demonstrated no solid or cystic lesions.
- Normal skin/nipple/areola complex.
- Non-specific axillary LNs.

Right mastectomy bed:

- Clear mastectomy bed with no masses or fluid collections..
- Clear right axilla. No pathological supra or infra-clavicular lymph nodes.

Conclusion:-

Left breast (BIRADS 2): UOQ non-specific intra-mammary lymph node.
Clear right mastectomy bed and axilla.

Recommendation:-

For annual follow up.

Best Regards,
DR. Amal Hegazy, M.Sc.

BIRADS classification of breast lesions according to the American College of Radiology used for breast assessment combined with recommendations:

<u>Category & recommendations</u>	<u>Suspected Cancer Risk</u>
BIRADS 0: Non-informative study.	
BIRADS 1: Normal study, routine screening	0%
BIRADS 2: Benign findings, routine screening	0%
BIRADS 3: Probably benign, for close follow up.	2%
BIRADS 4: Probably malignant, for biopsy.	50%
A: mild suspicion.	
B: moderate suspicion.	
C: high suspicion.	
BIRADS 5: Malignant, for biopsy.	98-100%
BIRADS 6: Pathologically proven malignant	

Signature Dr. Amal Hegazy
PM 4:13 2025/07/20