

العمر(تاريخ الميلاد) : 30-09-1988 المهنة : ربه منزل

التوقيع: (_____)

التعليق على التشخيص : -----

أطلعت اللجنة علي لائحة العلاج الخاصة بالمجالس وتلتزم جهة العلاج بلائحة المجالس الطبية.
كما تقر اللجنة بأن البيانات المدونة في هذا النموذج صحيحة.

رئيس
المجلس الطبي المتخصص

--

Name: نرمين عاطف عبدالله محمد National ID: 28809300113248	

--	---

تقرير طبي

السيد
تحية طبية وبعد,,

إيماء للطلب المقدم من	بشأن تقرير طبي للمريض
بقسم:	رقم طبي:

نتشرف بان نوضح فيما يلي تقريرنا عن حالته
--

تاريخ وساعة الدخول : -- --:-- yyyy-mm-dd	تاريخ وساعة الخروج : PM 01:17 05-07-2026
---	---

وبعد الكشف والفحوصات والمتابعة وجد انه
--

المریضة تعاني من ورم غير حميد بالثدي و تحتاج الي Zoledronic acid for bone protection during hormonal therapy
--

التاريخ : 05-07-2026	الوقت : -- --:--
	الطبيب المعالج : د/شيماء لاشين


  شهادة زواج
 بصلاح تحقيق الشخصية
 ترمين
 عاطف عبدالله محمد
 أم علي أحمد بن عبد الله محمد
 المراكبية - الجورة
 ٢٨٨٠٩٣٠٠١١٣٢٤٨
 JJ7281129


  ٢٠٢٢/٠٥
 ٢٨٨٠٩٣٠٠١١٣٢٤٨
 حصله على بطون زواجه
 انق
 منطقة سارية حتى
 ٢٠٢٩/٠٥/١٨



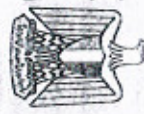

Patient Name : الأستاذة / نرمين عاطف عبدالله محمد	Request No. : 13008498
Patient No. : 28809300113248	Request Date : 19/04/2022
Path No. : SR-292/22	Verification Date : 27/04/2022
Sex : Female	Financial Category : نفقة الدولة - اورام دار السلام
Age : 33 Y	Department : Out Patient
Referring Doc :	Registered by : marwa mohamed youss

Pathology Report

CLINICAL DATA : Left breast cancer.

NATURE OF SPECIMEN: Slide revision.

GROSS PATHOLOGY

• Procedure: Slide revision.

One block received labeled by (2694/22).

Sections prepared from paraffin block for immune- staining using Bench Mark ULTRA system for ER, PR, HER2, ER clone (1E2), PR clone (SP1), HER-2 clone (4B5), & Ki67 clone (30-9).

Microscopic examination:

- Histological type: Invasive duct carcinoma.
- Grade (differentiation+ nuclear pleomorphism + mitosis): GII (3+2+1).
- Ductal carcinoma in situ: Focal. comedo type.

IPT:

ER: Strong nuclear reaction in 70% of tumor cells (Allred score 8/8).

PR: Strong nuclear reaction in 70% of tumor cells (Allred score 8/8).

Her-2: strong complete membrane reaction in >10% of tumor cells (score 3+).

Diagnosis:

Left breast cancer, Slide revision:

Invasive duct carcinoma GII with high grade duct carcinoma insitu

- ER : Positive (8/8)
- PR : positive (8/8)
- HER2 : (Positive score 3+).

Dr. Marwa Mahmoud

Prof. Dr. Gamal Abdellaty

Verified by :

Name: نرمين عاطف عبدالله محمد		

MR. : 6394		
Detailed Medical Report		
		السيد
تحتية طبية وبعد,,		
	بشأن تقرير طبي للمريض	إيماء للطلب المقدم من
	رقم طبي:	بقسم:
ننشرف بأن نوضح فيما يلي تقريراً عن حالته		
	تاريخ وساعة الخروج :	تاريخ وساعة الدخول :
وبعد الكشف والفحوصات والمتابعة وجد انه Premenopausal patient with left breast cancer, clinical stage CT3 N2, diagnosed as IDC grade 3, ER 8/8, PR 8/8, HER2 3+. She underwent left mastectomy with sentinel node biopsy (YPT1) and axillary node dissection (YPN1) on 12/01/2023. Post-operative adjuvant therapy included Kadcylla (trastuzumab-emtansine) via port, tamoxifen, and Zoladex; therapy was later shifted to Femara (anastrozole) after one year of continuous Zoladex. She has a history of right hepatic hemangioma (segment 7) and underwent right hepatic focal lesion (HFL) MRI in March 2026. She is currently free for continued Femara therapy. The patient is presently on Femara plus Zoladex, with the next Zoladex injection scheduled for 08/10. She is awaiting chest X-ray and echocardiogram due to dyspnea on exertion.		
تحريرا في ,		
	التاريخ :	21-09-2026
	الوقت :	
	الطبيب المعالج :	dina makram
يعتمد ,		

بسم الباثولوجي

Patient Name : الأستاذة / نرمين عاطف عبدالله محمد	Request No. : 13008498
Patient No. : 28809300113248	Request Date : 19/04/2022
Path No. : SR-292/22	Verification Date : 27/04/2022
Sex : Female	Financial Category : أورام دار السلام - نفقة الدولة
Age : 33 Y	Department : Out Patient
Referreing Doc :	Registered by : .marwa mohamed youss

Pathology Report

Dr.Esraa Elgendy.

Verified by :



Patient Name: Nermin Atef Abd Allah	Date : 27/06/2022
Exam : C.T. ABDOMEN & PELVIS WITH CONTRAST	Age : 33 Year(s)
Medical ID: It breast ca. for met. work up	Pat. ID: 14321

POST CONTRAST MULTI-SLICE CT SCAN OF THE CHEST, ABDOMEN AND PELVIS: -

Findings:

I Chest:-

- Left breast enhancing mass lesion is seen measuring 3 x 5.5 cm with enlarged ipsilateral axillary lymph nodes, largest measures 1.1 x 2.5 cm.
- No sizable pulmonary nodules, masses, areas of consolidation or cavitory lesions.
- No hilar or mediastinal lymph nodes.
- No evidence of pleural effusion, pleural thickening or masses seen.
- Normal cardiac size and shape with no gross abnormality of the cardiac chambers. No pericardial effusion detected.
- Normal CT appearance of the thoracic aorta and the great vessels.

II Abdomen & pelvis:

- The liver is enlarged with homogenous CT texture showing right hepatic lobe segment VII arterially enhancing focal lesion measures 1.3 cm which become isodense to the hepatic parenchyma in the delayed phase.
- Patent homogeneously enhancing portal vein and its main branches as well as its main tributaries.
- No intra-hepatic or extra-hepatic biliary radicles dilatation.
- Normal size & parenchymal texture of the spleen with no focal lesions seen.
- Normal size, parenchymal thickness & density of both kidneys with no stones or back-pressure changes.





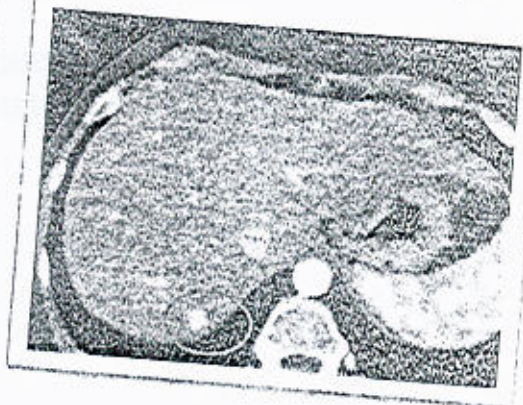

مبادرة رئيس الجمهورية
لدعم صحة المرأة المصرية

السلطة المصرية
صحة
مصر

MDT FORM

17/2/2023

G

Name	فؤاد مينا محمد عبد الله	MRN	C.CC/1211
Age	43 سنة	ID	211.92.11321
Menopausal status		Phone	01919011901
BRIS SCORE		Marital status	11-4447109
MI		Family history	
MO morbidity		REASON OF MDT	

Clinical Data

Diagnosis	DCI	R	L
PR:	8/8	HER 2:	+
Ki67:			
Mammography:	Hbca PMACT	MAM	
Workup:	Free deep margin	TNM	
	(3/12) extra capsular extension		
	one of the		
	five LN showed micrometasis		

Recommendations: pathological partial response
T1a / YPN, previous presentation (T2 N2 Mo
- PR
muti

OUTCOME & PLAN
TDM, 14 cycles + PORT + Nolvadex
shifted to
Aramidex

SIGNATURE					
MEDICAL ONCOLOGY	SURGERY	RADIOLOGY	PATHOLOGY	Nutrition	Psychiatric
		Amr Abdel			
		7/2/2023			

Amr Abdel
7/2/2023