



## جوستاف روسي انترناشيونال - مصر (EPE) \* طلب علاج أول مرة / متكرر

إسم المريض ربيعاً : سعديه محمد ابراهيم محمد

العنوان : ش حسن يوسف /

الحي / المدينة : اوسيم

المحافظة : الجيزه

تاريخ تسجيل الإستماره : 10-10-2026

رقم البطاقة : 28202271303049 رقم التليفون : 01120609914

العمر(تاريخ الميلاد) : 27-02-1982 المهنة : ربه منزل

### الإقرار

أقر انا الموقع أدناه انني لا اتمتع باي نظام علاج مثل:-التأمين الصحي-القوات المسلحه-الشرطة-الهيئات-المؤسسات او اي نظام يتعارض مع نظام العلاج علي نفقة الدولة- وسوف اتحمل كافة نفقات العلاج في حالة ثبوت غير ذلك

الإخصائي الاجتماعي (.....) التوقيع: (.....)

المقرر بما فيه (.....) التوقيع: (.....)

التشخيص الإكلينيكي : سرطان بالثدي (مبادرة)

نتائج الأبحاث : (مرفق)

التشخيص النهائي : سرطان بالثدي (مبادرة)

خطة العلاج : أبحاث أورام مزيد من الابحاث و الاشعات [7954] قسم العلاج : الاورام

التعليق على التشخيص : .....

### تقرير اللجنة الثلاثية المتخصصة

الاسم : د/محمد كيلاني

الاسم : د/ندى حسن

الاسم : د/نرمين رمضان

الوظيفة : .....

الوظيفة : .....

الوظيفة : .....

أطلعت اللجنة علي لائحة العلاج الخاصة بالمجالس وتلتزم جهة العلاج بلائحة المجالس الطبية. كما تقرر اللجنة بأن البيانات المدونة في هذا النموذج صحيحة.

تعتمد صحة البيانات المرفقة رئيس اللجنة ومدير المستشفى.

تتعهد المستشفى أن لا يتم تنفيذ القرار إلا بعد مراجعة الملف الطبي للمريض وإعادة مناظرة المريض بالمستشفى قبل الصرف.

### أعضاء اللجنة

..... /د. /..... /د. /..... /د.

### قرار اللجنة

التشخيص النهائي : .....

خطة العلاج : .....

المستشفى : .....

قسم : .....

جهة العلاج : .....

نفقات : .....

ملاحظات : .....

ختم  
شعار الجمهورية

مدير عام  
مديرية الشؤون الصحية

رئيس  
المجلس الطبي المتخصص

|  |
|--|
|  |
|--|

|                                                                             |                                                                                     |
|-----------------------------------------------------------------------------|-------------------------------------------------------------------------------------|
| <b>Name:</b> سعاديه محمد ابراهيم محمد<br><b>National ID:</b> 28202271303049 |   |
|-----------------------------------------------------------------------------|-------------------------------------------------------------------------------------|

|           |
|-----------|
| تقرير طبي |
|-----------|

|                  |
|------------------|
| السيد            |
| تحية طبية وبعد,, |

|                       |                       |
|-----------------------|-----------------------|
| إيماء للطلب المقدم من | بشأن تقرير طبي للمريض |
| بقسم:                 | رقم طبي:              |

|                                          |
|------------------------------------------|
| نتشرف بان نوضح فيما يلي تقريرنا عن حالته |
|------------------------------------------|

|                                             |                                             |
|---------------------------------------------|---------------------------------------------|
| تاريخ وساعة الدخول :<br>-- --:-- yyyy-mm-dd | تاريخ وساعة الخروج :<br>PM 01:17 05-07-2026 |
|---------------------------------------------|---------------------------------------------|

|                                        |
|----------------------------------------|
| وبعد الكشف والفحوصات والمتابعة وجد انه |
|----------------------------------------|

|                                                                                     |
|-------------------------------------------------------------------------------------|
| المریضة تعاني من ورم غير حميد بالثدى و تحتاج الي Further investigations and imaging |
|-------------------------------------------------------------------------------------|

|                         |                                   |
|-------------------------|-----------------------------------|
| التاريخ :<br>05-07-2026 | الوقت :<br>-- --:--               |
|                         | الطبيب المعالج :<br>د/شيماء لاشين |



جمهورية مصر العربية  
بطاقة تحديد الشخصية

سعدية

محمد ابراهيم محمد

٢٧ ش حسن يوسف - محمد حسين

مركز أوسيم - الجيزة

١٩٨٢/٠٧

٢٨٢.٢٢٧١٣.٣٠.٤٩

JY4571912

١١٢٠٦٠٩٩١٤

١١٥٥٦٤٩٤٤٤



٢٠٢٣/٠٤ ٢٨٢.٢٢٧١٣.٣٠.٤٩

ربة منزل

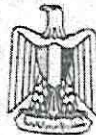

أرملة

مسلمة

أنثى

البطاقة سارية حتى ٢٠٣٠/٠٤/٠٤



|                    |                                               |
|--------------------|-----------------------------------------------|
| Patient ID: 96004  | Patient Name-English: Sadiyah Mohamed Ibrahim |
| Age: ٢٤ سنة, ٣ شهر | 2026/06/07 10:40:10 AM :Report Date           |

### Contrast enhanced Spectral Mammography

**CLINICAL SUMMARY:** 44 years old female patient with left pathologically proven IDC grade II (+ve ER, +ve PR, -ve HER2 and Ki67= 10 %)

**CC & MLO low energy & recombined (post contrast) images**

#### FINDINGS:

Background Uptake: mild/moderate nodular background enhancement

ACR: C (Heterogeneous dense)

#### LEFT BREAST:

- **Low energy (Non contrast) images:** The left breast shows ill-defined spiculated dense mass lesion at the posterior 1/3 UIQ measures about 15 x 13 mm and about 7.0 cm from the nipple.
- **Recombined (Post contrast) images:** The left breast shows moderate heterogenous posterior 1/3 UIQ mass enhancement measures about 1.5 x 1.5 x 1.9 cm at its AP, TS and CC diameters and about 7.0 cm from the nipple.
- Normal skin / nipple / areolar complex.
- **Complementary US:**
  - The left breast shows ill defined spiculated hypoechoic mass lesion located at 11 ° clock position and measures about 18 x 17 mm and about 4.5 cm from the nipple
  - Few enlarged axillary lymph nodes with diffuse cortical thickening.

#### RIGHT BREAST:

- **Low energy (Non contrast) images** No masses, asymmetry or distortion or suspicious microcalcifications.
- **Recombined (Post contrast) images** show no pathological uptake.
- Normal skin / nipple / areolar complex.
- **Complementary ultrasound:**
  - Few enlarged axillary lymph nodes with diffuse cortical thickening.

#### IMPRESSION:

**LEFT BREAST:** (BIRADS 6= pathological proven) Left UIQ unifocal posterior 1/3 pathologically proven IDC as described above.

**RIGHT BREAST:** (BIRADS 2= benign) Normal study

*Best regards,  
Dr. Hedaya Nour, MD*

|                 |                       |                 |                |
|-----------------|-----------------------|-----------------|----------------|
| Patient Name    | سعيدة محمد ابو الهم   | Case No.        | 344883         |
| Sex/Age         | Female 44 Y           | Patient No.     | 25335          |
| Registered Date | 29/7/2026 02:16:06 PM | Referred By Dr. | Surgery        |
| Validation Date | 22/8/2026 01:34:14 PM | Branch          | Gustave Roussy |
| Reporting Date  | 22/8/2026 02:06:33 PM | Pathology No.   | 2392/26        |

## Pathology Report

Clinical Data: Left breast cancer, Up-front.

Nature of the specimen: Left breast conservative surgery, Extra-deep margin, Sentinel lymph nodes biopsy, & Extra sentinel lymph node biopsy.

### Gross Examination:

Four containers were received as follows:

- 1- Left breast wide local excision specimen measured 5.0x5.0x4.0 cm. No covering skin.  
\* Serialing showed a single ill-defined mass measured 1.7x1.7x1.5 cm, located 1.2 cm away from the least deep margin.
- 2- Sentinel lymph nodes: Multiple fibro-fatty tissue pieces collectively measured 4.0x4.0 cm, entangling 5 lymph nodes, the largest node measured 1.0x1.0x0.5 cm (Only 4 lymph nodes submitted for frozen).
- 3- Extra-deep margin: A breast tissue piece measured 3.0x2.0x0.7 cm.
- 4- Extra lymph nodes biopsy: Multiple fibro-fatty tissue pieces collectively measured 3.0x3.0 cm, entangling one lymph node, measured 1x1x0.5 cm.

### \* Block designation:

\* 12 Blocks.

- 1,2- Mass., 3- Medial margin., 4- Lateral margin., 5- Superior margin., 6- Inferior margin., 7- Superficial margin., 8- Deep margin., 9- SLNs., 10- Extra deep margin., 11,12- Extra lymph node.
- Gross was done by; Dr. Aya Ezzat.

### \* Frozen (Intra-operative) Results:

- Surgical margins: Free.
- SLNs: One out of four lymph nodes is positive for metastatic deposits (1/4) (Five lymph nodes detected, but only 4 submitted for frozen).

### Microscopic examination:

- **Histological type:** Invasive duct carcinoma.
- **Tumor size:** 1.7x1.7 cm.
- **Grade:** 2 (differentiation 3, nuclear pleomorphism 2, mitosis 1).
- **Ductal carcinoma in situ:** 5% Intermediate grade DCIS (Solid pattern with comedo type necrosis).
- **Lympho-vascular emboli:** Present.



جوستاف روسي القراطينيال - مصر القراطينيال - مصر القراطينيال - مصر القراطينيال - مصر القراطينيال  
 Room No. (4) - First Floor-Building No. 987- Nile Corniche - Near El Qadima - Cairo, Egypt

|                 |                       |                 |                |
|-----------------|-----------------------|-----------------|----------------|
| Patient Name    | سعيدة محمد ابراهيم    | Case No.        | 344883         |
| Sex/Age         | Female 44 Y           | Patient No.     | 25335          |
| Registered Date | 29/7/2026 02:16:06 PM | Referred By Dr. | Surgery        |
| Validation Date | 22/8/2026 01:34:14 PM | Branch          | Gustave Roussy |
| Reporting Date  | 22/8/2026 02:06:33 PM | Pathology No.   | 2392/26        |

- Perineural invasion: Absent.
- Micro-calcification: Absent.
- Tumor infiltrating lymphocytes (TILs): Mild.
- Resection Margins: Free margins including extra-deep margin.
- Sentinel lymph nodes: One out of five lymph node showing positive metastatic deposits (1/5), without extra nodal extension.
- Extra sentinel lymph node: One free sentinel lymph node (0/1).
- Total lymph nodes status: One out of six lymph nodes showing positive metastatic deposits (1/6), without extra nodal extension.

#### Diagnosis:

Left breast cancer (Up-front), Left breast conservative surgery, Extra-deep margin, Sentinel lymph nodes biopsy, & Extra sentinel lymph node biopsy:

- Invasive duct carcinoma, grade 2.
- Ductal carcinoma in situ: 5% Intermediate grade ductal carcinoma in situ (Solid pattern with comedo type necrosis).
- Surgical margins: Free margins including extra-deep margin.
- Total sentinel lymph nodes status: One out of six lymph nodes showing positive metastatic deposits (1/6), without extra nodal extension.
- Stage: pT1c, pN1a.

Signature

Dr. Walaa Ibrahim Ghonaim, MD.



مصر - القاهرة - شارع النيل - مبنى 987 - (987) رقم هاتف - مصر - القاهرة - شارع النيل - مبنى 987 - (987) رقم هاتف  
Room No. (4) - First Floor-Building No. 987- Nile Corniche - Mistr El Qadema - Cairo, Egypt

جوليانا  
رونسي-  
نور

Dr. I.  
N-C7



مبادرة رئيس الجمهورية  
لدم صحة المرأة المصرية

الجمهورية  
مصر  
مصر

08/26/2026

☐

### MDT FORM

|                |                          |                 |                |
|----------------|--------------------------|-----------------|----------------|
| Name:          | اسم مديعة لور اليك مديعة | MRN:            | 10881          |
| Age:           | 44 Y                     | ID:             | 28202271303049 |
| Menopausal Sta | regular                  | Phone:          | 01155649444    |
| NRS SCORE:     |                          | Marital Status: | widow          |
| BMI:           |                          | Family History: |                |
| CO Morbidity:  | nad                      | Reason Of MDT:  | post op        |

### Clinical Data:

BX: IDC R

ER: 7/8 PR: 7/8 HER2: +1 KI67: 10%

### Sonomammography:

mammography It breast mass at 11oclock with suspected ductal extension non specific axillary LNs  
CESM REVEALED he left breast shows moderate heterogeneous posterior 1/3 UIQ mass enhancement measures about 1.5 x 1.5 x 1.9  
cm at its AP, TS and CC diameters and about 7.0 cmfrom the nipple.  
Normal skin/ nipple/areolar complex.

### Mets Workup:

free

### History:

Pen underwent upfront It bcs+sinb  
IDC G11  
DCIS 5%  
Free margins

LN (1/6) Without extranodal extension

### Recommendations:

for adjuvant tit

### MDT Outcome & Plan

- Portacath insertion  
- AC x 3 --> Docetaxel X 3  
- PORT  
- Zoladex - Femara x 5 years



T N M

### SIGNATURE

|                    |               |           |           |           |             |
|--------------------|---------------|-----------|-----------|-----------|-------------|
| MEDICAL ONCOLOGY   | SURGERY       | RADIOLOGY | PATHOLOGY | Nutrition | Psychiatric |
| د. علاء عبد العزيز | د. محمد توفيق |           |           |           |             |

Signature