

إسم المريض رباعياً : منال سيد محمد حجاج
المحافظة : الجيزة
رقم البطاقة : 27205290102564 رقم التليفون : 01275266346
العمر(تاريخ الميلاد) : 29-05-1972 المهنة : ربه منزل
العنوان : ---
تاريخ تسجيل الإستمارة : 10-10-2026

أقر انا الموقع أدناه انني لا اتمتع باي نظام علاج مثل:- التأمين الصحي-القوات المسلحة-الشرطة-
الهيئات-المؤسسات او اي نظام يتعارض مع نظام العلاج علي نفقة الدولة- وسوف اتحمل كافة
نفقات العلاج في حالة ثبوت غير ذلك
الإحصائي الاجتماعي
التوقيع: (-----) المقر بما فيه
التوقيع: (-----)

التعليق على التشخيص : -----

GR1-E

جوسٹاف
روستاف
لیدی
جوسٹاف
روستاف

صحة الشباب والمرافعة
اللجنة ومدير

كما تقرر اللجنة بأن البيانات المدونة في هذا النموذج صحيحة.

تتعهد المستشفى أن لا يتم تنفيذ القرار إلا بعد مراجعة الملف الطبي للمريض وإعادة مناظرة المريض بالمستشفى قبل الصرف.

----- / 2 ----- / 2 ----- / 2.1 ----- / 2.1

ملاحظات :

رئيس
المجلس الطبي المتخصص

--

Name: منال سيد محمد حجاج National ID: 27205290102564	

---	---

تقرير طبي

السيد
تحية طبية وبعد,,

إيماء للطلب المقدم من	بشأن تقرير طبي للمريض
بقسم:	رقم طبي:

نتشرف بأن نوضح فيما يلي تقريراً عن حالته
--

تاريخ وساعة الدخول : -- --:-- yyyy-mm-dd	تاريخ وساعة الخروج : PM 01:17 05-07-2026
---	---

وبعد الكشف والفحوصات والمتابعة وجد أنه
--

المریضة تعاني من ورم غير حميد بالثدي و تحتاج الي Bone scintigraphy
--

التاريخ : 05-07-2026	الوقت : -- --:--
	الطبيب المعالج : د/شيماء لاشين

جمهورية مصر العربية
بطاقة تحقيق الشخصية

متن
سيد محمد حجاج
١٤ سن محمود يوسف فيصل
بولاق النكرور - الجيزة

٢٧٢.٥٢٩.١.٢٥٦٤

KA6332095

٢٠٢٣/٠٦ ٢٧٢.٥٢٩.١.٢٥٦٤
حاصله على بكالوريوس تجارة

انتى
مستلة
متروجة
رمزى عبدالوهاب ابن اهدم العقده
البطاقة سارية حتى ٢٠٣٠/٠٦/٢٢

١

جمهورية مصر العربية
بطاقة تحقيق الشخصية

مثال
سيد محمد حجاج
١٤ سن محمد يوسف فيصل
بولاق الدكرور - الجيزة

٢٧٧٢٠٥٢٩٠١٠٢٥٦٤
٢٧٧٢٠٥٢٩٠١٠٢٥٦٤
KA6332095

٢٧٧٢٠٥٢٩٠١٠٢٥٦٤
٢٧٧٢٠٥٢٩٠١٠٢٥٦٤

حاصله على بكالوريوس تجارة
أنثى
رمزى عبدالوهاب إبراهيم العقدة
البطاقة سارية حتى ٢٠٣٠/٠٦/١٢

٢٠٢٣/٠٦/١٢

Name:	منال سيد محمد	

MR. :	3126	
Detailed Medical Report		
		السيد
تخية طية وبعد,,		
	بشأن تقرير طبي للمريض	
رقم طبي:		بقسم:
ننشر بأن نوضح فيما يلي تقريراً عن حالته		
	تاريخ وساعة الخروج :	
تاريخ وساعة الدخول :		
وبعد الكشف والفحوصات والمتابعة وجد انه Post-menopausal metastatic breast cancer to bone is being managed with an aromatase inhibitor and zoledronic acid. The patient had a bone scan in January 2026 without comparison for femoral lesions; calcium, vitamin D, and methyl-prednisolone were prescribed for zoledronic acid administration today. Laboratory results are pending, and a chest-abdominal-pelvic CT with comparison has been requested. The patient received palliative radiotherapy to the lumbosacral region and D12 vertebra, with D11 treated for a new assessment. A chest-abdominal-pelvic CT and bone scan with comparison are ordered, and the patient is being considered for further endocrine therapy with fulvestrant.		
تحريرا في ,		
	الوقت :	
Rana Essam		التاريخ :
20-09-2026		الطبيب المعالج :
يعتمد ,		



Patient Name : الأسفلاو / منال سيد محمد حجاج	Request No. : 13009948
Patient No. : 27205190102564	Request Date : 25/11/2024
Path No. : 4615/24	Verification Date : 21/12/2024
Sex : Female	Financial Category : نفقة الدولة - اورام دار السلام
Age : 52 Y	Department : Out Patient
Referring Doc :	Registered by : Mrs.Mayada Hegazy

Pathology Report

- ER: Positive (score 8/8).
- PR: Positive (score 7/8).
- Her2: (Score 1+).
- Ki67: Positive in 20% of tumor cells.
- * Scoring system: "ER, PR"

ASCO-CAP ER/PR Test Guideline Recommendations: proportion of cells staining (0, no staining; 1, >1%; 2, between 1% and 10%; 3, between 11% and 33%; 4, between 34% and 66% and 5, between 67%-100% of the cells staining). Intensity of positive tumor cells (0, none; 1, weak, 2, intermediate; and 3, strong). Total score from 0 to 8.

- * Scoring system: "Her2"

Reference: ASCO-CAP Her2 Test Guideline Recommendations, 2013. IHC 0: as defined by no staining observed or membrane staining that is incomplete and is faint/barely perceptible and within < 10% of the invasive tumor cells. IHC 1+: as defined by incomplete membrane staining that is faint/barely perceptible and within < 10% of the invasive tumor cells. IHC 2+: based on circumferential membrane staining that is incomplete and/or weak/moderate and within < 10% of the invasive tumor cells or complete and circumferential membrane staining that is intense and within < 10% of the invasive tumor cells. IHC 3+: based on circumferential membrane staining that is incomplete, intense < 10% of tumor cells.

Prof. Gamal Abdelatty
Dr. Rufalda Abdallah

Verified by :
dr.esraa magdy

Printing Date : 29/01/2025 15:32:25

Page 2 of 2

Printing By : Mrs.Mayada Hegazy



غرفة رقم (4) - الدور الأول - مبنى رقم (987) - كورنيش النيل - مصر القديمة - القاهرة - مصر
Room No. (4) - First Floor - Building No. 987 - Nile Corniche - Misr El Qadema - Cairo, Egypt

PATIENT NAME: MANAL SAYED MOHAMMED HAGAG

GENDER: Female

DATE: 25-Feb-2025 11:44 AM

PATIENT ID: 10125259556

AGE: 52 y

ORDER: 3270777

99MTc-MDP BONE SCAN

Desired Information: -
skeletal survey.

Technique:

Delayed Whole body imaging in anterior and posterior projection performed 2 hours after I.V administration of 20 mCi 99m Tc-MDP in the following manner:

Report:

Active osseous lesions are seen at multiple skull bones, sternum, scattered ribs, scattered vertebrae, scattered pelvic bones, right hip region, right trochanter and less likely proximal left tibia.

Degenerative changes are seen over dorso-lumbar vertebrae.

Arthritic changes are seen over both knees.

Both kidneys are normally visualized.

Conclusion:

Positive study for metastatic osseous deposits

Reported By:

Prof. Huda Eathy, Nuclear Medicine Consultant

25-Feb-2025 07:17 PM

PATIENT: MANAL SAYED MOHAMMED HAGAG, 10125259556, Female, 52 y

Report version 1, 25-Feb-2025 07:17 PM

Page 1 of 1





Patient Name: Manal Sayed Mohamed Haggag	Date : 28/12/2024
Exam : C.T CHEST WITH CONTRAST	Age : 52 Year(s)
Medical ID: 4532/2024	Pat. ID: 94430

POST CONTRAST MULTI-SLICE CT SCAN OF THE CHEST, ABDOMEN, AND PELVIS: -

Findings:

I Chest:

- Left breast retrareolar speculated mass measures about 2.3x1.2 cm.
- Multiple enlarged left axillary level I & II lymph nodes , the largest seen at level I and reaches 3.6x2.6 cm.
- Prominent left supraclavicular lymph node reaching 5 mm being fissural based opposite apical segment of left lower lung lobe.
- Bilateral apical reticulations, likely old granulomatous sequel.
- Few bilateral pulmonary nodules reaching 4 mm.
- Prominent subcentimetric mediastinal lymph nodes.
- No evidence of pleural effusion, pleural thickening or masses seen.
- Normal cardiac size and shape with no gross abnormality of the cardiac chambers. No pericardial effusion detected.
- Normal CT appearance of the thoracic aorta and the great vessels.

II Abdomen & pelvis:

- The liver is mildly enlarged in size with homogenous CT texture. No definite enhancing focal lesions or contour irregularities.
- No intra-hepatic or extra-hepatic biliary radicles dilatation.
- Patent homogeneously enhancing portal vein and its main branches as well as its main tributaries
- Normal size & parenchymal texture of the spleen with no focal lesions seen.
- Normal size, parenchymal thickness & density of both kidneys with no stones or back-pressure changes.
- Normal appearance of the pancreas, aorta, I.V.C and both suprarenals.
- Smooth filling of the urinary bladder with no filling defects or diverticular outpouching.
- Presacral lobulated cystic like density lesions with extension through the sacral neural foramina. No related bony destruction.



Patient Name: Manal Sayed Mohamed Haggag	Date : 28/12/2024
Exam : C.T CHEST WITH CONTRAST	Age : 52 Year(s)
Medical ID: 4532/2024	Pat. ID: 94430

- Right femoral bowel containing hernia.
- No abdominal or pelvic masses or collections.

***Scanned skeleton:**

- Few vertebral lytic deposits, most sizable at L3 vertebral body.
- Dostolumbar scoliosis with convexity to the left.

Opinion:

- Bilateral pulmonary nodules for follow up.
- No current evidence of hepatic metastatic deposits.
- Few lytic metastatic bony deposits.
- Presacral lobulated cystic structures likely of neurogenic nature ; for post contrast MRI.

Dr. Shaimaa Megahed, MSc

Dr. Mohamed Mohsen, M.D.



Presidential Program for Women's Health
Ministry of Health and Population

البرنامج الرئاسي لصحة المرأة
وزارة الصحة والسكان



MDT form

A-Patient ID:

1- Name: منال سيد محمد حجاج

Sex:

3- Medical number:
Female

83251323

O d Med:

On Mds

4532-2024

2-ID number:

Patient Age: 52



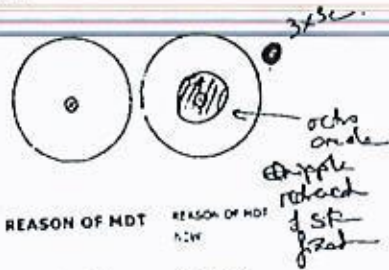

Family history

Family history

Phone

Phone

01005082463

BMI

BMI

REASON OF MDT

REASON OF MDT

N.W

marital status

Marital Status

NRS Score

NRS Score

GROUP

GROUP

Date of MDT

Date of MDT

2025-03-12

Co morbidity

Co Morbidity

Menopausal status

Menopausal status

Initial STAGE

Initial STAGE

Clinical data

Breast Imaging :

It multicentric breast mass+pathological axillary &supracaly

Mets Workup :

bone scan:+ve fro mets osseous deposits

3X IDC Bx COMMENT It gii	ER 8/8 ER COMMENT	PR 7/8 PR COMMENT	Her 2 Neu Her 2 Neu COMMENT -ve	SISH SISH COMMENT	KI67 20
-----------------------------------	-------------------------	-------------------------	---------------------------------------	----------------------	------------

T 4B	N 2	M 1 BONE
---------	--------	----------------

Sonomammography

PATIENT HISTORY

MDT OUTCOME & PLAN

NOT OUTCOME & PLAN

START 1ST LINE ET (AT) WITH ZOMETA /3M AFTER DENTAL ASSESSMENT
PALLIATIVE RADIOTHERAPY TO LUMBAR VE D11-L4

SIGNATURE

MEDICAL ONCOLOGY	MEDICAL ONCOLOGY د. / / د. / /	RADIOLOGY	RADIOLOGY د. / /
SURGERY	SURGERY د. / /	PATHOLOGY	PATHOLOGY د. / /
Psychiatric	Psychiatric	Nutrition	Nutrition