



جوستاف روسي انترناشيونال - مصر (EPE) * طلب علاج أول مرة / متردد

إسم المريض ربيعاً : جملات حبشي ابراهيم موسى

العنوان : --

الحى / المدينة : الاخصاص

المحافظة : الجيزه

تاريخ تسجيل الإستماره : 10-10-2026

رقم البطاقة : 26607252600167 رقم التليفون : 01147675061

العمر (تاريخ الميلاد) : 25-07-1966 المهنة : بدون عمل

الإقرار

أقر انا الموقع أدناه انني لا اتمتع باي نظام علاج مثل :- التأمين الصحي-القوات المسلحة-الشرطة-الهيئات-المؤسسات او اي نظام يتعارض مع نظام العلاج علي نفقة الدولة- وسوف اتحمل كافة نفقات العلاج في حالة ثبوت غير ذلك

الإحصائي الاجتماعي
التوقيع: (-----)

المقرر بما فيه
التوقيع: (-----)

التشخيص الإكلينيكي : سرطان بالثدي (مبادرة)

نتائج الأبحاث : (مرفق)

التشخيص النهائي : سرطان بالثدي (مبادرة)

خطة العلاج : أبحاث أورام ماموجرام وسونار علي الثديين [10888] قسم العلاج : الاورام

التعليق على التشخيص : -----

تقرير اللجنة الثلاثية المتخصصة

الاسم: د/محمد كيلاني
الاسم: د/ندى حسن
الاسم: د/نرمين رمضان

الوظيفة: -----
الوظيفة: -----
الوظيفة: -----

التوقيع: -----
التوقيع: -----
التوقيع: -----

أطلعت اللجنة علي لائحة العلاج الخاصة بالمجالس وتلتزم جهة العلاج بلائحة المجالس الطبية. كما تقرر اللجنة بان البيانات المدونة فى هذا النموذج صحيحة.

تعتمد صحة البيانات المرفقة
رئيس اللجنة ومدير
المستشفى.

تعهد المستشفى أن لا يتم تنفيذ القرار إلا بعد مراجعة الملف الطبي للمريض وإعادة مناظرة المريض بالمستشفى قبل الصرف.

أعضاء اللجنة

د. / ----- د. / ----- د. / -----

قرار اللجنة

التشخيص النهائي : -----
خطة العلاج : -----
المستشفى : -----
جهة العلاج : -----
ملاحظات : -----

قسم : -----
نفقات : -----

ختم
شعار الجمهورية

مدير عام
مديرية الشؤون الصحية

رئيس
المجلس الطبي المتخصص

--

Name: جمالات حبشي ابراهيم موسى National ID: 26607252600167	

---	---

تقرير طبي

السيد
تحية طبية وبعد,,

إيماء للطلب المقدم من	بشأن تقرير طبي للمريض
بقسم:	رقم طبي:

نتشرف بان نوضح فيما يلي تقريرنا عن حالته
--

تاريخ وساعة الدخول : -- --:-- yyyy-mm-dd	تاريخ وساعة الخروج : PM 01:17 05-07-2026
---	---

وبعد الكشف والفحوصات والمتابعة وجد انه
--

المریضة تعاني من ورم غير حميد بالثدي و تحتاج الي Bilateral mammogram and breast ultrasound
--

التاريخ : 05-07-2026	الوقت : -- --:--
	الطبيب المعالج : د/شيماء لاشين



Patient Name: Gamalat Habashi Ibrahim Mousa	Date : 18/11/2025
Exam : ultrasound BREAST (BOTH SIDE)	Age : 59 Year(s)
Medical ID: 545/2024	Pat. ID: 94479

BILATERAL BREAST ULTRASONOGRAPHY REVEALED:

Indication: Follow up after left conservative surgery.

Right Breast:

- Homogenous fatty background of breast parenchyma.
- **No detected suspicious masses.**
- No detected significant axillary Lns.

Left Breast:

- Homogenous fatty background of breast parenchyma.
- **Thickened left breast skin with underlying edema .**
- **Infected seroma was seen in the left breast underneath the operative bed on 12 oclock , measuring 6 x 3 cm .**
- **Otherwise; clear operative bed with no evidence of residual or recurrence.**
- No definite suspicious masses.
- No detected significant axillary LNs.

CONCLUSION:

- **Normal right breast (BIRADS 1 category)..**
- **Post conservative changes of the left breast (BIRADS 2 category).**

Dr farah elshobaky

Name: جملات حبشي ابراهيم		

MR. : 4346		
Detailed Medical Report		
		السيد
تحتية طبية وبعد,,		
	بشأن تقرير طبي للمريض	إيماء للطلب المقدم من
	رقم طبي:	بقسم:
ننشرف بأن نوضح فيما يلي تقريراً عن حالته		
	تاريخ وساعة الخروج :	تاريخ وساعة الدخول :
وبعد الكشف والفحوصات والمتابعة وجد انه The patient is receiving letrozole (Femara) together with a supportive supplement regimen, which has been continued for three months with a planned pause on 10 March 2026. Imaging identified a 2 × 1.3 cm lesion consistent with a likely hemangioma, and the patient will be followed up for this finding. The patient has a diagnosis of breast cancer and has been on hormonal therapy with an aromatase inhibitor (Femara) since June 2024; the current plan is to continue Femara for an additional three-month course.		
تحريرا في ,		
	التاريخ :	20-09-2026
	الوقت :	
	Ali Adel	الطبيب المعالج :
يعتمد ,		

Patient Name: Gamalat Habashi Ibrahim Mousa	Date : 20/10/2025
Exam : C.T CHEST	Age : 59 Year(s)
Medical ID: 545/2024	Pat. ID: 94479

**MULTI-SLICE NON-CONTRAST CT SCAN OF THE CHEST WITH
RECONSTRUCTION IMAGES REVEALED:**

FINDINGS:

- Post operative status for a known case of left breast cancer showed diffuse skin thickening with underlying encysted collection measuring 61 x 42 mm likely post operative seroma.
- No pulmonary consolidation or collapse.
- No evidence of pulmonary nodules, masses or cavitation.
- No sizeable hilar or mediastinal lymphadenopathy.
- No evidence of pleural or pericardial effusion.
- No gross cardiac abnormality.
- Normal appearance of the chest wall.

OPINION:

- *Post operative status for a known case of left breast cancer showed diffuse skin thickening with underlying encysted collection measuring 61 x 42 mm likely post operative seroma.*

Dr. Asser Ahmed

Dr. Asser Ahmed

Signature Dr. Mohamed Hassan
23/10/2025 12:42 AM



Presidential Program for Women's Health
Ministry of Health and Population

البرنامج الرئاسي لصحة المرأة
وزارة الصحة والسكان



MDT form

A-Patient ID:

1- Name : جمالات حبشي ابراهيم موسى

Sex:

3- Medical number:

Female

83188122

Old Med :

Old Med :

545-2024

2-ID number: 26607252600167

Patient Age : 58 Y



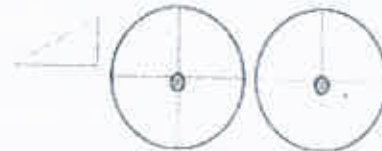

Family history

Family History
+ve

Phone

Phone

01152248798

BMI

BMI

REASON OF MDT

REASON OF MDT
NEW

marital status

Marital Status

NRS Score

NRS Score

GROUP

GROUP

Date of MDT

Date of MDT

26/05/2024

Co morbidity

Co Morbidity

Menopausal
status

Menopausal Status
POSTMENOPAUSAL

Initial STAGE

Initial STAGE

Clinical data

Breast Imaging :

Mets Workup :

BX

ER

7/8

PR

5/8

Her 2 Neu

0

SISH

Ki67

ER COMMENT

ER COMMENT

PR COMMENT

Her 2 Neu COMMENT

SISH COMMENT

T

N

M

Sonomammography

PATIENT HISTORY

left breast mass wide local excision LN disease

IDC LN 1/11 T2 N1 M0

received RTH post operative

bone scan:free

MDT OUTCOME & PLAN

MDT OUTCOME & PLAN

patient lost the window for chemotherapy ,

For Adj. AI.

SIGNATURE

MEDICAL ONCOLOGY

MEDICAL ONCOLOGY

د/ هادي عزالدين

د/ يحيى اسماعيل

RADIOLOGY

RADIOLOGY

د/ امل حجازي

SURGERY

SURGERY

PATHOLOGY

PATHOLOGY

Psychiatric

Psychiatric

Nutrition

Nutrition



Exam Information:

<u>Patient Name:</u> Gamlat Habashy	<u>Date of birth:</u> 25/07/1966
<u>Arabic Name:</u> جملات حبشي	<u>Patient Gender:</u> F
<u>Patient RIS ID:</u> 354050 <u>Patient HIS ID:</u> 124008124	<u>Exam Date:</u> 01/05/2024
<u>Written by:</u> Dr. Hoda Fathy	<u>Approved by:</u> Dr. Hoda Fathy

^{99m}Tc MDP Bone Scan Report (1/5/2024)

* Whole Body Anterior and Posterior Planar Views Acquired 2Hrs. Post I.V Injection of 20mCi of ^{99m}Tc MDP
Revealed:

- No definite evidence of active osseous deposits could be seen over the surveyed skeleton.
- Degenerative changes are noted over the dorso-lumbar vertebrae.
- Arthritic changes are noted over both shoulder and both knee joints.
- Both kidneys are visualized.

Conclusion:

- No definite evidence of active metastatic osseous deposits could be seen all over the surveyed skeleton.

Much Obligated

Mahmoud Akram

Omnia Talaat, MD



Patient Name: Gamalat Habashi Ibrahim Mousa	Date : 21/11/2024
Exam : ultrasound BREAST (BOTH SIDE)	Age : 58 Year(s)
Medical ID: 545/2024	Pat. ID: 94479

**BILATERAL BREAST MAMMOGRAPHY AND HIGH RESOLUTION
ULTRASOUND**

Indication:

Patient had left CBS

Technique

- Bilateral MLO and CC views
- Bilateral breast ultrasound

Report:

- Scattered fibro glandular density (ACR B)
- Left breast UIQ rather central focal area of parenchymal distortion owing to prior surgical interference, with post-operative scarring partially obscured equal density mass, and diffuse edema pattern in the form of increased trabeculations and skin thickness.
- Complementary ultrasound showed left breast 12o'clock focal parenchyma distortion, owing to prior surgical interference with clear operative bed with seroma, measured 3x7cm, no evidence of recurrent mass lesions.
- no right breast solid or cystic mass lesions, normal skin thickness and nipple-areola complex.
- Nonspecific right axillary LN, with preserved fatty hila and uniform cortical thickness.
- Free left infra and supra clavicular regions.

Opinion:

- Left breast focal parenchymal distortion owing to prior surgical interference (CBS) with post-operative sequel, with free operative bed with no evidence of recurrent mass lesions (BIRADS 2)
- No right breast suspicious findings (BIRADS 2)

Yours truly

Signature Dr. Engy Abdallah

21/11/2024 5:08 PM



Patient Name	: الأستاذة / جملات حبشي ابراهيم موسى	Request No.	: 13009040
Patient No.	: 26607252600167	Request Date	: 22/02/2024
Path No.	: SR-269/24	Verification Date	: 05/03/2024
Sex	: Female	Financial Category	: أورام دار السلام - نفقة الدولة
Age	: 57 Y	Department	: Out Patient
Referring Doc. :		IHC No.	:
		Registered by	: marwa mohamed yousse

IMMUNOHISTOCHEMISTRY REPORT

Clinical Data: Left breast mass.
Nature of Specimen: Slide revision.

Gross Examination:

- Three blocks labelled by (3401) were received.
- Sections prepared from paraffin block for immune-staining using Bench Mark ULTRA system for ER, PR, Her2, ER clone (1E2), PR clone (SP1), Her2 clone (4B5), & Ki67 clone (30-9).

Microscopic Examination:

- * Histological type: Invasive duct carcinoma.
- * Grade (differentiation+ nuclear pleomorphism+ mitosis): (3+2+1) Grade II.
- * Ductal carcinoma in situ: Focal DCIS (non comedo <5%).
- * Perineural invasion: No.
- * Angioinvasion: No.
- * IPT (Positive control showed appropriate reactivity):
 - ER: Moderate nuclear reaction in 90% of tumor cells (score 7/8).
 - PR: Moderate nuclear reaction in 15% of tumor cells (score 5/8).
 - Her2: No membrane reaction in the tumor cells (score 0).
 - Ki67: 15% nuclear reaction of tumor cells.

Diagnosis:

Left breast mass, slide revision:
Invasive duct carcinoma, Grade II with focal DCIS (non comedo <5%).

IPT:

- ER: Positive (score 7/8).
- PR: Positive (score 5/8)
- Her2: Negative (score 0).

Verified by :

DR.Menna Nabil

Printing Date : 27/04/2024 10:33:23

Page 1 of 2

Printed By : marwa mohamed youss





قسم الباثولوجي

السن : 54 سنة

إسم المريض : حمالات حبشي ابراهيم

(57108 - 2023) (3401 - 2023)

محول من : د/ مصطفى بدر

تاريخ الإرسال : 2023/11/25

تاريخ الحصول : 2023/11/07

NATURE OF SPECIMEN :

Left breast mass wide local excision with axillary lymph node excision.

GROSS :

Three specimens were received

- 1) Wide local excision specimen measured 14x8x3cm with skin ellipse measured 8.5x3cm. Serialling revealed an ill defined firm grey white mass measured 2.2x1.5x1cm grossly reaching inferior margin and located (4cm, 4.9cm, 2cm, 10cm and 2cm) medial, lateral, superior, deep and skin respectively.
- 2) Extra inferior margin: A fibrofatty tissue piece measured 6x4x2cm.
- 3) Fibrofatty tissue piece measured 5x3cm revealed 11 lymph nodes, the largest one measured 1.8x0.5cm.

MICROSCOPY :

Sections examined revealed invasive duct carcinoma (NST). The tumor forms clusters, tubules of moderate anaplastic cells with moderate tendency to form tubules with occasional mitosis among desmoplastic stroma showing areas of calcifications. All surgical margins, extra inferior margin and skin were free of tumor. Serialling of axillary lymph nodes revealed one positive node (1/11).

DIAGNOSIS :

- Left breast mass wide local excision with axillary lymph node excision; INVASIVE DUCT CARCINOMA (NST), ALL SURGICAL MARGINS, EXTRA INFERIOR MARGIN AND SKIN WERE FREE. LYMPH NODES STATUS (1/11) (T2 N1 R0).

RECOMENDATION :

د/محمدي محمد

د/رشا قاروق